

Implantat X-Press

Einzelzahnversorgung auf Implantaten – eine gelungene Kombination aus AGC Kronen und der Vollkeramik-Überpresstechnik.

▶ Hardi Mink

Lokale Distanz muss kein Hindernis für eine gelungene Zusammenarbeit zwischen Labor und Praxis darstellen. Vielmehr hängt das Gelingen einer prothetischen Rekonstruktion von der Art

der Kommunikation und der Umsetzung eines team-orientierten Behandlungskonzeptes ab. Im folgenden Fall mussten wir eine Distanz von ca. 800 km zum Zentrum für Implantologie und Parodontologie von



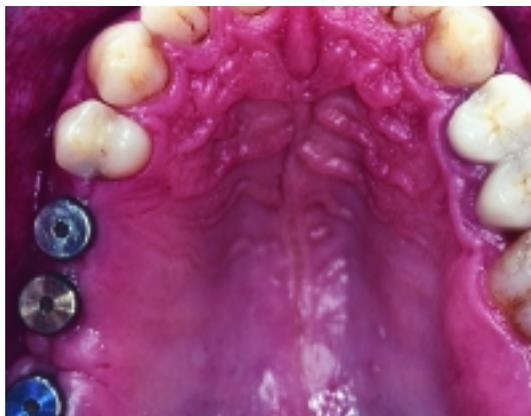

Abb. 1: Unilaterale Freimastoidsituation.



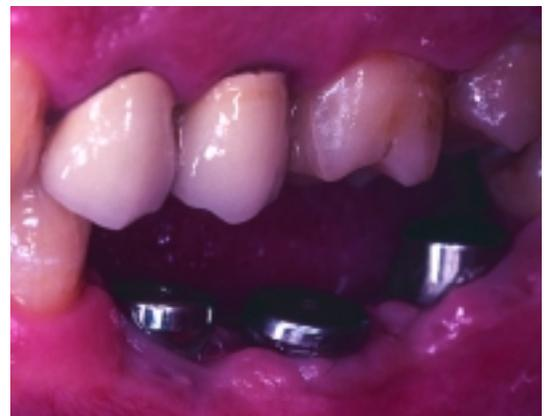

Abb. 2: Schaltlücke im UK.



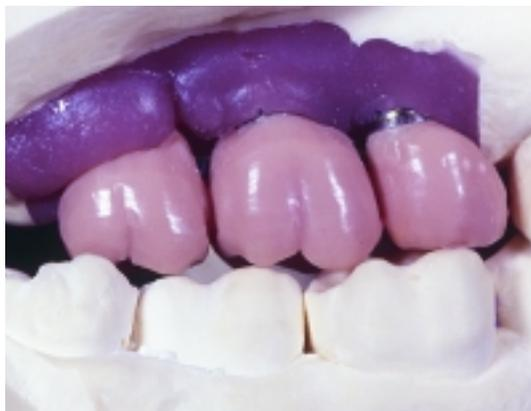

Abb. 3: Planungs-Wax-up.



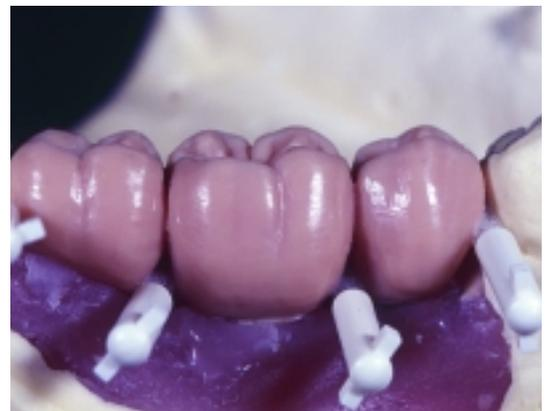

Abb. 4: Putzbare Approximallbereiche.