

Bilddokumentation

Wurzelkanal mit schwierigem Verlauf

Eine Folgebehandlung bei Patienten, deren Erstversorgung durch einen anderen Zahnarzt durchgeführt wurde, kann unerwartete Schwierigkeiten bergen. In diesem Fallbericht wird eine Wurzelkanalbehandlung geschildert, die auf Grund des ungewöhnlichen Verlaufs eines Kanals unter erschwerten Bedingungen stattfand.

Autor: Dr. Norbert Linden, Meerbusch

(Abb. 1) ▶
Zahn 47 zeigt im Röntgenbild eine enge Beziehung zu Zahn 46.



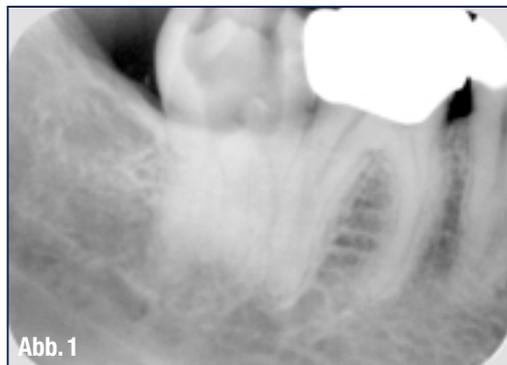

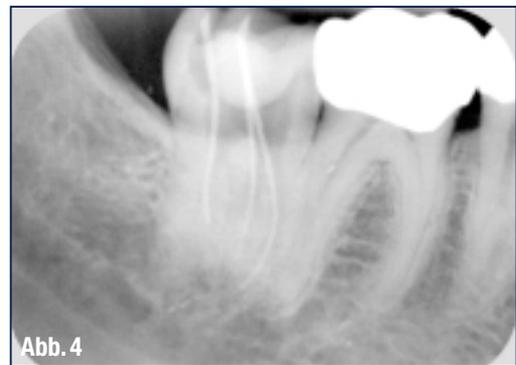

(Abb. 2, Abb. 3, Abb. 4) ▶
Mit Hilfe eines Operationsmikroskops werden die Zugänge der drei erkennbaren Wurzelkanäle axial dargestellt.



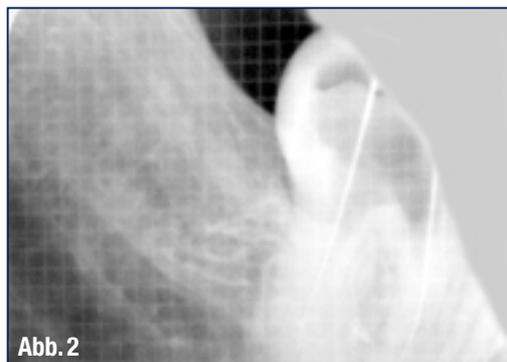

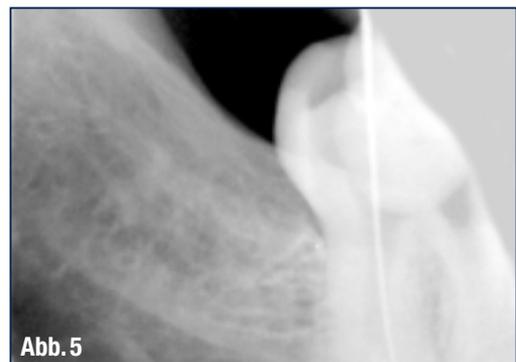

(Abb. 5) ▶
Die Erstaufbereitung des neu entdeckten Kanals ist sehr schwierig, da die vorherige Aufbereitung des Zahnes eine Zwangsführung der Feile erkennen lässt.



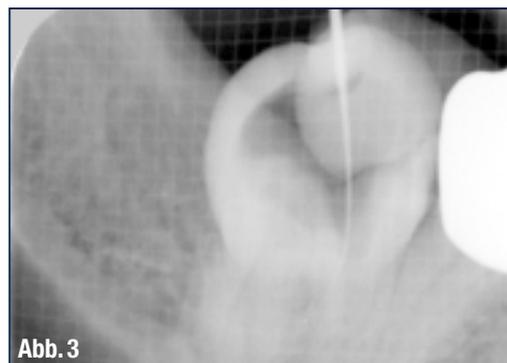

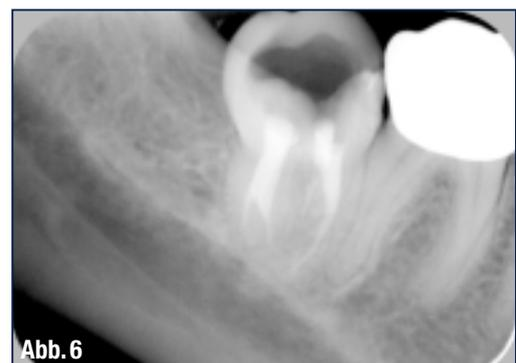

(Abb. 6) ▶
Die definitive Füllung des Zahnes erfolgt nach einer Woche.