



Aktuelles

Dyslalien

In einem Übersichtsartikel beleuchtet Dr. Sandra Riemekasten den Zusammenhang zwischen Artikulationsstörungen und Kiefer- sowie Zahnfehlstellungen.

Wissenschaft & Praxis ▶ Seite 6

Employer Branding

Nora Körner (Senior PR-Consultant) verrät, wie Sie professionelles On- und Offboarding nutzen können, um Ihre Praxis als attraktive Arbeitgebermarke zu etablieren.

Wirtschaft & Recht ▶ Seite 18

Praxisvertrag

Rechtsanwältin Angélique Rinke gibt einen fundierten Überblick über die rechtlichen Chancen und Herausforderungen eines Praxisvertrags.

Wirtschaft & Recht ▶ Seite 22

IDS

Vom 25. bis 29. März fand die IDS in Köln statt. Einen kurzen Überblick über die Neuheiten der KFO-Branche lesen Sie hier.

Veranstaltungen ▶ Seite 24

Kurz notiert

Über 2.000

Unternehmen aus über 60 Ländern präsentierten auf der IDS 2025 in Köln ein umfassendes Angebot an dentalmedizinischen und dentaltechnischen Produkten. (Quelle: IDS Cologne)

Vorteilhafte dentoalveoläre Veränderungen nach Extraktion der unteren Prämolaren zur Klasse III-Camouflage-Behandlung mit voll- ständig individuellen lingualen Apparaturen

Referenz: Thiem LC, Rank P, Schmid JQ, Janssens Y, Bettenhäuser-Hartung L, Wiechmann D. Favourable dentoalveolar changes after lower premolar extractions for Class III camouflage with completely customized lingual appliances. *Head & Face Medicine* 2024;20(1):57.

Übersetzung von Dirk Wiechmann.



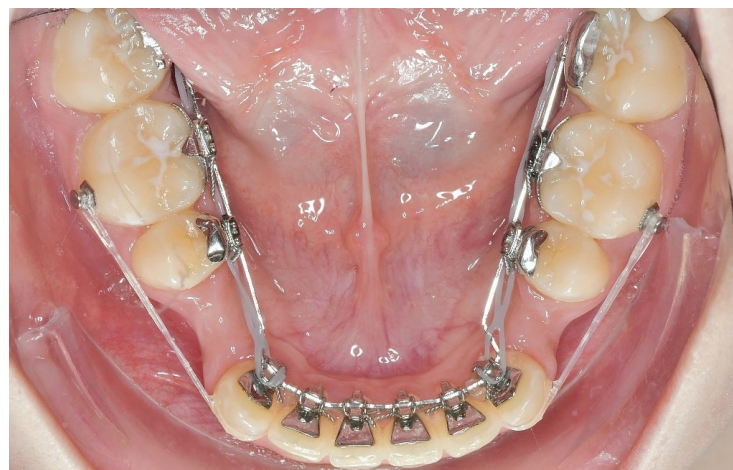

Abb. 1: En-masse-Retraktion am 0.016" x 0.024" Stahlbogen mit Extratorque (13° von 3-3) und Doppelkabelmechanik. Die labiale transparente Gummikette wird als Lasso am lingualen Bogen zwischen Eckzahn und seitlichem Schneidezahn befestigt. Falls erforderlich, können intermaxilläre Gummizüge die Verankerung modulieren.

Einleitung

Die Korrektur einer Klasse III-Malokklusion von moderatem bis schwerem Ausmaß kann bei jugendlichen und erwachsenen Patienten auf verschiedene Weise erfolgen! Insbesondere die Abwägung zwischen einem chirurgischen oder nichtchirurgischen Vorgehen stellt den Behandler immer wieder vor schwierige Entscheidungen.²⁻⁵ Eine kieferorthopädische Camouflage der zumeist auch skelettalen Kieferfehlhänge kann in derartigen Fällen sehr unterschiedlich aussehen.⁶ Das Gelingen der am wenigsten invasiven therapeutischen Variante,

ANZEIGE

Innovations in orthodontics Tiger Dental

DualTop Verankerungssysteme

Kieferorthopädisches Verankerungssystem mit selbstschneidendem und selbstbohrendem Gewinde für sofortige Belastung.



Tiger Dental GmbH

Allgäustraße 3, 6912 Hörbranz, Austria
Tel. +43(0)5574 435043, Fax +43(0)5574 435043 50
office@tigerdental.com, www.tigerdental.com

der Camouflage mittels intermaxillärer Gummizüge, ist nicht nur in hohem Maße von der Kooperation des Patienten abhängig, sondern führt im Regelfall auch zu einer Rotation der Kauebene gegen den Uhrzeigersinn mit dem unerwünschten Nebeneffekt einer Intrusion der Oberkieferschneidezähne.⁷

▶ Seite 10

Wirtschaftliche Schiefelage: Krisenanzeichen früh- zeitig erkennen

Ein Beitrag von Stefan Höge, Diplom-Kaufmann (FH) und Kreditanalyst, und René Schmidt, Rechtsanwalt.

Niedergelassene Kieferorthopädinnen und Kieferorthopäden sehen sich einer Vielzahl an wirtschaftlichen Herausforderungen gegenüber. Fakt ist: Auch erfolgreiche Praxen sind nicht davor gefeit, in eine wirtschaftliche Schief-

lage zu geraten. Wenn Krisenanzeichen aber frühzeitig erkannt werden, stehen die Chancen gut, eine Krisensituation zu meistern oder sie sogar komplett zu vermeiden. Stefan Höge und René Schmidt von Schultze & Braun erläutern, worauf Praxisinhaberinnen und Praxisinhaber dabei achten sollten.

Spätestens mit Beginn des Ukraine-Kriegs und der parallel seit Juni 2023 rollenden Insolvenzwelle mit zweistelligen prozentualen Steigerungsraten haben die finanziellen Risiken für Unternehmen noch einmal stark zugenommen. Steigende Kosten, sinkende Budgets der Krankenkassen und eine angespannte wirtschaftliche Lage machen es umso wichtiger, Warnsignale frühzeitig zu identifizieren und gezielt gegenzusteuern – am besten dann, wenn die Krise noch

ANZEIGE

Dentalline®

NEU

psm MEDICAL

dentalline GmbH & Co. KG Tel.: +49 7231 9781-0 | info@dentalline.de | dentalline.de

dia.mand®

Skelettal verankerte Apparatur zur Distalisation und / oder Mesialisation von UK-Molaren




▶ Seite 20

ANZEIGE

Ultima™ Advanced

Vertiefung des Damon Ultima™-Systems

27.-28.06.2025
Hamburg

14.-15.11.2025
Frankfurt am Main

Dr. Elizabeth Menzel



Hamburg



Frankfurt am Main



JETZT PLATZ SICHERN!

Ormco™ CONTINUING EDUCATION