

Interner Sinuslift mit periintegrativem Implantat zur Periimplantitis-Prävention

Eine Falldarstellung

Die nächste große Herausforderung in der Implantologie ist die Behandlung bzw. Verhinderung der Periimplantitis. Da es hierfür noch keine abschließenden Konzepte gibt, können neuartige Implantatsysteme und Abutmentbeschichtungen ein wichtiger Schritt in die richtige Richtung sein.



Dr. Richard J. Meissen, M.Sc., Dr. Christian Dan Pascu/Duisburg

■ In den meisten Fällen resultiert der Zahnverlust im Bereich der Oberkiefermolaren, infolge von Atrophie des Kieferkamms und zunehmender Ausdehnung der Kieferhöhle, in einer für eine Implantation nicht ausreichenden Knochenhöhe.

Die Sinusbodenelevation ist bei reduziertem Knochenangebot im Oberkieferseitenzahnbereich die Behandlungsmethode der Wahl. Die Modifikationen der zuerst von Boyne und James und später von Tatum (1982) beschriebenen Technik sind sehr vielfältig und abhängig von der Restknochenhöhe. So kann man im Allgemeinen sagen, dass bei einem Angebot von weniger als 4–5 mm ein zweizeitiges Vorgehen (Knochenaufbau und Implantation in zwei zeitlich getrennten Sitzungen) und bei einem Angebot von mehr als 5 mm ein einzeitiges Vorgehen (Knochenaufbau und Implantation in einer Sitzung) möglich ist.

Bei einem Knochenangebot von weniger als 8 mm muss ein laterales Knochenfenster angelegt und die Schneider'sche Membran abgelöst werden, um einen ausreichend dimensionierten Knochenaufbau durchzuführen. Bei mäßiger Atrophie und einem Knochenangebot von ca. 7–8 mm ist ein sogenannter „interner Sinuslift“ möglich, der zuerst von Summers (1994) beschrieben wurde. Hierbei entfällt die laterale Fensterung der Kieferhöhlenwand. Die Bohrung erfolgt bis unmittelbar an den kortikalen Boden der Kieferhöhle. Anschließend wird der Kieferhöhlenboden mithilfe von Osteotomen nach kranial verlagert und somit das Implantatlager um mehrere Millimeter erhöht. Summers empfiehlt in der ursprünglichen Beschreibung von 1994 das Einbringen von Augmentationsmaterial durch das Bohrloch. Jedoch konnten Leblebicioglu et al.

zeigen, dass auch bei Verzicht von augmentativen Maßnahmen eine Knochenneubildung von 3–4 mm möglich ist.

Falldarstellung

Der 27-jährige Patient wurde mit dem Wunsch einer Versorgung für den verloren gegangenen Zahn 26 vorgestellt. Die klinische Untersuchung zeigte eine Schattlückensituation in Regio 26. Der Zahn ging vor längerer Zeit aufgrund einer endodontischen Behandlung verloren. Der radiologische Befund wurde anhand eines Orthopantomogramms erhoben (Abb. 1).

Zur Risikominimierung wurde eine digitale Volumentomografie (DVT, NewTom) erstellt. Hierbei ist es möglich, das Knochenangebot in allen drei Dimensionen zu vermessen und anatomische Besonderheiten darzustellen (Abb. 2 und 3).

Die Implantatposition und -größe konnte nun bestimmt werden. Bei einer Resthöhe von 9,3 mm fiel die Wahl auf ein Perio-X Implantat 11,5 mm, Ø 5 mm. Dieses Implantat zeichnet sich durch eine vom Fraunhofer-Institut Braunschweig entwickelte Nano-Beschichtung aus. Die oktagonale Innenverbindung verspricht eine optimale Kraftübertragung und die Reduktion von Mikrobewegungen. Die Oberfläche des Aufbaus besteht aus Zirkonitrid (Abb. 4). Mehrere Studien haben gezeigt, dass Zirkonitrid in Bezug auf Abriebfestigkeit, Härte und Verschleißbeständigkeit einen deutlichen Vorteil gegenüber anderen Werkstoffen aufweist. Becker et al. konnten 2008 nachweisen, dass es durch die nach Biofilamentfernung bessere Biokompatibilität für die An-

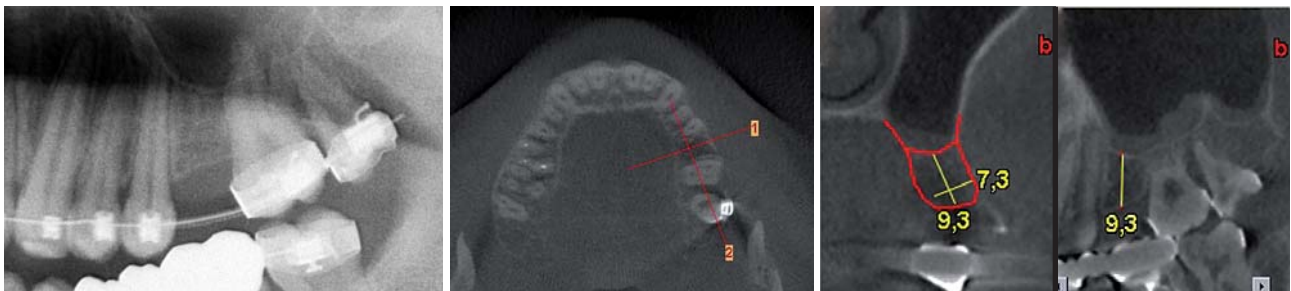

Abb. 1: Die Knochenhöhe in Regio 26 ist für die Durchführung eines internen Sinuslifts ausreichend. – Abb. 2 und 3: Axiale und koronale Schichten der DVT-Aufnahme.



Ihr Lächeln steht für uns an erster Stelle

Für Sie als Zahnarzt hat die Zufriedenheit Ihrer Patienten höchste Priorität.

Für uns als Ihr Partner ist nichts wichtiger, als die Beziehung zu Ihnen, den Zahnärzten, die mit uns zusammen arbeiten.

Wir sind Ihr kompetenter Partner, der Sie dabei unterstützt, für Ihre Patienten langfristige optimale ästhetische Ergebnisse zu erzielen. Wir bieten Ihnen alles aus einer Hand: Fallplanung und Management, Intervention, Restauration und individuelle, auf die Kunden zugeschnittene Lösungen.

Ihr Lächeln liegt uns am Herzen.



Implantat-Systeme

Prima Implantatsystem

Prima TC

Restore® Implantatsystem



Regenerationsprodukte

DynaMatrix



Digitale Zahntechnologie

easyGuide

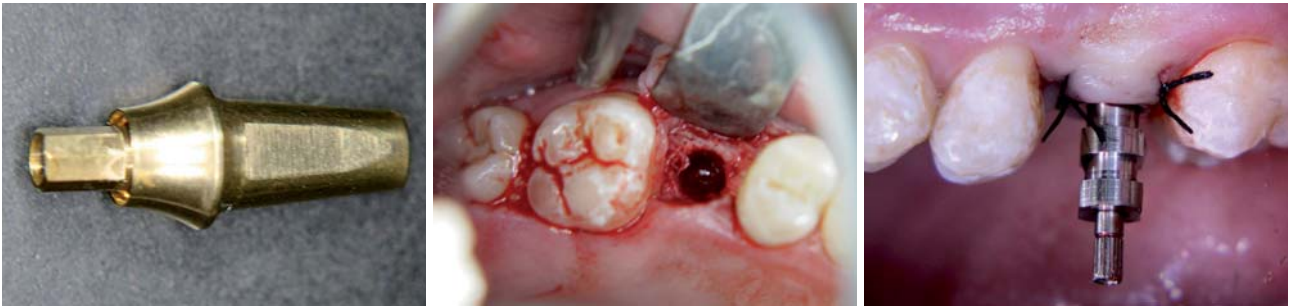

Abb. 4: Aufbau mit Zirkonnitridbeschichtung. – Abb. 5: Schnittführung und präparierte Knochenkavität. – Abb. 6: Abformpfosten nach Freilegung.

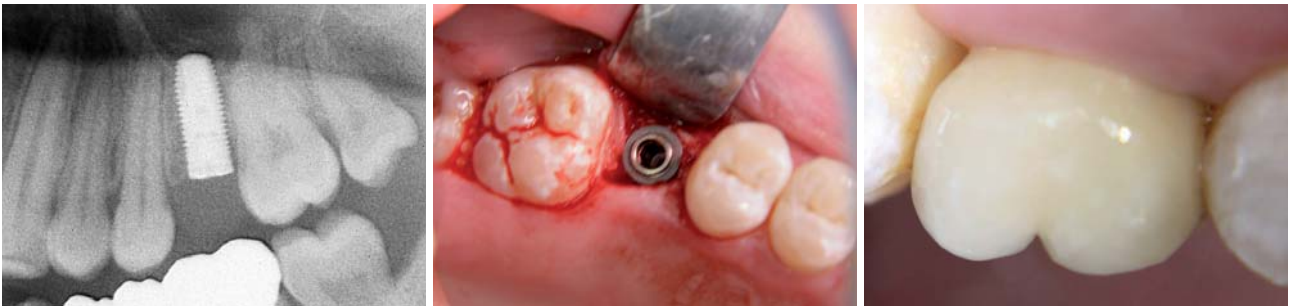

Abb. 7: Zustand nach internem Sinuslift und Implantation. – Abb. 8: Das Periotype X-Pert Implantat in finaler Position. – Abb. 9: Eingegliederte Krone.

heftung von Gingivafibroblasten zu einer besseren Voraussetzung für eine Periimplantitistherapie kommt. Nach Groessner-Schreiber wird die Bakterienanheftung durch die Beschichtung mit Zirkonnitrid signifikant reduziert (Groessner-Schreiber 2004).

Operatives Vorgehen

Aufgrund der genauen Planung konnte eine wenig invasive Schnittführung verwendet werden. Sie verläuft krestal, leicht nach palatinal versetzt. Die Bohrungen erfolgten nach Protokoll bis an den kortikalen Kieferhöhlenboden heran. Anschließend wurde dieser mithilfe der Osteotome kontrolliert frakturiert und angehoben. Je nach Knochendichte können die lateralen Wände gleichzeitig mit den entsprechend im Durchmesser aufsteigenden Osteotomgrößen kondensiert werden. In diesem Fall war eine Elevation von 2 mm erforderlich, die sich an den Markierungen ablesen und nachvollziehen ließ (Abb. 5).

Das Implantat wurde maschinell eingebracht und zeigt eine gute Primärstabilität von 30 Ncm. Eine Ruptur der Schneider'schen Membran lag nicht vor (Abb. 6).

Das postoperative Orthopantomogramm zeigt einen erfolgreich durchgeführten internen Sinuslift mit simultaner Implantation in Regio 26. Auf der Vergrößerung ist an der Implantatspitze der elevierte Sinusboden zu erkennen (Abb. 7).

Die Einheilzeit betrug in diesem Fall acht Wochen. Anschließend wurde das Implantat freigelegt und mittels Pick-up-Technik abgeformt. Mit der Pick-up-Abformung ist eine dreidimensional korrekte Übertragung der Implantatposition auf das Modell mit hoher Genauigkeit möglich. Die Wiedergabe der Implantatposition ist bei der Pick-up-Technik besser als bei der Repositionstechnik (Wöstmann 2008). Hierbei wird

der Abformpfosten mit einer Schraube im Implantat fixiert (Abb. 8).

Diese Halteschraube wird vor der Entnahme der Abformung aus der Mundhöhle wieder gelöst, sodass der Übertragungsaufbau in der Abformung verbleiben kann. Für diese Pick-up-Technik wird ein individueller Löffel benutzt, der im Bereich der Übertragungsaufbauten Perforationen aufweist. Als Abformmaterial empfiehlt sich dabei ein Material mit großer Endhärte, wie z.B. Polyether oder A-Silikon.

Der individualisierte Titanaufbau sollte im Rahmen des nächsten Termins anprobiert werden. Dies empfiehlt sich, um zu überprüfen, ob die Position des Aufbaus im Mund der Position des Aufbaus auf dem Meistermodell entspricht. Ist dies der Fall, kann die Krone fertiggestellt werden. Vor der Zementierung der Krone muss der Aufbau mit einem Drehmomentschlüssel mit der vom Hersteller vorgegebenen Kraft angezogen werden.

Nach Professor Wachtel scheint das Problem der Osseointegration weitgehend gelöst zu sein (www.ap-foundation.ch/periontegration.html) und verlagert sich mehr in Richtung der Stabilität des periimplantären Weichgewebes. Vor dem Hintergrund, dass 16 % der Implantate (ohne regelmäßige Nachsorge) nach 9–14 Jahren eine Periimplantitis aufweisen (Roos-Jansäker 2006), können Implantatsysteme wie das in diesem Fall verwendete helfen, langfristig gute und stabile Behandlungsergebnisse zu erzielen. ■



■ KONTAKT

Dr. Richard J. Meissen, M.Sc.
Dr. Christian Dan Pascu
 Mülheimerstr. 48
 47057 Duisburg
 E-Mail: cdpascu@googlemail.com

ADVANCED TISSUE-MANAGEMENT

The easy way to aesthetics.

PARASORB Sombrero®

RESODONT®

PARASORB® HD Cone

GENTA-COLL® HD Cone



RESODONT®

- ▶ natürlich quervernetzt, ohne chemische Zusätze
- ▶ besonders gut modellierbar, beidseitig verwendbar
- ▶ schnelle Integration im umgebenden Gewebe
- ▶ höchste Produktsicherheit und hervorragende Biokompatibilität

PARASORB Sombrero®

- ▶ Abdeckung und gleichzeitige Auffüllung der Alveole (Socket Preservation)
- ▶ bietet eine definierte Regenerationsmatrix
- ▶ bereits nach relativ kurzer Zeit Ausbildung eines stabilen knöchernen Implantatlagers
- ▶ Verbesserung der ästhetischen und funktionalen Langzeitergebnisse, vor allem im Frontzahnbereich

PARASORB® HD Cone GENTA-COLL® HD Cone

- ▶ sichere und schnelle Blutstillung
- ▶ Verminderung der Kieferkamatrophie
- ▶ optional mit antibiotischem Schutz für Risikopatienten (z.B. Diabetiker, Raucher, immunsupprimierte Patienten)