

Die funktionelle und auch ästhetische Verbesserung der Zahnfehlstellungen ist der Grundgedanke jeder kieferorthopädischen Behandlung bei Kindern und Jugendlichen. Heute scheint es so, als würde fast jedes Kind eine medizinisch indizierte Korrektur der Zahnfehlstellungen benötigen. Die von vielen Seiten aus erkennbare Vermehrung der kieferorthopädischen Behandlungen führt zu kontroversen Diskussionen und verdeutlicht auf eindrucksvolle Weise, wie der soziokulturelle Wandel einer auf Ästhetik getrimmten Gesellschaft auch Einfluss auf die zahnärztliche Behandlung nimmt. Den Zahnärzten ist dieser Wandel längst klar und führt in den letzten Jahren zu verstärkten Spezialisierungen auf dem Gebiet der Ästhetik, einerlei ob als Curriculum oder Postgradualstudium.

Dr. Martin Jaroch
[Infos zum Autor]



Ästhetisch und gesund beginnt im Kindermund

Autor: Dr. Martin Jaroch

Gesund beginnt für den Zahnarzt bekanntlich im Kindermund, zumindest galt dieser Leitspruch lange Zeit als Grundlage einer ganzheitlichen Behandlung von Kindern. Angesichts der Entwicklung im Bereich Werbung, Medien und Marketing, der sich weder Eltern noch Kinder entziehen können, stellt sich heute die Frage, ob nicht die Ästhetik einen ähnlichen Stellenwert wie die Gesunderhaltung einnimmt. Um diese Frage zu klären und die möglichen Folgen für die kinderzahnärztliche/kieferorthopädische Behandlung der Zukunft abschätzen zu können, ist es in erster Linie sinnvoll, zu erkennen, welche Einflussfaktoren die Behandlungsplanung beeinflussen können.

Ästhetik in aller Munde

Der Begriff Ästhetik steht im Ursprung für nicht mehr als Wahrnehmung oder Empfindung. Dabei wurden vor allem Gesetzmäßigkeiten und Harmonien in der Natur und Kunst gesucht, die wahrnehmbare Schönheit lag im

Auge des Betrachters. Heute scheinen die zahnmedizinischen Weiterbildungskurse mit dem Schlagwort „Ästhetik“ den Eindruck zu vermitteln, als

wäre die Ästhetik starr und gleich, als wäre sie etwas, was erlernt werden muss. In jedem von uns steckt ein Grundverständnis dafür, was dem Naturell nach harmonisch erscheint

Abb. 1 und Abb. 2: Darstellung einer erfolgreichen kieferorthopädischen Behandlung: Sowohl Ästhetik wie auch die Funktion konnten verbessert werden.

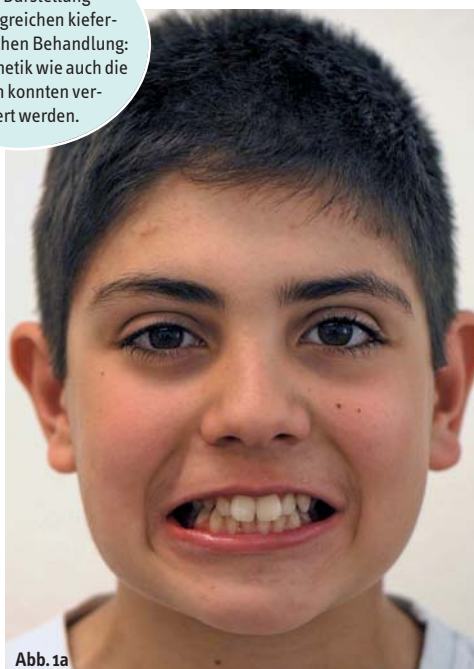

Abb. 1a

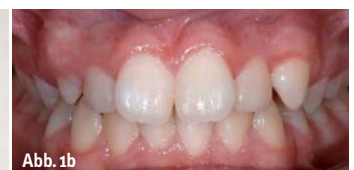

Abb. 1b

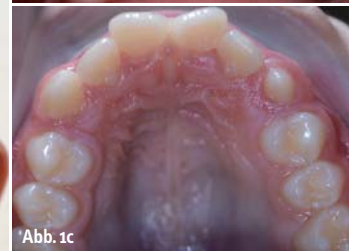

Abb. 1c

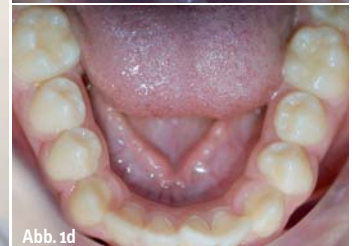

Abb. 1d

Ästhetik interdisziplinär

12. JAHRESTAGUNG DER DGKZ

27. | 28. November 2015

Berlin | Hotel Palace

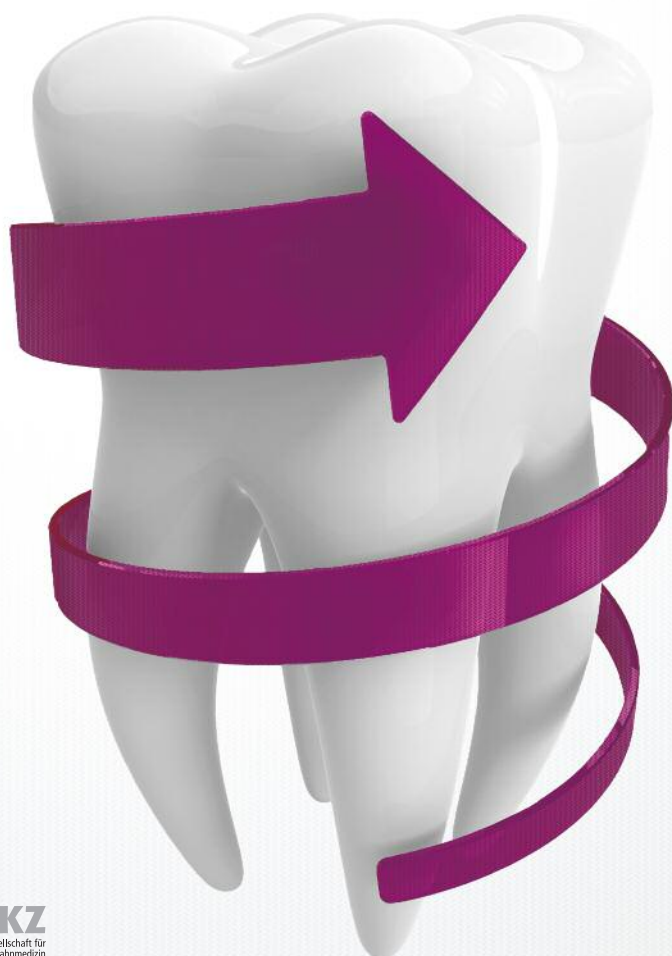

Referenten u.a.

Prof. Dr. Astrid Brauner
Prof. Dr. Martin Jörgens
Prof. Dr. Thomas Sander
Prof. Dr. Jürgen Wahlmann
Prof. Dr. Marcel Wainwright
Prof. Dr. Nezar Watted
Priv.-Doz. Dr. Christian Gernhardt
Dr. Dr. Johannes Edelmann
Dr. Peter Gehrke
Dr. Jens Voss
Nathalie Constanda
Jens-Christian Katzschner

(Änderungen vorbehalten!)

Organisation/Anmeldung

OEMUS MEDIA AG
Holbeinstraße 29
04229 Leipzig
Tel.: 0341 48474-308
Fax: 0341 48474-290
event@oemus-media.de
www.oemus.com



FAXANTWORT | 0341 48474-290

Bitte senden Sie mir das Programm der **12. Jahrestagung der DGKZ** zu.

Vorname/Name

E-Mail-Adresse (Bitte angeben!)

Praxisstempel

ZWP spezial 1+2/15

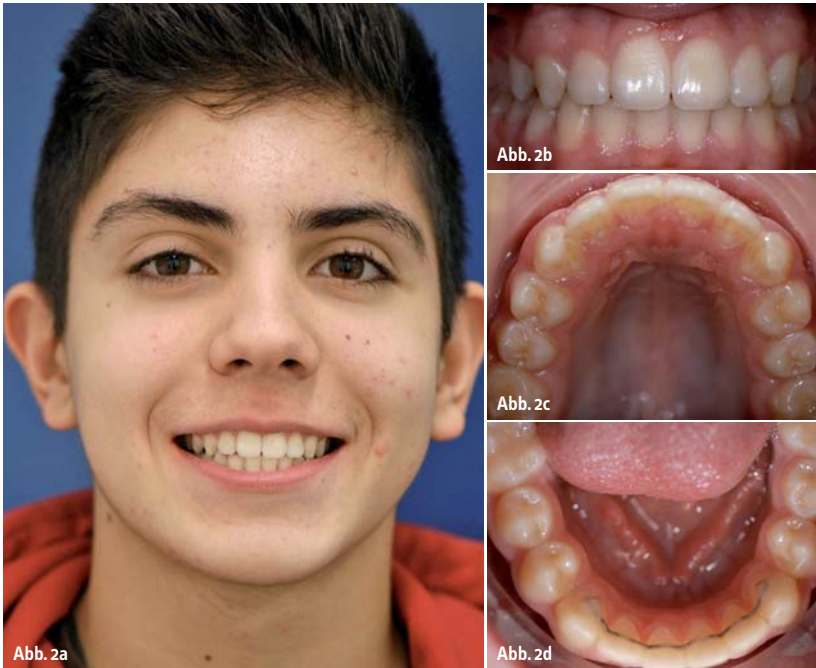

und was nicht. Unsere Wahrnehmung wird bereits in der frühen Kindheit daraufhin geprägt. Insbesondere in der zahnmedizinischen Ausbildung werden die Fähigkeiten zur Filterung von Gesetzmäßigkeiten erweitert, um das Gesicht als eine Einheit entdecken zu können. Selbstverständlich folgt auch die rekonstruktive Zahnmedizin gewissen Grundregeln, die sich zum Teil von der Kunst ableiten. In der Zahnmedizin wird die Ästhetik aber nicht ausschließlich durch die makellose Stellung der Zähne bestimmt. Vielmehr geht es beispielsweise um das Zusammenwirken von Wangen, Lippen, Nasenform, Interpupillarabstand oder der Kinnpartie (Abb. 1a–d und Abb. 2a–d).

Die Verdeutlichung des Ursprungs des Begriffs „Ästhetik“ zeigt, wie sehr dieser Bereich Einfluss auf das tägliche Handeln eines Kieferorthopäden nimmt. Ästhetik und der Wunsch des Patienten nach einer perfekten Wahrnehmung stehen demnach nicht in direktem Zusammenhang zum hippokratischen Eid, der sich in erster Linie auf das Heilen von Erkrankung bezieht. Zudem sind ästhetische Zahnbehandlungen der Zahnarztpraxis ein erheblicher Wirtschaftsfaktor. Diese stehen im Wechselspiel mit den gegenläufigen Interessen der Politik, den Kostenträgern, die zum Sparen auffordern, und

hauptsächlich der Nachfrage der Patienten nach ästhetischer Zahnmedizin. Der praktizierende Kieferorthopäde steht demnach bereits bei der Behandlung von Kindern und Jugendlichen zwischen mehreren Stühlen und muss des Spagat zwischen funktionell notwendig und nur der Schönheit dienlich erfolgreich bewerkstelligen.

Beeinflussende Faktoren der Therapie

In den meisten Fällen sind es in Deutschland die Eltern, die eine Fehlstellung im frühen Kindesalter registrieren

Abb. 3 und Abb. 4: Beispiele für ästhetisch bedingte Behandlungen, die aber ebenfalls funktionelle Faktoren beinhalten. In Abbildung 3a ist deutlich zu sehen, dass über 13 keine Eckzahnführung erfolgen kann. Abbildung 4a stellt einen Deckbiss dar, der vor allem funktionell kritisch zu bewerten ist.

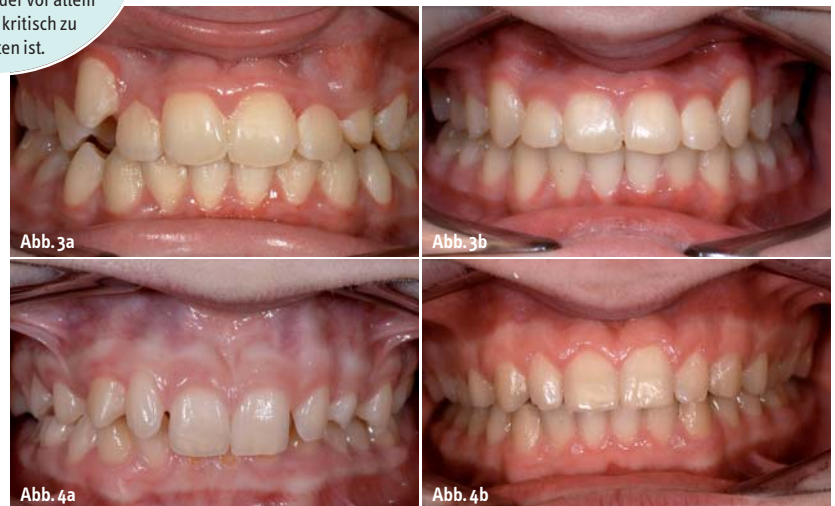

und den Weg zum Zahnarzt antreten, da die Kinder in der Regel keinen entscheidenden Wirtschaftsfaktor für die allgemeine Zahnarztpraxis darstellen. In Ländern wie der Schweiz, die über strukturierte und auf Kinder spezialisierte Kliniksysteme verfügen, werden die Kinder in Reihenuntersuchungen bereits ab dem Schuleintritt regelmäßig kontrolliert, um sicherzustellen, dass nicht nur diejenigen Kinder frühzeitig eine kieferorthopädische Behandlung erhalten, bei denen die Eltern einen besonderen Wert auf Ästhetik legen. Unabhängig von der länderspezifischen Struktur ist die Sorge der Erziehungsberechtigten nicht in der erhöhten Kariesgefahr oder einer möglichen parodontologischen Schädigung der Zähne begründet. Vielmehr sind es die Gedanken an die beeinträchtigte Ästhetik und das damit verbundene negative Erscheinungsbild des eigenen Kindes, das die Eltern antreibt (Abb. 3a und b, Abb. 4a und b). In Gesprächen mit den Erziehungsberechtigten wird schnell klar, dass beispielsweise Fotografien der Kinder eine wesentliche Rolle spielen können, auf denen die Zahnfehlstellungen deutlich zu erkennen sind. Die Eltern kommen mit klaren Vorstellungen und Erfahrungen in die Praxis oder Klinik, die sie zudem mit ihrer eigenen dentalen Historie vermischen. Es ist in vielen Fällen gar nicht einfach zu erklären, dass eine Therapie erst in mehreren Jahren sinnvoll zu sein scheint, vor allem dann, wenn die Frontzähne durch Rotationen oder Inklinationen das Erscheinungsbild deutlich ins Negative verändern.

Der Zahnarzt registriert die Fehlstellungen ebenfalls im frühen Wechselgebiss, macht eine Behandlung aber nicht primär von äs-

thetischen Gesichtspunkten abhängig. Ausschlaggebend für den Beginn einer Behandlung sind vor allem die Beeinträchtigung der Funktion und eine damit verbundene irreversible Zerstörung des kranio-mandibulären Systems oder der Zahnhartsubstanz. Selbstverständlich kann eine kieferorthopädische Behandlung nicht nur die funktionellen Probleme lösen und Drehstände belassen, die keinen funktionellen Einfluss mit sich bringen. Der zeitliche Rahmen einer festsetzenden Behandlung liegt mindestens bei einem Jahr aktiver Behandlung und verlangt schon aus diesem Grund nach einem möglichst perfekten, ästhetischen Ergebnis.

Quo vadis Kieferorthopädie?

Die Kieferorthopädie steht ohne Zweifel für gerade Zähne und damit für die Verbesserung der Ästhetik. Nur wenige verbinden die Kieferorthopädie mit der Verbesserung der Funktion des kranio-mandibulären Systems, was aber die Hauptaufgabe der Behandlung ist. Zähne, die aufgrund von Platzmangel nicht in die Zahnreihe passen, stellen ein potenzielles Risiko für parodontale Erkrankungen dar, ganz zu schweigen von der Problematik der Demastikation (Abb. 5a–d und Abb. 6a–d). Ungeachtet der Erfolge, die kieferorthopädische



Abb. 6a

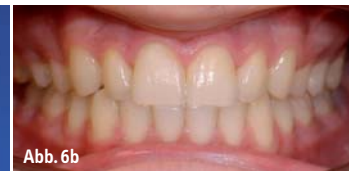

Abb. 6b

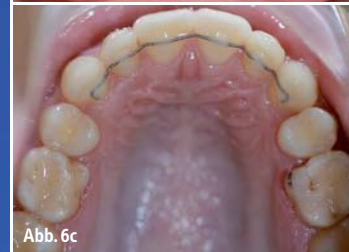

Abb. 6c

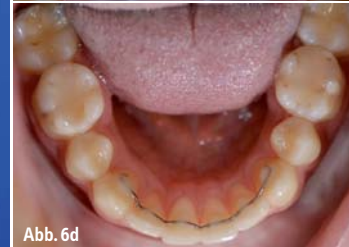

Abb. 6d

Abb. 5 und Abb. 6: Darstellung einer kombinierten kosmetisch-funktionellen Kieferorthopädie. In diesem Fall mussten die Unterkiefer-Prämolaren entfernt werden, da die Prämolaren 35 und 45 nicht nur parodontologisch höchst problematisch waren. Zudem erfolgte eine Ausgleichsextraktion im Oberkiefer.

Behandlungen für die Funktion bringen, wird die Wahrnehmung auf den Patienten verändert.

Vor allem Patienten mit Tiefbiss, sagittaler Frontzahn-

stufung oder Zähnen im Außenstand

profitieren von der Verbesserung der Harmonie, denn in vielen Fällen sind es Kinder, die über Jahre gelernt haben, ihr Lachen aufzunehmen nicht zu zeigen.

Beachtet man die soziokulturellen Folgen in einer immer stärker auf Ästhetik programmierten Gesellschaft, so kann eindeutig festgehalten werden, dass sich die moderne kieferorthopädische Behandlung verstärkt auch dem ästhetischen Outcome verschreiben muss. Moderne Bracketssysteme, die millimetergenau platzierbar sind und die Rotationen und Zahnbewegungen noch besser übertragen können, ermöglichen ein großes Maß an Präzision. Gesund und ästhetisch beginnt im Kindermund – vor allem in der Kieferorthopädie sind die Begriffe untrennbar miteinander verbunden. Wird der hippokratische Eid weiterhin beachtet und steht die Gesunderhaltung des Kindes an erster Stelle – damit ist auch die Gesunderhaltung der Psyche gemeint – so kann die heutige Kieferorthopädie einen großen Einfluss auf die ganzheitliche Entwicklung des Kindes nehmen. ◀



Abb. 5a

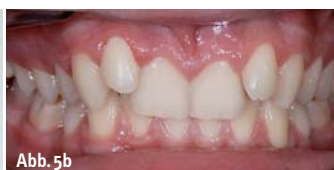

Abb. 5b

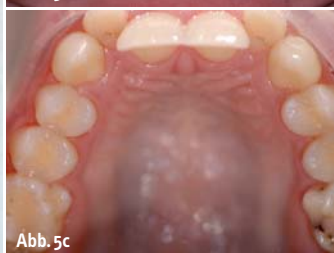

Abb. 5c

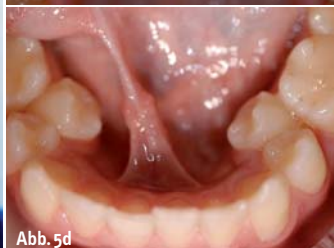

Abb. 5d

kontakt

Zahnarztpraxis Dr. Martin Jaroch
Master of Science Kieferorthopädie
Am Posthalterswäldle 28
78224 Singen
www.drjaroch.de