

ORALCHIRURGIE

Journal

2 2019

Fachbeitrag

Chirurgische Freilegung
palatinal verlagter Zähne

Seite 6

Fachbeitrag

Frontzahnücke mit vestibulärem
Knochendefizit

Seite 20

Recht

Vorsicht bei
unentschlossenen Patienten!

Seite 44

BDO | Events

Kurs „Oralchirurgisch-
Implantologische Fachassistentz“

Seite 46

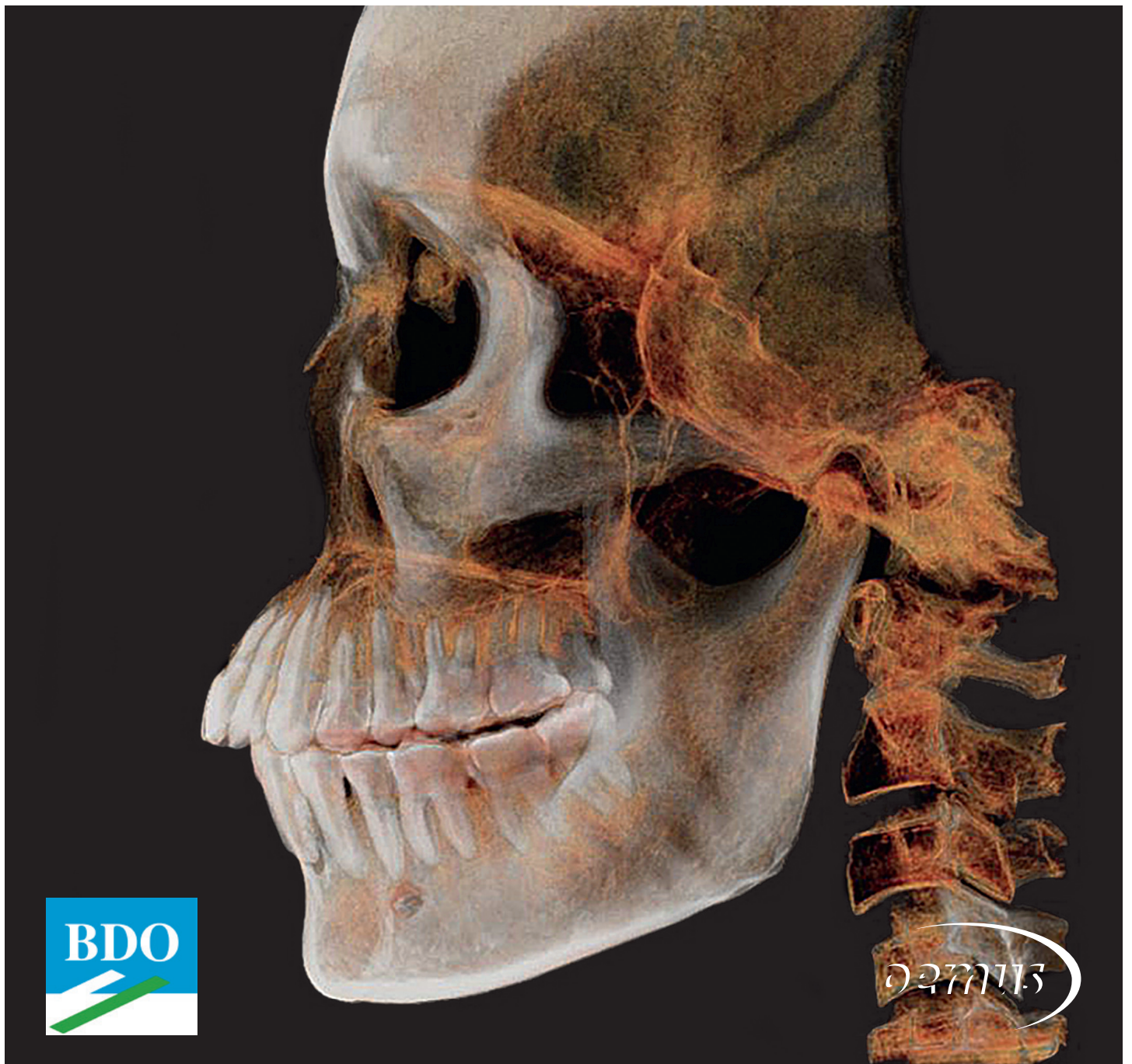

FÜR SOUVERÄN IN ALLEN KNOCHENQUALITÄTEN: PROGRESSIVE-LINE KNOCHEN- JOBS.



SPEZIALIST FÜR WEICHEN KNOCHEN:

- Apikal konischer Bereich für hohe Primärstabilität ohne Umwege
- Gewinde bis zum Apex – ideal für Sofortimplantationen
- Sägezahngevinde mit verbreiterter Flankenhöhe
- Flexibles Bohrprotokoll, um jede Situation zu meistern

**ERLEBEN SIE DEN PROGRESSIVE-EFFEKT.
NEUGIERIG? TELEFON 07044 9445-479**

a perfect fit™

camlog