

Wissenschaftliche und klinische Daten weisen Zirkoniumdioxid-(ZrO<sub>2</sub>-)Implantate neuester Generation als biokompatible Behandlungsalternative zu Titanimplantaten aus. Allerdings ist der Umgang mit ZrO<sub>2</sub>-Implantaten für Anwender im klinischen Alltag neu und das Kommunikationsdefizit bezüglich Zuverlässigkeit, Prognose und Auswahl der Implantatsysteme und deren Handling groß. Im Folgenden wird anhand eines Anwendungsbeispiels und wissenschaftlicher Erkenntnisse

aufgezeigt, wie implantologisch tätige Zahnärzte oder Kieferchirurgen ZrO<sub>2</sub>-Implantate neuester Generation anwenden können.





# Vollkeramische Rehabilitation mit zweiteiligen Keramikimplantaten

Prof. Dr. Michael Gahlert

Implantologen sollten in der Lage sein, zweiteilige Keramikimplantate als Alternative zu Titan zu setzen und damit das eigene Behandlungsspektrum zu erweitern. Das Verständnis für materialspezifische Unterschiede der beiden Materialien ZrO2 und Titan ist für zukünftige klinische Applikationen wichtig. Die klinische Anwendung von zweiteiligen Keramikimplantaten ist neu und muss sich noch anhand von klinischen Langzeitdaten bewähren.

Materialspezifische Unterschiede zwischen ZrO<sub>2</sub>- und Titanimplantaten

Titanimplantate besitzen auf ihrer Oberfläche eine sehr dünne Dioxidschicht, die für die biokompatiblen Eigenschaften gegenüber Körpergeweben verantwortlich ist. Reines Titan bildet diese Schicht in Anwesenheit von Sauerstoff innerhalb von Millisekunden aus. Keramikimplantate bestehen als gesamter Festkörper aus einer Dioxidverbindung, welche dem Material die keramische Charakteristik eines metallfreien Werkstoffs verleiht. Der Elastizitätskoeffizient, definiert als Widerstand, den ein Material seiner

elastischen Verformung entgegensetzt, beträgt bei Titan 140 GPa, bei ZrO<sub>2</sub> 200 GPa und bei Aluminiumtrioxid (AlO<sub>3</sub>), dem Vorläufermaterial heutiger Keramikimplantate, 380 GPa. Diese Werte zeigen, dass die Sprödigkeit heutiger keramischer Implantatmaterialien im Vergleich zu AlO<sub>3</sub> deutlich günstiger bzw. geringer ausfällt, jedoch noch nicht die Werte von Titan erreicht hat. Die Biegefestigkeit, definiert als Widerstand, den ein Material bei Biegung seinem Bruch entgegenstellt, fällt jedoch günstiger für ZrO<sub>2</sub> aus. Bei Titan kommt man auf Werte von 400 MPa, bei ZrO<sub>2</sub> von bis zu 1.200 MPa. Neueste materialspezifische Untersuchungen haben gezeigt, dass die sogenannte "fatique strength" (Ermüdungsfestigkeit) von ZrO<sub>2</sub>-Implantaten um bis zu 30 Prozent höher ist als bei vergleichbaren Titanimplantaten gleichen Durchmessers. Künstlich induzierte Alterungsversuche in vitro (30-Jahre-Alterungstest) von ZrO<sub>2</sub>-Implantaten zeigten Bruchfestigkeiten, die um mehr als 30 Prozent oberhalb der kritischen Marke von Titanimplantaten lagen. Die natürliche Alterung von ZrO2 in Körperflüssigkeiten scheint demnach keine klinische Relevanz zu besitzen.<sup>1,2</sup>

ZrO<sub>2</sub>-Implantate und Osseointegration

Der weltweit anerkannte Erfolg von Titanimplantaten wurde durch die zuerst additiven porösen Oberflächenstrukturen und anschließend durch die subtraktiven mikrorauen Oberflächenstrukturen erzielt. Die Überlebens- und Erfolgsraten nach mindestens zehnjähriger Belastungsdauer betragen dadurch im Mittel über 95 Prozent.3 Die ersten Generationen von ZrO<sub>2</sub>-Implantaten konnten diesem Umstand nicht gerecht werden, da die industrielle Behandlung der Keramikoberflächen nicht ausreichte, Mikrorauigkeiten auf dem Niveau von modernen Titanimplantatsystemen zu erzeugen. Die Herausforderung, ZrO<sub>2</sub>-Oberflächen mikrorau zu verändern, ist industriell schwierig gewesen. Das liegt an der Materialcharakteristik von ZrO<sub>2</sub>. Durch unsachgemäße, das Material beanspruchende Verarbeitungsmethoden können sogenannte Phasentransformationen der Kristallgitterstruktur von ZrO<sub>2</sub> verursacht werden, die durch oberflächliche Mikrorissbildungen eine Instabilität des Materials herbeiführen können.<sup>4</sup> Diese Umwandlung der stabi-



### Mehr Lachen. Nutzen Sie die Vorteile des Komplettanbieters.

**Der Mehrwert für Ihre Praxis:** Als Komplettanbieter für zahntechnische Lösungen beliefern wir seit über 30 Jahren renommierte Zahnarztpraxen in ganz Deutschland. Ästhetischer Zahnersatz zum smarten Preis.

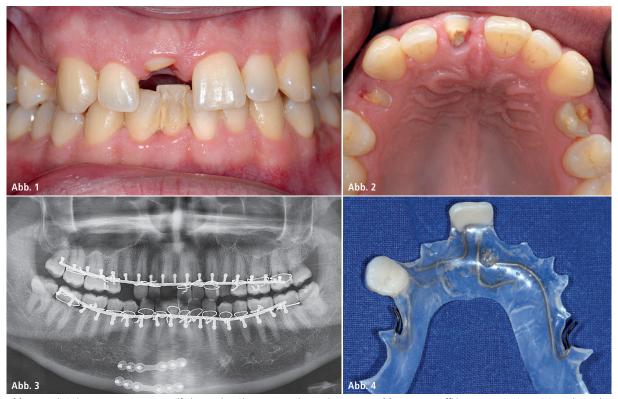

Abb. 1-3: Klinische Ausgangssituation. Teilfrakturen der Zähne 11, 14 und 24 nach Trauma. – Abb. 4: Kunststoffklammerprovisorium mit innen liegenden Klammern diente als temporärer Ersatz.

len tetragonalen Phase des Materials in die monokline Phase bewirkt eine Volumenzunahme von drei bis vier Prozent, welche Mikrorissbildungen bis zu einem gewissen Grad ausgleichen kann. Eine Dekompensation dieses Selbstreparaturprozesses von Zirkondioxid bewirkt jedoch eine dauerhafte Schädigung der Kristallgitterstruktur mit Gefahr des Verlustes der Bruchfestigkeit.

Sichere industrielle Verarbeitungstechnologien sind daher bei der Herstellung sowie der Oberflächenbearbeitung dieses besonderen Materials von großer Bedeutung, um die gewünschte Bruchfestigkeit von ZrO<sub>2</sub>-Implantaten zu gewährleisten. Histomorphometrische Untersuchungen und Torque-out-Tests haben gezeigt, dass die Osseointegration von an der Oberfläche ausreichend mikrorau veränderten ZrO<sub>2</sub>-Implantaten als gesichert angesehen werden kann und auf dem Niveau von Titanimplantaten zu werten ist.5-8 Anwender sollten daher bei der zukünftigen Auswahl von entsprechenden Medizinprodukten Hintergrundinformationen von präklinischen Versuchen zum Osseointegrationsverhalten der ZrO<sub>2</sub>-Implantate und deren Herstellungsprozess nachfragen.

Mikroraue Oberflächen werden hinsichtlich ihres mittleren Rauheitswerts Sa bezeichnet:

- als "rough" bei über 2 μm
- als "moderately rough" bei 1–2 μm
- als "minimal rough" bei 0,5–1 μm
- als "smooth" bei unter 0,5 μm

Ein mittlerer Rauheitswert von Sa 0,5-1 µm ist wünschenswert für die Oberfläche von Keramikimplantaten.9 Die histomorphologische Untersuchung von ZrO2-Implantaten ist eine wissenschaftlich anerkannte Möglichkeit, Osseointegration nachzuweisen. Sowohl die Auswertung der Knochen-Implantat-Kontakt-Ratio, die sogenannte "bone implant contact ratio", als auch die Knochendichte, "bone density", lassen im histologischen Präparat Rückschlüsse auf den Grad der Osseointegration zu.10 Da Verhältniszahlen dieser Parameter für Titanimplantate erforscht sind, müssen sich ZrO<sub>2</sub>-Implantate mit den bei ihnen erzielten Werten an diesem Maßstab messen lassen. Durch konsequente präklinische Vergleichsmessungen mit Titanimplantaten zeigen auch histomorphologische Auswertungen die Osseointegration von ZrO<sub>2</sub>-Implantaten mit

mikrorauer Oberfläche auf dem Niveau von Titanimplantaten. 10,11

#### Bruchfestigkeit

Durch negative Erfahrungen bezüglich der Bruchfestigkeit mit AlO<sub>3</sub>-Implantaten wurden lange Zeit Bedenken im Hinblick auf die Bruchfestigkeit von ZrO<sub>2</sub>-Implantaten geäußert, ohne jedoch die eklatanten Materialunterschiede zu berücksichtigen. ZrO<sub>2</sub> besitzt einen wesentlich günstigeren Elastizitätskoeffizienten und ist zudem viel biegefester. Kohal et al. untersuchten einteilige, kommerziell erhältliche ZrO<sub>2</sub>-Implantate in einem Bruchtest. 13,14 Die Implantate wurden vorher kaumaschinell belastet, ohne dass jedoch eines dieser Implantate frakturierte. Alle Implantate standen daher anschließend zur Bruchtestung zur Verfügung. Es wurde gezeigt, dass zwar eine Langzeitbelastung die Stabilität der ZrO2-Implantate reduzieren kann, jedoch war selbst der niedrigste Wert der mittleren Frakturfestigkeit immer noch höher als die durchschnittlichen klinischen Kaukräfte. Weitere wissenschaftliche Untersuchungen zum Alterungsverhalten von

zweiteiligen ZrO<sub>2</sub>-Implantaten haben nachgewiesen, dass keine klinisch relevanten Veränderungen der Stabilität und Biegefestigkeit von ZrO2 zu beobachten waren und die Implantate den Kaukräften standgehalten haben.<sup>12</sup>

Durchmesserreduzierte Implantate sind nach wie vor kritisch zu betrachten, solange keine Langzeituntersuchungen vorliegen und die Indikation vom Hersteller nicht klar definiert worden ist. Zweiteilige durchmesserreduzierte Keramikimplantate sind nach wie vor nicht verfügbar. Auch beim Thema Bruchfestigkeit steht klar die Forderung des Klinikers im Raum, maximale Sicherheit beim Herstellungsprozess vom Industriepartner garantiert zu bekommen. Strenge Sicherheitskontrollen und standardisierte "proof tests" der hergestellten Implantate nach ISO 14801 sind wünschenswert. Die Herstellerangaben zum Thema Beschleifen von einteiligen Keramikimplantaten im Abutmentbereich, die nach wie vor kontrovers diskutiert werden, sollten bei der klinischen Anwendung unbedingt beachtet werden. Röhling et al. dokumentierten in einer Metaanalyse, dass die Frakturrate von Keramikimplantaten zwischen 2004 und 2017 von 3,4 Prozent auf 0,2 Prozent gesunken ist und somit auf dem Level von vergleichbaren Titanimplantaten liegt.15

#### Periimplantäre Weichgewebe

Die periimplantäre Weichgeweberegeneration an ZrO<sub>2</sub>-Implantaten in Verbindung mit definitiver prothetischer Vollkeramikversorgung zeigt das wahre Potenzial von Keramikimplantaten. Weng spricht von zukünftigen Vorteilen hinsichtlich der Langzeitstabilität periimplantärer Weichgewebestrukturen und der Forderung, hinsichtlich des Weichgewebeverhaltens und der Plaqueaffinität von ZrO<sub>2</sub>-Implantaten, weitere wissenschaftliche Daten zu generieren.<sup>16</sup> Kniha et al. entwickelten eine neuartige Messmethode der roten Ästhetik um Keramikimplantate, die mit standardisiert erstellten Röntgenbildern erfolgt und so mit der zu beobachtenden krestalen Knochenstruktur am Implantat in Korrelation zu bringen ist.<sup>17</sup> Die Daten brachten Erkenntnisse über die Papillenregeneration an Keramikimplantaten, die selbst dann stattzufinden scheint, wenn die Distanz zwischen krestalem Knochen und Kontaktpunkt der Krone über 5mm liegt ("Tarnow-Regel"). Die Weichgeweberegeneration an Keramikimplantaten ist nach bisherigen klinischen Erfahrungen bemerkenswert. Selbst nach einigen Monaten ist mit fortschreitender Papillenregeneration in ästhetisch sensiblen Bereichen zu rechnen. Weitere evidenzbasierte Studien werden wissenschaftliche Daten generieren, um diese empirischen Beobachtungen zu verifizieren.

#### Erfolgs- und Überlebensrate

Die Problematik der Erstellung einer Langzeituntersuchung von neuen Medizinprodukten wie ZrO<sub>2</sub>-Implantaten sind uneinheitliche Studienprotokolle und der Zeitfaktor. Bezieht sich beispielsweise eine 2- oder 3-Jahres-Studie auf die erste Generation eines Keramikimplantatsystems, so ist diese Studie nach ihrer Veröffentlichung nicht

mehr repräsentativ, wenn der industrielle Anbieter zwischenzeitlich die Implantate im Design oder der Oberflächenstrukur einer ersten oder sogar zweiten Evolutionsstufe unterzogen hat und die ursprünglich erste Generation von Implantaten nicht mehr verfügbar ist. Im Bereich der Keramikimplantatsysteme war dieser Umstand in den letzten Jahren deutlich zu beobachten, da einige Anbieter ohne vorherige Evaluation präklinischer Daten ihre Implantate für den klinischen Einsatz zur Verfügung stellten und dann aufgrund von Komplikationen modifizieren mussten.

Bewertungen bezüglich Erfolgs- und Überlebensraten sollten vom aufmerksamen Leser daher kritisch betrachtet werden. Welches Studiendesign liegt der Untersuchung zugrunde? Ein retrospektives Studiendesign, bei welchem Implantate retrospektiv nachuntersucht werden, hat z.B. weniger Evidenz als ein prospektives Studiendesign, welchem konkrete Auswahlkriterien und zielführende Vorgaben zugeordnet werden, die aus der Studie auch "drop outs" in der frühen Einheilphase und aussteigende Teilnehmer in der Beurteilung der Erfolgsquoten berücksichtigen sollten. Wird der Erfolg eines inserierten Implantats erst ab der prothetischen Versorgung gemessen oder schon ab dem Zeitpunkt der Insertion? Der Umstand, dass es Langzeitstudien unterschiedlicher Aussagen bezüglich Erfolgsund Überlebensraten von ZrO2-Implantaten gibt, zeigt auch exemplarisch die einzelnen Unterschiede zwischen den Medizinprodukten, die nicht gerade zu einer euphorisierenden Wirkung der Verwendung von ZrO<sub>2</sub>-Implantaten





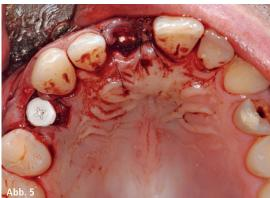

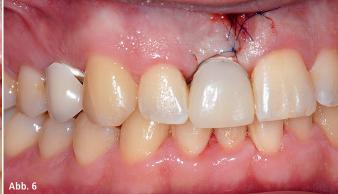

Abb. 5 und 6: Beide Keramikimplantate konnten primärstabil inseriert werden.



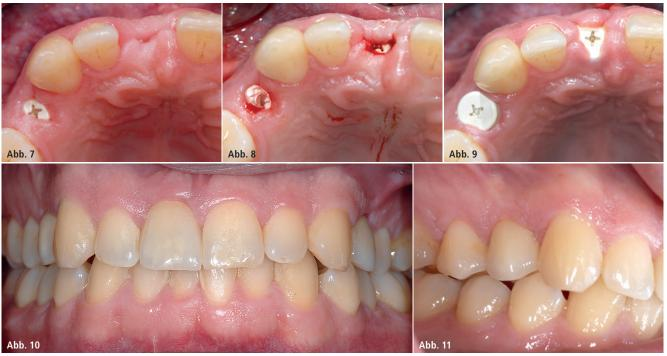

Abb. 7: Das Implantatinnengewinde wurde mit einer kleinen PEEK-Schraube verschlossen. – Abb. 8-11: Drei Monate später konnte die Patientin mit verschraubbaren Vollkeramikkronen versorgt werden.

unter den Anwendern beigetragen haben. Neueste prospektive Langzeitdaten von über 95 Prozent Erfolgsund Überlebensraten bei einteiligen Keramikimplantaten stimmen jedoch zuversichtlich, da diese sich jetzt auf dem Niveau von Titanimplantaten widerspiegeln.18-20

Der klinische Einsatz von zweiteiligen Keramikimplantaten ist der neue Megatrend in diesem Bereich, es mangelt jedoch noch an Langzeitdaten, die zum achtsamen Umgang mit diesen Medizinprodukten mahnen. Die Implantat-Abutment-Verbindungen konnten bislang lediglich verklebt und nur teilweise mechanisch verankert werden, welches von einigen Anwendern wiederum als kritisch angesehen wurde. Die plötzliche Lockerung dieser Abutmentstrukturen unter kaufunktioneller Belastung oder sogar Frakturen der Abutments sind in Einzelfällen beschrieben worden. Eine einzige Langzeituntersuchung zweiteiliger und verklebter Keramikimplantate generierte lediglich eine Überlebensrate von 86 Prozent.<sup>21</sup>

Hersteller sind deshalb zu verschraubten Aufbauköpfen übergegangen, die entweder mit Metall- oder Karbonschrauben, neuerdings auch mit Keramikschrauben fixiert werden können.

### Anwendungsbeispiel

Ein vom Hauszahnarzt überwiesener 37-jähriger Patient kam in die ambulante oralchirurgische Sprechstunde zur implantologischen Beratung. Die Anamnese ergab tiefe Teilfrakturen der Zähne 11, 14 und 24 durch traumatische Einwirkung (Abb. 1–3). Die Zähne 11 und 14 erwiesen sich als nicht erhaltungswürdig und sollten durch zweiteilige Keramikimplantate (NobelPearl, Nobel Biocare) ersetzt werden.

Der Patient wurde über die Möglichkeit einer Sofortimplantation aufgeklärt und gleichzeitig darauf hingewiesen, dass diese Entscheidung erst ad hoc intraoperativ getroffen werden kann. Zahn 24 konnte durch konservierende Methoden erneut aufgebaut werden. Ein Kunststoffklammerprovisorium mit innen liegenden Klammern diente als temporärer Ersatz (Abb. 4).

Während der operativen Entfernung der Zähne 14 und 11 wurde die Entscheidung einer Sofortimplantation getroffen. Beide Keramikimplantate konnten primärstabil inseriert werden, die bei der Insertion angefallenen Knochenpartikel wurden gesammelt und an, in Relation zum Zahnfach diskongruenten

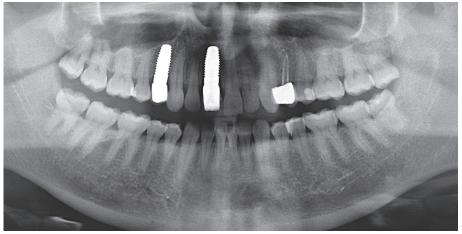

Abb. 12: Röntgenkontrollaufnahme.

## Planmeca Viso™G5 – Sehen Sie alles

Planmeca Viso™ ist die ideale Kombination aus erstklassiger Bildqualität und unvergleichlicher Benutzerfreundlichkeit.





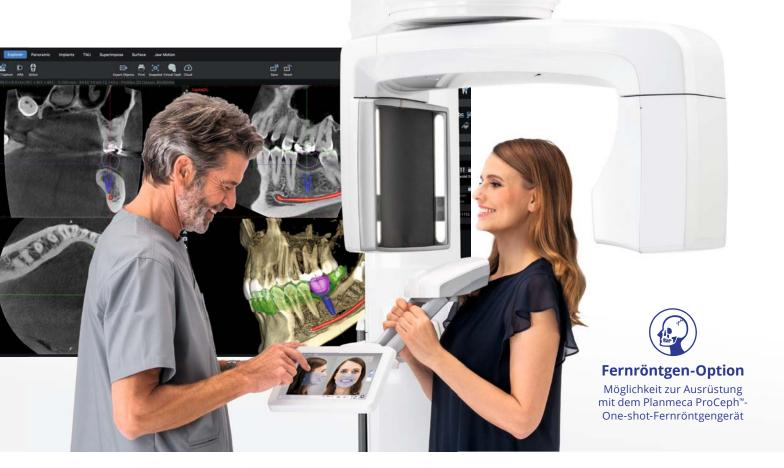

### Virtuelle Live-Positionierung des Aufnahmebereichs

Frei anpassbare und exakte Live-Positionierung des Aufnahmebereichs auf dem Bedienpanel.



#### Korrektur von Bewegungsartefakten

Innovativer Planmeca CALM™
-Algorithmus eliminiert die Effekte der
Patientenbewegungen
– damit jedes Bild gelingt.



### Bildgebung bei minimaler Patientendosis

Planmeca Ultra Low Dose™
-Bildgebungsprotokoll ermöglicht
DVT-Aufnahmen bei minimalen
Patientendosen – ohne statistische
Verringerung der Bildqualität.



#### **Detaillierte 3D-Gesichtfotos**

Erfassung detailreicher Planmeca Proface®-Fotos mit vier integrierten Kameras und LED-Lichtstreifen.



#### Planmeca PlanID™-Konnektivität

Intelligente Benutzeridentifizierung und schneller Zugriff auf persönliche Einstellungen mit einer RFID-Chipkarte.



#### **Intelligente Positionierungshilfe**

Hinterkopfstütze sorgt für Stabilität ohne Einschränkung des Patientenkomforts.

Finden Sie weitere Informationen und Ihren lokalen Händler auf **www.planmeca.de** 





















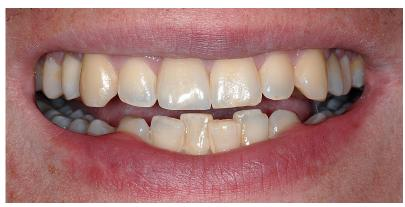

Abb. 13: Vollkeramische implantologische Rehabilitation.

Stellen des Implantatkörpers, wieder eingesetzt (Abb. 5 und 6). Das Implantatinnengewinde wurde mit einer kleinen PEEK-Schraube verschlossen (Abb. 7). Der postoperative Heilungsverlauf war komplikationslos, sodass der Patient drei Monate später mit verschraubbaren Vollkeramikkronen versorgt werden konnte (Abb. 8–12). Die Fixierung der Kronen erfolgte mit einer Karbonschraube (VICARBO-Schraube, Nobel Biocare), die lediglich mit 25 Ncm angezogen wurde. Das



### CME-Fortbildung

**Vollkeramische Rehabilitation mit** zweiteiligen Keramikimplantaten Prof. Dr. Michael Gahlert

CME-Fragebogen unter: www.zwp-online.info/ cme/wissenstests

ID: 93547







Alle Wissenstests auf einen Blick

klinische Gesamtergebnis in diesem hochästhetischen Bereich war aufgrund der prothetischen Versorgung durch Dr. Achim Schmidt, München, und der hochwertigen zahntechnischen Leistung in Bezug auf Gestaltung und Farbe (Zahntechnikermeister Thomas Dudek, München) als sehr gut zu bezeichnen (Abb. 13).

#### Risikoeinschätzung

Die Verwendung zweiteiliger Zahnimplantate aus ZrO<sub>2</sub> folgt dem Wunsch ambitionierter Implantologen nach mehr prothetischer Flexibilität im klinischen Umgang mit Keramikimplantaten. Bisherige einteilige Keramikimplantate konnten zwar sehr überzeugende Ergebnisse in Bezug auf klinische Ergebnisse, Langzeitresultate und zufriedene Patienten erzielen, sind jedoch in der klinischen Anwendung für einige Kliniker schwierig zu handhaben.

Die in diesem Patientenfall vorgestellten NobelPearl Keramikimplantate erlauben durch die Verwendung einer Karbonschraube zur Fixierung der Suprastruktur komplett metallfreies Arbeiten. Spezielle Patientenwünsche in Bezug auf metallfreie Versorgungen in der Mundhöhle können so berücksichtigt werden. Die Verwendung der Karbonschraube darf lediglich einmal vorgenommen werden. Sollte die Schraube nach dem Anzugsdrehmoment nochmals gelöst werden, muss eine neue Schraube verwendet werden. Eine eventuell überdrehte und in dem Innengewinde des Implantats gebrochene Schraube kann durch ein spezielles Kralleninstrument sicher entfernt werden. Langzeitdaten in Form von prospektiven oder retrospektiven Langzeituntersuchungen gibt es noch nicht, allerdings gibt es wissenschaftlich evidente Daten bezüglich der Komponenten, die diese als klinisch sicher ausweisen.<sup>22,23</sup> Durchmesserreduzierte, zweiteilige Implantate fehlen im Portfolio des NobelPearl Implantatsystem, sodass dieser Umstand bei der präimplantologischen Planung berücksichtigt werden sollte.

Die persönlichen klinisch empirischen Erfahrungen des Verfassers aus circa 100 inserierten Implantaten sind als durchweg gut zu bezeichnen und unterscheiden sich nicht durch eine höhere Komplikationsrate im Vergleich zu konventionellen Titanimplantaten. Trotz dem Vorhandensein einer erprobten mikrorauen Oberfläche wird empfohlen, die klassische Einheilzeit von drei Monaten vor der anschließenden prothetischen Versorgung nicht zu unterschreiten.<sup>23</sup>

#### Fazit für die Praxis

Zweiteilige Keramikimplantate aus Zirkondioxid sind vom klinischen Standpunkt betrachtet praxisreif, sofern die Kriterien ausreichender Mikrorauigkeit an der Oberfläche und qualitativ sicherer industrieller Herstellung erfüllt werden. Vom wissenschaftlichen Standpunkt aus fehlen gesicherte Langzeitdaten, die jedoch sicherlich in Zukunft generiert werden könnten. Das in diesem Fall vorgestellte NobelPearl Keramikimplantat ist neben konventionellen Titanimplantaten als neue, biokompatible, zahnfarbene, komplett metallfreie und zudem reversibel verschraubbare Behandlungsalternative anzusehen. Ambitionierte Anwender und Zahntechniker sollten sich in Handlingkursen vor den ersten klinischen Einsätzen unbedingt schulen lassen.

#### Prof. Dr. Michael Gahlert

Theatinerstraße 1 80333 München info@drgahlert.com www.drgahlert.de

**Geistlich Biomaterials** Vertriebsgesellschaft mbH

Schneidweg 5 | 76534 Baden-Baden Tel. 07223 9624-0 | Fax 07223 9624-10 info@geistlich.de | www.geistlich.de



# Geistlich Bio-Gide® fördert die frühe Periostregeneration

