

Aktive Sauerstoffbehandlung in der Parodontologie

Ein Beitrag von Ronald Muts

ANWENDERBERICHT /// Sauerstoff wird in der Medizin eingesetzt, um die Heilung chronischer Wunden zu fördern. In der Mundhöhle sind viele in der Medizin angewendeten Methoden nur bedingt einsetzbar. Im vorliegenden Beitrag wird anhand von Fallbeispielen diskutiert, wie sich eine alternative Form der Sauerstofftherapie, Topical Oral Oxygen Therapy (TOOTH), in der Zahnarztpraxis dennoch erfolgreich umsetzen lässt.

Sauerstoff wird in der Medizin schon seit über einhundert Jahren zur Förderung der Wundheilung eingesetzt. Die klinischen Ergebnisse schwankten jedoch stark und waren oft enttäuschend. Allzu oft wurden Sauerstoffbehandlungen durchgeführt, ohne auf der nötigen wissenschaftlichen Systematik zu gründen. Medizinische Sauerstofftherapien waren bis vor Kurzem noch von einer Aura der Quacksalberei umgeben. Aufgrund eines besseren wissenschaftlichen Verständnisses der Sauerstoffphysiologie und mithilfe randomisierter prospektiver klinischer Studien gilt der gezielte Einsatz von Sauerstoff in der Wundheilung derzeit jedoch als anerkannte Behandlungsmöglichkeit.⁵

Geläufige Therapien

Bekannt sind drei geläufige, auf Sauerstoff gestützte Therapien zur Förderung von Wundheilung: die hyperbare Sauerstofftherapie (HBO oder HBOT), die lokale Sauerstofftherapie (TOT) und die kontinuierliche Sauerstoffdiffusion (CDO).

Die ersten beiden Therapien sind effektive, jedoch umständliche und teure Behandlungsmethoden.^{6,7} Meist werden 20 bis 40 Behandlungen von jeweils zwei Stunden benötigt. Bei der CDO-Therapie wird dem durch ein Pflaster abgeschlossenes Wundbett fortwährend und ganz lokal Sauerstoff über einen kleinen Schlauch zugeführt. Im Mund sind alle drei Methoden schwer einsetzbar. Die neueste Entwicklung im Sauerstoffbereich mit Potenzial für die Zahnmedizin ist die Topical Oral Oxygen Therapy (TOOTH). Diese Therapie ist auch als aktive Sauerstoffbehandlung bekannt und beruht auf einem etwas anderen Wirkungsmechanismus als die drei oben stehend beschriebenen Behandlungsmethoden.

blue^m Sauerstofftechnologie

Die blue^m Sauerstofftechnologie ist ein effektiver, nichtinvasiver Ansatz zur Beschleunigung der Wundheilung. Sie unterstützt unter anderem die Einheilung von Implantaten sowie die Knochenregeneration. Der spezielle Mechanismus setzt hierfür aktiven Sauerstoff direkt am Wirkungsort kontrolliert frei. Im Gegensatz zu (gewöhnlichem) molekularem Sauerstoff trägt der aktive Sauerstoff nicht zum Zellstoffwechsel bei, sondern fungiert als Biosignal für das Wachstum von Zellen. Die so aktivierten Wachstumsfaktoren und Enzyme stimulieren die Zunahme und Migration von Fibroblasten – das Gewebe wird also durch das Wachstum neuer Zellen rekonstruiert, und zwar intensiver, als es bei normaler Wundheilung der Fall wäre.

blue^m Produkte beinhalten neben aktiven Sauerstoffmolekülen auch Lactoferrin, das die Proliferation und Differenzierung primärer Osteoblasten stimuliert. Außerdem sind die Produkte fluoridfrei, um die Korrosionsresistenz¹⁻⁴ von Titanimplantaten nicht zu beeinträchtigen.

Die verschiedenen blue^m-Lösungen können bei vielen Symptomen zur Anwendung kommen. Diese reichen von Gingivitis über Parodontitis, Entzündungen des Implantatbetts oder Zahnfleischtaschen zu Knötchenflechte und Wundheilung. Allen gemein ist dabei der Erhalt des bakteriellen Gleichgewichts der Mundflora sowie die Formulierung durch die blue^m Sauerstofftechnologie.

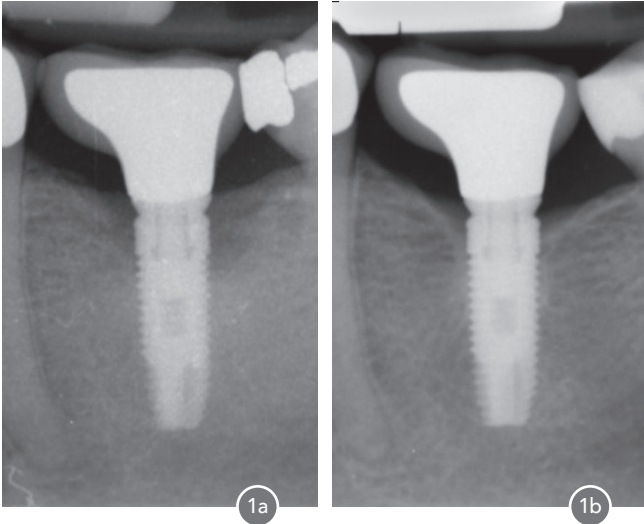

**Patientenfall 1: Periimplantitis**

Ein 39-jähriger Mann wurde 2011 als neuer Patient in der Praxis vorgestellt. Bei intraoraler Untersuchung wurde rund um das Implantat 36 eine Periimplantitis mit einem zirkulären Knochendefekt und eine Tasche von 9 mm konstatiert (Abb. 1a). Nach ausführlichen mundhygienischen Instruktionen wurde die Mukosa rund um das Implantat 36 in einer geschlossenen Situation unter Betäubung kürettiert, um ein frisches Wundbett zu schaffen. Die Implantatoberfläche wurde dabei nicht gereinigt. Appliziert wurde direkt danach das auf aktivem Sauerstoff basierende Oralgel (blue®m, dentalline GmbH) gemäß einer neu entwickelten Empfehlung (siehe TOOTH-Anweisung am Artikelende). Nach einem Jahr wurde erneut ein Röntgenbild erstellt (Abb. 1b). Deutlich erkennbar auf dieser Aufnahme ist neues Knochenwachstum rund um das Implantat, sowohl in horizontaler als auch in vertikaler Richtung. Die Sondierungstiefe der Tasche (Williams-Sonde) verringerte sich von 9 auf 4 mm. Röte und Schwellung des periimplantären Gewebes scheinen verschwunden, die Mukosa liegt wieder eng rund um das Implantat und nach der Sondierung tritt keine Blutung mehr auf.

Ein weiteres Jahr später ist in Abbildung 1c erkennbar, dass sich der Knocheneinwuchs durchgesetzt hat. Erkennbar ist sogar eine leichte Verbesserung und die Taschentiefe hat sich auf 3 mm weiter reduziert. Zu verdanken ist dieses Resultat wahrscheinlich auch den befolgten Anweisungen gemäß der TOOTH-Empfehlung, an die sich der Patient sehr diszipliniert gehalten hat.





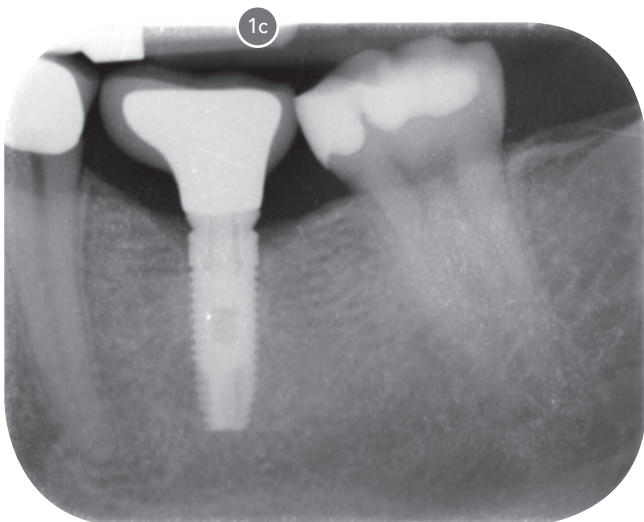

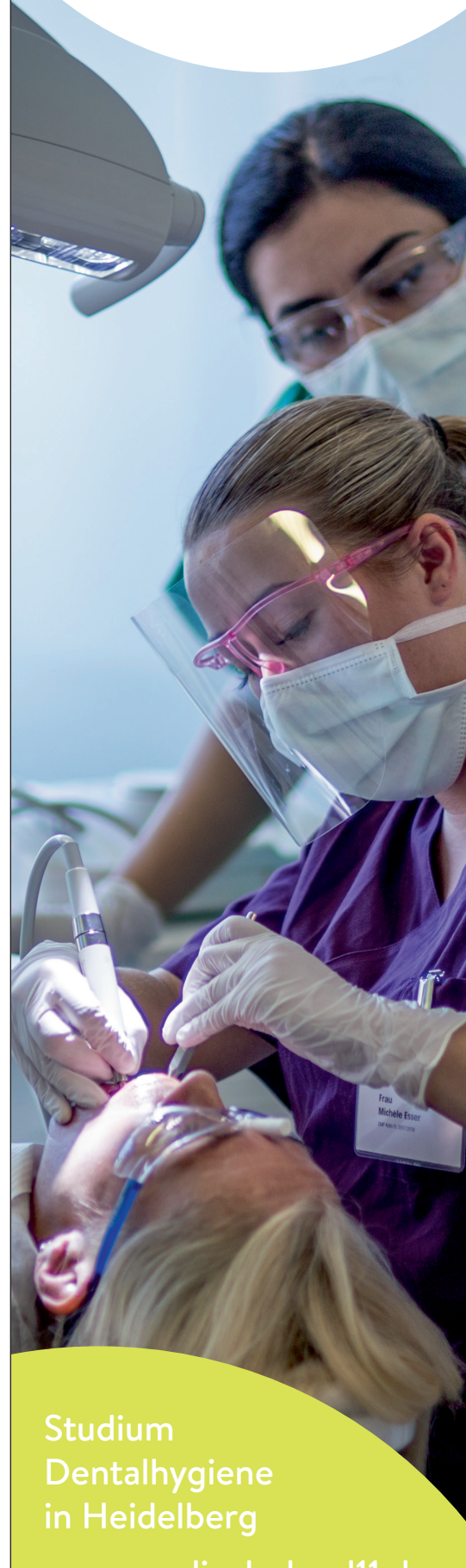

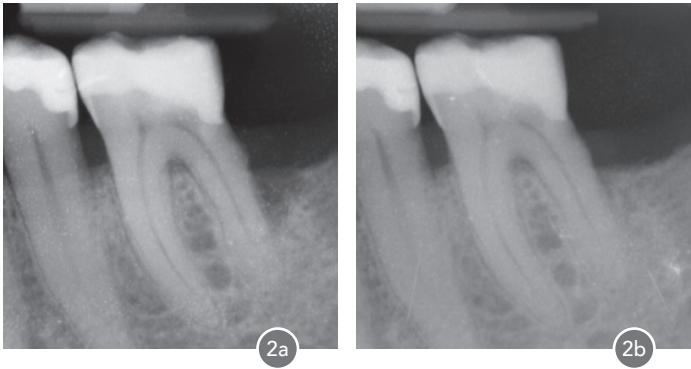

Patientenfall 2: Parodontaltherapie

Bei einem Mann im Alter von 59 Jahren waren parodontale Probleme lokal bei Zahn 36 entstanden (Abb. 2a). Hier ist distal in Regio 36 ein angulärer Knochendefekt mit einer Taschentiefe von 8 mm und einem Haftungsverlust von 9 mm erkennbar. Bei diesem Patienten wurde die Tasche unter Betäubung erst mittels Ultraschall und anschließend mit einem Handinstrument gereinigt. Im Anschluss daran wurden Instruktionen gemäß der TOOTH-Empfehlung erteilt. Auf dem Röntgenfoto von beinahe zwei Jahren später (Abb. 2b) ist neuer Knocheneinwuchs im angulären Bereich erkennbar, die Taschentiefe ist auf 4 mm reduziert. Die Knochenebene distal ist wieder auf gleicher Höhe wie die Knochenhöhe mesial. Auch dieses Resultat ist sowohl der kooperativen Haltung des Patienten als auch den genau befolgten Anweisungen gemäß der TOOTH-Empfehlung zu verdanken.

Fazit

Wundheilung ist ein sehr komplexer Prozess. Obwohl sich die lokale Anwendung von niedrig dosiertem H_2O_2 (0,15 %) nachweislich günstig auf Wundheilung ausgeübt hat, ist der exakte Wirkungsmechanismus von stabilisierten Sauerstoffpräparaten auf Wundheilung im Allgemeinen und auf zahnärztliche Geweberegeneration im Besonderen noch nicht voll nachvollziehbar und muss noch genauer untersucht werden. Möglicherweise gibt es andere – bisher noch unbekannt oder nicht verstandene – Faktoren oder aber eine Kombination von Faktoren, die Geweberegeneration fördern. Soweit dem Autor bekannt ist, sind die regenerativen Resultate der beschriebenen klinischen Fälle ohne chirurgischen Eingriff beispiellos. Obwohl die vorgelegten Fälle vielversprechend sind und ihre Bedeutung für die Wundheilung in Medizin und Zahnmedizin weitgreifend sein kann, ist hier aufgrund der begrenzten Anzahl und dem mangelnden Vergleich mit einer Kontrollgruppe eine Relativierung geboten. Der vorliegende Artikel beabsichtigt daher auch keineswegs, Beweise vorzulegen, sondern möchte auf eine potenziell interessante Tendenz im Bereich der aktiven Sauerstofftherapie in der Zahnmedizin aufmerksam machen.

Erstveröffentlichung:

TandartsPraktijk, Juni 2014, www.tandartspraktijk.nl

Literatur



INFORMATION ///

Ronald Muts • MP3 TANDARTSEN • Regentesselaan 3 • 7316 AA Apeldoorn • Niederlande • www.mp3tandartsen.nl

TOOTH
die örtliche orale Sauerstofftherapie

TOOTH-Anweisung:

für Taschenreduktion bei Parodontitis und Periimplantitis mit blue®m

- Planen Sie eine Ersteinschätzung nach zwei Wochen. Danach überprüfen Sie nach vier und acht Wochen. Bei einer stabilen Situation prüfen Sie alle vier Monate nach.
- Kontrollieren Sie Taschentiefe, Rückgang und Blutung bei jedem Besuch.
- Machen Sie nach einem Jahr ein Röntgenbild, um die Zunahme an Knochenniveau auszuwerten.

Halten Sie die Anfangssituation auf einem Röntgenbild fest, worauf das Knochenniveau klar sichtbar ist, messen Sie Taschentiefe, Rückgang und Blutung.



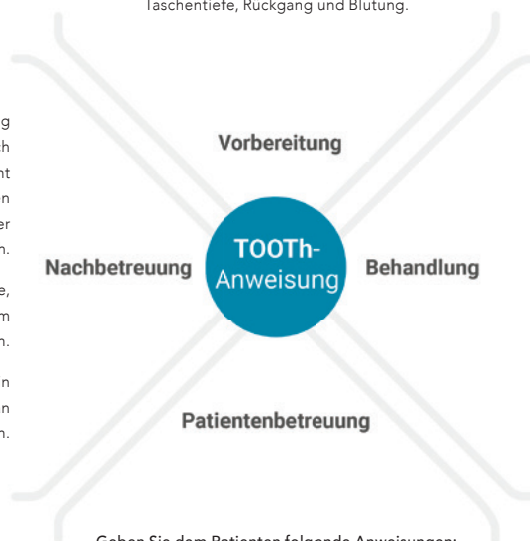

Beginnen Sie die Behandlung mit örtlicher Anästhesie und schaffen Sie eine akute Wunde mit gründlicher Kürettage rund um das Implantat oder den natürlichen Zahn. Wenden Sie blue®m Mundgel tief in die Tasche rund um das Element oder das Implantat an. Spülen Sie die Tasche nach zwei Minuten mit einer Salzlösung und wiederholen Sie den letzten Schritt. Lassen Sie das Gel an Ort und Stelle einwirken.

Geben Sie dem Patienten folgende Anweisungen:

1. Zwei Mal täglich mit blue®m Zahncreme putzen.
2. Vier Mal täglich eine Minute lang mit blue®m Mundwasser spülen, postoperativ vier Wochen lang, danach zwei Mal täglich eine Minute lang.
3. Eine Interdentalbürste mit blue®m Mundgel zwei Mal täglich auf der behandelten Stelle benutzen.

Fortfahren bis ein optimales Ergebnis erreicht ist.

INTRAORALSCAN

Direkt per
Datenupload auf
www.cleradent.de

Arbeitsvorbereitung , Versand und MwSt. ALLES INKLUSIVE!



Aus unserem Labor in Oberursel.

Aus unserem Partnerlabor. Umlaufzeit 14 Tage.

3 gliedrige Brücke
VMK (NEM, Vollverblendung) 753,00 €

VMK (NEM, Vollverblendung) 95,32 €
je weiteres Glied 86,50 €

Vollzirkon „Frankfurter Krone 2.0“ 99,00 €
je weiteres Glied 99,00 €

Vollzirkon 69,00 €
je weiteres Glied 69,00 €

Bitte fordern Sie unverbindlich einen
Kostenvoranschlag an.

Im Internet unter:

www.cleradent.de

Telefonisch unter:

069 / 939 95 15 - 0

verbl. Zirkon 105,34 €
je weiteres Glied 96,52 €



CLERADENT

Wir lieben Zähne

Telefon: 069 939 95 15 - 0 • Telefax: 069 939 95 15 - 25
E-Mail: info@cleradent.de • Internet: www.cleradent.de
GD Dentaltechnik GmbH • Obere Zeil 6-8 • 61440 Oberursel



Ihre Nummer 1 für Zahnersatz

cleradent: geprüfte Qualität zum attraktiven Preis!

Teleskopprothese
mit 2 TV und 8E 1.600,00 €

Teleskopprothese
mit 2 TV und 8E 724,41 €
je weiteres TV 221,28 €

Jetzt auch auf INTRAORALSCAN

Valplast je Kiefer 195,00 €
je Zahn 15,00 €
plus Klammer 15,00 €

cleraelast je Kiefer 128,72 €
je Zahn 15,00 €

cleradent: geprüfte Qualität zum attraktiven Preis!