

ORALCHIRURGIE JOURNAL



_Special

Die Behandlung eines ausgeprägt alveolären dreidimensionalen Knochendefektes im ästhetischen Bereich Sofortimplantation – Chance oder Risiko? Die implantologische Frontzahnrestauration mit vollkeramischen Komponenten

_Marktübersicht

Ästhetik-Komponenten aus Keramik

_Studie

Postoperative antiphlogistische und analgetische Prophylaxe in der Oral- und Kieferchirurgie

_Bericht

Der interessante Fall

_Fortbildung

20. Jahrestagung des BDO Tätigkeitsschwerpunkt im Gebiet?



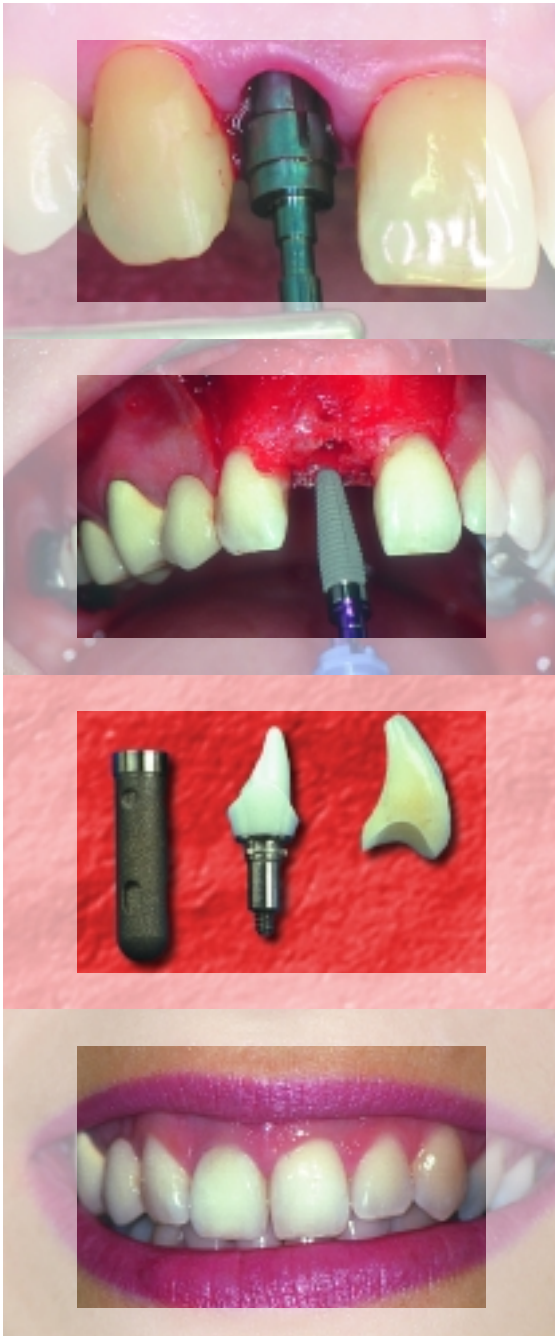

*Rote und weiße
Ästhetik in der Implantologie*

