

Challenge accepted: Aufbereitung bei Wurzel- kanalkrümmung

Beim Anblick des Abschlussröntgenbildes dürfte sich Dr. David William Christofzik aus Kiel wohl erleichtert und zufrieden gefühlt haben. Wie kam es zu diesem – ja, Aufbereitungs-Kunstwerk, und welche Ausstattung half ihm dabei? Im Interview verrät der Behandler das Prozedere eines komplexen Patientenfalls.

Autorin: Dorothee Holsten



Dr. David William Christofzik
[Infos zur Person]

Herr Dr. Christofzik, bitte stellen Sie Ihre Patientin kurz vor.

Die 40-jährige Patientin wurde mir von einem Überweiser geschickt, der die Behandlung an Zahn 47 bereits begonnen hatte. Er hatte korrekt trepaniert und auch alle Kanäle mesiobukkal, mesiolingual und distal aufgefunden, jedoch es nicht geschafft, deren unteres, stark gekrümmtes Drittel aufzubereiten. Er hat den Wurzelkanal nicht verblockt, sondern hat an der richtigen Stelle aufgehört zu behandeln und überwiesen. Die Patientin stand einen Tag später in meiner Praxis und klagte über hochakute Schmerzen, verursacht durch das entzündete Nervengewebe im apikalen Drittel.

Welche Überlegungen folgten als Nächstes?

Es brauchte für diese Indikation definitiv wärmebehandelte Feilen wie FQ (Komet Dental), die mir die nötige Flexibilität bieten. Denn theoretisch soll die Flexibilität dieser Instrumente gerade im Grenzbereich bei starken Krümmungsradien zu deutlichen Aufbereitungsvorteilen führen. Ob ich das praktisch in diesem Extremfall würde umsetzen können, wusste ich zu diesem Zeitpunkt noch nicht. Glücklicherweise gibt es überhaupt solche Weiterentwicklungen

Ausgangssituation



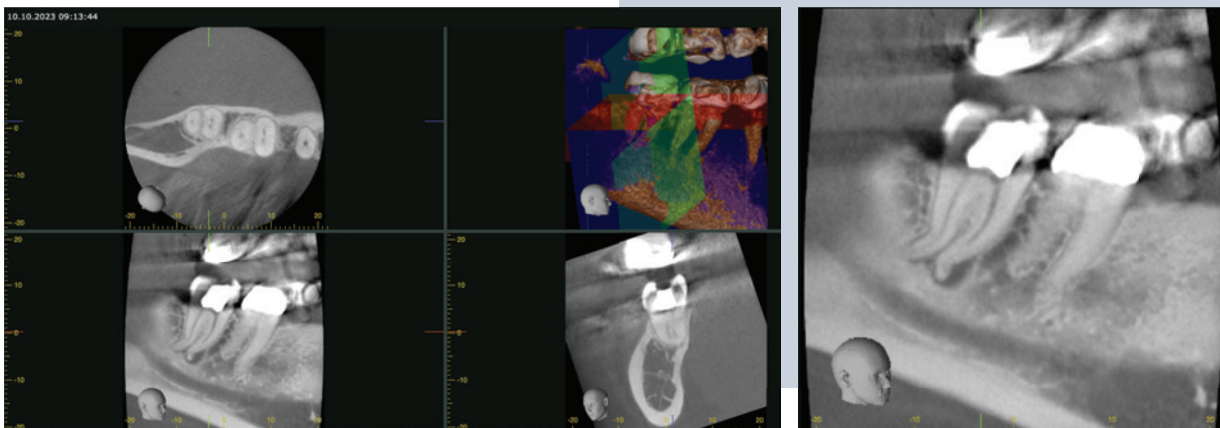

Sicherlich ist erkennbar, dass ich ein Fan von dem Komet Endo-System bin, das so schlüssig ineinandergreift.

Ohne die professionelle Endometrie des EndoPilot, die Aufbereitung mit den wärmebehandelten FQ-Feilen und der Obturation mit KometBioSeal wäre dieser Fall unmöglich zu lösen gewesen. Umso mehr freuen die Patientin und ich uns jetzt über dieses beeindruckende Ergebnis.

der Nickel-Titan-Produkte. Meine Entscheidung fiel außerdem auf das FQ-System, weil es Feilendurchmesser ISO 20-55 und Taper .04/.06 bietet, mit denen sich grundsätzlich ein Behandlungsspektrum von einfach bis komplex abdecken lässt. Und ich wusste, dass ich mit dem EndoPilot in mehrfacher Hinsicht eine sichere Komplettlösung an meiner Seite habe: als Apexlokator in Echtzeit mit Stoppfunktion, zur Aufbereitung und zur dreidimensionalen Obturation. Das alles war also einen Versuch wert, sich an einen Grenzfall zu wagen, der herausfordernd war und nicht alle Tage vorkommt.

Wo stiegen Sie dann in die Behandlung ein?

Gerade bei stark gekrümmten Kanälen ist es wichtig, eine primäre Zugangskavität zu schaffen, die einen geradlinigen Zugang erlaubt. Durch die Vorarbeit des Kollegen musste ich hier nicht mehr viel dafür tun, aber grundsätzlich greife ich gerne zu zylindrischen Diamanten wie DIAO KP6882.314.012 (Komet Dental), dann zum EndoTracer (Komet Dental) in meinen favorisierten Größen und anschließend zur Patency Handfeile in Gr. 010 (Komet Dental) sowie dem Path-Glider in Gr. 015. Ich verschaffte mir also einen guten Überblick über die Kanalsysteme, wenngleich sich mit Blick von oben nichts Besonderes darstellte, die Herausforderung lag laut DVT ja mit den Krümmungen in der Tiefe.

Beschreiben Sie bitte, wie Sie bei der Aufbereitung dann auf Arbeitslänge kamen.

Nach der Gleitpfaderstellung startete ich mit FQ (020/.04). Bereits hier wären normale, nicht vorbiegbare NiTi-Feilen ans Limit gekommen. Die neuralgische Grenze bei wärmebehandelten/nicht wärmebehandelten Feilen liegt für mein Empfinden exakt zwischen den Größen 015 und 020. Ich arbeitete mich also immer ein paar Schritte weiter im Kanal vorwärts, von FQ (020/.04) zu FQ (020/.06). Das reichte mir aber noch nicht als Endaufbereitungsgröße und ich sprang auf FQ (025/.06). Zwischendurch spülte ich ausgiebig und rekapitulierte jeweils mit der Patency Handfeile. An dieser Stelle möchte ich herausstellen, dass dieser Fall schön aufzeigt, dass man sich nicht immer

zwingend an ein starres Aufbereitungsprotokoll halten muss. Die Kombination beider Aufbereitungswege zeichnet das FQ-System besonders aus und kann übrigens auch für einfachere Fälle angewendet werden.

ANZEIGE



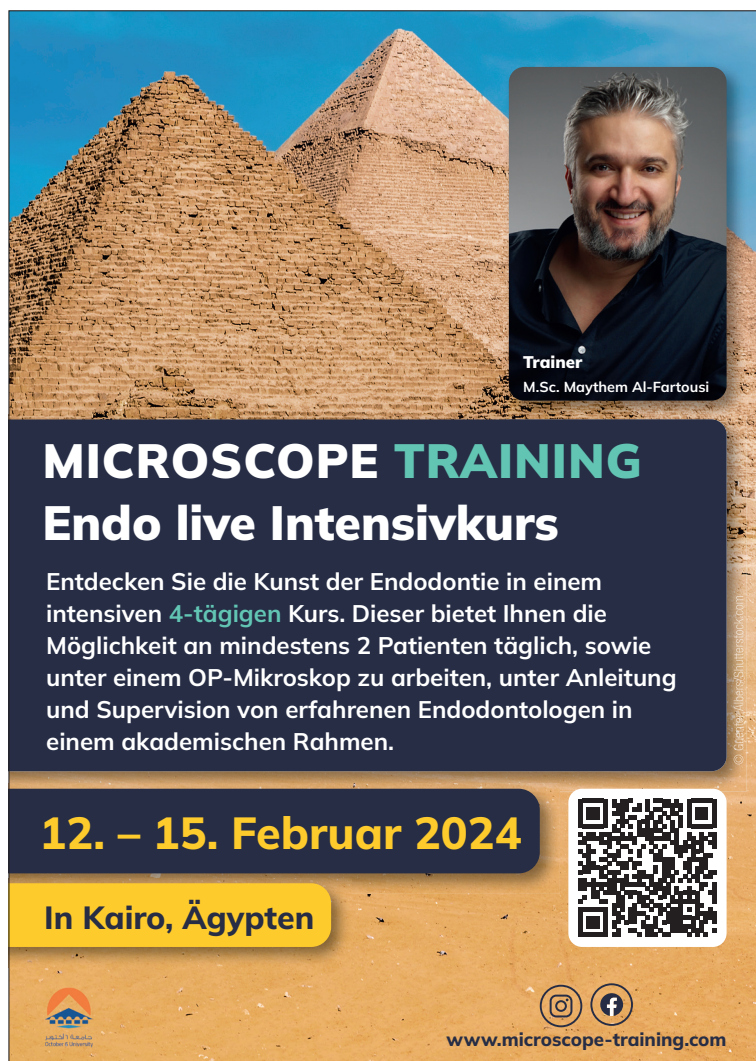

MICROSCOPE TRAINING
Endo live Intensivkurs

Entdecken Sie die Kunst der Endodontie in einem intensiven **4-tägigen** Kurs. Dieser bietet Ihnen die Möglichkeit an mindestens 2 Patienten täglich, sowie unter einem OP-Mikroskop zu arbeiten, unter Anleitung und Supervision von erfahrenen Endodontologen in einem akademischen Rahmen.

12. – 15. Februar 2024

In Kairo, Ägypten

Trainer
M.Sc. Maythem Al-Fartousi



 
www.microscope-training.com



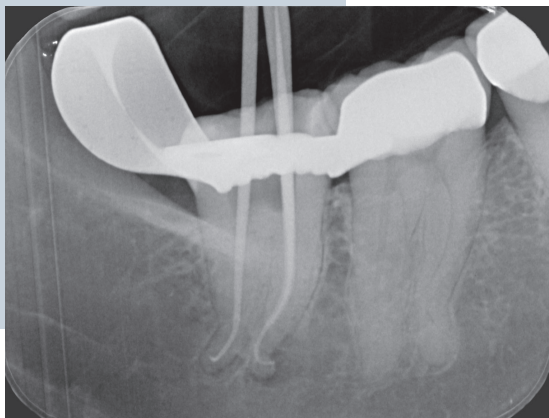

Hatten Sie schon vor der Aufbereitung die Art der Abfüllung im Hinterkopf?

Ja, absolut. Die Anatomie des Kanalsystems bestimmt die Art der Obturationsmethode. Mir war von Anfang an klar, dass dieser Fall nicht per DownPack- und BackFill-Methode mittels der warm-vertikalen Kondensationstechnik zu lösen war. Der Grund: Die Krümmungen im apikalen Drittel waren in diesem Grenzfall ja mehrere Millimeter lang und somit wäre eine Warm-vertikal-Kondensation kaum möglich gewesen. Aufbereitungsgröße und Taper waren dafür aber viel zu gering. Ich sah die Lösung in der hydraulischen, biokeramischen Wurzelfüllung mit KometBioSeal (Komet Dental).

Masterpoint- aufnahme

Wie gingen Sie bei der Obturation mit KometBioSeal vor?

Ich brachte mit der grazilen Spritze KometBioSeal zu zwei Dritteln in das Kanalsystem ein und erzeugte dann mit einem passenden Masterpoint den hydraulischen Druck für die Verteilung in die Spitze. Wichtig ist außerdem, die Guttapercha nach Absmelzen koronal gut mit Pluggern zu verdichten, um den perfekten Verschluss des Kanalsystems zu erreichen.

Die Abtrennung der Guttapercha klappt übrigens sauber mit der Heizspitze vom DownPack (eine mögliche Erweiterung des EndoPilot), das ist eine viel einfachere Technik als mit einem über der Flamme erhitzten Instrument.

Bilder: © Dr. David William Christofzik

Abschlussbild



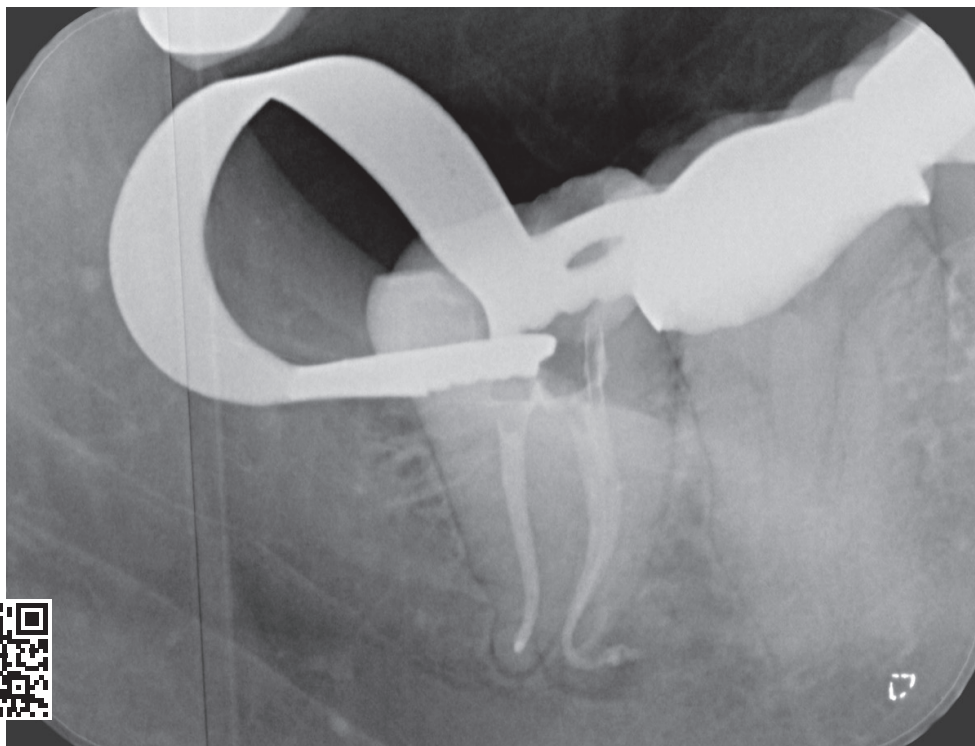

Komet Dental
[Infos zum Unternehmen]

FLASH

YOUR
NEW
POWER

- Flat- side
- Spezielle Wärmebehandlung
- Minimal invasiv
- Doppelte NiTi-Behandlung

