

Anatomische Schalentechnik (AST)

Verbesserte Ästhetik mit CAD/CAM-Verfahren

| Nelson RFA Silva, Paulo Kano, DDS, Eric Van Dooren, Cristiano Xavier, Jonathan L. Ferencz, Emerson Lacerda

In der ästhetischen Zahnheilkunde stellt die Erzielung von natürlicher Oberflächenbeschaffenheit und vorhersagbaren ästhetischen Resultaten oft eine Herausforderung dar. Dieser Artikel stellt die anatomische Schalentechnik (AST) vor, bei der Schalen aus fließfähigem Komposit als Provisorium eingesetzt werden. Diese bietet gleichzeitig Hilfestellung bei der Herstellung der endgültigen Restaurationen und erhöht somit die Vorhersagbarkeit des ästhetischen und morphologischen Endergebnisses im Rahmen des CAD/CAM-Herstellungsverfahrens.



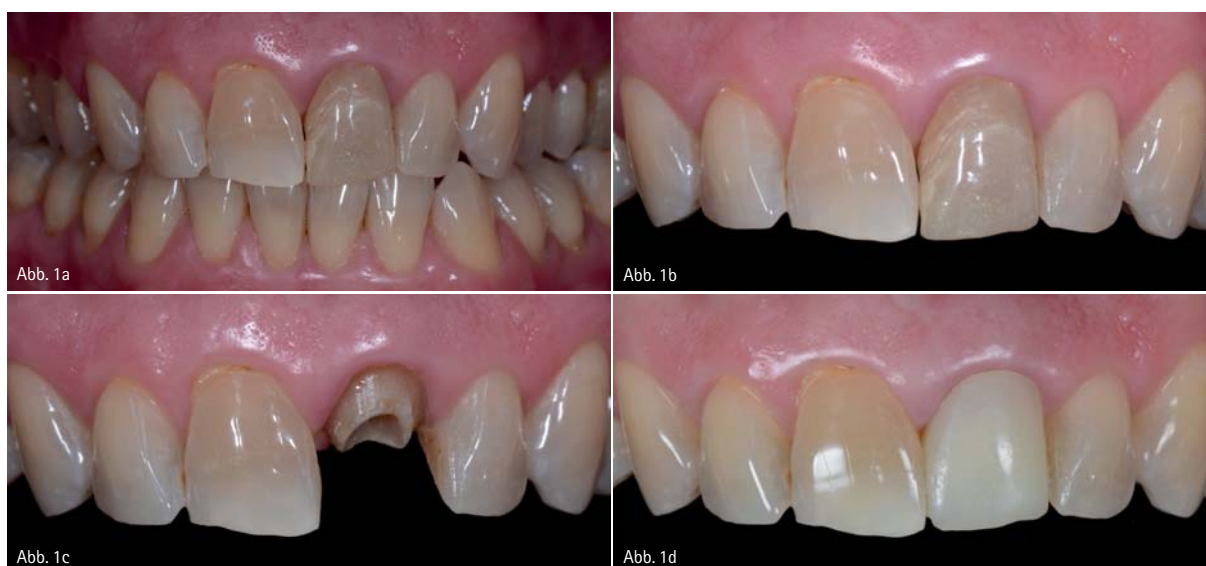

Abb. 1a–d: Frontalaufnahmen der Ausgangssituation. Eine insuffiziente Restauration in Zahn 21 sowie dunkle Bereiche an den Zähnen 11 und 21 sind sichtbar. Frontalaufnahme vor und nach der provisorischen Restauration (d) von Zahn 21. Eine provisorische Krone mit einer helleren Färbung wurde hergestellt, um nach dem Einsetzen der Kompositshalen ein passenderes Substrat zur ästhetischen Evaluierung zu haben. Das dunkle Substrat von Zahn 11 ist ersichtlich.

Die fehlende Vorhersagbarkeit hinsichtlich des ästhetischen Endergebnisses zählt mitunter zu den größten Bedenken, wenn es um die Anwendung von CAD/CAM-Verfahren geht, speziell bei komplexen Fällen mit multiplen Restaurationen. Leider steht zu dieser Thematik nur begrenzt Literatur zur Verfügung. Anhand eines

Fallbeispiels wird in diesem Artikel Schritt für Schritt eine Technik vorgestellt, die es durch den Einsatz von Schalen aus fließfähigem, lichthärtenden Komposit als Provisorium ermöglicht, die Vorhersagbarkeit des ästhetischen und morphologischen Endergebnisses im Rahmen der CAD/CAM-Technik zu verbessern.¹

Eine der zahlreichen Herausforderungen in der ästhetischen Zahnheilkunde stellt die Erzielung einer natürlichen Oberflächenbeschaffenheit dar.² Die Oberflächenbeschaffenheit beeinflusst unmittelbar den Helligkeitswert, die Farbsättigung und die Bereiche der Lichtreflexion und -absorption. Eine Frontzahnrestauration, deren Oberflä-

THE STORY BEGINS



CRYPTON[®]

Crypton ist der neue vorgesinterte und nassschleifbare Kobalt-Chrom-Werkstoff von Dentsply. Damit lassen sich erstmals NEM-Kronen und Brücken sauber und hochqualitativ auf einer Sirona inLab MC XL inhouse herstellen. Das heißt: volle Wertschöpfung in Ihrem Labor und ein Werkstoff, mit dem die NEM-Bearbeitung Spaß macht. Besuchen Sie uns auf der IDS und lassen Sie sich begeistern von einer ganz neuen Welt der NEM-Verarbeitung!

DENTSPLY



Abb. 2a: Abbildung eines Hajto-Modells mit der Oberflächenstruktur eines Frontzahnes. – Abb. 2b: Abbildung der Kompositsschalen unter polarisiertem Licht, wodurch die Opaleszenz der Kompositsschalen erkennbar wird.

chenbeschaffenheit und -glanz nicht den angrenzenden Zähnen ähnelt, erscheint unnatürlich, vor allem wenn die angrenzenden Zähne eine komplexe, ausgeprägte Oberflächentextur aufweisen. Die Oberfläche eines natürlichen Zahnes besteht aus horizontalen und vertikalen Einkerbungen und Wölbungen, die in ihrer Komplexität und Häufigkeit je nach Zahn variieren. Das exakte Rezipieren und Nachahmen der Oberflächenbeschaffenheit und des Oberflächenglanzes der Nachbarzähne bei der Herstellung von Frontzahnrestorationen erfordert einen sehr erfahrenen Zahntechniker. Wenn man jedoch die Oberflächenstruktur der angrenzenden natürlichen Zähne kopieren und mithilfe einer

Fräsmaschine reproduzieren könnte, wären Restaurationen mit sehr guter Ästhetik ohne speziell ausgebildete Zahntechniker möglich. Ziel dieses Artikels ist es, ein neues Verfahren vorzustellen, das der Komplexität und den Nuancen von Oberflächenbeschaffenheit und Glanz natürlicher Zähne Rechnung trägt, und zu zeigen, wie mithilfe der AST-Technik die Vorhersagbarkeit von CAD/CAM-Restaurationen verbessert werden kann.

Fallbeschreibung

Die hier beschriebene Behandlung erfolgte an einem 43-jährigen Patienten, der aufgrund einer dunklen Verfärbung seiner Zähne nach einer Antibiotikabehandlung (vor allem an Zahn 21; Abb. 1)

in unserer Klinik vorstellig wurde. Der Patient gab an, dass sein Erscheinungsbild sowohl seine Kontaktfreudigkeit als auch sein Lächeln einschränke. Der Patient äußerte den Wunsch nach einer Verbesserung sowohl seines Erscheinungsbildes als auch seiner Okklusion. Die klinische Untersuchung zeigte eine durch eine endodontische Behandlung verursachte sehr dunkle Wurzel sowie nur mehr geringe Kronenreste. Das Ergebnis der endodontischen Behandlung wurde als akzeptabel beurteilt und ein Wurzelstift mit einem dualhärtenden Befestigungskomposit (Multilink® Automix, Ivoclar Vivadent) gemäß Herstellerangaben eingesetzt. Anschließend wurde ein Provisorium hergestellt. Zahn 11 zeigte zudem eine Abfraktionsläsion.

Zu diesem Zeitpunkt wurde entschieden, die ästhetischen Wünsche des Patienten mithilfe von Keramischalen umzusetzen. Um eine schnelle und ästhetische Umsetzung zu gewährleisten, umfasste der Behandlungsplan die Anwendung von digitalen Verfahren in Kombination mit einem neuen Konzept, das die Erstellung von provisorischen Kompositsschalen vor Eingliederung der endgültigen Restaurationen vorsah. Damit sollte die Vorhersagbarkeit des ästhetischen Endergebnisses und ein natürliches Erscheinungsbild gewährleistet werden.

Materialien

Für die definitiven Restaurationen wurden IPS Empress® CAD Multi (leuzitverstärkte Glaskeramikblöcke) in der Farbe A2 verwendet. Für die Planungsphase und die klinische Um-



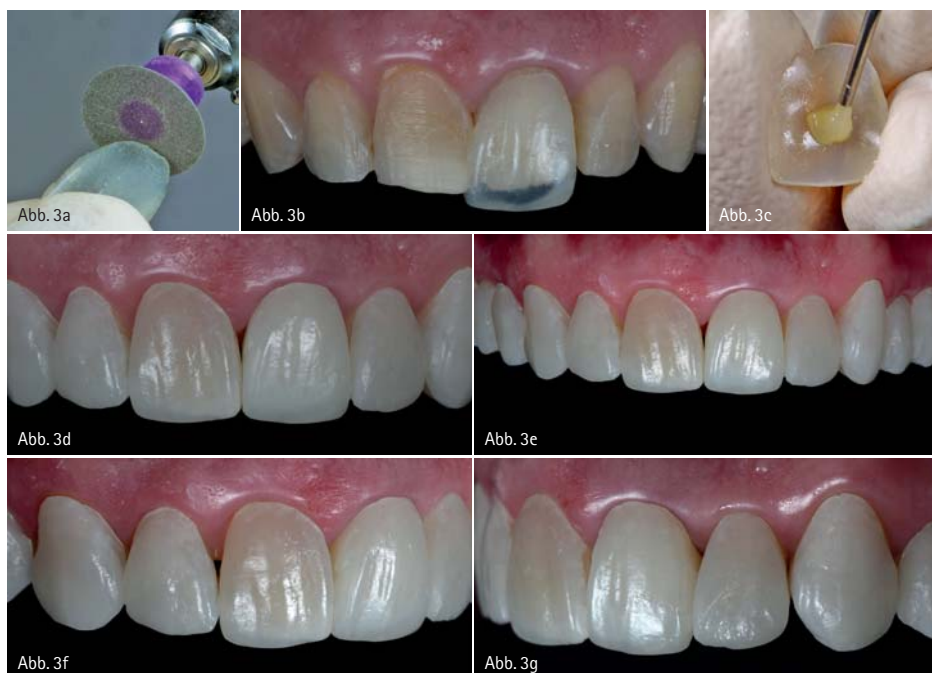

Abb. 3: Anatomisches Komposit-Veneer wird poliert (a), aufgepasst und (b) ohne Ätzung mithilfe von fließfähigem Komposit befestigt. Abb. 3c: Die erzielte Oberflächenbeschaffenheit (d–g) entspricht der Oberflächenbeschaffenheit des Hajto-Modells (Abb. 2).



ceha **GOLD**[®]
Fräsen in Edelmetall

„Da wir nur wenig Legierung verarbeiten, ist Edelmetallfräsen von C.HAFNER eindeutig wirtschaftlicher als Gießen.“

ZTM Jan Reißmann; Reißmann Zahntechnik, Jessen



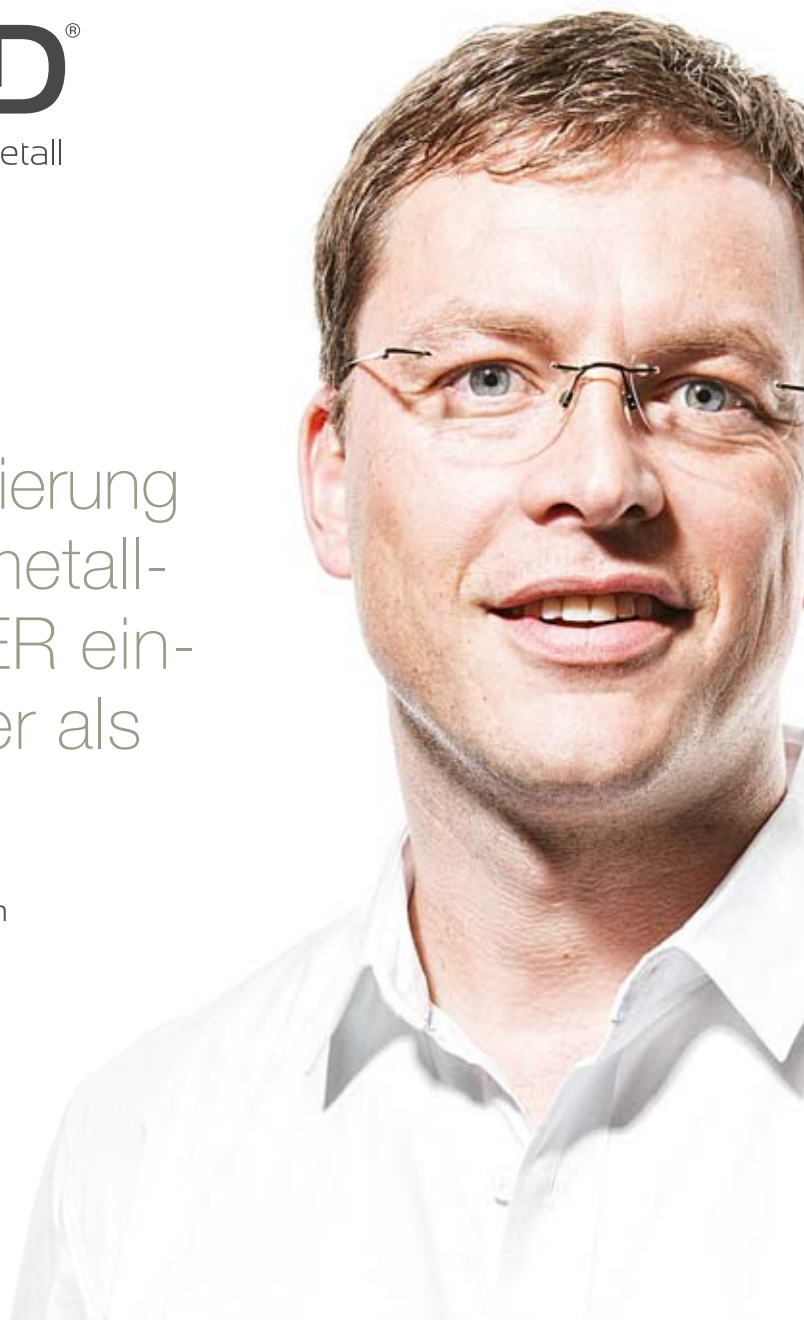

Sie verarbeiten viel, eher wenig oder kaum noch Edelmetall? Ihr Labor arbeitet erfolgreich im klassischen Gießverfahren? Sie setzen auf digitale Technologien und einen breiten Werkstoffmix?
Edelmetallfräsen von C.HAFNER – für jedes Labor eine wirtschaftliche Lösung!



C.HAFNER GmbH + Co. KG
Gold- und Silberscheideanstalt
75173 Pforzheim · Deutschland

Telefon +49 7231 920-0
dental@c-hafner.de
www.c-hafner.de

C.HAFNER 

Edelmetall • Technologie



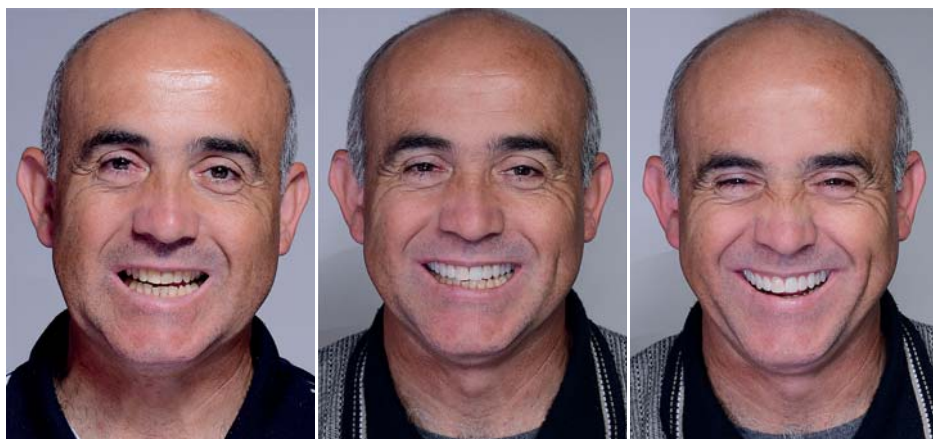

Abb. 4: Ausgangssituation sowie Fotos mit den provisorischen Kompositschalen in situ. Der Farbunterschied von Zahn 11 aufgrund des dunklen Substrats ist auch nach Befestigung der Kompositschale erkennbar.



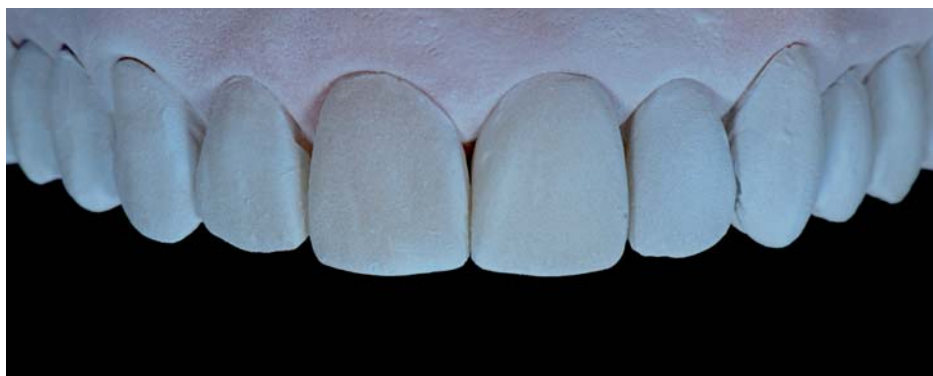

Abb. 5: Die Zähne mit den polierten, anatomischen Kompositschalen wurden mit CEREC Optispray besprüht.

setzung waren keine Abformungen oder diagnostischen Modelle nötig. Die gesamte ästhetische Behandlungsplanung erfolgte auf der Basis von Bildverfahren (einschließlich Fotografien), auf vorgefertigten Hajto-Modellen³ und mit digitalen Scanverfahren (CEREC AC Bluecam, Sirona – Software 4.0).

Beschreibung der AST-Technik

Die ästhetischen Bedürfnisse des Patienten wurden mithilfe des Digital-Smile-Design-Verfahrens (DSD) ermittelt.⁴⁻⁸ Der Patient wählte gemeinsam mit seinem Zahnarzt aus einer „Datenbank des Lächelns“ die Zahnformen aus, die am besten zu ihm passen. Nach dem Bestimmen der idealen Form und Größe mittels DSD wurden Hajto-Modelle³ basierend auf den zuvor gewählten Zahndimensionen ausgewählt (Abb. 2a). Anschließend wurde von der Labialfläche der Frontzähne des am besten passenden Hajto-Modells ein Silikonschlüssel (Virtual®, Ivoclar Vivadent) angefer-

tigt. Hajto-Modelle sind Repliken idealer natürlicher Frontzähne mit unterschiedlichen Zahnformen und -größen sowie Oberflächenstrukturen.

Kompositschalen

Anschließend wurde ein lichterhärtendes, fließfähiges Komposit (Tetric EvoFlow®, Ivoclar Vivadent) vorsichtig in den Silikonschlüssel appliziert, um sehr dünne Kompositschalen zu erhalten, die die Form der Modellzähne reproduzierten (Abb. 2b). Nach vollständiger Polymerisation wurden die Kompositschalen behutsam auf der Labialfläche der Zähne platziert und angepasst, um den bestmöglichen Sitz zu gewährleisten (Abb. 3).

Nach der anatomischen Anpassung der Kompositschalen wurden diese poliert und ohne Schmelzätzung mithilfe von fließfähigem Komposit befestigt (Tetric EvoFlow®, Ivoclar Vivadent) (Abb. 3).

Sowohl der Zahnarzt als auch der Patient beurteilten das ästhetische Ergebnis nach dem Einsetzen der polierten

Kompositschalen. Digitale Fotografien wurden gemacht, um die Symmetrie zum Nachbarzahn sowie in Relation zum Gesicht des Patienten zu analysieren. Nach der digitalen Analyse wurden an den Zahnzwischenräumen kleine Änderungen durchgeführt (Abb. 3). Nach Beendigung der ästhetischen Modifikationen und der Politur wurde das Einverständnis des Patienten eingeholt (Abb. 4).

Digitale Aufnahme

Um den Scanvorgang zu vereinfachen wurden die mit Kompositschalen versorgten Zähne des Patienten mit CEREC Optispray (Sirona) besprüht (Abb. 5). Anschließend erfolgte die Aufnahme mit einem Intraoralscanner (CEREC AC Bluecam, Sirona), um ein 3-D-Modell des gesamten Mundes mit den provisorischen Kompositschalen zu erhalten. Die Kompositschalen dienen bei diesem Verfahren als Form- und Zielvorgabe für den Schleifvorgang. Des Weiteren können die Schalen dabei helfen, den erforderlichen Zahnabtrag im Rahmen der Präparation zu bestimmen. Nach dem Scannen erfolgte die Präparation der Zähne. Die Kompositschalen dienten dabei als Orientierung für den Abtrag.

Nach der Präparation erfolgte die digitale Abdrucknahme (CEREC AC Bluecam, Sirona). Dann wurde die digitale Aufnahme nach der Präparation mit jener nach Eingliederung der anatomischen Kompositschalen überlagert und korreliert. Dies ergab die Form der endgültigen, anzufertigenden Veneers (Abb. 6). Im Anschluss wurden die Veneers mit der CEREC III AC Schleifeinheit von Sirona (SW 4.0) hergestellt. Nach dem Schleifen der keramischen Veneers wurden diese aus der Schleifeinheit entfernt und visuell auf mögliche Fehler untersucht.

Zur Kaschierung des dunklen Substrates wurden vor der Befestigung Stains auf die Innenseiten der Veneers appliziert (IPS Empress® Universal Stains, Ivoclar Vivadent).

Danach wurden die Veneers angepasst, mit einer 0,6µm Diamantpaste poliert und mithilfe von Variolink® Veneer Medium Value 0 (Ivoclar Vivadent) gemäß Herstellerangaben adhäsiv befestigt (Abb. 7).

SHERAdigital

- für Menschenwerk gemacht



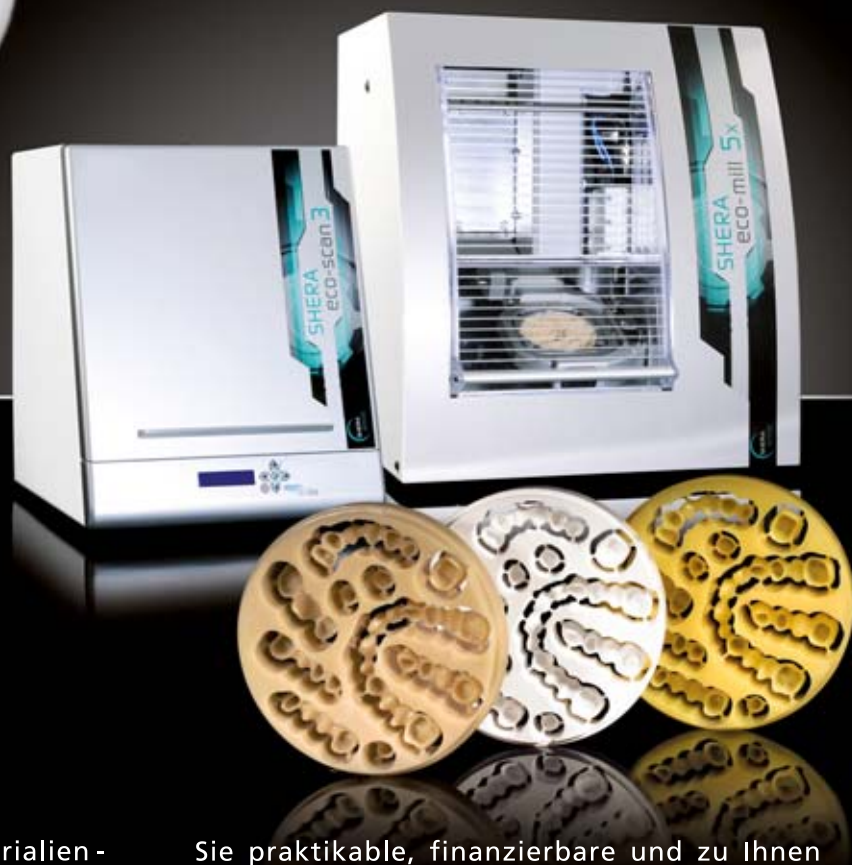

Neue Scanner, Fräsmaschinen und Materialien - frisch von der IDS finden Sie in der SHERAdigital-Reihe. Exzellente moderne CAD/CAM-Technologie soll Ihre Arbeit erleichtern und neue Möglichkeiten aufzeigen. Wir suchen für

Sie praktikable, finanzierbare und zu Ihnen passende CAD/CAM-Lösungen. Dabei steht Ihnen das SHERAdigital-Team zur Seite: Menschen, die ihr Handwerk verstehen! Wir beraten Sie gern!

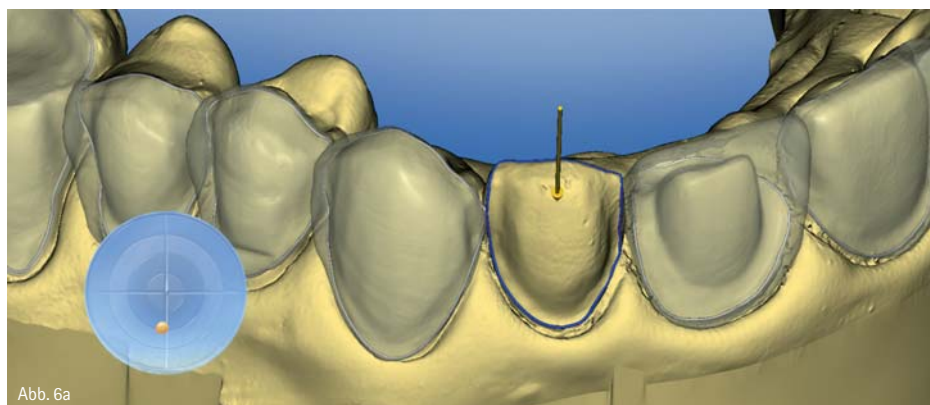

Abb. 6a

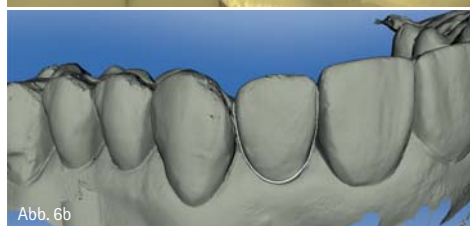

Abb. 6b

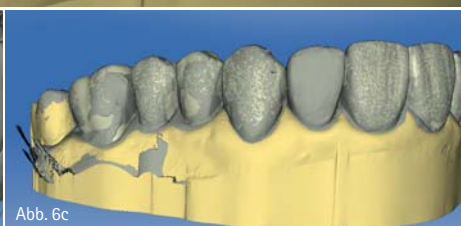

Abb. 6c



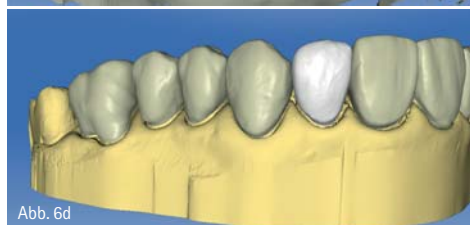

Abb. 6d

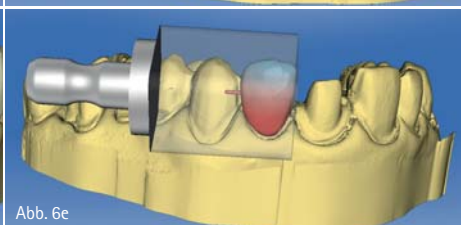

Abb. 6e

Abb. 6a: Digitaler Abdruck nach der Zahnpräparation. Die Abbildung zeigt das Verfahren an Zahn 22. Das digitale Bild nach der Präparation wurde mit dem digitalen Bild nach Eingliederung der anatomischen Kompositischalen (b) überlagert und korreliert, um die richtige Form (c-d) der endgültigen, zu erstellenden Veneers zu erhalten (e).



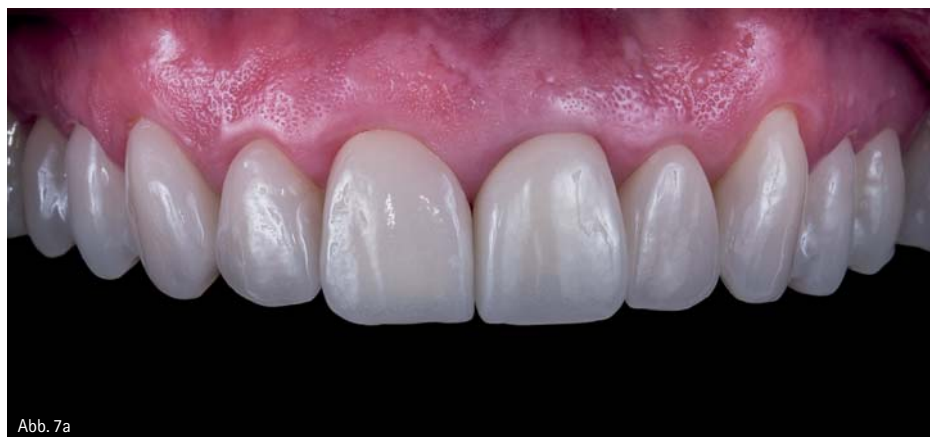

Abb. 7a



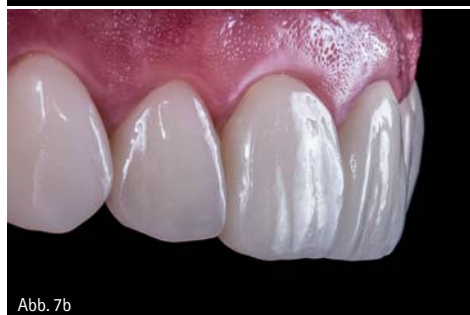

Abb. 7b



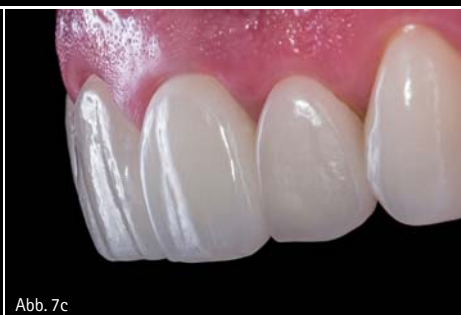

Abb. 7c

Abb. 7: Die Abbildungen 7a bis c zeigen das erzielte Endergebnis. Die finale Oberflächenstruktur, die mit der Schleifmaschine (b-c) erzeugt wurde, und die Qualität des ästhetischen Endergebnisses sind trotz der Verwendung eines monochromatischen Keramikblocks zufriedenstellend. Die Oberflächenstruktur entspricht jener der Labialflächen des Hajto-Modells (Abb. 2), das hierfür verwendet wurde.

Schlussfolgerung

Chairside-CAD/CAM-Restaurationen unterscheiden sich von konventionellen Restaurationen insofern, dass die Restaurationen normalerweise noch am selben Tag eingegliedert werden. Bei konventionell hergestellten, größeren Versorgungsmöglichkeiten wie etwa Kronen hingegen müssen die Präparationen über eine längere Zeit mit Provisorien versorgt werden. Währenddessen stellt das Zahnlabor die Restaurationen her.¹ Da CAD/CAM-Restaurationen häufig noch am selben Tag befestigt werden, stellt die Vorhersagbarkeit des Endergebnisses im Vergleich zu konventionellen ästhetischen Restaurationsverfahren eine ungleich größere Herausforderung dar. Der hier vorgestellte klinische Fall zeigte manche Einschränkung auf, die sich in der etwas massiveren endgültigen Restauration und den geraderen Schneidekanten der beiden mittleren Schneidezähne (Abb. 7) im Vergleich zu den Kompositischalen (Abb. 3) widerspiegeln. Diese Unterschiede sind vermutlich auf Softwareeinschränkungen zurückzuführen, da keine anatomischen/morphologischen Modifikationen nach dem Schleifprozess durchgeführt wurden. Jedoch war das Schleifergebnis mit monochromatischen Keramikblöcken akzeptabel, und das hier vorgestellte klinische Verfahren – die AST-Technik – zeigt eine einfache und innovative Methode auf, die eine bessere Vorhersagbarkeit des ästhetischen Endergebnisses gewährleistet. Des Weiteren zeigt das Resultat, dass CAD/CAM-Verfahren sehr attraktive Konzepte darstellen, wenn entsprechendes Wissen über Material, Möglichkeiten sowie Einschränkungen der Geräte vorhanden sind.



Literaturliste

kontakt.

Nelson RFA Silva

DDS, MSc, PhD

Federal University of Minas Gerais

Belo Horizonte, Brasilien

Tel.: +55 31 89492405

E-Mail: nrfa.silva@gmail.com

Unser IDS-Messebestseller:

Die iLab APP ist das ultimative Laborinformationssystem für den Laborchef und Zahntechniker im Außendienst.



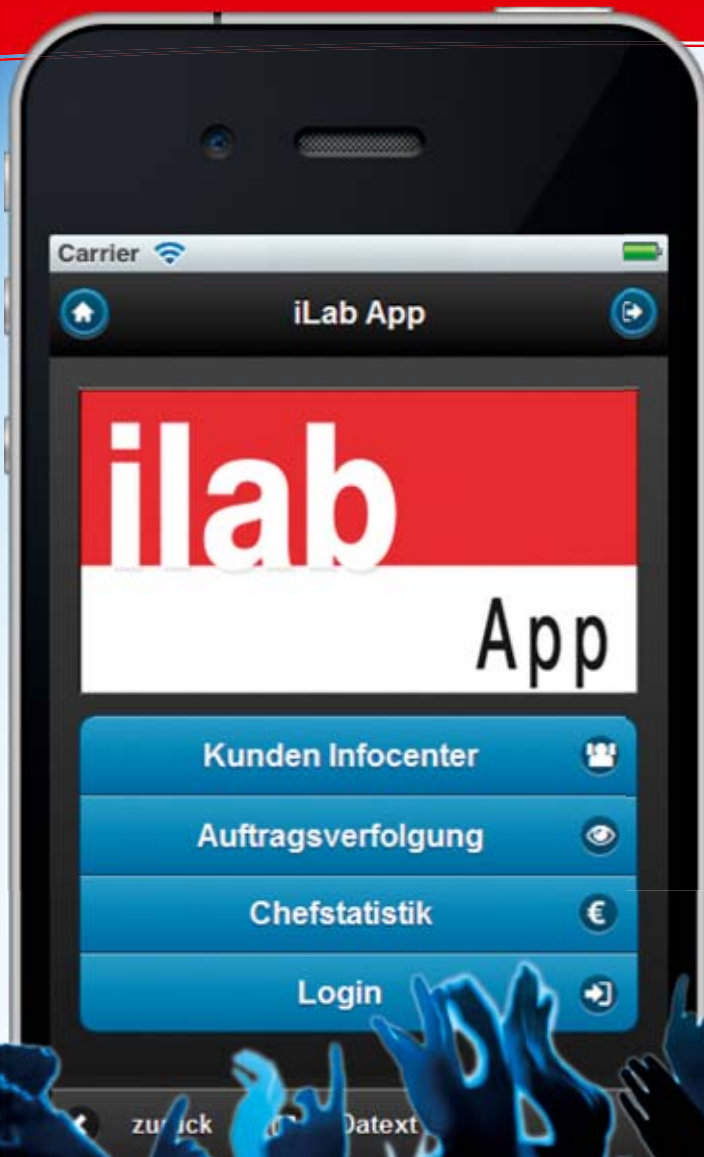

Was läuft bei meinem Kunden?

Kunde:	01
Name:	Dr. Becker
Adresse:	Hauptstr. 123
Stadt:	58097 Hagen
Telefon:	02331/234421
eMail:	info@drbecker.de
Anz. offener Aufträge:	8
Anz. Auftr. ohne Zahnfarbe:	3
Anz. offener KVs:	5
Anz. akt. Rech./Gutschr:	4
Sum. akt. Rech./Gutschr:	2.656,66 €

Wo ist welche Arbeit?

Auftrag: A104153

Patient: Adams, Alina

Zahnfarbe: A3

Arbeitsart: Teleskoparbeit

DAN: 349301-32-ZE-201300000021-1-0

Standort: auf dem Weg zum Kunden

Notizen

Bilder

Termine

angelie...

eMail

Telefon

zurück

Datext

Info

Was ist heute reingekommen?

Chefstatistik	
Gesamtumsatz	
Zeitraum: 14.03.2013 bis 14.03.2013	
Umsatz	
Leistungen	10.341,66 €
Material	2.659,34 €
Netto	13.001,00 €
MwSt.	910,07 €
Brutto	13.911,07 €

Für IOS, Android, WinPhone8-Tablet-PC und Smartfon.

Kostenfrei für Anwender von iLab office SQL und iLab webservice.

F A X C O U P O N

☐ Ich bitte um weitere Informationen.
Bitte rufen Sie mich an.

Telefon:

Stempel:

Senden an (0 23 31) 12 11 90



Scannen und auf unserer Homepage mehr erfahren

DATEXT IT-Beratung • bundesweit 7 eigene Service-Standorte
Berlin • Hagen • Hamburg • Leipzig • Mannheim • München • Wiesbaden
Netzwerk- & Medizintechnik • Installation • Integration • Fortbildung
Zentrale: Fleyer Straße 46 • 58097 Hagen
Telefon: (0 23 31) 12 10 • Telefax: (0 23 31) 12 11 90
E-Mail: info@datext.de • Internet: www.datext.de

DATEXT
IT-BERATUNG

... nicht einfach nur Software