

Implantate und Prothetik für den alternden Patienten

Ein Beitrag von Dr. Volker Bonatz, M.Sc., M.Sc.

ANWENDERBERICHT /// Ohne Zweifel verschiebt sich die Altersstruktur prothetisch Bedürftiger in den Praxen nach oben. Die meisten Patienten – und etliche Zahnärzte – suchen nach Wegen, einen präimplantologischen Knochenaufbau und längere Behandlungszeiten zu vermeiden. Alle Möglichkeiten, aus den angebotenen Implantatformen geeignete und prophylaxefreundliche auszuwählen, sowie standardisierte prothetische Behandlungsabläufe zu Einsparung von Zeit und Kosten, sind daher willkommen. Viele unserer Patienten informieren sich umfassender im Internet über Behandlungsmöglichkeiten und werden Praxen aufsuchen, die dieses gesamte zeitgemäße, konservierende, chirurgische und implantatprothetische Spektrum vorhalten.



Der Patient stellte sich mit Beschwerden im rechten Unterkiefer vor, die den Bereich einer circa 30 Jahre alten Brücke betrafen und auf initiale apikale Osteitiden bzw. eine Wurzelfraktur hindeuteten. Die Sondierung ergab einen subkoronal zerstörten mesialen Brückenpfeiler 45 und einen auf Aufbiss druckdolenten Zahn 47 (Abb. 1). In die implantologische und prothetische Behandlungsplanung flossen folgende Überlegungen ein: War ein Ersatz des geschädigten Zahnes 47 durch ein Einzelzahnimplantat erforderlich? Welche Knochenbreite war in Regio 46 zu erwarten und kam dort möglicherweise eine Implantation ohne bukkale Volumenverbreiterung infrage? Konnte in Regio 45 in topografischer Nähe zum Foramen mentale komplikationslos implantiert werden? Schließlich musste die Erwartungshaltung des 70-jährigen Patienten mit eingeschlossen werden, der implantologische Behandlungen in allen drei anderen Quadranten erfolgreich abgeschlossen hatte. Zu guter Letzt galt es, einen verlässlichen Kostenrahmen zu erstellen.

Der klinische Ablauf konkretisierte sich folgendermaßen: Wenn möglich, sollten also besonders schmale Implantate mit circa 3 bis 3,5 mm Durchmesser in den atrophierten Arealen inseriert werden. Eine zusätzliche Augmentation durch einen (geschraubten) Kortikalisblock oder mit partikuliertem Knochenersatzmaterial oder Eigenknochen sollte vermieden werden. Wegen eines fehlenden Antagonisten war der Ersatz des Zahnes 47 durch ein drittes Implantat nicht erforderlich. Der Patient sollte nach der Einheilungsphase mit festsitzendem Zahnersatz versorgt werden. Hierbei galt es bereits, einer maximalen Reinigungsfähigkeit der fest einzugliedernden Implantatkronen und einer möglicherweise nachlassenden manuellen Geschicklichkeit des Patienten zukünftig Rechnung zu tragen.

Der geneigte erfahrene Leser weiß, dass in vergangenen Jahrzehnten der dentoalveolären Chirurgie der initiale Einsatz von Zangen und im wahrscheinlichen Fall des Abbrechens das zügig bereitgehaltene Rasparatorium sowie die Knochenfräse den Ablauf dominierten. Die atraumatische und äußerst knochenschonende

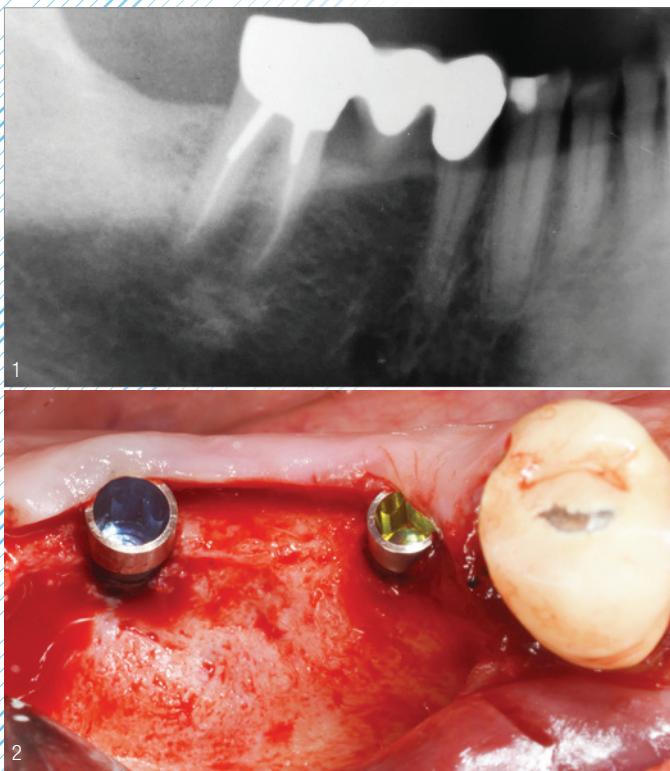

Abb. 1: Situation vor der Behandlung mit subkoronal zerstörtem Zahn 45 und druckdolentem 47. **Abb. 2:** An 45 ist ein 2,9 mm und an 46 ein 3,5 mm Implantat BioniQ® Plus (LASAK) von jeweils 12 mm Länge nach Periostappenbildung inseriert.

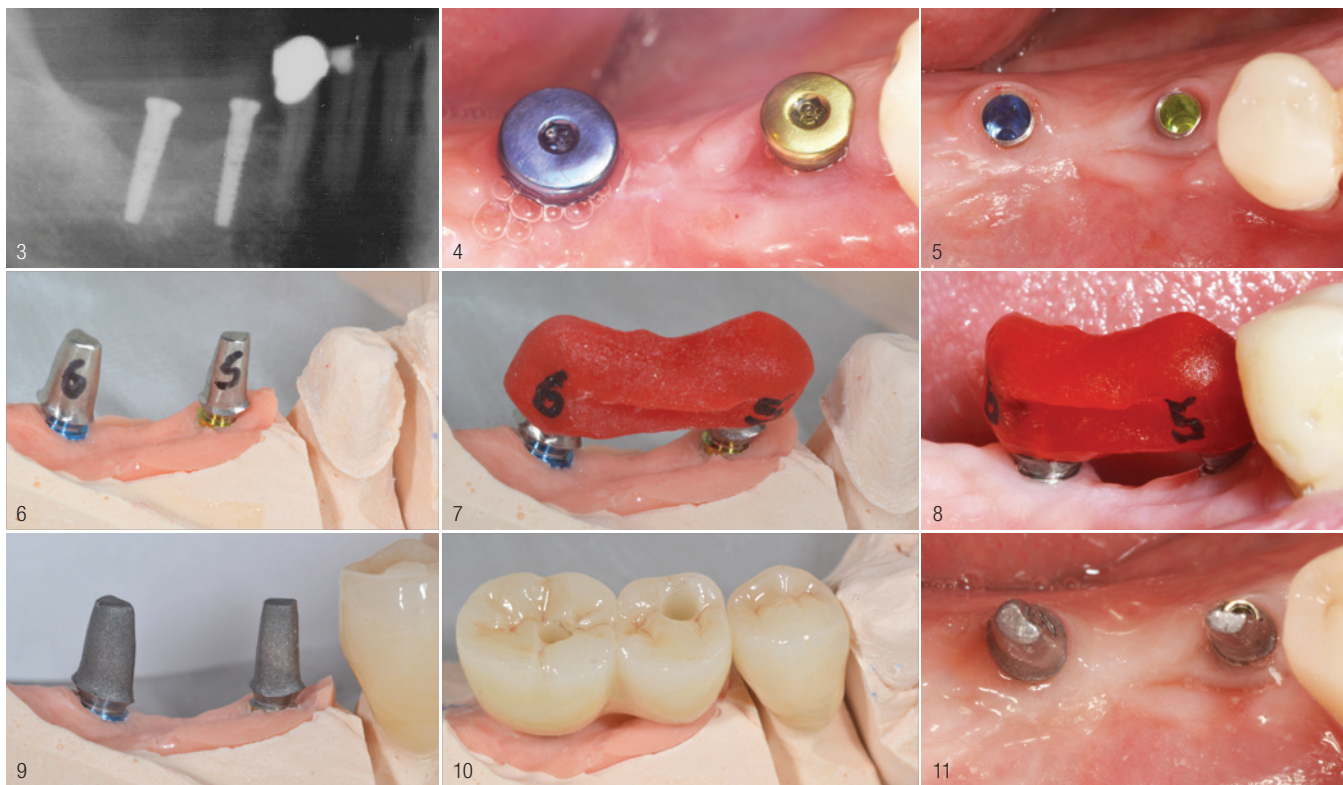

Abb. 3: Die Röntgenkontrolle belegt ausreichende Länge. **Abb. 4:** Die Einheilung erfolgte offen. **Abb. 5:** Saubere gingivale Verhältnisse vor der Abformung (open tray). **Abb. 6:** Individualisierte Standardaufbauten ... **Abb. 7:** ... mit aufgeführter Implantatkontrollschiene. **Abb. 8:** Intraoral lässt sich die Schiene straff, aber spannungsfrei aufsetzen (Labor F. Deinl, Waging am See). **Abb. 9:** Die beiden vor dem intraoralen Zementieren (G-CEM; Fuji) rau gestrahlten Abutments. **Abb. 10:** Situation auf dem zahntechnischen Meistermodell. **Abb. 11:** Festgeschraubte und gereinigte Abutments.

Entfernung von auf Gingivaniveau zerstörten Zähnen ist auch heutzutage eine große Herausforderung, die durch den Einsatz schlanker Elevatorien, geduldigen Mobilisierens und erst terminalen Zangeneinsatzes ihren Schrecken verliert. Der geringe zeitliche Mehraufwand wird durch den fast vollständigen Erhalt der Alveolenwände belohnt. Nach Entfernung der Zähne 45 und 47 heilte der Situs im 4. Quadranten sechs Wochen komplikationslos aus. Danach wurden an 45 ein 12mm langes Implantat mit 2,9mm Durchmesser und an 46 ein ebenso langes mit 3,5mm Durchmesser inseriert (BioniQ® Plus, LASAK; Abb. 3). Besonderes Augenmerk wurde dabei auf einen ausgeprägten maschinieren Kragen (1,7mm Höhe) an beiden Implantaten gelegt, um einer möglichen Plaqueanlagerung bei Gingiva- oder Knochenreduktion später nur eine theoretisch kleinste Angriffsfläche zu bieten. Vorrangig bei der Auswahl des Implantatsystems war die Überlegung, mit ganz übersichtlichem „surgical tray“ ein breites Spektrum unterschiedlicher Implantattypen verwenden zu können, ohne sich in zu komplexen Farbpfeilen und Vorbohrerformenvielfalten einer Chirurgiekassette verlieren zu müssen. Die gesamte Implantatsitzung konnte mit ruhigem Fokus auf den klinischen Knochenbefund, die Achsneigung und Ausrichtung der Implantate und die belastungsarme Mitbeteiligung des Patienten durchgeführt werden. Theoretisch wäre auch eine „flapless“-Insertion der beiden Implantate möglich gewesen; der Autor bevorzugt jedoch eine finale bukkolinguale Sichtung des ausgeheilten, regenerierten Knochens sowie die darauf abgestimmte präzise Implantatauswahl. Die Implantate wurden nach Testung des „reverse torques“ primärstabil und mit der angerauten Oberfläche bis auf Knochenniveau inseriert. Die Nachbehandlungsphase zeigte komplikationslosen Wundverlauf (Abb. 4). Während der offenen Einheilung wurden akribische Reinigungskontrollen mit der Anweisung, durch Einsatz von Spezial-

bürsten auch die Abdeckschrauben zu säubern, um eine entzündungsfreie periimplantäre Gingiva sicherzustellen, durchgeführt. Auch wenn eine frühere Weiterbehandlung nach acht Wochen möglich gewesen wäre, wurde hier die Einheilzeit, mit Rücksicht auf das Patientenalter, noch zwei Monate verlängert. Da die Einheilung offen erfolgte, entfiel eine chirurgische Freilegung. Mit dem Ostell Osseo 100 (NSK) wurde die Festigkeit dokumentiert, die bei beiden Implantaten deutlich über 70 ISQ lag. Die Abformung erfolgte wie gewohnt mit einem „open tray“ (Abb. 5). Im Zuge der Behandlung wurde auch die defekte Krone 44 neu gestaltet und die Implantatpassung wegen des nie auszuschließenden sehr geringen Verzuges bei der Abformung sicherheitshalber mit einer Implantatkontrollschiene verifiziert (Abb. 6–8).

Folgende Aperçues zur Materialauswahl und Gestaltung des fest-sitzenden (implantatgetragenen) Zahnersatzes: Gefräste vollkeramische Restaurationen sind heute deutlich kostengünstiger herzustellen als gegossene (metall)keramische. Gleichwohl sollte alle Implantatprothetik nach Möglichkeit durchschraubbar sein, um bei z.B. Bruxismus-bedingten Schraubenlockerungen einen raschen „Servicezugang“ zu haben. Alle okklusal geschlossenen aufzementierten Lösungen mit der Erwartung „es werde schon nichts passieren“ haben sich aus klinischer Langzeiterfahrung gelegentlich als regelrechte Dauerstressfaktoren entpuppt. Und nichts ist heutzutage wichtiger für den in immer mehr Bereichen tätigen Implantologen, als nach durchgeführter Behandlung ruhig schlafen zu können! Eine übersichtliche Chirurgiekassette, breite Typenauswahl, ein standardisierter Behandlungsablauf und engmaschige Nachkontrollen sind nur einige Faktoren, die dazu beitragen können. Das zahntechnische Meisterlabor strahlte die einprobierten Abutments rau (Abb. 9) und fertigte einen ZrO₂-Block mit zwei okklusalen Durchgängen an (Abb. 10). Dieser wurde –

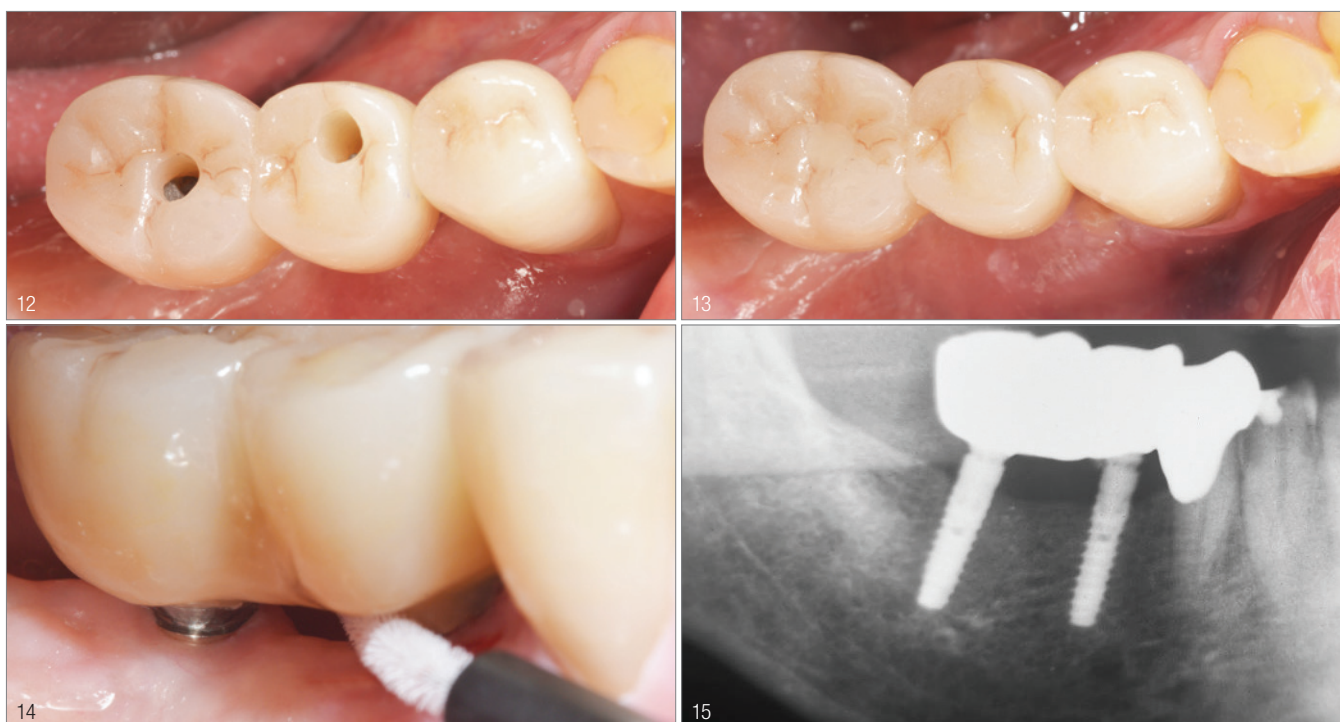

Abb. 12: Der Kronenblock 45 und 46 vor ... – **Abb. 13:** ... und nach dem okklusalen Verschluss (Empress Direct, Ivoclar Vivadent) ... – **Abb. 14:** ... verfügt über interdentale Durchgängigkeit. – **Abb. 15:** Röntgenkontrollaufnahme nach 14 Monaten.

nachdem die beiden Abutments mit 25Ncm angezogen und über den Schrauben aufgefüllt wurden (Abb. 11) –, intraoral verklebt (Abb. 12) und die Öffnungen anschließend mit plastischem Material verschlossen (Abb. 13). Dadurch wurde sichergestellt, dass im Vergleich zur herkömmlich „aufzementierten“ Methode eventuelle Zementüberschüsse nicht nach apikal, sondern okklusal verbracht werden. Zusätzlich sorgte die Zahntechnik für einen reinigungsfreundlichen Durchgang basal zwischen 45 und 46 (Abb. 14). Die Handhabung der Interdentalbürsten wurde kontrolliert und der Patient mit entsprechenden Instruktionen in das regelmäßige Recallentlassen. Die Röntgenaufnahme 14 Monate später (Abb. 15) belegt stabiles, distal des 2,9er Implantats möglicherweise zugenommenes, periimplantäres Knochen-niveau. Einige Faktoren beeinflussen den Erfolg der Implantologie und Implantatprothetik maßgeblich. Dazu gehören sicheres Abwarten der Einheilung – ohne die Osseointegrationszeiten gerade bei unseren älteren Patienten überzustrapazieren. Eine frequente Wundkontrolle kann mögliche zwischenzeitliche Hygienedefizite früh abstellen. Die Wahl bewährter Implantate mit großen Oberflächen und gleichzeitig hygienefreundlichen Übergängen zur Suprakonstruktion steigern die langfristigen Erfolgsaussichten. Intraoperativ sollte man auch keine Scheu vor einer Kontrollaufnahme gerade in Nähe nervaler Strukturen haben. Welche bekannten „kritischen Momente“ gilt es im prothetischen Workflow routiniert zu umschiffen? Neben einer präzisen Bissnahme trägt die obligate Implantatkontrollschieneneinprobe zur Sicherheit bei, die spätere Überraschungen vermeidet. Hier kann gegebenenfalls noch nachkorrigiert werden, und nichts ist motivierender für das Team als die Feststellung, dass diese Kontrolleinproben eigentlich glücklicherweise nicht nötig gewesen wären. Ein routiniertes Einzementierungsprozedere mit Prüfung der interdentalen Durchgängigkeit für Prophylaxemittel und die Überführung des Patienten in routinierte Nachkontrolle stellen den Abschluss dar.

Zusammenfassung

Unsere Patienten mit zunehmend höherem Alter besuchen die Praxis mit der Erwartung eines übersichtlichen zeitlichen und finanziellen Engagements. Wenn der implantologisch tätige Zahnarzt über ein breites Spektrum von Implantaten verfügt, die auch bei äußerst geringem Knochenangebot in Höhe und der Breite einzusetzen sind, hat er beste Voraussetzungen, diesen Erwartungen gerecht zu werden. Ein standardisierter prothetischer Ablauf für optimale ästhetische Ergebnisse tut dabei ein Übriges. Im vorliegenden klinischen Fall konnte durch die Auswahl besonders schlanker Implantate eine zeit- und kostenintensive chirurgische Zusatzintervention vermieden werden. Eine großzügig dimensionierte hochglanzpolierte Halspartie der Implantate sorgt langfristig für Entspannung beim Zahnarzt und seinen Prophylaxekräften. Die entsprechende Implantatselektion machte einen grazilen, festsitzenden Zahnersatz bei überschaubarem Kostenrahmen möglich.

INFORMATION ///

Dr. Volker Bonatz, M.Sc., M.Sc.

Trifelsstraße 14

76829 Landau

www.meinzahnarztinlandau.de

Infos zum Autor



Sicher zubeißen mit den Helden von Si-tec

GO DIGITAL!

Safe-tec II Riegel aus Titan

KLUGER KOPF!



Quick-tec Reparatürelement

PROBLEMLÖSER!



TK-Soft, TK-Soft mini, TK-Soft Ceram

FRIKTIONS-PROFIS!



TK-Snap – Der Klick im Kopf

SICHERHEITS-EXPERTE!



Das Si-tec® Portfolio: Sicher | Digital | Biokompatibel

Si-tec® bietet Ihnen eine vielfältige Auswahl an Produkten und Dentalzubehör für eine manuelle und CAD/CAM-gestützte Fertigung! Aus der Edelweiß-Produktlinie erhalten Sie biokompatible Produkte, die als metall- und allergenfreie Lösungen besonders für Allergiker und MCS Patienten geeignet sind.

Überzeugen Sie Ihre Patienten mit dem Gefühl von Sicherheit, Tragekomfort und einer permanenten Friktionsgarantie! Setzen Sie auf die Produkte von Si-tec®.

Kostenlose STL-Dateien
im Onlineshop unter:

  www.si-tec.de



   02330 80694-0
  info@si-tec.de

