

Minimalinvasive Rezessionsdeckungstechniken

| Dr. med. dent. Yvonne Jockel-Schneider, Dr. med. dent. Stefan Fickl

Noch vor wenigen Jahren bestand die Aufgabe des Zahnarztes hauptsächlich in der Wiederherstellung der Kaufunktion. Heute treten mehr und mehr auch ästhetische Gesichtspunkte in den Vordergrund. So werden zum Beispiel freiliegende Zahnhälse im Frontbereich von vielen Patienten als störend empfunden.

Die Entstehung von Rezessionen ist multifaktoriell bedingt. Grundsätzlich geht dem Rückgang des Zahnfleisches zunächst ein Rückgang des darunterliegenden Knochens voraus (Watson 1984). Gründe für die Entstehung dieser knöchernen Dehiszenz sind Zahnfehlstellungen, Parodontitis, falsche Zahnputztechnik, kieferorthopädische Zahnbewegungen oder Traumata (Eickholz 2004). Folgen der freiliegenden Zahnhälse können Heiß-Kalt-Empfindlichkeit, Wurzelkaries oder keilförmige Zahnhalsdefekte sein. Die häufigste Indikation zur Deckung einer Rezession ist jedoch der Wunsch des Patienten nach ästhetischer Reha-

bilitation. Erstmals wurde die Deckung einer Rezession mittels lateralen Verschiebelappens von Grupe und Warren (1956) beschrieben. Cohen und Ross (1968) modifizierten diese Technik und beschrieben den doppelten Papillenappen. Goldstandard zur Deckung singulärer Rezessionen ist bis heute der von Harvey (1965), später von Restrepo (1973) publizierte koronale Verschiebelappen. Die meisten Techniken zur chirurgischen Wurzeldeckung werden mit einem subepithelialen Bindegewebe kombiniert, um das Gewebe zu verdicken. Ein Nachteil der oben genannten Techniken besteht in der Notwendigkeit von

vertikalen Entlastungsinzisionen, die durch Narbenbildung das Ergebnis negativ beeinflussen können. Im Folgenden soll anhand eines Fallbeispiels eine Technik aufgezeigt werden, die auf Vertikalinzisionen verzichtet. Diese Technik wurde von Zabalegui et al. (1999) als Tunneltechnik für multiple Rezessionen beschrieben und entwickelte sich aus der von Raetzke (1985) für singuläre Rezessionen publizierten Envelope-Technik.

Fallbericht

Abbildung 1 zeigt den Ausgangsbefund der Patientin. Beim Erstbefund ist es wichtig, die Situation genau zu analysieren. Der erste Blick des Behandlers



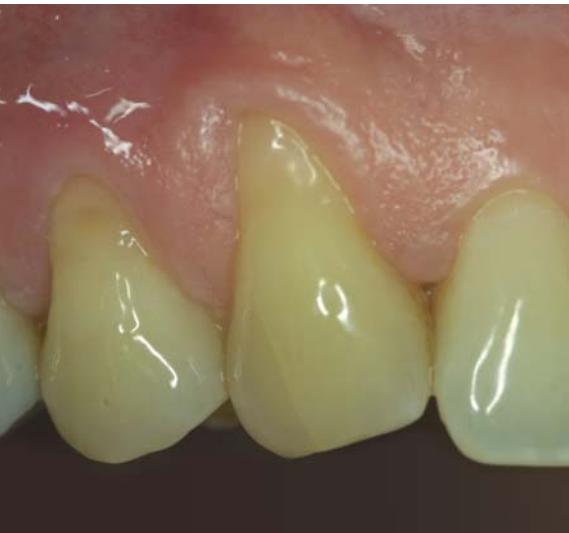

Abb. 1: Ausgangssituation Miller-Klasse I.

Miller-Klasse I	Kein interdentaler Verlust von parodontalem Gewebe, Rezession reicht nicht bis an die mukogingivale Grenze; vollständige Deckung möglich.
Miller-Klasse II	Kein interdentaler Verlust von parodontalem Gewebe, die Rezession reicht bis an oder über die mukogingivale Grenze hinaus; vollständige Deckung möglich.
Miller-Klasse III	Die Rezession reicht bis an oder über die mukogingivale Grenze hinaus und es liegt ein Verlust von Knochen oder Weichgewebe im Approximalraum vor. Das interdentale Weichgewebe liegt apikal der approximalen Schmelz-Zement-Grenze, jedoch koronal des bukkalen Gingivalsaums.
Miller-Klasse IV	Die Rezession reicht bis an oder über die mukogingivale Grenze hinaus mit einem starken Knochen- und Weichgewebsverlust im Approximalraum. Das interdentale Weichgewebe liegt apikal des bukkalen Gingivalsaums.



2011 MULTIDENT THEMEN FORUM

28. MAI 2011
HANNOVER
IM EXPOWAL

SCHON NOTIERT?



MULTIDENT
Höchst persönlich.

www.multident.de/themenforum

Hannover Berlin Düsseldorf-Ratingen Frankfurt/Main Göttingen Hamburg Oldenburg Paderborn
Wolftratshausen Schwerin Rostock Steinbach-Hallenberg



EIN UNTERNEHMEN DER
RSEUS
DENTAL DIVISION



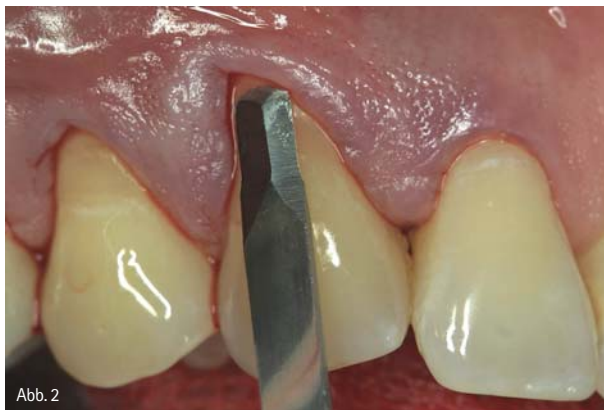

Abb. 2



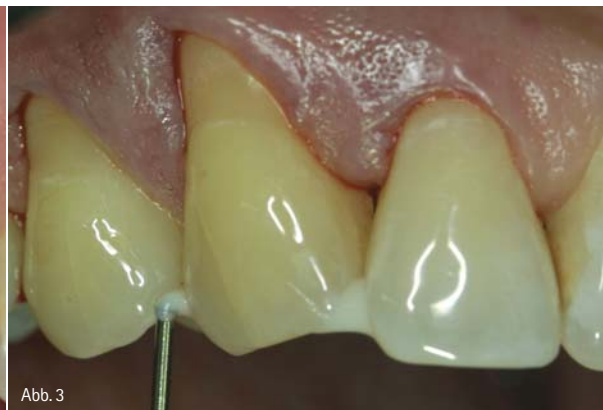

Abb. 3

Abb. 2: Inzision. – Abb. 3: Verblockung mit Komposit.

sollte den Papillen neben der zu deckenden Wurzeloberfläche gelten. Dies ist insbesondere für die Vorhersagbarkeit des Ausgangs der Operation von größter Wichtigkeit. Bei Vorliegen einer Mil-

ler-Klasse I oder II (Miller 1985) ist die vollständige Deckung gut vorhersagbar und somit eine gute Ausgangssituation für die Durchführung einer Wurzel-

Nach erfolgter lokaler Anästhesie wird die Wurzeloberfläche von gegebenenfalls vorhandenen Plaque und Zahnstein befreit. Vorhandene Zahnhalsfüllungen sollten entfernt bzw. geglättet werden. Anschließend erfolgt eine sulkuläre Inzision im bukkalen Bereich. Der Inzisionsbereich sollte immer um einen Nachbarzahn erweitert werden. Für ein möglichst atraumatisches Vorgehen sollte diese Präparation mit mikrochirurgischen Skalpellklingen (Abb. 2) durchgeführt werden. Anschließend wird unterminierend mithilfe von speziellen Tunnelinstrumenten ein Spallappen präpariert. Der so gebildete Tunnel muss in einer Ebene liegen, um später das subepitheliale Bindegewebe aufnehmen zu können. Der Spallappen sollte weit über die mukogingivale Grenze mobilisiert werden, einstrahlende Bänder oder Muskelansätze werden durchtrennt. Um genügend Mobilität zu erreichen, werden am Schluss die Papillen mit einem Papillenelevator vorsichtig herausgelöst (Zuhr et al. 2007). Die Mobilisierung der Papillen erfolgt hierbei als voller Lappen, um Einrisse in diesem Gebiet zu vermeiden. Das so vorbereitete Transplantatbett wird mit einem feuchten Tupfer abgedeckt, um es vor Austrocknung zu schützen, während am Gaumen das Transplantat entnommen wird.

Transplantatentnahme am Gaumen

Für die Transplantatentnahme am Gaumen stehen verschiedene Techniken zur Verfügung. Bei der Trap-door-Technik (Edel 1998) wird durch zwei vertikale und eine horizontale Inzision ein Zugang zum Bindegewebe geschaffen.

ANZEIGE

minilu

ist da!



Praxis-Material
supergünstig,
superschnell,
supereinfach:
www.minilu.de

minilu.de
... macht mini Preise



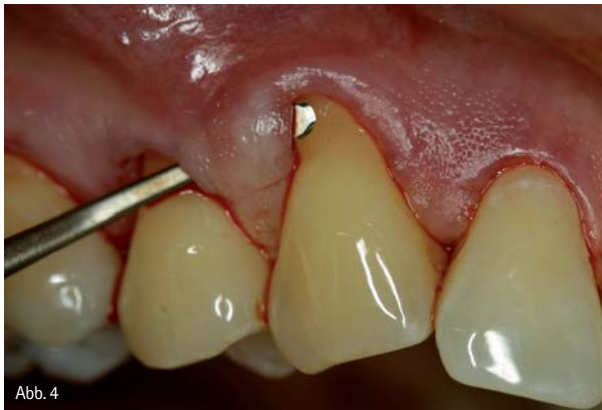

Abb. 4



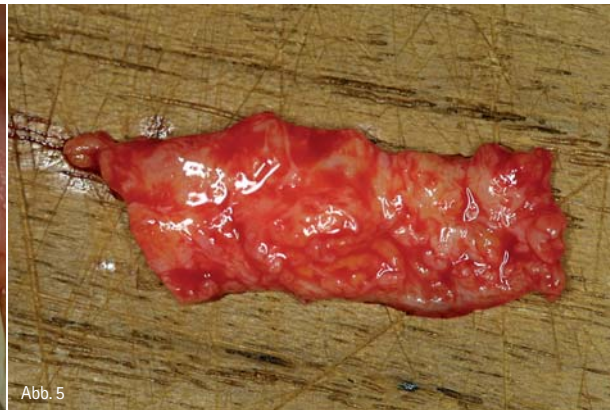

Abb. 5

Abb. 4: Tunnelierung. – Abb. 5: Bindegewebstransplantat.

Vorteil dieser Technik ist eine gute Übersicht, nachteilig sind jedoch die spitzwinkligen Lappenränder, die Versorgung des Lappens von nur einer Basis und die geringe Größe des Transplantates. Die von Hürzeler und Weng (1999) publizierte single-incision-technique verzichtet auf die Vertikalinzisionen und bietet somit eine bessere Blutversorgung. Um eine möglichst gute Übersicht zu erhalten, sollte

hier die Inzision bis zu den Frontzähnen geführt werden, wodurch sich der Lappen leicht öffnet. Überdies führt die längere Schnittführung zu einem größeren Entnahmegebiet. Später wurde von Wachtel et al. (2003) eine Modifikation der single-incision-technique propagiert. Bei dieser Technik wird unterhalb der horizontalen Inzision durch das Epithel eine Stufe zur besseren Wundrandadaption belassen, was

zu einer komplikationslosen Heilung führen soll. Abbildung 5 zeigt das entnommene Transplantat. Zur Einbringung des Transplantates ins vorbereitete Bett wird zunächst eine Naht durch den präparierten Tunnel gezogen. Das Transplantat wird an einem Ende mit dieser Naht angeschlungen und so in den Tunnel hineingezogen. Das Transplantat sollte in seiner Endposition die Schmelz-Zement-Grenze komplett be-

ANZEIGE

Neu!

**Antimikrobielle
Beschichtungen
bei allen Möbeln
in Verkehrsweiß**

Baisch „MICROCLEAN“ Antimikrobielle Beschichtungen

... schützen vor Bakterien, Viren, Pilzen, Algen ...
... wirken unterstützend, zur Förderung der Gesundheit ...
... und führen somit zu einer natürlichen Prophylaxe ...



Besuchen Sie uns auf den Fach- und Infodentals in:

München	16.10.2010	Halle 6A
Stuttgart	29.10.–30.10.2010	Halle 4
Frankfurt	12.11.–13.11.2010	Halle 5.0

Einrichtungen für Ärzte, Zahnärzte, Krankenhäuser

www.baisch.de

Quality made in Germany

Karl Baisch GmbH
Lagerhausstraße 17a
94447 Plattling

Lieferung nur über autorisierten Fachhandel!

Tel.: +49 (0) 99 31/8 90 07-0
Fax: +49 (0) 99 31/8 90 07-29
E-Mail: info@baisch.de

**Karl
Baisch**
GmbH

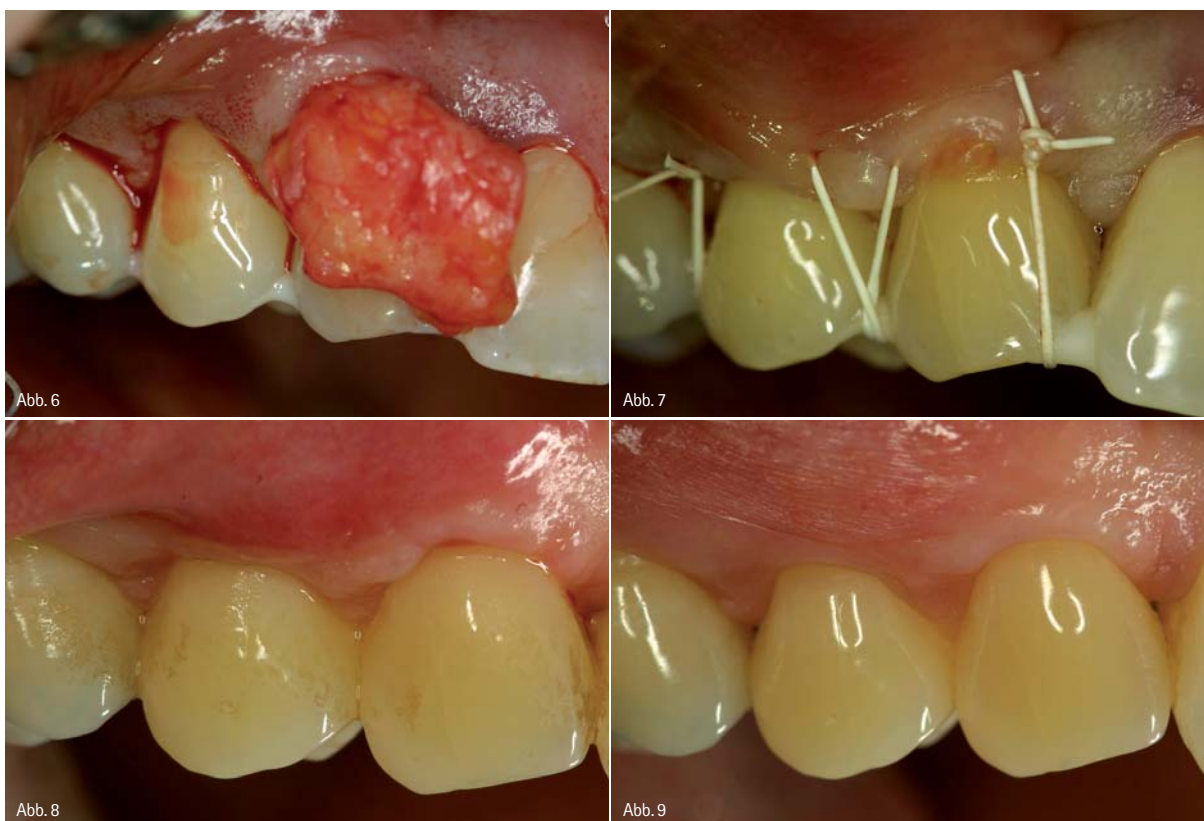

Abb. 6: Transplantateinbettung. – Abb. 7: Naht. – Abb. 8: Ergebnis nach zwei Wochen. – Abb. 9: Ergebnis nach vier Monaten.

decken bzw. diese leicht überragen. So kann sichergestellt werden, dass die Wurzeloberfläche auch nach Schrumpfung des Gewebes nach vollständiger Abheilung noch gedeckt bleibt. Aufgabe der Naht bei der Tunneltechnik ist, neben einer Koronalverschiebung des Gewebes, die Fixation des Bindegewebes im Tunnel sowie auf dem darunterliegenden Periost sicherzustellen.

Dies kann entweder durch die von Wachtel et al. (2006) beschriebene „Umschlingungsnaht“ oder durch eine evertierte, horizontale Matratzennaht (Abb. 7) über zwei Approximalräume erreicht werden.

Bei beiden Nähten werden die Kontaktpunkte der Zähne mit einem fließfähigen Komposit verblockt und als Anker-

punkt verwendet (Abb. 3). Eine Okklusionskontrolle ist obligat.

Das Operationsgebiet sollte für eine gute Wundheilung keinerlei mechanischer Belastung ausgesetzt werden. Der Patient wird instruiert, für mindestens zwei Wochen auf das Zähneputzen im behandelten Gebiet zu verzichten. Der Patient soll mindestens dreimal täglich mit einer 0,2%igen Chlorhexidindigluconat-Lösung spülen. Überdies erhalten die Patienten postoperativ zur Infektionsprophylaxe für eine Woche dreimal täglich 500 mg Amoxicillin und zur Schmerzprophylaxe an den ersten drei Tagen dreimal täglich 600 mg Ibuprofen. Die Nahtentfernung kann sieben bis zehn Tage nach dem Eingriff erfolgen.

Konklusion

Durch den Verzicht auf vertikale Entlastungsinsisionen zeigt die Tunneltechnik ein fast narbenfreies Ergebnis. Das Operationsergebnis weist nach zwei Wochen und weiteren vier Monaten nach dem Eingriff eine komplette Deckung der ehemals freiliegenden Wurzeloberfläche auf.

ZWP online

Die Literaturliste zu diesem Beitrag finden Sie unter www.zwp-online.info/fachgebiete/parodontologie

autoren.

Dr. med. dent. Stefan Fickl

Abteilung für Parodontologie der Julius-Maximilians-Universität Würzburg

Dr. med. dent. Yvonne Jockel-Schneider

Abteilung für Parodontologie der Julius-Maximilians-Universität Würzburg

kontakt.

Dr. Yvonne Jockel-Schneider

Abteilung für Parodontologie in der Poliklinik für Zahnerhaltung und Parodontologie

Pleichenwall 2

97070 Würzburg

Tel.: 09 31/2 01-7 25 70

Fax: 09 31/2 01-7 25 73

E-Mail: jockel_y@klinik.uni-wuerzburg.de

ANZEIGE

www.zwp-online.info

FINDEN STATT SUCHEN.

ZWP online

Seit dem 1. September auch in Österreich und der Schweiz

www.zwp-online.at

www.zwp-online.ch

Prophy-Mate neo

Luftbetriebenes Zahnpolitursystem

Leichte, flexible Konstruktion. Das Prophy-Mate Instrument ist um 360° drehbar. Die Handstückverbindung ist so konstruiert, dass sie auch bei starkem Luftdruck frei beweglich ist. Anschließbar an alle gängigen Turbinenkupplungen.



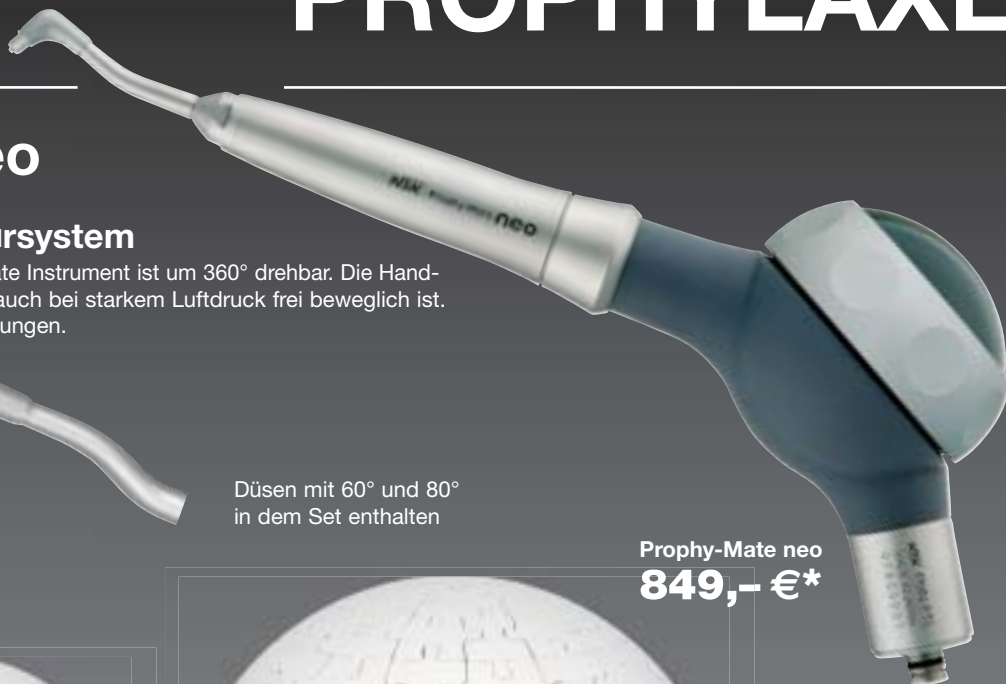

Düsen mit 60° und 80°
in dem Set enthalten

Prophy-Mate neo
849,- €*



FLASH pearl Flaschen
4 x 300-g-Flaschen
77,- €*

SPARPAKET

Beim Kauf eines
Prophy-Mate neo
erhalten Sie
4 x 300-g-
FLASH pearls

GRATIS

Sparen Sie
77,- €*

PROPHYLAXE-PAKET

Prophy-Mate neo +
Airscler S950 mit Licht +
4 x 300-g-FLASH pearls +
Paro-Spitze S20

~~1.977,- €*~~

1.750,- €*

Sparen Sie
227,- €*



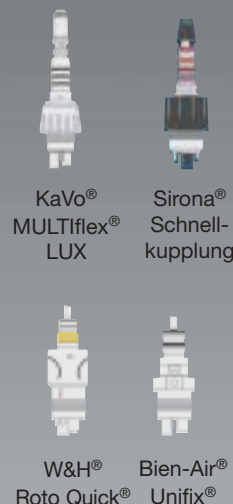

SPARPAKET

Beim Kauf eines
Air Scalers
erhalten Sie eine
Paro-Spitze S20

GRATIS

Paro-Spitze S20

Ti-Max S950 Air Scaler

Mit 3-Stufen Power-Ring zur einfachen Leistungseinstellung

- massiver Titankörper
- Schwingfrequenz: 6.200 ~ 6.400 Hz
- einschließlich 3 Aufsätzen (S1, S2 und S3), Drehmomentschlüssel und Aufsatzschutz

Anschließbar an
alle gängigen
Turbinenkupplungen

982,- €*

Anschluss an NSK Kupplungen

899,- €*

