Parodontologie und Ästhetik – ein Widerspruch?

FACHBEITRAG Im privaten wie auch im beruflichen Bereich spielt der Gesamteindruck eines Menschen, sein Aussehen, seine Ausstrahlung eine entscheidende Rolle, trägt zum Erfolg nicht unwesentlich bei und wird als soziale Kompetenz eines Menschen angesehen. Der Mund und damit die Zähne und das Zahnfleisch stehen als integraler Bestandteil eines ästhetischen und harmonischen Gesichtes im Mittelpunkt. Kein Wunder, dass unsere Patienten nicht nur zur Wiederherstellung der Kaufunktion oder zur Schmerzbehandlung zu uns kommen, sondern auch zunehmend mit dem Wunsch nach „schönen“ Zähnen als Ausdruck von Vitalität und Sympathie. Auch wenn Ästhetik subjektiv ist, existieren insbesondere für die Zahnmedizin kulturell wirkmächtige Konventionen.



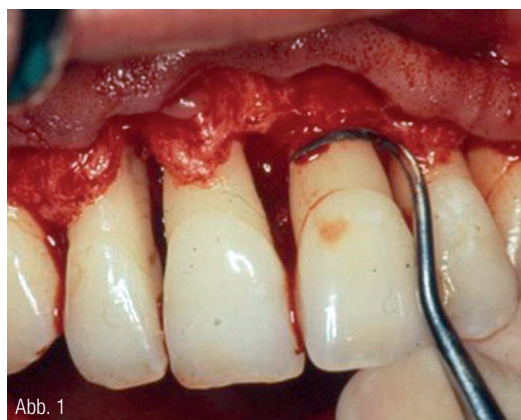

Die grundlegenden Richtlinien der dentalen Ästhetik oberer Frontzähne wurden von Hajtö et al. ausführlich beschrieben.¹⁻³ Doch bei der Wiederherstellung der Ästhetik nur auf Form und Farbe der Zähne zu achten hieße, die Komplexität der Ästhetik zu vernachlässigen; denn für eine orale Harmonie und befriedigende ästhetische Ergebnisse gilt es, auch die Optik und den Verlauf der Gingiva zu berücksichtigen.

Minimalinvasive Behandlungsstrategie

Außer der Verhinderung parodontaler Erkrankungen durch eine adäquate, individuelle Prophylaxe und eine frühzeitige Diagnostik bei Vorliegen derselben, ist die einfachste und kostengünstigste Strategie, die der Vermeidung von ästhetischen Defiziten durch einen schonenden und minimalinvasiven therapeutischen Ansatz. Neueste Erkenntnisse über die Entzündungsmechanismen und Wechselwirkungen zwischen oralen Entzündungen haben zu verbesserten und vor allem schonenderen Behandlungsstrategien geführt. So geht man heute in der Regel zunächst geschlossen vor (Abb. 1 bis 3) und erreicht durch die antiinfektiöse Therapie mit Instrumentierung der Zahnoberflächen eine bioakzeptable Oberfläche

und so ein epitheliales oder neues bindegewebiges Attachment.⁴ Systemische Antibiotika, Antiseptika und/oder eine subgingivale Applikation von Antibiotika, Antiseptika – vor allem in der UTP⁵ sinnvoll – unterstützen schonende Strategien.

Knochenregeneration

Bei größerem Knochenverlust, besonders in Form von Knochentaschen, kann das regenerative Potenzial des menschlichen Knochens durch verschiedenste Knochenersatzmaterialien und Techniken unterstützt werden. Hier kommen natürliche (autogene, allogene und xenogene Materialien) oder synthetische Knochenersatzmaterialien in Betracht.⁶ Synthetische Knochenersatzmaterialien haben sich enorm weiterentwickelt und haben den Vorteil, beliebig zur Verfügung zu stehen. Jedoch stehen sie den natürlichen Materialien in den meisten Indikationen nach.⁶ Die gesteuerte Geweberegeneration mit resorbierbaren und nicht resorbierbaren Membranen zeigt konduktive Eigenschaften, das postoperative klinische Bild wird durch mikrochirurgisches Vorgehen mit optischen Vergrößerungshilfen, die ein sehr präzises Vorgehen und eine möglichst atraumatische Behandlung des Gewebes erlauben, verbessert.



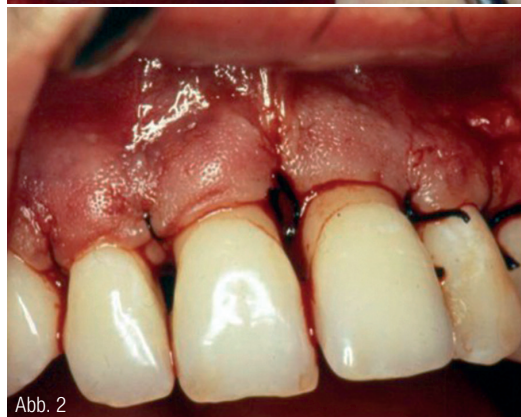

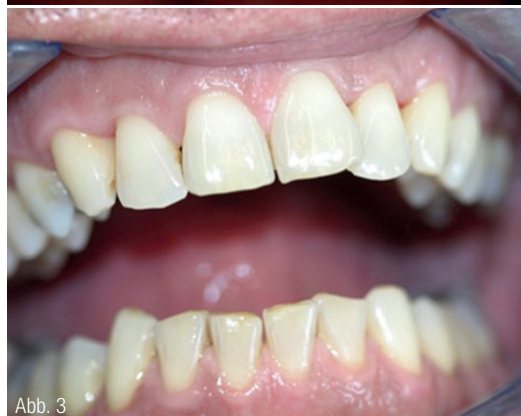

Abb. 1: Die Abbildung zeigt ein intraoperatives Bild eines Patienten mit massiven Knochentaschen. **Abb. 2:** Ohne regenerative Verfahren und mit der Verwendung von makrochirurgischen Instrumenten und Nahtmaterialien erhält man ein vergleichsweise hohes operatives Trauma und Verlust von natürlichem Weichgewebsvolumen sowie daraus resultierenden ästhetischen Störungen. **Abb. 3:** Bei diesem Patienten mit vergleichbaren Sondierungstiefen wurde konservierend vorgegangen. Das ästhetisch befriedigende Ergebnis bestätigt, dass zunächst ein geschlossenes Vorgehen präferiert werden sollte.

Ästhetische Parodontalchirurgie

Doch trotz schonendem Vorgehen kann eine Parodontalerkrankung und/oder erfolgreiche Therapie, die die Lebensqualität nachweislich steigert,⁷ ihre Spuren hinterlassen. Je nach Schweregrad der Parodontitis, insbesondere beim approximalen Knochenabbau, können Rezessionen facial, oral und approximal auftreten. Die ästhetische mukogingivale Chirurgie oder auch plastische Parodontalchirurgie widmet sich diesen ästhetischen Störungen. Hierzu gehören die Therapie der Gingivarezessionen ebenso wie die Augmentation oder Formkorrektur der Gingivadicke, kurz: die Rekonstruktion von natürlichem Weichgewebsvolumen in Farbe und Textur sowie der Korrektur des dazugehörigen parodontalen Knochens in Position und Volumen.

Zunächst gilt es – gemeinsam mit dem Patienten – die Art der mukogingivalen Störung der Ästhetik festzustellen. Idealerweise gelten folgende Aspekte: Die inzisalen dreieckigen Öffnungen zwischen den Zähnen (inzisale Embrasuren) nehmen in ihrer Größe nach distal hin zu. Die Interdentalräume sind geschlossen. Der Gingivaverlauf ist symmetrisch und verläuft annähernd auf einem Niveau oder insgesamt leicht gekrümmt und ausreichend breit. Die Papillen füllen die Zahnzwischenräume vollständig aus. Die Länge der Papillen nimmt nach distal hin ab.¹⁻³ Durch Farbe und Oberflächenstruktur vermittelt die Gingiva einen gesunden Eindruck. Der Verlauf der Lachlinie wird als ideal



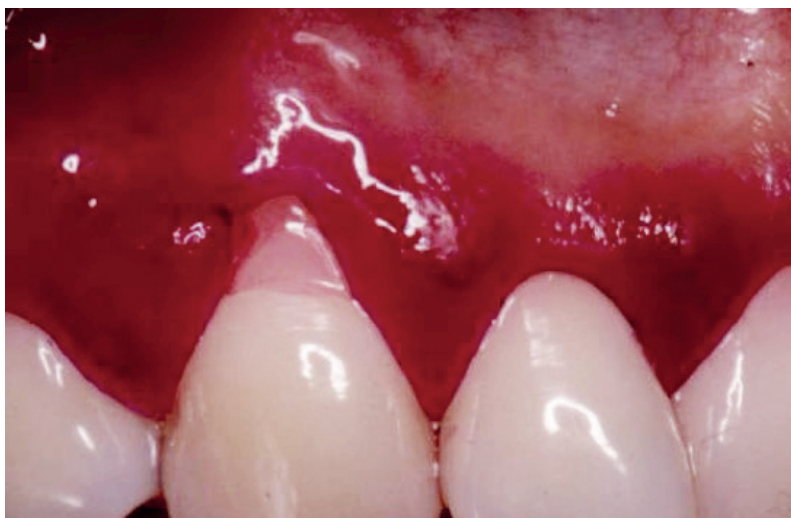

Abb. 4: Eine der häufigsten ästhetischen Störungen ist die faciale Gingivarezession mit Zahnputztrauma und Spaltenbildung.

empfunden, wenn sie etwa 1 mm oberhalb der marginalen Gingiva verläuft, mehr als 3 mm werden häufig als störend empfunden.⁸

Eine der häufigsten ästhetischen Störungen ist die faciale Gingivarezession mit traumatischer Ätiologie (Piercing, Zahnseide, Zahnputztechnik).⁹ Abbildung 4 zeigt eine durch Zahnputztrauma verursachte Rezession mit Spaltenbildung und Verlust von befestigter Gingiva. Die Prognose von Rezessionen ist abhängig von der Position der Rezession, von ihrer Ausdehnung und dem approximalen Attachment (Klasse I bis IV).¹⁰ Eine vollständige Wurzeldeckung kann bei der Klasse I und II erzielt werden.

Bei singulären Rezessionen ist ein Bindegewebestransplantat mit koronalem oder lateralem Verschiebelappen üblich. Bei multiplen Rezessionen wird ein koronaler Verschiebelappen mit einem Bindegewebestransplantat als ein- oder auch zweizeitige Technik mit einem Lappendesign, das sich nach der Größe der Rezessionen, dem Ausmaß an keratinisiertem Gewebe, der Position, der Insertion von Frenula und der Tiefe des Vestibulums richtet, empfohlen.⁹ In Bezug auf die Neubildung von Alveolarknochen weist die zusätzliche Anwendung von Schmelz-Matrix-Proteinen, vor allem in Bezug auf eine höhere Stabilität der Gingiva, Vorteile gegenüber dem konventionellen Verschiebe-

ANZEIGE



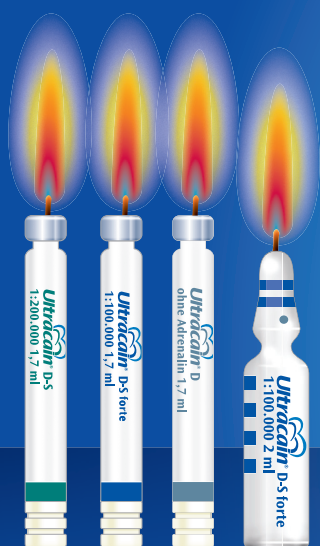

40 Jahre
Ultracain®
 Qualität schafft Vertrauen

SANOFI



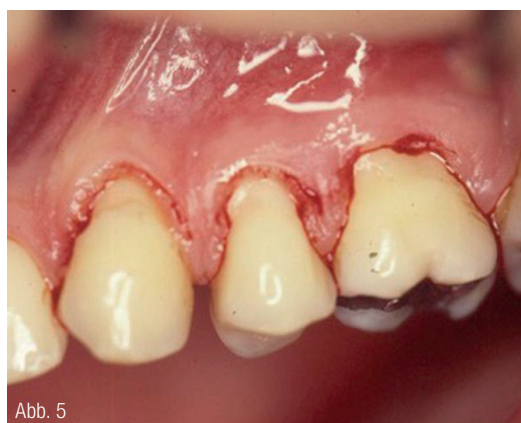

Abb. 5



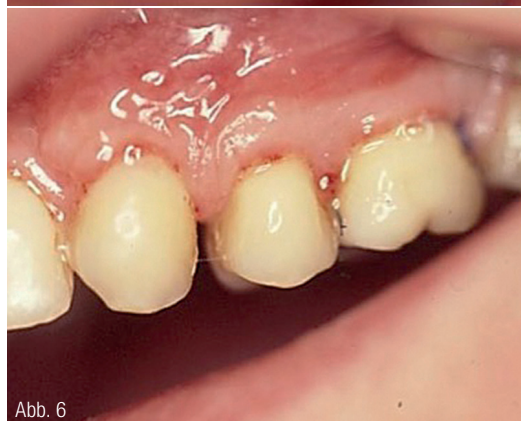

Abb. 6



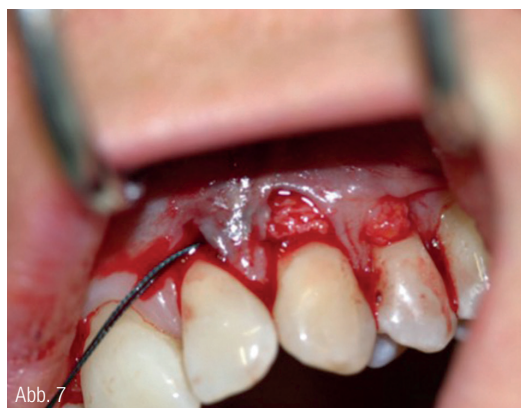

Abb. 7



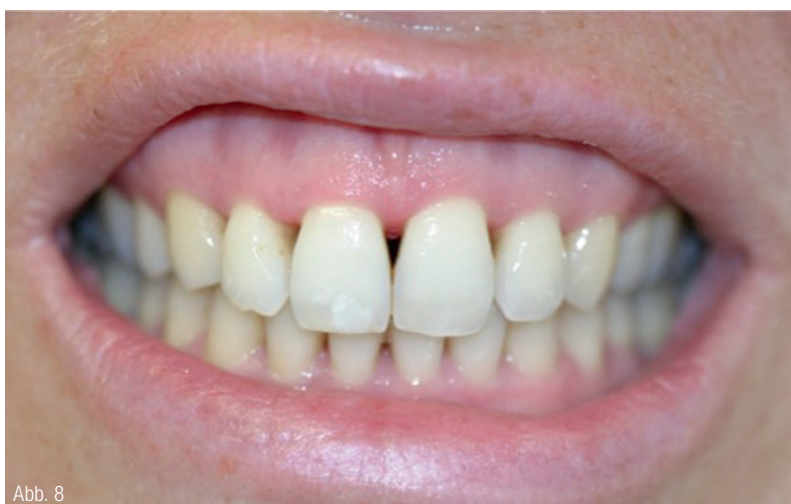

Abb. 8



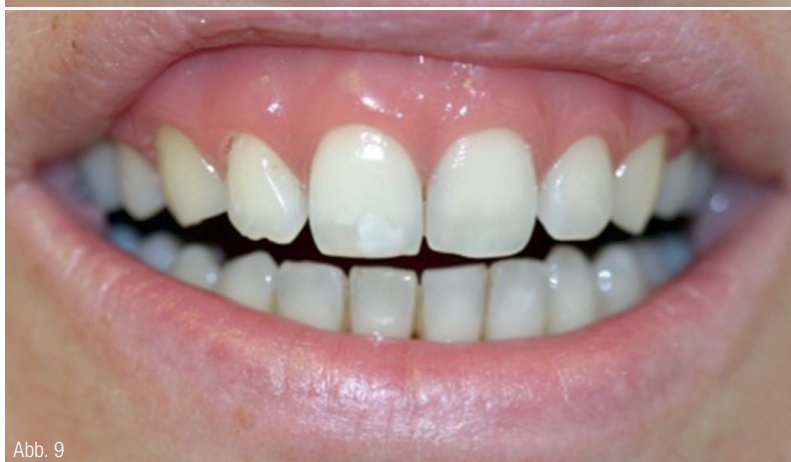

Abb. 9

Abb. 5: Die klinische Ausgangssituation zeigt multiple Rezessionen. Es wurde vor dem chirurgischen Eingriff eine mechanische Reinigung der zu deckenden Oberfläche und nach der Planung eine Spaltlappenpräparation vorgenommen. Auf die gereinigten und getrockneten Wurzeloberflächen wurde EDTA für zwei Minuten und nach Abspülen Schmelzmatrixproteine aufgetragen. **Abb. 6:** Nach koronalem Verschieben des Lappens und sicherem Nahtverschluss stellt sich die Situation entsprechend der Abbildung nach sechs Monaten dar. **Abb. 7:** Nach Abschluss der Lappenpräparation ist eine ausreichende Mobilität vorhanden. Es ist gesichert, dass der Lappen in einer Ebene präpariert wurde. Das dem Gaumen entnommene Bindegewebstransplantat wurde durch Positionierungsnähte in den Tunnel gezogen. **Abb. 8:** Nach einer erfolgreich durchgeführten parodontalen Behandlung störten die Patientin die bereits zuvor fehlenden Papillen. **Abb. 9:** Da das Therapieergebnis stabil war und Veneers nicht infrage kamen, hat sich die Patientin für eine Epithese entschieden. Die flexible Gingivaepithese besteht aus Silikon und sieht der natürlichen Gingiva täuschend ähnlich.

lappen auf (Abb. 5 und 6).¹¹⁻¹³ Neben den klassischen Verschiebelappen finden auch inzisionsfreie Techniken ohne vertikale Entlastungsinzisionen zur Deckung multipler Rezessionen ihre Anhänger. Dieser Verzicht von Entlastungsinzisionen führt zu einer verbesserten Blutversorgung von Lappen und Transplantat (Abb. 7).¹⁴ Mit einem autologen Bindegewebs-transplantat kann eine Gingivaverdickung zur Stabilisierung des Weichgewebes erreicht werden. Aber auch dunkel durch die Gingiva schimmernde endodontisch behandelte Wurzeln werden hierdurch maskiert.¹⁵ Hereditär oder medikamentös verursachte Gingiva-

hyperplasien können nicht nur ästhetisch, sondern auch funktionell stören, ihre Behandlung ist anspruchsvoll und muss multidisziplinär sein. Hilfreich ist das nach Camargo et al. modifizierte empirisch basierte Therapieschema.¹⁶ Ästhetische Kronenverlängerungen unter Berücksichtigung der Breite der keratinisierten Gingiva sind ein Mittel der Wahl, wenn der Gingivaverlauf zweier benachbarter Zähne, insbesondere der beiden mittleren Inzisivi unregelmäßig ist.¹⁷ Papillenverluste, sog. „schwarze Dreiecke“ beeinträchtigen die Ästhetik im Frontzahnbereich beträchtlich und können häufig auch die Phonetik stören

(„feuchte Aussprache“). Chirurgische Papillenrekonstruktionen in vertikaler Richtung sind nach klinischer Erfahrung nicht vorhersagbar, aber bei horizontalen Gewebedefiziten lässt sich die Ästhetik durch ein autologes Bindegewebs-transplantat verbessern. Einfacher ist das optische Kaschieren durch restaurative in Kombination mit parodontalchirurgischen und orthodontischen Behandlungsmaßnahmen. Eine weitere Möglichkeit besteht in der Herstellung einer flexiblen Gingivaepithese, die aus weichbleibendem und biokompatiblen Silikonmaterial hergestellt wird.¹⁸ Durch die Nutzung der Interdentalräume als Retentionsmöglichkeiten ist ein opti-



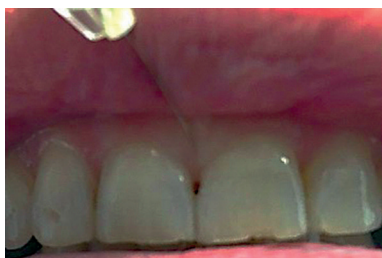

Abb. 10: Intraoralkamera-Aufnahme – Mit Hyaluronsäure können kleinere Defizite im Bereich der Papillen korrigiert werden.

maler Halt gewährleistet. Die Optik ist überzeugend (Abb. 8 und 9), der Nachteil ist jedoch, dass sie zum Reinigen herausgenommen werden muss. Kleinere Papillenverluste können mit Hyaluronsäure kompensiert werden (Abb. 10). Neben der Hyaluronsäure hat auch Botulinumtoxin in der ästhetischen Parodontalchirurgie Eingang gefunden. So kann bei einem sog. „Gummy Smile“ durch einen muskulären Hypertonus der Oberlippenlevatoren mithilfe von Botulinumtoxininjektionen die Situa-

tion einer hohen Lachlinie verbessert werden.¹⁹

Schonende Extraktionen mit kammprophylaktischen Maßnahmen zur Erhaltung des bukkalen Knochenrandes sind für die spätere prothetische Versorgung oder die Insertion eines Implantates von entscheidender ästhetischer Bedeutung. Mit einem möglichst großvolumigen Bindegewebstransplantat wird das Aussehen von Brückengliedern verbessert.

Zusammenfassung

Durch parodontale Erkrankungen und/oder parodontale Therapien kann es trotz eines schonenden, mikrochirurgischen und minimalinvasiven Vorgehens zu ästhetisch störenden Einbußen kommen. Die Parodontalchirurgie hat auch hier Möglichkeiten, diese zu korrigieren. Mithilfe von entsprechenden Materialien, Techniken und Lappendesigns gelingt in Zusammenarbeit mit restaurativen und ggf. orthodontischen Maßnahmen eine deutliche Verbesserung

oder gar Wiederherstellung der dentalen und gingivalen Ästhetik. Zudem stellt die plastisch-ästhetische Parodontalchirurgie für die restaurative und implantologische Zahnheilkunde eine unschätzbare Bereicherung dar.

INFORMATION

Prof. Dr. Astrid Brauner

Hugo-Preuß-Straße 37
41236 Mönchengladbach
Tel.: 02166 611161
www.laecheln-in-mg.de

Infos zur Autorin



Literaturliste



ANZEIGE

EXZELLENZ IM PRAXISMANAGEMENT

Gut, besser, CHARLY: Die Praxissoftware der solutio GmbH organisiert Praxisprozesse sehr effizient. Termine, Organisations- und Verwaltungsaufgaben sind mit wenigen Klicks erledigt – mit einem System, das von einem Zahnarzt für Zahnärzte entwickelt wurde. Deshalb zahlt sich CHARLY auch vom ersten Tag an aus. Mit bis zu 50 Euro mehr pro Behandlung. Weitere Information dazu oder ein Beratungstermin unter www.solutio.de/software

