

Adhäsive Full-Mouth-Rehabilitation: Modern und substanzschonend

FACHBEITRAG In diesem Beitrag wird die Behandlung eines Patienten (37 Jahre) mit guter allgemeiner Gesundheit vorgestellt. In dem vorliegenden Fall handelt es sich um eine adhäsive Full-Mouth-Rehabilitation. Dem Behandler war es wichtig, die Anforderungen an eine moderne und zahnschonsame Vorgehensweise zu erfüllen.

Die Ausgangssituation in diesem Patientenfall zeigt ein prothetisch und konservierend insuffizient versorgtes Erwachsenenengebiss mit NA 22 und bereits inserierten Einzelzahnimplantaten mit darauf provisorisch eingesetzten Langzeitprovisorien aus Kunststoff im Unterkiefer-Seitenzahnbereich. Die habituelle Okklusion wurde zugunsten der zentralen Kondylenposition aufgegeben, da eine größere okklusale Rehabilitation vorgesehen war und die zentrische Okklusion durch die attritierten Kauflächen vom Patienten nicht mehr eindeutig reproduziert werden konnte. Bei der klinischen Funktionsanalyse zeigten sich Anzeichen einer parafunktionellen Störung (Beschwerden im rechten Kiefergelenk, Attritionen). Die ästhetisch-rekonstruktive Behandlung erfolgte nach Schienen-vorbehandlung und semipermanenten

Kompositaufbauten (im Sinne einer „festsitzenden Schiene“), mit Presskeramikteilkronen und Veneers.

Der Erstbesuch und die Erhebung der allgemeinmedizinischen Anamnese erfolgten am 30. September 2006. Der Patient ist gesund und nimmt keine Medikamente.

Zahnmedizinische Anamnese

Die letzte zahnärztliche Untersuchung fand vor circa einem halben Jahr statt. Bis zu diesem Zeitpunkt suchte der Patient jährlich seinen Hauszahnarzt zur Kontrolle/Zahnreinigung auf. Der Patient leidet unter starken chronischen (Zahn-)Beschwerden, die sich als stärkste Pulpitiden an zum Teil füllungs- und kariesfreien Zähnen manifestier(t)en. In der Vergangenheit mussten daher bereits zwei Zähne (46, 47)

entfernt werden, da auch eine endodontische Behandlung keine Linderung der Beschwerden brachte. Um weitere Extraktionen zu verhindern, wurde der Patient nach zwei weiteren (erfolglosen) Wurzelbehandlungen an 36 und 45 in die Myoarthropathie-(MAP-)Sprechstunde am Zentrum für Zahnmedizin Basel, Universitätszahnkliniken, Prof. Dr. Jens Türp, Abteilung Myoarthropathien/Orofazialer Schmerz innerhalb der Klinik für Oral Health & Medicine, überwiesen. Als Befund wurde ein chronisch dysfunktionaler Schmerz evaluiert (gemäß Graduierung chronischer Schmerzen). Der Fragebogen zur Erhebung des Befunds ist im QR-Code hinterlegt (siehe Artikelende). Kausal wurde eine rheumatologische Abklärung sowie ein kognitiv verhaltenstherapeutisches Training verordnet. Als Schmerzmedikation wurde Amitriptylin sowie Flupirtin (Katadolon) verschrieben. Zusätzlich wurde das Erlernen eines Entspannungsverfahrens zur Stressreduktion und Senkung der gesteigerten Muskelspannung empfohlen.

Einstellung des Patienten

Der Patient ist nach Aufklärung und eingehender Beratung an einer Gesamtbehandlung des Kauorgans interessiert. Diese sollte jedoch erst nach Abklingen der asymptomatischen plötzlich auftretenden „pulpitischen



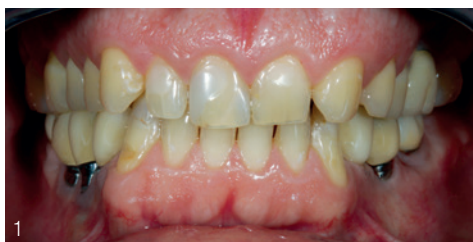

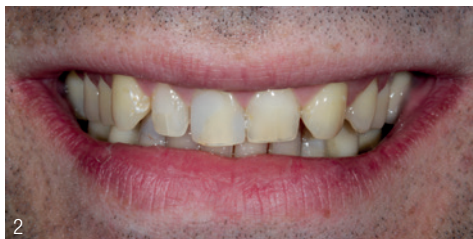

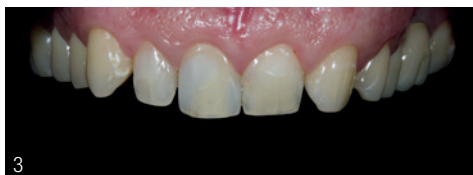

Abb. 1 und 2: Klinischer Befund – rote Ästhetik: Harmonischer Gingivaverlauf im FZB. Rezessionen an 16, 25, 35, 45 und 46. Der Patient verfügt über eine normale und schmal geformte Oberlippe. Ein labialer Korridor fehlt. **Abb. 3 und 4:** Klinischer Befund der weißen Ästhetik.

Beschwerden“ – wie sie in der Vergangenheit auch noch an den Zähnen 11, 16, 25, 34, 35 und 44 auftraten (Abb. 1) – begonnen werden. Der Patient legt Wert auf eine ästhetisch-funktionelle und dauerhafte Verbesserung seiner Situation (Abb. 2) und steht einer notwendigen umfangreichen ästhetisch-rekonstruktiven Rehabilitation aufgeschlossen gegenüber.

Abbildung 3 zeigt den klinischen Befund der weißen Ästhetik. Die Oberkieferfront empfindet der Patient von der Länge als ausreichend, das gespannte Lächeln zeigt ungefähr fünf bis sechs Millimeter der Frontzahnreihe. Es zeigen sich generalisierte Abreibungen im Ober- und Unterkiefer. Die Breite des Lächelns misst bis in den Bereich der ersten Molaren. Interinzisallinie und Mittellinie stimmen aufgrund des Lückenschlusses in Regio 22 nicht überein. Die Okklusionsebene steht parallel zur Kommissurenlinie (Horizontalen). Die quadratisch imponierende Zahnform erscheint harmonisch zur Gesichtsform (Abb. 4). An Zahn 15 und 25 imponieren keilförmige Defekte. Neben den bereits erwähnten attritiven Zahnhartsubstanzverlusten ist die ursprünglich okklusale Morphologie im Front- und Seitenzahnbereich nur noch ansatzweise vorhanden. Durch die verfärbten Kompositrestaurationen und den attritiv bedingten Schmelzverlust erscheint die Farbe der Zähne etwas zu dunkel. Der Patient wünscht sich im Rahmen der Rehabilitation in dieser Frage noch eine deutliche Verbesserung. Daher fällt die Zusammenfassung des klinischen Befunds wie folgt aus: Im Oberkiefer erscheint der Zahnbogen quadratisch. Der Oberkie-

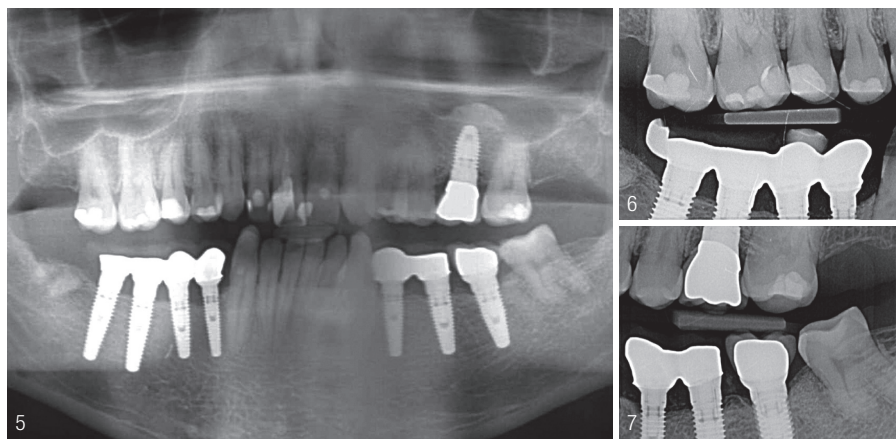

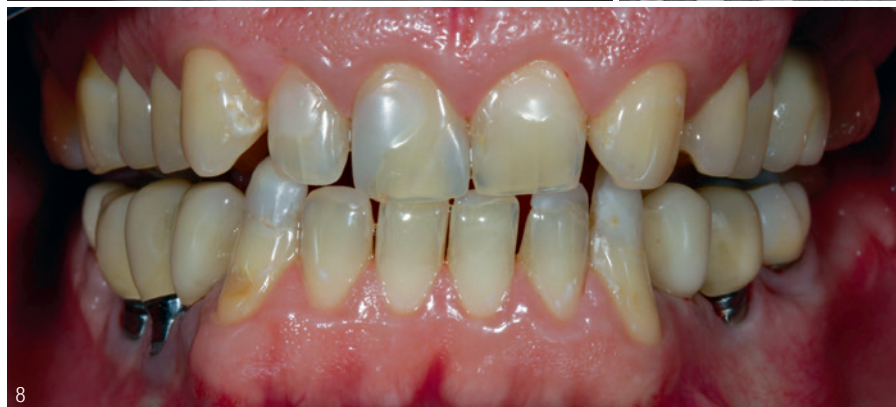

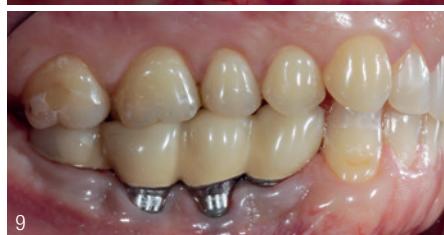

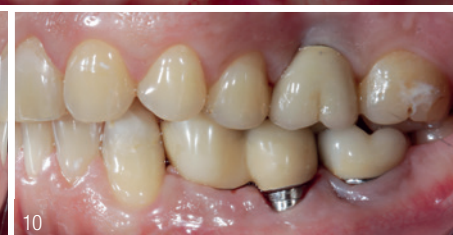

Abb. 5: OPT: Kein Anhalt auf nicht zahnverursachte Prozesse. Es zeigen sich insuffiziente Kompositfüllungen vor allem im Oberkiefer. Die langzeitprovisorische Versorgung der Implantate im UK-SZB genügt den parodontalen (Verblockung), funktionellen und ästhetischen Ansprüchen nicht mehr. **Abb. 6:** Randspalt an Kompositfüllung 16 mesial und distal. **Abb. 7:** Bissflügel links, CI Karies distal 24, CIII Karies distal 25 und CII mesial. **Abb. 8:** Die Front in Protrusion. **Abb. 9 und 10:** Die Links-/Rechts-Okklusion.

ferfrontüberbiss ist mit circa zwei Millimetern zu klein. Die überdimensionierten Kompositaufbauten in Regio 33 und 43 dienten in der Vergangenheit zur Entlastung der Seitenzahnberei-

che, vor allem des Oberkiefers, um (deeskalierend) weitere Wurzelbehandlungen/Extraktionen zu vermeiden. Es zeigt sich hinsichtlich der Länge (Seitenzähne/Lächeln), Stellung (Front-

ANZEIGE



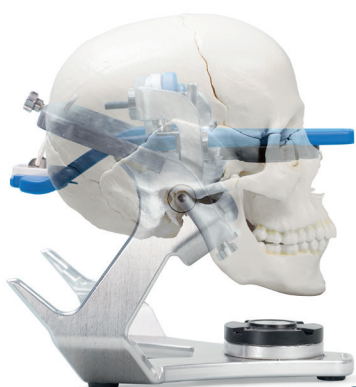

AVOSAX

ZUR ERFASSUNG, SIMULATION UND
DARSTELLUNG INDIVIDUELLER KAUBEWEGUNGEN

FUNKTIONIERT!



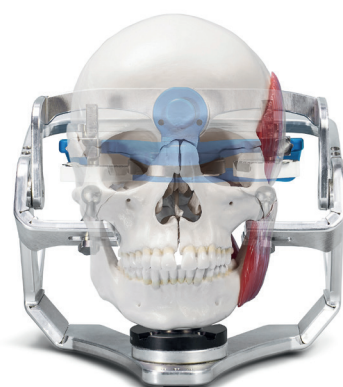

AVOSAX AVOSAX GmbH · Falgarding 7 · 08223 Falkenstein · www.avosax.dental · info@avosax.dental · +49 3745 74430 20

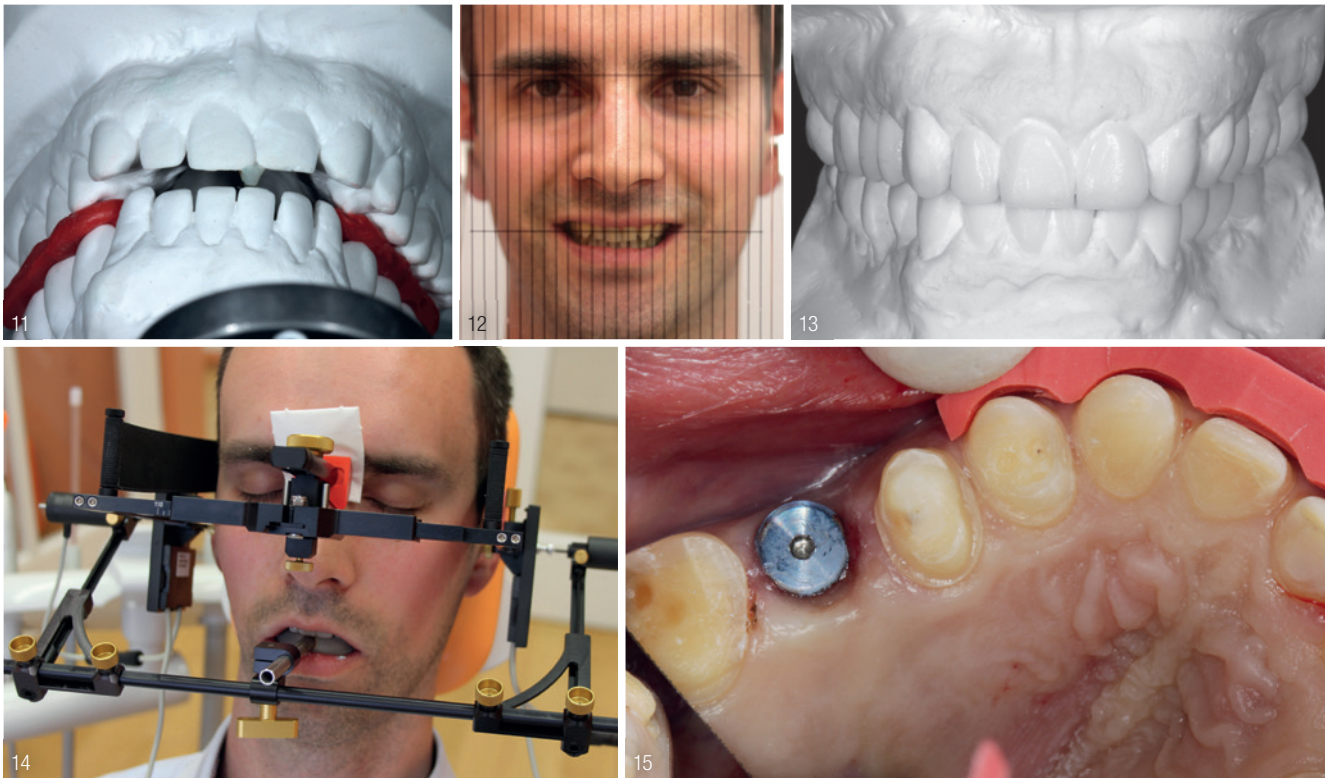

Abb. 11 bis 13: Bissnahme in ZKP (Registrierung mit Frontjig), Clinometerregistrierung, Full-Wax-up. Abb. 14: Condylografie (Bewegungsaufzeichnung des Unterkiefers/Condylus). Abb. 15: Die Präparation der Zähne im Oberkiefer.

zähne OK/UK), Farbe und Form der Zähne ein objektiv verbesserungswürdiger Zustand, der auf Wunsch des Patienten im Rahmen einer umfassenden prothetischen Rehabilitation erreicht werden soll.

Diagnosen

- Parafunktion mit Zahnhartsubstanzverlust (Attrition) vor allem im OK-/UK-FZB (Schmelzaussprengungen 11, 21), NA 22 (Lückenschluss)
- konservierend/prothetisch insuffizient versorgtes Erwachsenenengebiss
- intraoraler Fotostatus-Anfangsbefund (Abb. 5 bis 7)
- Aufnahmen der Lateral- und Okklusalsicht (Abb. 8 bis 10) gespiegelt, um eine seitenrichtige Darstellung wiederzugeben (Zustand nach Parodontaltherapie)

Behandlungsplan

- Dentalhygiene (Abformung für Situ-Modelle, Total-Wax-up, Fotostatus, Bissnahme in ZKP, Gesichtsbogenübertragung), Mock-up/Schienenvorbehandlung
- Etablierung einer neuen vertikalen und horizontalen Relation des Unterkiefers in ZKP (zentrischer Kondylen-

position) mit temporären Kompositaufbauten 7-7 OK/UK (Tetric EvoCeram®, Ivoclar Vivadent) anhand des Wax-ups mittels transparenter Silikonschlüssel (Elite Transparent, Zhermack)

- begleitende Kieferphysiotherapie zur Unterstützung der Adaptation an die neue Vertikaldimension der Okklusion (VDO) für drei Monate
- Präparation für die definitive Versorgung im Unterkiefer 37, 33-43 mit Presskeramikveneers/Teilkronen und Implantateinzelkronen auf Titanabutments, Abdrucknahme, Zentrikbissnahme, Gesichtsbogenübertragung, Anproben und definitive Eingliederung in den Folgesitzungen
- Präparation für die definitive Versorgung im Oberkiefer 17-27 mit Presskeramikveneers und Teilkronen, Abdrucknahme, Zentrikbissnahme, Gesichtsbogenübertragung, Anproben und definitive Eingliederung in den Folgesitzungen
- Nachkontrolle und Nachsorge: Nach erfolgter Vorbehandlung stellen sich alle für die definitive Versorgung geplanten Zähne als sicher erhaltungswürdig dar
- Reevaluation/Akzeptanz der neuen VDO nach Adaptationsphase von drei Monaten

Behandlungsablauf

- Abformung OK/UK Alginat (Aroma Fine DF III, GC), Bissregistrator (Bite Compound, GC) mit Frontjig (Tetric EvoFlow, Ivoclar Vivadent;

Abb. 11) in ZKP, Gesichtsbogen- und Clinometerübertragung (Artex® 3D, Amann Girschbach Dental; Abb. 12), Full-Wax-up (Abb. 13), CMD-Screening

- Prophylaxesitzung einschließlich Reevaluation und professioneller Zahnreinigung, Fotostatus, klinisch/instrumentelle Funktionsanalyse (im QR-Code einsehbar)
- Etablierung einer neuen vertikalen und horizontalen Relation des Unterkiefers in ZKP (zentrischer Kondylenposition) mit temporären Kompositaufbauten OK/UK (Tetric EvoCeram®, Ivoclar Vivadent) auf Basis des Wax-ups mittels transparenter Silikonschlüssel (Elite Transparent, Zhermack) direkt im Mund des Patienten und unter Zuhilfenahme einer Lupenbrille (4,5-fache Vergrößerung, Zeiss)
- Auffüllen der transluzenten Schlüssel mit vorgewärmtem Komposit, um Verzerrungen zu vermeiden; Aufsetzen des Schlüssels auf die zuvor konditionierte Zahnoberfläche; Lichtpolymerisation direkt durch den Schlüssel
- Reevaluation nach Adaptationsphase von drei Monaten, sämtliche für die definitive Versorgung vorgesehenen Zähne scheinen sicher erhaltungswürdig, keine Anzeichen oder Symptome einer Kiefergelenkdysfunktion
- Präparation der Zähne im Oberkiefer
- Herstellung der Presskeramikteilkronen 37, Frontzahnveneers 33-43 (IPS Empress®, Ivoclar Vivadent) und

#whdentalwerk



video.wh.com

W&H Deutschland GmbH

t 08682 8967-0

office.de@wh.com, wh.com



Hält, was es verspricht.

Heute und morgen.

Fachdental
Südwest
Halle 10
Stand 10D72



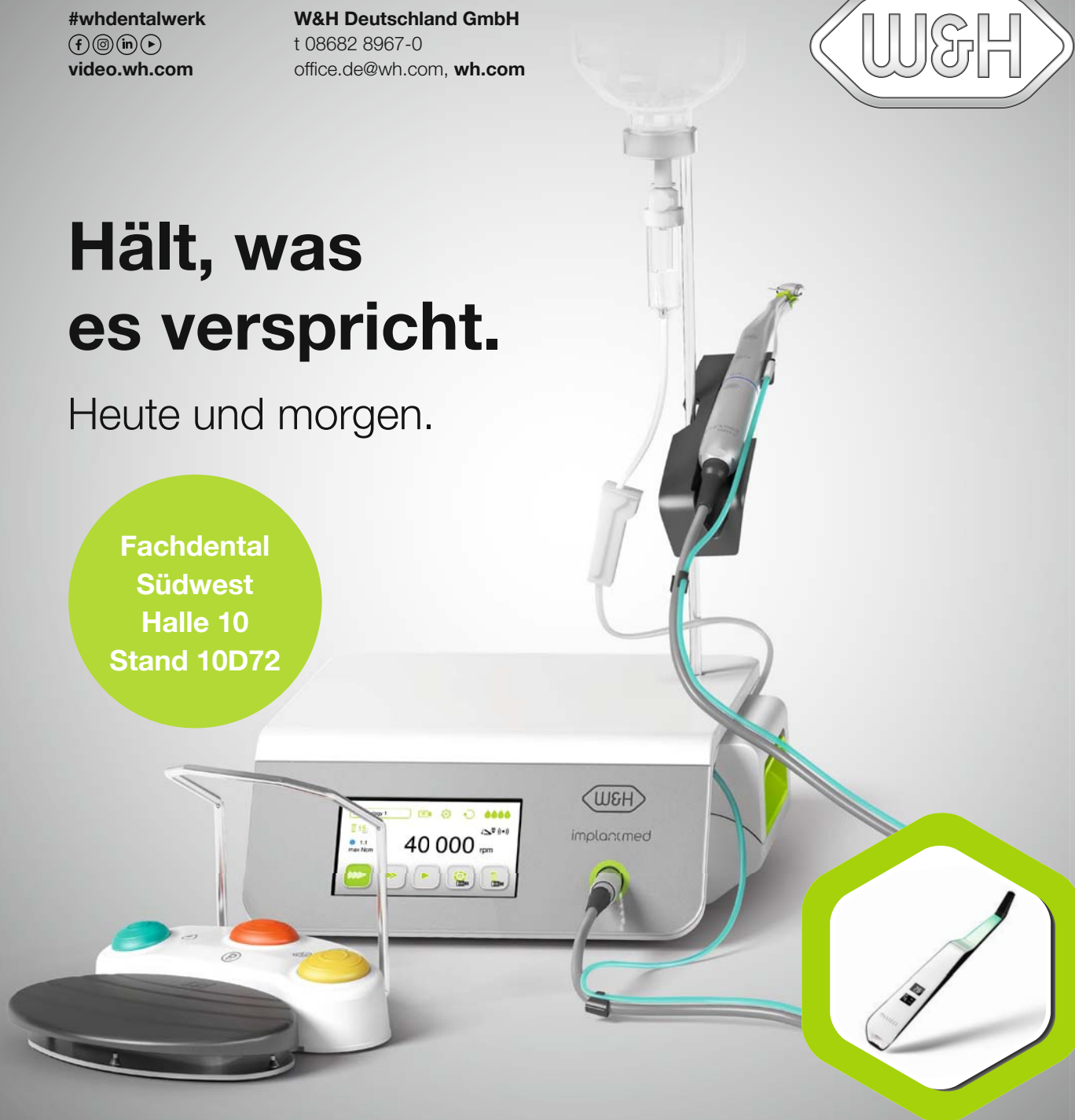

Anbindung Osstell Beacon

Farb-Touchscreen

Sterile Pumpenbeladung

Kabellose Fußsteuerung

Implantmed Plus

+ 1 chirurgisches Instrument
+ 50% Rabatt auf das Osstell
Beacon*

AKTION

implantmed^{PLUS}

*nur in Kombination mit Implantmed Plus Paket
Aktion gültig bis 31.12.2019. Preise zzgl. MwSt.



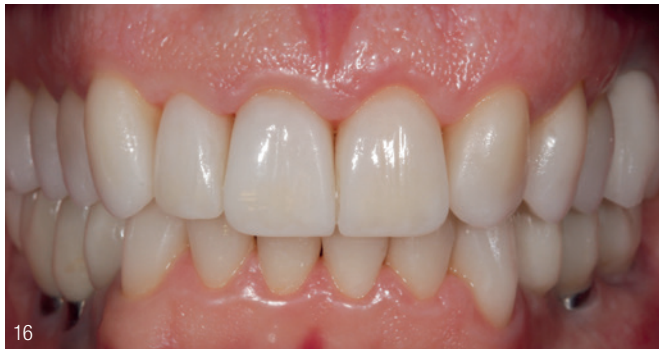

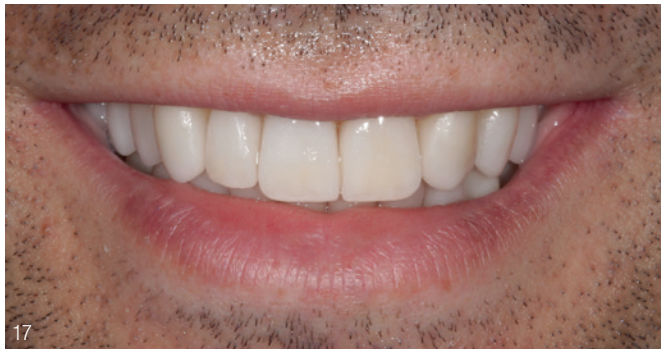

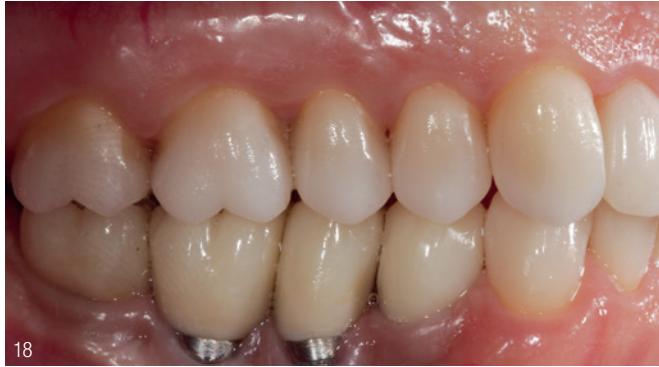

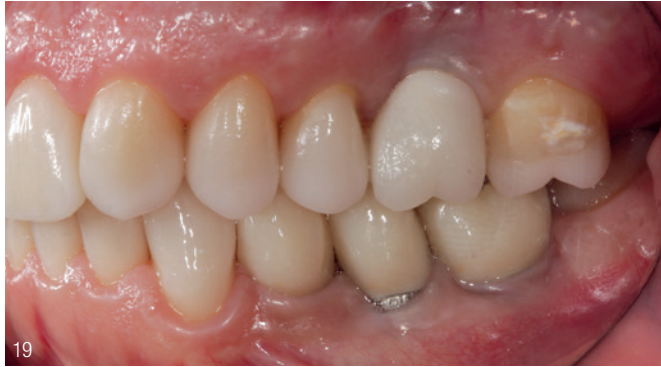

Abb. 16 bis 19: Frontale Ansicht 24 Monate nach der Sanierung.

Implantatkronen im zahntechnischen Labor

- Eingliederung der definitiven Versorgung im Unterkiefer
- Präparation der Zähne im Oberkiefer (Abb. 15), Eingliederung der angelieferten Frontzahnveneers 12, 11, 21 (Feldspatkeramik, Creation Willi Geller), Presskeramikteilkronen 3-7 (IPS e.max® Press) mit Syntac® Classic und Variolink® II (beide Ivoclar Vivadent; Abb. 19)
- provisorisches Zementieren der Implantatkronen auf Zirkonabutment (Temp-Bond™, Kerr)

Epikrise

Mit dem Ergebnis der adhäsiven Full-Mouth-Rehabilitation zeigt sich der Patient vollumfänglich zufrieden (Abb. 16 bis 19).¹⁻³ Aufgrund der funktionellen Vorbehandlung (vertikale und horizontale Kieferrelationsbestimmung in ZKP) mit Interimskompositen sowie der konservativen Zahnpräparationen im Teilkronen- und Fullveneerdesign

wurden okklusionsprophylaktisch und biologisch (Zahnvitalität) alle Anforderungen an eine moderne zahnschmerzschonende Vorgehensweise erfüllt.⁴⁻⁷ Nach wie vor zeigen sich leichte Beschwerden im Kiefergelenkbereich (vor allem rechts). Zahn 25 musste vor der Sanierung des Oberkiefers (Februar 2015) aufgrund pulpitischer Beschwerden devitalisiert und eine Wurzelkanalbehandlung durchgeführt werden. Nach zwei Jahren (September 2017) nahmen die Beschwerden im Bereich des rechten Kiefergelenks spontan wieder zu und es erfolgte eine Überweisung an die Medeco Zahnklinik in Bonn, Prof. Dr. Markus Greven, M.Sc., Ph.D. (Specialist Temporo-Mandibular Disorders, DGFDT). Dort wurde nach Initialdiagnostik, Funktionsanalyse (vollständige klinische und instrumentelle Diagnostik) sowie MRT-Aufnahme eine Diskus-/Condylusverlagerung („ältere Läsion“) des rechten Kiefergelenks diagnostiziert, welche die Lage des Unterkiefers und damit die Muskulatur in Statik (Schlussbiss) und Dynamik (Ausweichphänomene) kompromittiert hat. Eine mögliche (Schmerz-)Projektion auf die Zähne des Ober- und Unterkiefers ist hierbei nicht auszuschließen. The-

rapeutisch sollten daher, auf Grundlage der durchgeführten Bewegungsanalytik, die Kiefergelenke selektiv mittels Unterkieferpositionierungsschiene mechanisch entlastet werden (Unterkiefer-Aufbisschiene mit Retrusivstopp).

Aufgrund des asymptomatisch/chronisch dysfunktionalen Beschwerdebildes kann für die vorliegende Versorgung vorerst nur mit Vorbehalt eine gute Langzeitprognose formuliert werden.

Dr. Sven Egger
Infos zum Autor



ZTM Christian Berg
Infos zum Autor



INFORMATION

Dr. Sven Egger, M.Sc., M.Sc.
Spezialist für Ästhetik und Funktion in der Zahnmedizin (DGÄZ)

Grünpfahlgasse 8
4001 Basel, Schweiz
Tel.: +41 61 2618333
DrSven-Egger@aesthetikart.ch
www.aesthetikart.ch

ZTM Christian Berg
Oraldesign Basel GmbH
Centralbahnplatz 13
4051 Basel, Schweiz
Tel.: +41 61 2718770
labor@oraldesignbasel.ch

Fragebogen



Funktionsanalyse

Produktliste



Literaturliste

Seien wir mal ehrlich: Nichts ist so gut wie das Original!

Premiumimplantate verdienen prothetische Premiumkomponenten. Daher sollten Sie für die **Restoration** Ihrer **Zimmer Biomet Dental Implantate GenTek** wählen – eine neue Produktfamilie mit Originalverbindungskomponenten für Restorationen. Die GenTek Komponenten sind speziell auf Restorationen Ihrer Zimmer Biomet Implantate ausgelegt und bieten somit die **physikalische Integrität** und die **lang anhaltende Ästhetik**, die Ihre Patienten erwarten. Sie können darauf vertrauen, dass die Qualität einer Nachbildung niemals an die einer Originalverbindung herankommen wird. Die prothetischen Zfx™ GenTek™ Komponenten sind als Teil eines offenen digitalen Workflows für die **Zimmer Biomet Dental Implantatsysteme Certain®*, External Hex®, TSV™/Trabecular Metal™** und **Eztetic®*** verfügbar.



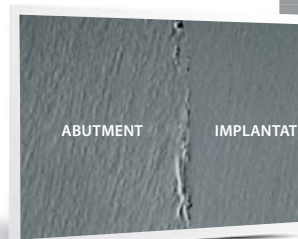

TSV™, Trabecular Metal™ und Eztetic® Verbindungen

Friction-Fit® Abutment: Eine REM-Aufnahme mit einer 150-fachen Vergrößerung zeigt die mechanische Verzahnung im hexagonalen Verankerungsbereich zwischen den Flächen von Implantat und Abutment.



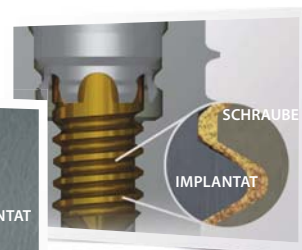

Certain® Verbindung

SureSeal® Technologie: Diese Technologie bietet eine hervorragende Versiegelungsintegrität in der gesamten Implantat-Abutment-Verbindung. Dies wird durch die Kombination der patentierten Gold-Tite® Schraube mit der Certain® Innenverbindung und der Präzisionsfertigung erreicht.

#GenTek

Für weitere Informationen wenden Sie sich bitte an Zimmer Biomet: 0800 101 64 20
zb.bestellung@zimmerbiomet.com
www.zfx-dental.com
www.zimmerbiometdental.de

