

Grenzen minimalinvasiver Veneers

FACHBEITRAG In der Ästhetischen Zahnheilkunde repräsentieren Non-Prep Veneers eine der minimalinvasivsten Methoden zur kosmetischen Wiederherstellung. Sie erlauben unter anderem die präparationsfreie Korrektur der Zahnform sowie diverser Zahnfehlstellungen. Ob diese ein Non-Prep Veneer zulassen oder eher in den Indikationsbereich einer modifizierten Präparation mit korrigierten, unter sich gehenden Bereichen fallen bzw. ob gar eine konventionelle Veneerpräparation notwendig wird, ist anhand einer sorgfältigen Vorabplanung für jeden einzelnen Zahn abzuwägen. Die Wünsche des Patienten sollten in diesen Prozess immer miteinbezogen werden.

Der nachfolgende Fall, bei dem erst das analytische Wax-up zeigte, dass der Patient nicht ohne Weiteres ohne Substanzverlust mit Non-Prep Veneers versorgt werden konnte, soll die Grenzen der minimalinvasiven Veneertherapie aufzeigen.

Ausgangssituation

Der 45-jährige Patient wurde aufgrund von Unzufriedenheit mit seiner runden Schneidezahnform im Oberkiefer und den daraus resultierenden schwarzen Dreiecken zwischen den

Einern und Zweiern beidseits vorstellig. Außerdem störte er sich an der ungleichen Länge seiner Einer und wünschte sich eine ästhetische Umgestaltung (Abb. 1). Besonderen Wert legte er auf eine weitestgehende Substanzschonung bei der Therapie, sodass Non-Prep Veneers an den Einern angedacht waren.

Planung

Vor Beginn der Behandlung ist eine genaue Ästhetikanalyse vorgesehen.¹ Diese wird unabhängig von der Verfahrensweise meist mithilfe digitaler Fotos durchgeführt, auf deren Grundlage für die spätere Restauration relevante Parameter wie z. B. Mittel- und Lachlinie sowie das Längen-Breiten-Verhältnis der Zähne kalkuliert und festgehalten werden können.²⁻⁴

Mit diesen Informationen sowie dem Wissen um die individuellen Wünsche des Patienten wurde im vorliegenden Fall ein Wax-up vom Zahntechniker angefertigt und auf das Situationsmodell übertragen, welches mithilfe eines Silikonschlüssels und provisorischem Kunststoffmaterial (Structur, VOCO) wiederum in ein Mock-up in den Patientenmund überführt wurde. So wurden nicht nur ästhetische, sondern auch phonetische sowie funktionelle Parameter beurteilt und korrigiert. Anhand des diagnostischen Wax-ups konnte zudem die Umsetzbarkeit des Vorhabens überprüft werden. Dabei stellte sich heraus, dass aufgrund der Einschubrichtung der zukünftigen Restauration die Notwendigkeit einer modifizierten Präparation mit Korrektur der tiefen, unter sich gehenden Bereiche der Einer bestand. Außerdem wurde ersichtlich, dass angesichts der ausgeprägten Größe der schwarzen Dreiecke eine im Rahmen der Ästhetik



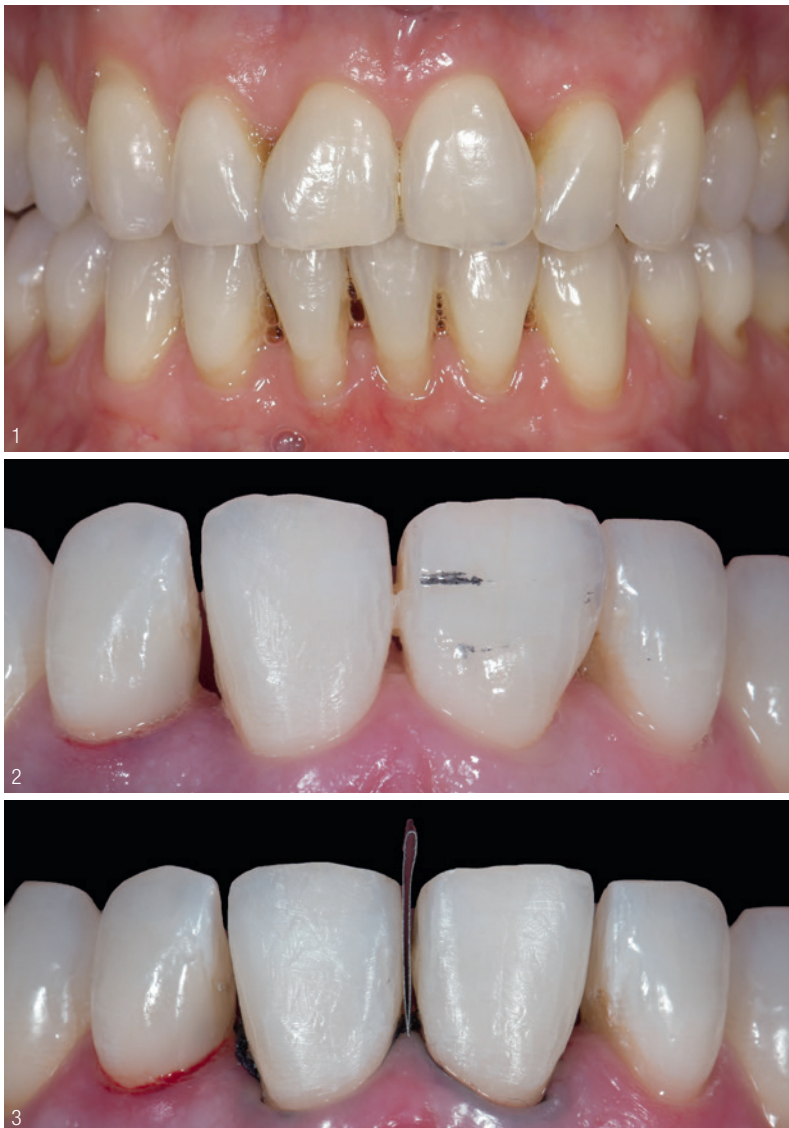

maximal mögliche Extension der Breite der Einer nicht genügen würde, um diese ausreichend zu schließen. So veränderte sich die Planung dahingehend, dass die Zweier nun ebenfalls mit Veneers versorgt werden sollten. Doch um diese nun gänzlich ohne jeglichen Substanzverlust restaurieren zu können, wurde der Zahn 22 mesial im Bereich seines Unterschnitts mit Komposit aufgebaut, sodass für die spätere Restauration keine Präparation vonnöten war. Die Ränder jenes Veneers endeten mesial jedoch teilweise in Komposit.

Farb- und Materialauswahl

Vor der Präparation erfolgte eine Farbbestimmung der Zähne, bei welcher der Patient miteinbezogen wurde. Allgemein erweist sich der Helligkeitsgrad als wesentlich entscheidender als die Zahnfarbe.⁵ Liegt diese zwischen zwei Helligkeitsstufen, so sollte sich für die hellere Alternative entschieden werden. Da die Transluzenz des Veneers an-

nähernd der des Schmelzes ähnelt, besitzt dieses einen Chamäleon-Effekt. Demnach wird sich die ausgewählte Farbe der Restauration nach Einsetzen der durchscheinenden Schmelzfarbe des präparierten Zahns anpassen. Daher ist es je nach Helligkeit des Stumpfs gelegentlich sinnvoll, eine zweite Farbwahl nach Präparation durchzuführen.⁶ Im vorliegenden Fall wurde die Schmelzfarbe A1 ausgewählt.

Vor der Präparation sollte ebenfalls die Auswahl des Materials stattfinden. In den letzten Jahren haben sich Veneers auf silikatkeramischer Basis bewährt. Für jedes Herstellungsverfahren sind diverse Silikatkeramiken vorhanden. Für das Pressverfahren stehen u. a. Keramiken auf Feldspatbasis, leuzitverstärkte Glaskeramiken sowie – in diesem Fall verwendet – Lithiumdisilikatkeramiken (IPS e.max® Press, Ivoclar Vivadent) zur Verfügung. Klinische Studien konnten darlegen, dass alle drei Keramiken gute Langzeitergebnisse erzielen.⁷⁻⁹

Präparation und Abformung

Je nach spezifischer klinischer Situation ist die Präparation für ein Veneer relativ variabel zu gestalten. Im vorliegenden Patientenfall wurde sich für eine äquigingivale Lage der marginalen Präparationsgrenze entschieden. Zudem wurde eine interproximale Öffnung der Kontaktpunkte vorgenommen. Diese lässt einen besseren Schluss der störenden interdentalen Dreiecke zu. Zwar ist diese Präparationsform auch deutlich invasiver, jedoch bliebe beim Erhalt des Approximalkontakts die Breite des Zahns unverändert, sodass eine Korrektur der Zahnlänge nur bedingt möglich wäre, ohne das definierte Breiten-Längen-Verhältnis des Zahns zu verändern.^{3,10}

Nach dem Legen von Retraktionsfäden erfolgte der kontrollierte Substanzabtrag mithilfe von Tiefenmarkierungsdiamanten, die durch das Mock-up geführt wurden und nur dort Zahnhartsubstanz abtrugen, wo

ANZEIGE

Bambach® Sattelsitz

DER EINZIGE mit der patentierten Wölbung



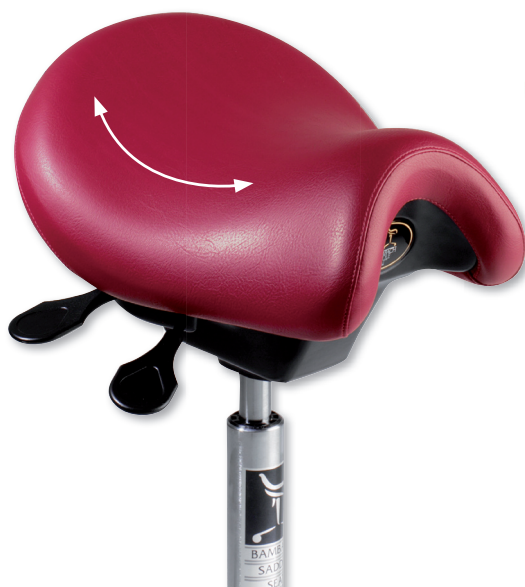

Jetzt kostenlosen
Praxistest
vereinbaren!
+49 (0)31 99269-888



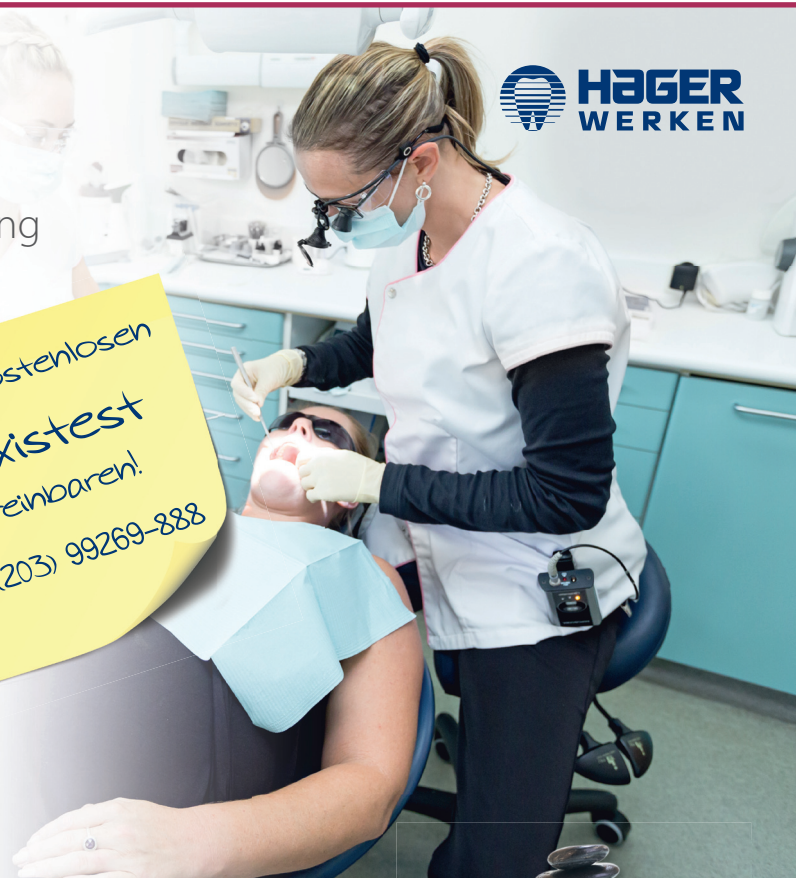

Schmerzfrei positioniert – Entspannung für Körper und Geist
Mindert signifikant den Bandscheibendruck





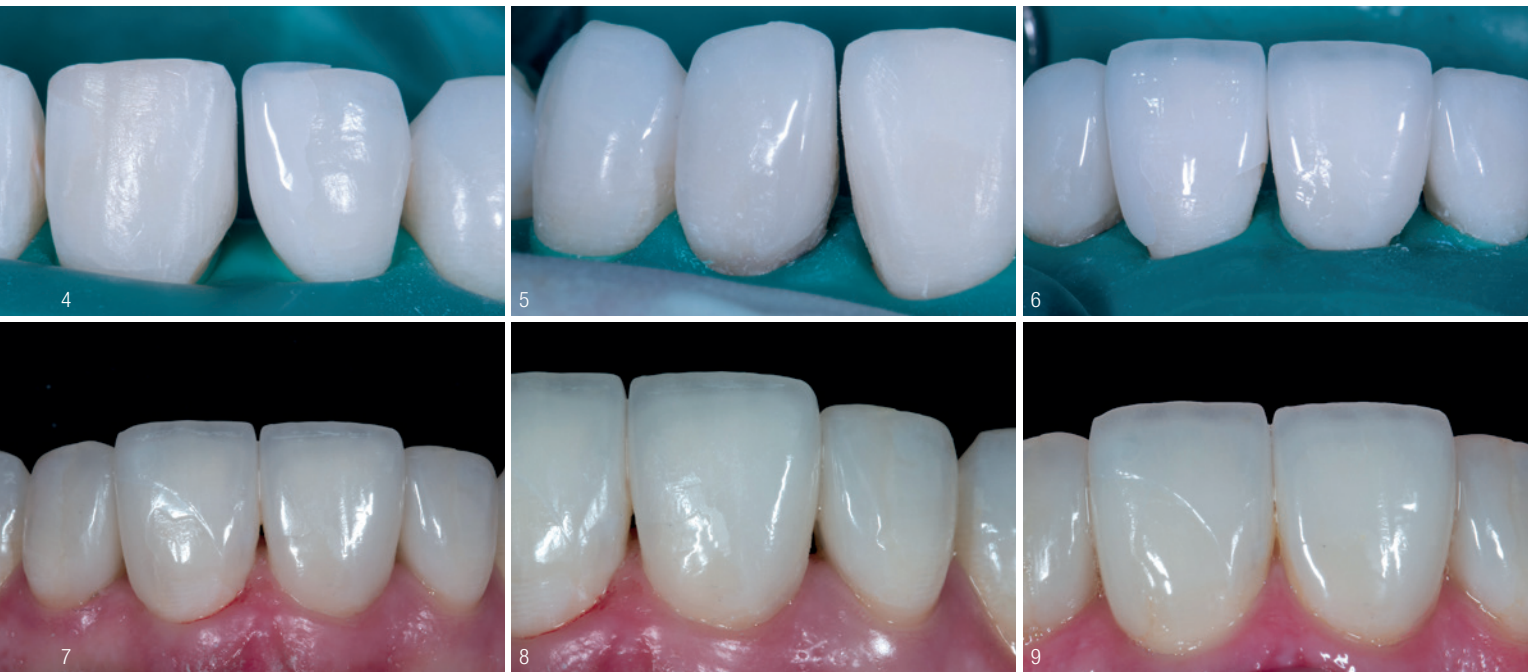

die Mindestschichtstärke noch nicht erreicht worden war (Abb. 2). Vor Abdrucknahme (Doppelmisch, Honigum, DMG) erfolgte die geplante Füllungs-therapie mesial des Zahns 22 zur Aufhebung seines Unterschnitts (Abb. 3). Die Zähne 11 und 21 wurden temporär versorgt (Luxatemp, DMG).

Die Anprobe und anschließende Eingliederung der Veneers erfolgte nach klassischer Schmelz- (Phosphorsäure) und Keramikconditionierung (Fluss-säure, Silan) sowie Ausführung des Adhäsivprotokolls (OptiBond™ FL, Kerr) mit einem lichterhärtenden Befestigungskomposit (Variolink® Esthetic LC light, Ivoclar Vivadent) einzeln und unter Kofferdam (Abb. 4 bis 6). Dabei kam es am Zahn 21 zur Rissbildung im Veneer (Abb. 6). Abschließend wurden die Ränder finiert und poliert (Abb. 7 bis 9).

Diskussion

Wie in allen Bereichen der Medizin, hat der therapeutische Ansatz der Minimalinvasivität auch in der Zahnmedizin Einzug gehalten. Damit dieser jedoch nicht zulasten der Ästhetik des Endergebnisses fällt, muss ein Kompromiss zwischen Invasivität und Ästhetik gefunden werden. Im vorliegenden Fall, der nicht mehr gänzlich in den Indikationsbereich von Non-Prep Veneers fiel, bedeutete dies, ein Veneer in Komposit enden zu lassen, sodass die Zweier unpräpariert bleiben konn-

ten. Wissend, dass Randdefekte vorwiegend bei Veneers, die von Kompositfüllungen begrenzt sind, auftreten^{11,12}, entschied man sich zugunsten der Zahnhartsubstanz. Eine minimal-invasive Versorgung geht folglich auch mit hauchdünnen Restaurationen einher, deren Endposition bei Eingliederung mitunter schwierig zu finden ist. Das wiederum erhöht das Risiko einer möglichen Fehlpositionierung und die damit einhergehende Gefahr einer Fraktur beim Einsetzen.¹³ Im vorliegenden Fall entschied man gemeinsam mit dem Patienten, das Veneer in situ zu belassen, da seine Entfernung mit einem erneuten Verlust von Zahnhartsubstanz einhergehen würde. Jede restaurative Versorgung, ob direkt oder indirekt, kann nicht mehr noninvasiv revidiert werden. Der Begriff non-/minimalinvasiv sollte bei Patienten keine falschen Erwartungen wecken.

INFORMATION

Diva Nang

Praxis am Nordwall
Nordwall 2
57439 Attendorn
diva-nang@web.de

Dr. med. dent. Arzu Tuna

Praxis am Nordwall
Nordwall 2
57439 Attendorn
arzutuna@icloud.com
www.zahnarzt-attendorn.de

Dr. med. dent. Umut Baysal

Praxis am Nordwall
Nordwall 2
57439 Attendorn
u.baysal@me.com

Literatur



Diva Nang
Infos zur Autorin



Dr. Arzu Tuna
Infos zur Autorin



Dr. Umut Baysal
Infos zum Autor



IT'S TIME FOR TRUE LOW DOSE CBCT

X MIND
trium

50%

Dosisreduktion*

3D

-Kartierung der
Knochendichte
für höhere
Erfolgsquote



75µm

Hochauflösendes
Bild für zuverlässige
Diagnostik

*Nach DAP-Messungen bei Standardeinstellungen des X-Mind trium mit 90kV/8 mA/300prjs
X-Mind® trium: 3 Lösungen in einem extraoralen Bildgebungssystem (3D-CBCT, Panoramaröntgen und Fernröntgen). Dieses Medizinprodukt wurde gemäß der geltenden europäischen Richtlinie in die Klasse IIb eingestuft.
Es besitzt eine CE-Kennzeichnung. Zulassungsstelle: DNV - CE 0434. Dieses Zahnmedizinprodukt ist für Mitarbeiter im Gesundheitswesen vorgesehen. Dieses Gerät wurde gemäß einem nach EN ISO 13485 zertifizierten
Qualitätssicherungssystem hergestellt. Lesen Sie die Bedienungsanleitung sorgfältig.

Hersteller: DE GÖTZEN, Italien
Nur zur professionellen Verwendung in zahnmedizinischen Praxen.

ACTEON® Germany GmbH | Klaus-Bungert-Strasse 5 | 40468 Düsseldorf
Tel.: +49 (0) 211 / 16 98 00-0 | Fax: +49 211 / 16 98 00-48
E-Mail: info.de@acteongroup.com | www.acteongroup.com

