

Fragmententfernung mit der Tube-Technik

FALLPRÄSENTATION

Ein Beitrag von Dr. Fabian Hieber und Dr. Christoph Zirkel

FACHBEITRAG /// Die Fraktur eines Instruments im Wurzelkanalsystem zählt zu den häufigsten Komplikationen bei einer endodontischen Behandlung. Dadurch kann die Prognose der Wurzelkanalbehandlung negativ beeinflusst werden. In vielen Szenarien empfiehlt sich daher die Bergung des Instrumentenfragments. Dafür stehen dem Behandler unterschiedliche Techniken zur Verfügung. In diesem Beitrag soll die Entfernung eines Fragments unter Anwendung einer Variante der Tube-Technik präsentiert werden.

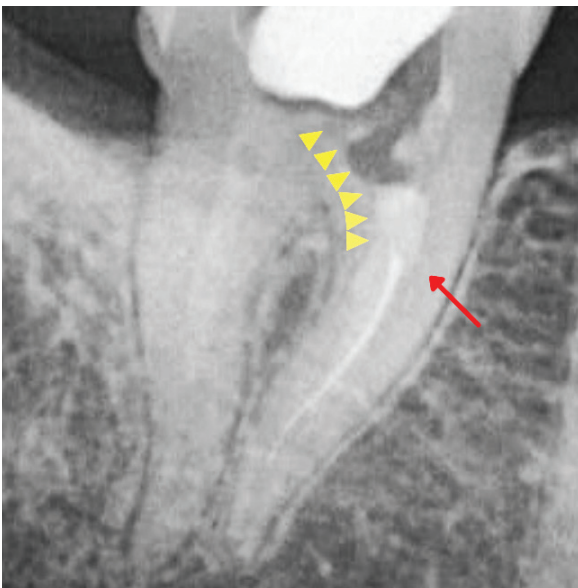

Abb. 1: Präoperativer Zahnfilm von Zahn 47. Zu sehen ist ein Substanzabtrag im Bereich des mesialen Pulpakammerbodens (gelbe Pfeile) sowie eine Stufenpräparation in der mesialen Wurzel (roter Pfeil). Die Röntgenopazität in der mesialen Wurzel lässt auf ein circa 7 mm langes Instrumentenfragment schließen.

Es ist unbestritten, dass der Erfolg einer Wurzelkanalbehandlung im Wesentlichen von der Desinfektion im Wurzelkanalsystem abhängt. Das Ziel des Behandlers ist es stets, möglichst viele Bakterien aus diesem Hohlraumssystem zu eliminieren. Hierfür ist es Voraussetzung, das Wurzelkanalsystem bis kurz vor das Foramen physiologicum chemomechanisch aufzubereiten. Der genaue Endpunkt dieser Aufbereitung und das Patency-Konzept sind bis heute Gegenstand von wissenschaftlichen Debatten und werden in diesem Beitrag nicht weiter behandelt.

Unstrittig ist jedoch, dass eine chemomechanische Aufbereitung bis beispielsweise in das mittlere Drittel des Wurzelkanalsystems zwar zu einer ausreichenden Desinfektion führen kann – die Vorhersagbarkeit des endodontischen Behandlungserfolgs hierdurch jedoch reduziert wird. Diese Problematik ist häufig das Ergebnis einer fehlerbehafteten

Präparation des Wurzelkanals, z. B. durch Stufenbildungen, Verblockungen des apikalen Kanalabschnitts, einer Via falsa oder eben auch durch die Fraktur eines Wurzelkanalinstruments. Letztere Komplikation tritt laut Literatur mit einer Häufigkeit von etwa ein bis sieben Prozent auf.^{1–8} Durch die Separation eines Instruments wird die weitere Desinfektion des Wurzelkanalsystems ab der Frakturfläche verhindert, da dieses wie ein Korken im Kanal sitzt. Nun stellen sich die Fragen, zu welchem Zeitpunkt im Rahmen der chemomechanischen Reinigung die Fraktur aufgetreten und wie die Infektionslage im Kanalsystem zu bewerten ist. Ist das apikale Wurzel Drittel der chemomechanischen Aufbereitung unzugänglich geworden, ohne dass eine vorherige Aufbereitung und Desinfektion in diesem Bereich stattgefunden hat, ist dies bei einer infizierten Pulp nekrose mit apikaler Parodontitis sicherlich kritischer zu bewerten als bei einer Vitalexstirpation.^{7,9–12} Diese Überlegungen müssen angestrengt werden, um die Notwendigkeit der Entfernung des frakturierten Instruments abzuschätzen, denn jede Fragmententfernung geht unweigerlich mit einem Verlust an Zahnhartsubstanz einher. Eine sinnvolle Nutzen-Risiken-Abwägung ist daher in jedem Fall geboten.

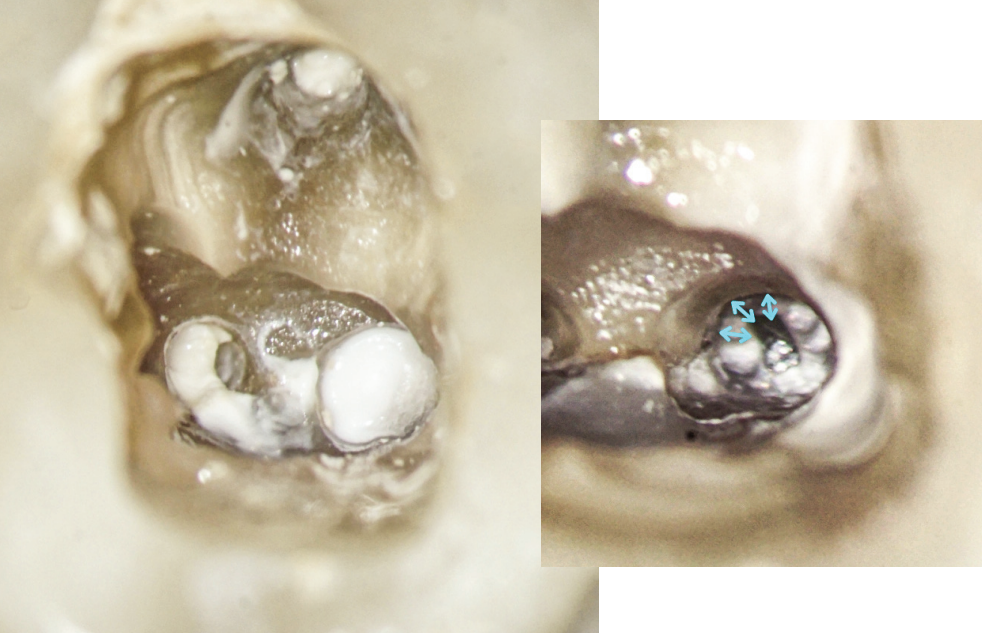

Abb. 2 (links): Blick in die Kavität nach Entfernung des Provisoriums. Zu sehen ist der vermutete Substanzabtrag im Bereich des mesialen Pulpakammerbodens. Der mesiolinguale Kanaleingang wurde bereits weit aufpräpariert. **Abb. 3 (rechts):** Das Instrument nach Freilegung der koronalen 2mm. Die blauen Pfeile markieren den Bereich der Innenkurvatur, in dem das Fragment noch freigelegt werden musste.

Für die Entfernung eines Fragments stehen dem Behandler verschiedene Techniken zur Verfügung. Da jeder klinische Fall unterschiedlich ist, kann hier keine allgemeingültige Empfehlung ausgesprochen werden. Die gängigsten Vorgehensweisen stellen die Loop-Technik (Lasso-Technik, Schlaufen-Technik), die Entfernung mithilfe von Ultraschallinstrumenten, die Braiding-Technik (Umschlingungstechnik) und die Tube-Technik (Hülsen-Technik) dar.^{13,14} Im nachfolgenden Fall soll die Entfernung eines Fragments unter Anwendung einer Variante der Tube-Technik präsentiert werden.

Kasuistik

Die 49-jährige Patientin wurde von ihrem Hauszahnarzt überwiesen. Aufgrund einer symptomatischen irreversiblen Pulpitis leitete man alio loco die Wurzelkanalbehandlung an Zahn 47 ein. Während der Behandlung frakturierte ein Instrument im mesiolingualen Wurzelkanalsystem und konnte nicht entfernt werden. Da jedoch eine Schmerzsymptomatik persistierte, war es der Wunsch der Patientin und des Überweisenden, das Fragment zu entfernen und die Behandlung abzuschließen.

Abb. 4: Zu sehen ist die Spülkanüle, die auf das koronale Ende des Fragments geklebt ist.



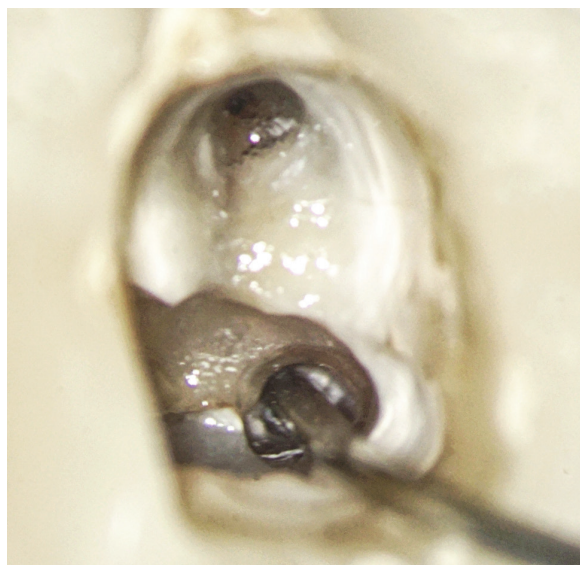

Dual Rinse® HEDP

Das magische
Pulver
zur all-in-one
Spüllösung in
der Endodontie



www.medcem.eu



Abb. 5: Extraorale Kontrolle des entfernten Fragments im Tube.

Dr. Fabian Hieber
Infos zum Autor



Dr. Christoph Zirkel
Infos zum Autor



Abb. 6: Ansicht nach Entfernung des Instrumentenfragments. Die roten Pfeile markieren den nun frei sichtbaren Eingang des mesio-lingualen Wurzelkanals.



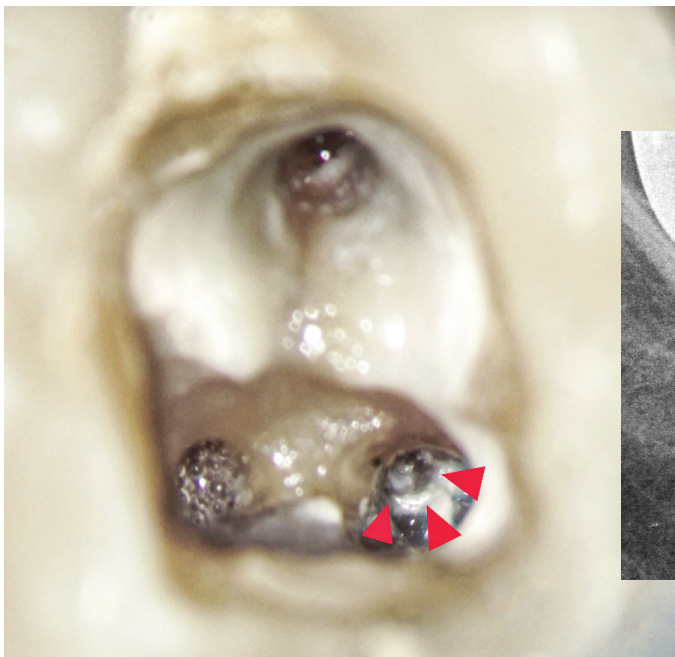

Die präoperative Zahnfilmaufnahme zeigte ein etwa 7 mm langes Instrument, das sich auf das koronale bis apikale Drittel der mesialen Wurzel projizierte (Abb. 1). Darüber hinaus war ersichtlich, dass im mesialen Bereich des Pulpakammerbodens nach zentral bereits ein erheblicher Substanzabtrag stattfand (Abb. 1, gelbe Pfeile). Am koronalen Ende des Fragments konnte im Kanal bereits eine Stufenpräparation ausgemacht werden (Abb. 1, roter Pfeil) – mutmaßlich durch den bereits stattgefundenen Versuch einer Fragmententfernung. Der apikale Bereich zeigte röntgenologisch keine pathologischen Veränderungen. Sowohl die mesiale als auch die distale Wurzel des Zahns zeigten andeutungsweise einen s-förmigen Verlauf. Die noch folgende Behandlung fand in zwei Sitzungen statt. Es wurde zu jedem Zeitpunkt unter einer Kofferdam-Isolation und unter Zuhilfenahme eines Operationsmikroskops gearbeitet. In der ersten Sitzung wurde der Bereich zunächst lokal anästhesiert und anschließend das vorhandene Provisorium und die medikamentöse Einlage entfernt. Die Sicht fiel nun auf die Kanaleingänge und den bereits vorab vermuteten Substanzabtrag im Bereich des mesialen Pulpakammerbodens (Abb. 2).

Um eine Entfernung des Fragments möglich zu machen, wurde der koronale Anteil (circa 2 mm) des Instruments zirkulär mit einer ultraschallaktivierten K-Feile (15.02 U-Feile, NSK) freigelegt (Abb. 3). Hierbei wurde überwiegend in der Innenkurvatur gearbeitet. Nun wählte man eine Kanüle aus, die sich in leichter Klemmpassung über das Instrument applizieren ließ. Diese wurde mit einem selbsthärtenden Kompositzement (MaxCem Elite™, Kerr) befüllt und dann gezielt über das herausragende Ende gestülpt (Abb. 4). Nach der Aushärtung des Zements wurde die Spülkanüle gegen den Uhrzeigersinn rotiert, um das Instrument herauszudrehen. Hierzu ist die Kenntnis, um welches Instrument es sich handelt, entscheidend (links- oder rechtsschneidend). Unterstützend fand währenddessen eine Aktivierung der Kanüle durch Ultraschall statt. Dies erweist sich in solchen Fällen häufig als hilfreich. Die Vollständigkeit des entfernten Instruments konnte extraoral nun geprüft und bestätigt werden (Abb. 5 und 6).

Da auch die Durchgängigkeit des Wurzelkanals mit einer C-Pilot-Feile (10/02) verifiziert werden konnte (Abb. 7), wurde keine Röntgenkontrollaufnahme nach Entfernung des Fragments angefertigt. Ab diesem Zeitpunkt konnte die Wurzelkanalbehandlung im herkömmlichen Vorgehen vollendet werden. Zur mechanischen Aufbereitung wurden maschinelle Nickel-Titan-Instrumente (RECIPROC® und VDW.ROTATE, VDW) mit Handinstrumenten kombiniert. Dies wurde begleitet von ausgiebigen Spülungen mit 3%igem Natriumhypochlorit, das wiederholt mit Schall aktiviert wurde (EDDY®, VDW). Zur Entfernung des entstandenen Smearlayers wurde 40%ige Zitronensäure verwendet.

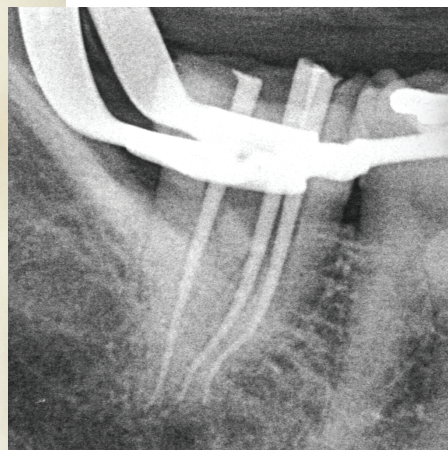

Abb. 7: Mesial-exzentrische Zahnfilmaufnahme mit eingebrachten Masterpoints.

Literatur



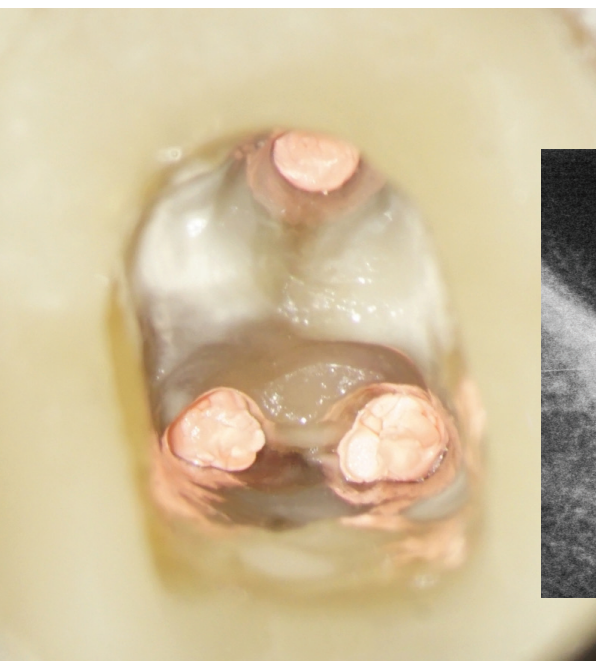

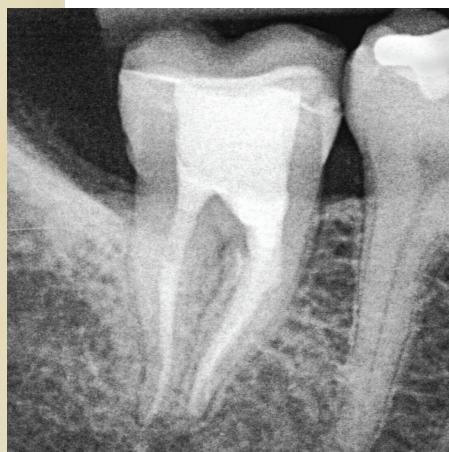

Abb. 8 (links): Ansicht der Kavität nach Wurzelkanalfüllung, Säuberung und Bonding. **Abb. 9 (rechts):** Röntgenkontrolle drei Monate nach erfolgter Wurzelkanalfüllung. Der Substanzabtrag, der bereits vor Beginn unserer Behandlung im Bereich des Pulpakammerbodens und der mesialen Wurzel stattgefunden hatte (vgl. Abb. 1), wird durch die nun vorhandene röntgenopake Füllung in diesen Bereichen deutlich sichtbar.

Bei Wiedervorstellung zum zweiten Termin war die Patientin beschwerdefrei. Die Obturation des Wurzelkanalsystems erfolgte mithilfe eines Sealers auf Epoxidharzbasis (AH Plus®, Dentsply Sirona) und warm-vertikaler Kompaktion der Gut-tapercha. Die Kavität wurde anschließend durch Munce-Bohrer (HanChaDent) angefrischt und mit Aluminiumoxidpulver (90 µm) ausgestrahlt. Der postendo-dontische Verschluss erfolgte nun unter Verwendung eines selbststützenden Zweikomponenten-Bondings (CLEARFIL™ LINER BOND 2V, Kuraray Noritake; Abb. 8). Die Kanaleingänge wurden vorab durch eine Schicht Bulk-Fill-Komposit (SDR flow+, Dentsply Sirona) abgedeckt, ehe die restliche Kavität mit einem dualhärtenden Kompositmaterial (LuxaCore Z, DMG) in Mehrschichttech-nik verschlossen wurde. Das Behandlungsergebnis wurde letztlich mit einer Zahnfilmaufnahme kontrolliert. Etwa drei Monate später wurde die Patientin zur Nachkontrolle vorstellig. Zu diesem Zeitpunkt lagen keine Symptome an Zahn 47 vor. In der angefertigten Zahnfilmaufnahme zeigten sich keinerlei Auffälligkeiten im Bereich des periradikulären Knochens (Abb. 9).

Fotos: © Dr. Fabian Hieber, Dr. Christoph Zirkel

Warum man sich im hier präsen-tierten Fall für die Anwendung der Tube-Technik zur Entfernung des frakturierten Instruments entschied, erläutert die auf **ZWP online** nachlesbare Diskussion.



Dr. Fabian Hieber | Dr. Christoph Zirkel (Spezialist für Endodontologie) • Dres. Hartmann, Zirkel und Kollegen Gyrhofstraße 24 • 50931 Köln
info@gesunderzahn.de • www.gesunderzahn.de

ANZEIGE

Spülen mit System

NEU!

HISTOLITH
NaOCl 1%

HISTOLITH
NaOCl 5%

HISTOLITH
NaOCl 3%

CALCINASE
EDTA-Lösung

CHX-Endo
2%



**Mehr drin
als man sieht:**

Bei unseren Endo-Lösungen ist das ESD-Entnahmesystem bereits fest eingebaut.

**Einfach - Sicher
Direkt**

lege artis Pharma GmbH + Co. KG
D-72135 Dettenhausen, Tel.: +49 71 57 / 56 45 - 0
Fax: +49 71 57 / 56 45 50, Email: info@legeartis.de

www.legeartis.de