

Vorteile und Nutzen von 3-D-Röntgen in Diagnostik, Planung und Therapie

Behandler und Patienten profitieren gleichermaßen vom technischen Fortschritt bei bildgebenden Verfahren. Von Dr. med. dent. Viktoria Kalla und Dr. med. dent. Robert Kalla, Basel, Schweiz.

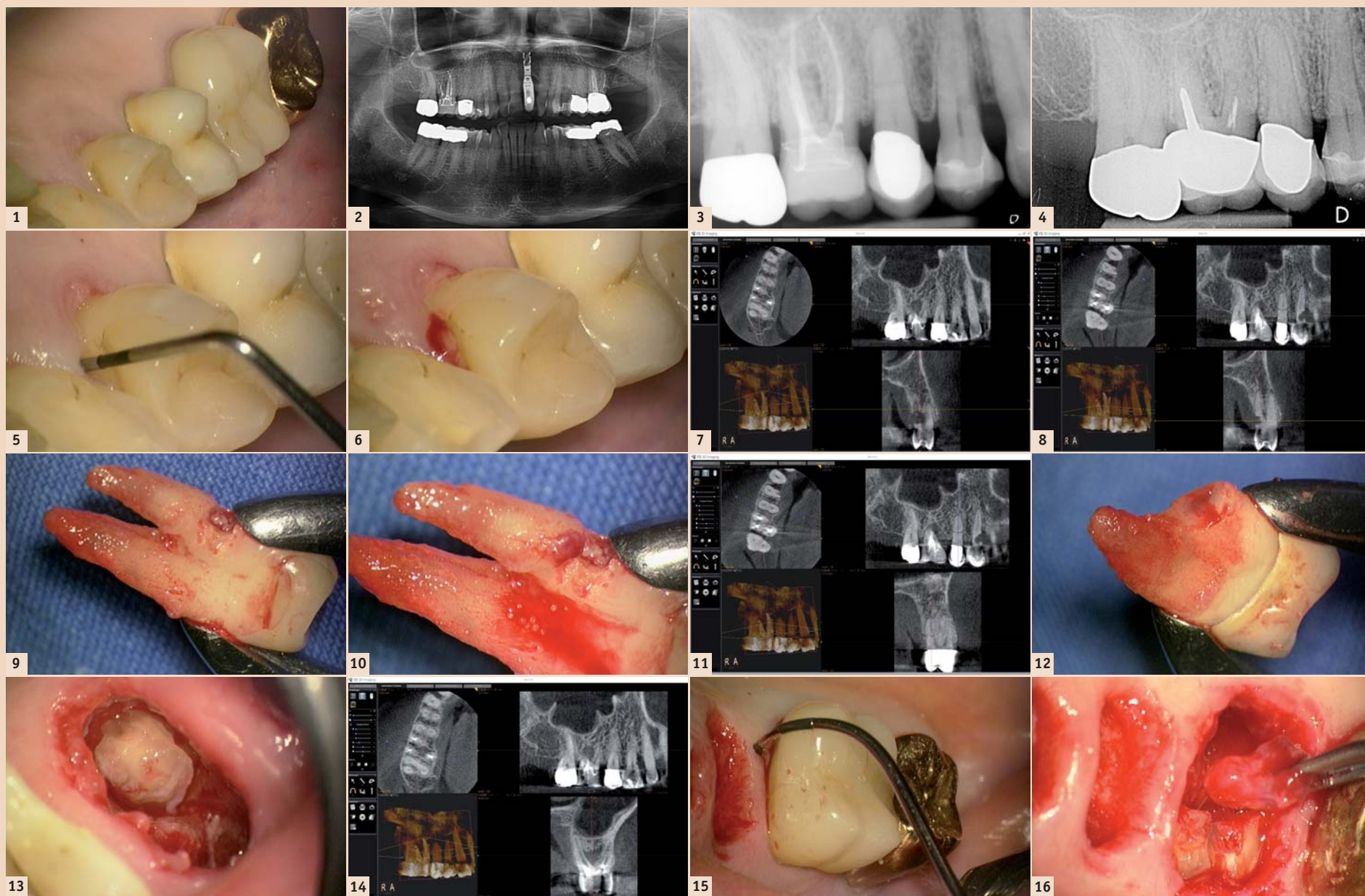

Abb. 1: Intraorale Situation 14, 15 und 16. – Abb. 2: Panorama-Schichtaufnahme. – Abb. 3: Einzelröntgenbild ungefiltert (Hochauflösend: 21 Linienpaare) 20.03.2011. – Abb. 4: Vergleichs-Röntgenbild: Situation vom 14.01.2004 vor der Revision Zahn 16. – Abb. 5: Zahn 14: mesio-palatinaler Sondierungstiefe 7 mm und strukturelle Weichgewebeveränderung. – Abb. 6: Zahn 14: Blutung auf Sondierung. – Abb. 7: Zahn 14: mesio-palatinaler Sondierungstiefe 7 mm, effektiver Knochenverlust: 5 mm. – Abb. 8: Zahn 14: mesio-palatinaler externe Resorption. – Abb. 9: Zahn 14: mesio-palatinaler externe Resorption. – Abb. 10: Zahn 14: mesio-palatinaler externe Resorption. – Abb. 11: Zahn 15: horizontale Fraktur der palatinalen Wurzel. – Abb. 12: Zahn 15: horizontale Fraktur der palatinalen Wurzel. – Abb. 13: Zahn 15: horizontale Fraktur der palatinalen Wurzel. – Abb. 14: Zahn 16: interradikuläre Aufhellung. – Abb. 15: Zahn 16: interradikuläre Sondierung nach Exzision der Zähne 14 und 15. – Abb. 16: Zahn 16: Entfernung des interradikulären Entzündungsgewebes.

Die Möglichkeiten der dreidimensionalen radiologischen bildgebenden Verfahren, welche der Zahnmedizin in Form der Cone-Beam Computertomografie (CB-CT), oder in Deutschland besser bekannt unter der Bezeichnung „Digitale Volumen-Tomografie“ (DVT), heute zur Verfügung stehen, hat die radiologische bildgebende Diagnostik enorm verändert. Die meisten Publikationen sprechen einfach von „der CB-CT-, respektive DVT-Aufnahme“, als ob die dargestellte Bildqualität und damit die Möglichkeiten in der Befundung für alle Systeme auf dem Markt dieselben wären. Dem ist aber nicht so: Die Bildqualität und damit die Möglichkeit der Befundung von Strukturen und Prozessen ist abhängig von den technischen Möglichkeiten, welches das eingesetzte System bietet und damit für jedes der auf dem Markt erhältlichen Systeme unterschiedlich.

Möglichkeiten der Cone-Beam Computertomografie

Die Radiografie stellt eines der wichtigsten diagnostischen bildgebenden Verfahren in der Zahnme-

dizin dar, welche nicht invasiv Aufschluss über Prozesse ermöglicht. Diese können mit anderen Methoden nicht oder nur ungenügend dargestellt werden. Röntgenaufnahmen sind aus der modernen Zahnmedizin nicht mehr wegzudenken und nicht selten gründen sich Misserfolge auf nicht oder nur ungenügend durchgeführte radiologische Diagnostik. Doch zeigt auch die Radiologie nur Prozesse, welche in ihrem Darstellungsspektrum liegen. Hier hat die kumulative zweidimensionale Röntgendiagnostik den Nachteil, dass alle darstellbaren Objekte, welche zwischen der Strahlungsquelle und dem Bildaufnahmesystem liegen, auf eine einzige zweidimensionale Bildebene übereinander projiziert werden. Entsprechend werden stärker radioopake Strukturen stärker dargestellt als weniger radioopake Strukturen. Dies führt dazu, dass gewisse pathologische Prozesse nur unzureichend oder gar nicht auf zweidimensionalen Röntgenbildern zur Darstellung gebracht werden können. Anhand eines klinischen Beispiels soll aufgezeigt werden, wie hier die dreidimensionale

Radiologie in spezifischen Situationen helfen kann.

Ein Fallbeispiel mit multiplen Pathologien

Eine 69-jährige Patientin wird mit unspezifischen Beschwerden anlässlich der Recall-Untersuchung vorgestellt. Sie berichtet darüber, dass sich die Zähne im Bereich des ersten Quadranten „anders anfühlen“ als die restlichen. Zudem klagt sie über sporadisch auftretende Aufbissbeschwerden im Bereich der Zähne 16, 15 und 14, ohne die Lokalisation näher eingrenzen zu können. Die Zähne sind auf Wärme und Kälte indifferent und reagieren alle gleich „negativ“. Keiner der Zähne ist perkussionsempfindlich und die Aufbissbeschwerden können klinisch nicht reproduziert werden. Die parodontale Sondierung ergibt erhöhte Sondierungswerte am Zahn 14 von mesio-palatal, mit Blutung auf Sondierung, aber kein Exsudat. Die Gingiva an diesem Zahn weist eine leichte Strukturalabweichung zum umliegenden Gewebe auf. Das zweidimensionale Röntgenbild zeigt keinen auffälligen pathologischen

Befund und auch keine pathologische Veränderung beim Vergleich mit früheren radiologischen Aufnahmen desselben Gebietes.

Die Befunde mittels Cone-Beam Computertomogramm

Aufnahmefeld-Größe 5 x 3,7 cm, Auflösung: 76 µm Voxelkantenlänge (Carestream CS 9000 3D)

Die dreidimensionalen Röntgenbildaufnahmen zeigen die effektiven Ausmaße des parodontalen Einbruchs mesial am Zahn 14 sowie eine externe Resorption der palatinalen Wurzel, am Zahn 15 eine horizontale Fraktur der palatinalen Wurzel und eine interradikuläre Aufhellung am Zahn 16. Diese Befunde konnten weder mit der zuvor angefertigten Panorama-Schichtaufnahme noch mittels hochauflösenden Einzelröntgenbildes dargestellt werden. Auch wäre die Darstellung dieser Befunde mittels zweidimensionaler Röntgenbilder für die Patientin kaum dahingehend darlegbar gewesen, dass sie der Entfernung der Zähne 14, 15 und 16 zugestimmt hätte. Am Befundungsmonitor in dreidimensionaler Darstellung war

dies für die Patientin einleuchtend. Hierfür ist eine einfach und effizient zu bedienende Ansichts- und Diagnosesoftware notwendig, welche einerseits Schnitte in beliebiger Orientierung durch das Aufnahmefeld, andererseits aber die Wiedergabe auch für Patienten einfach verständlich ermöglicht. Die Software muss ohne größeren Schulungsaufwand bedient werden können, damit auch unerfahrene Anwender (z.B. Überwiser) diese bedienen können.

Die CS 3D Imaging Software (Carestream) erfüllt diese Ansprüche hervorragend. Befunddarstellungen können zur Dokumentation und späteren Ansicht oder Befundungsweiterleitung einfach auf einem integrierten Dash-Board abgespeichert werden. Zudem ist in diesem Programm eine intuitiv einfach zu bedienende, aber trotzdem sehr hochwertige Implantat-Planungssoftware ohne Zusatzkosten integriert. Bei Bedarf können aus diesen Daten sogar direkt Implantat-Bohrschablonen hergestellt werden. Die gesamten Informationen können



«eClinger – unsichtbar zu sichtbar schöneren Zähnen.»



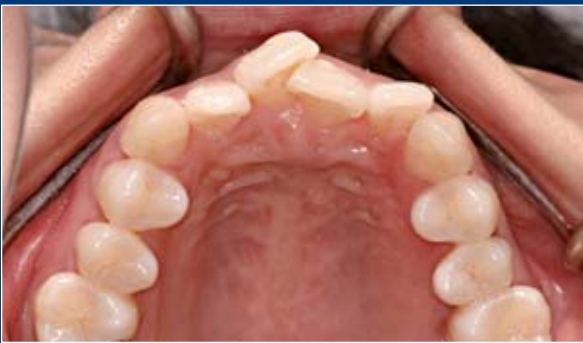

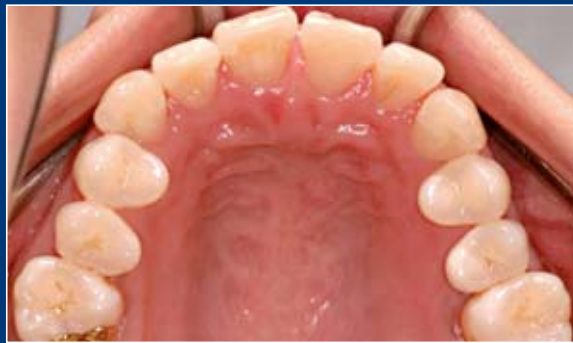

«mit neuen Perspektiven in die Zukunft»

Die eClinger Aligner-Technologie setzt neue Massstäbe in der modernen Kieferorthopädie und erfreut sich bei Kieferorthopäden und Patienten zunehmender Beliebtheit. Die Möglichkeit, Zahnfehlstellungen mit ästhetisch hochwertigen und vollständig digital hergestellten Schienen zu korrigieren, eröffnet den Anwendern viele neue Perspektiven.

«digital hergestellt und deshalb äusserst präzise»

Die aus bestehenden und klinischen Studien gewonnenen Erkenntnisse mit dem eClinger Vorgängermodell Clear Aligner wurden in der Entwicklung der eClinger Schientechnologie konsequent miteinbezogen und in Form einer deutlich optimierten und digitalisierten Aligner-Technologie realisiert.



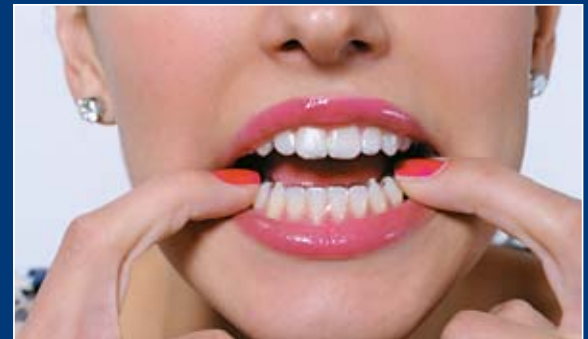

«dünner, transparenter, schneller»

Die von Prof. Kim entwickelte eClinger Alignertechnologie gilt als eigentliches Pioniersystem. Die nahezu unsichtbare eClinger Schiene ist anderen Alignersystemen immer einen kleinen aber bedeutenden Schritt voraus. Denn es ist dünner, transparenter, leichter und bewegt Zähne schneller!

«im Prinzip von allen für fast alle(s) anwendbar»

Mit dem sehr effektiven eClinger Schienensystem sind Kieferorthopäden und auch Zahnärzte mit kieferorthopädischer Erfahrung in der Lage, 80 bis 90 Prozent aller Zahnfehlstellungen bei Erwachsenen und Kindern zu behandeln.





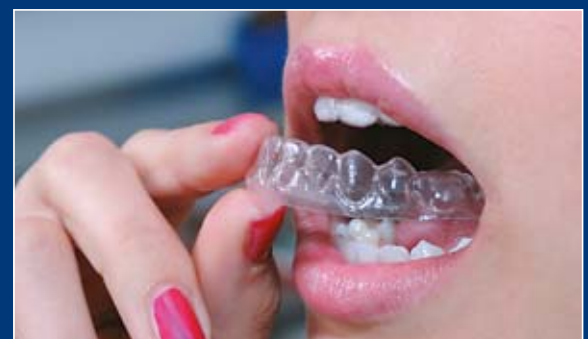

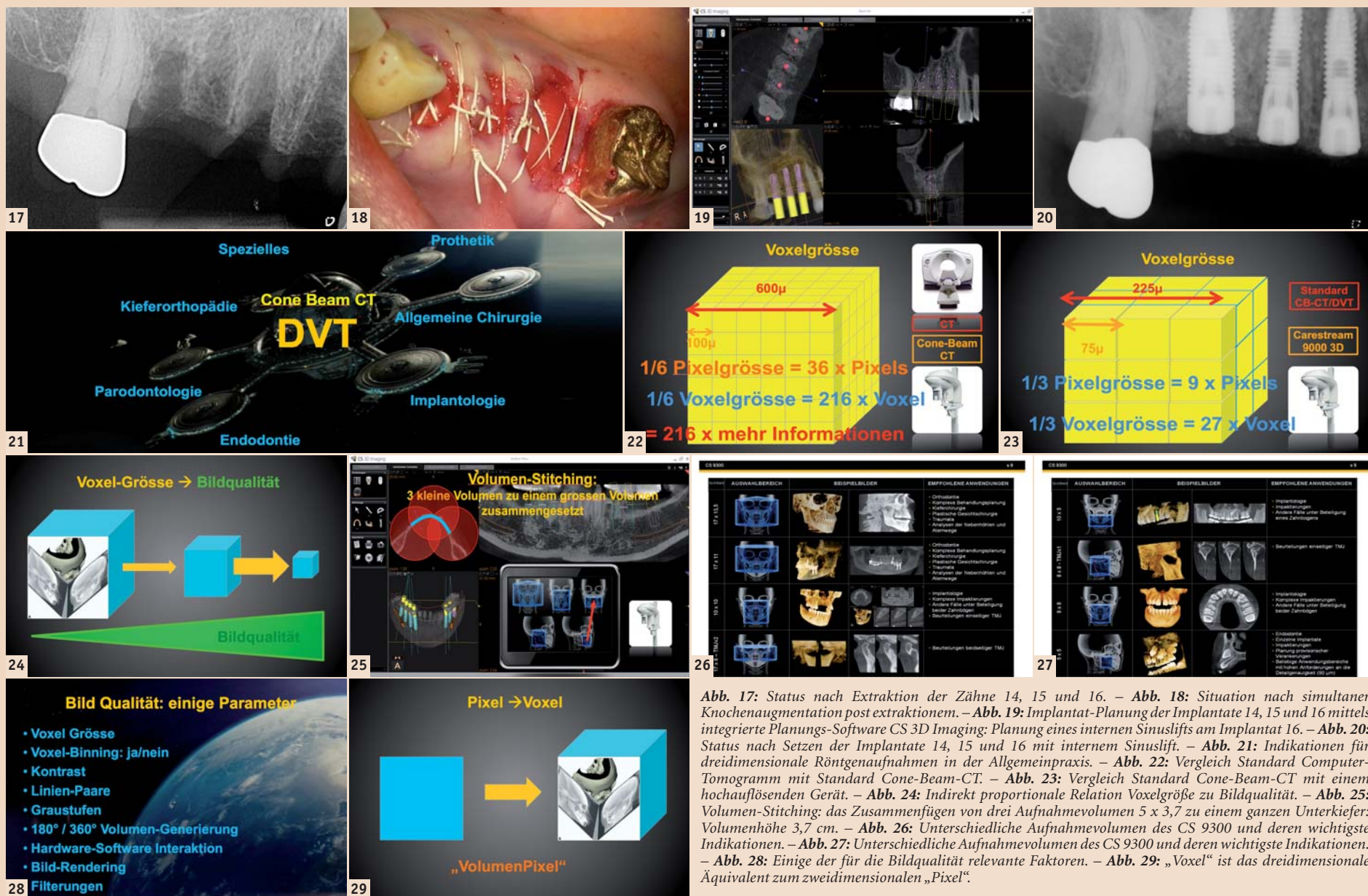

zudem auch direkt auf einen Datenträger (CD, DVD oder USB-Stick) gespeichert werden.

Das Aufnahmevolumen sollte bei CB-CT auf das „Field of Interest“ eingeschränkt werden. So wird die Röntgendosis und das Datenvolumen minimal gehalten. Alles, was auf dem Aufnahmevolumen dargestellt wird, muss auch einer Befundung unterzogen werden und erfordert zusätzlich Zeit. Die Röntgendosis kann zudem durch Vergrößerung der Voxelkantenlänge (Voxel = dreidimensionaler Pixel = „Volumen-Pixel“) bei der Aufnahmeerstellung weiter herabgesetzt werden, doch wird dadurch die Aufnahmequalität bezüglich Detaildarstellung drastisch reduziert. So hat eine

konventionelle CT-Aufnahme mit 600 µ Voxelkantenlänge im Vergleich zu einer hochauflösenden CB-CT-Aufnahme mit 100 µ Voxelkantenlänge eine 216 Mal höhere Auflösung ($6 \times 6 \times 6 = 216$), bei einer zurzeit maximal hochauflösenden CB-CT-Aufnahme mit 75 µ Voxelkantenlänge aber eine 512 Mal höhere Auflösung ($8 \times 8 \times 8 = 512$) und eine Aufnahme mit 100 µ Voxelkantenlänge zeigt im Vergleich zu einer mit 300 µ Voxelkantenlänge eine 27 Mal höhere Auflösung ($3 \times 3 \times 3 = 27$)! Die Bildqualität und damit der Informationsgehalt der Aufnahmen werden also sehr stark von der gewählten Auflösung und dem eingesetzten System beeinflusst und muss dementsprechend vor der Aufnahme auf die Fragestellung abgestimmt werden.

Wichtig ist, dass die Röntgendosis-Exposition des Patienten gegen den Gewinn an Informationen abgewogen werden muss, doch sind die heutigen modernen dreidimensionalen Röntgensysteme, was die benötigte Strahlendosis betrifft, massiv verbessert worden. Die Dosis kann mittels Aufnahmefeld-Eingrenzung und Anpassung der Bildauflösung an die Fragestellung zusätzlich gesenkt werden. So benötigt eine dreidimensionale Volumenaufnahme für ein hochauflösendes Volumen von 5 x 3,7 cm bei 75 µ Voxelkantenlänge mit dem CS 9300 3D in etwa dieselbe Strahlendosis wie eine niedrig dosierte moderne Panoramaschichtaufnahme.

Über 90 Prozent der Indikationen können in unserer Praxis mit dem kleinsten Volumen (5 x 3,7 cm beim CS 9000 3D und 5 x 5 cm beim CS 9300) dargestellt werden. Bei

komplexeren Abklärungen oder aufwendigeren Planungen sind aber bei ca. zehn Prozent der Fälle größere Aufnahmevolumen sinnvoll: Bei modernen Geräten wie dem CS 9000 3D, welches nur ein Aufnahmevolumen von 5 x 3,7 cm* (* Carestream Dental: „Fokussiertes Aufnahmevolumen“) hat, können drei Volumenfelder zu einem einzelnen Volumen der Höhe 3,7 cm zusammengefügt werden. Man spricht hier von einem „Volumen-Stitching“. Dies ermöglicht die Darstellung von ganzen Kiefern. Größere Systeme wie das CS 9300 können variable Felder darstellen. Für den Bedarf der meisten Indikationen in einer allgemeinen Zahnarztpraxis ist ein Aufnahmevolumen von 5 x 3,7 cm mit der Möglichkeit eines Stitchings eines kompletten Kiefers völlig ausreichend. Eine hohe Auflösung von mindestens 100 µ Voxelkantenlänge ist hier viel wichtiger!

Für die Bildqualität und damit für die Möglichkeiten in der Befundung, welches ein eingesetztes CB-CT liefert, sind verschiedene technische Faktoren relevant, u. a. die Voxelkantenlänge und damit die Voxelgröße als kleinste darstellbare Bildeinheit (entspricht der „Pixelgröße“ in der zweidimensionalen Bildgebung), das Voxel-Binning (softwaregesteuertes Zusammenfügen der kleinsten Bildinformationseinheiten zu größeren Strukturen), das Kontrastverhältnis des Aufnahmesystems und des Befundungsmonitors, die darstellbaren Linienpaare als Bildauflösungsparameter, die Erstellungsart des Aufnahmevolumens (180°- oder 360°-Aufnahmeverfahren), die Interaktion der Hardware des Aufnahmesystems mit

demjenigen der angesteuerten Computersysteme und deren Verarbeitung in der eingesetzten Software (herstellereigener oder systemfremder Hard- und Software), der Bildprozessierung oder dem sogenannten Bildrendering und den zur Verfügung stehenden Filtermöglichkeiten in der Anwendersoftware. Die Bildbetrachtungssoftware mit den Filtermöglichkeiten sollte nach Möglichkeiten vom Hersteller des CB-CT-Systems stammen, da diese dadurch optimal auf die individuellen Spezifikationen des eingesetzten Gerätes abgestimmt werden kann. Herstellerfremde Softwareapplikationen sind immer mit Qualitätseinschränkungen in der Bilddarstellung verbunden.

Zusammenfassung

Die Möglichkeiten der dreidimensionalen Radiografie in der zahnmedizinischen Anwendung eröffnen neue Wege in Diagnostik, Planung und Therapie. Dadurch werden die Planung und Durchführung therapeutischer Maßnahmen vereinfacht und die Sicherheit des Behandlers während der Therapie verbessert. Neue Therapieformen werden in ihrer Anwendung ermöglicht, was sowohl das diagnostische als auch das therapeutische Spektrum des jeweiligen Behandlers erweitert. Auch die Kommunikation der Befunde und Vorgehensweisen ist mittels 3-D-Darstellungen den Patienten gegenüber wesentlich effizienter und für diese viel leichter verständlich. Die Röntgendosis-Exposition des Patienten ist dank neuer Technik geringer und kann je nach Fragestellung zusätzlich eingegrenzt werden. Sie muss dennoch immer

gegen den Gewinn an Informationen abgewogen werden.

Die dreidimensionale Radiografie ersetzt die zweidimensionale Radiografie aber nicht, sondern ergänzt diese. Dort, wo von vornherein eine klare Indikation für dreidimensionale Radiografie gestellt werden kann, sollte auf gleichzeitige zweidimensionale Röntgenaufnahmen innerhalb desselben Bildbereiches verzichtet werden, da die dreidimensionalen Aufnahmeverfahren diagnostisch den zweidimensionalen in allen Bereichen überlegen sind. **DT**

ANZEIGE

Depotphorese® mit Cupral®

Die neue Generation ist da!

- Wurzelbehandlung und Apex-Messung in einem Gerät
- selbst bei konventionell nicht mehr therapierbaren Zähnen Erfolgsquoten von > 90 %*

* DZZ 53, 1998; ZMK 11/2000



MAGIS® macht's möglich ...

HUMANCHEMIE
Kompetenz in Forschung und Praxis
Humanchemie GmbH
Hinter dem Krug 5 • DE-31061 Alfeld/Leine
Telefon +49 (0) 51 81 - 2 46 33
Telefax +49 (0) 51 81 - 8 12 26
www.humanchemie.de
eMail info@humanchemie.de

Kontakt

Infos zum Autor



Dr. Viktoria Kalla

Infos zum Autor



Dr. Robert Kalla

Zahnarztpraxis Kalla und EiD:
Excellence in Dentistry
Privates Dentales
Forschungsinstitut
Margarethenstr. 59
4053 Basel, Schweiz
Tel.: +41 61 272 63 63
zahnarztpraxis@kalla.ch
www.kalla.ch

Referent | Dr. Andreas Britz/Hamburg

Unterspritzungskurse

Für **Einsteiger, Fortgeschrittene** und **Profis**

Veranstalter

OEMUS MEDIA AG | Holbeinstraße 29 | 04229 Leipzig | Deutschland
Tel.: +49 341 48474-308 | Fax: +49 341 48474-390
event@oemus-media.de | www.oemus.com

DVD-Vorschau
Unterspritzungskurse



1 Grundlagenkurs Unterspritzungstechniken
Basisseminar mit Live- und Videodemonstration

Termine

21. September 2013	9.00 – 15.00 Uhr
München, Sofitel Bayerpost München	
05. Oktober 2013	9.00 – 15.00 Uhr
Berlin, Hotel Palace Berlin	

In der modernen Leistungsgesellschaft der westlichen Welt ist das Bedürfnis der Menschen nach Vitalität sowie einem jugendlichen und frischen Aussehen ein weitverbreitetes gesellschaftliches Phänomen. Die Ästhetische Medizin ist heute in der Lage, diesen Wünschen durch klinisch bewährte Verfahren in weiten Teilen zu entsprechen, ohne dabei jedoch den biologischen Alterungsprozess an sich aufhalten zu können.

Als besonders minimalinvasiv und dennoch effektiv haben sich in den letzten Jahren die verschiedenen Unterspritzungstechniken bewährt. Entscheidende Voraussetzung für den Erfolg ist jedoch die fachliche Kompetenz und die Erfahrung des behandelnden Arztes sowie interdisziplinäre Kooperation. Mehr als 4.000 Teilnehmer haben in den letzten Jahren die Seminare der OEMUS MEDIA AG zum Thema „Unterspritzungstechniken“ besucht. Besonderer Beliebtheit haben sich dabei auch die im Rahmen von verschiedenen Fachkongressen zum Thema angebotenen eintägigen „Basisseminare“ erwiesen.

Aufgrund der großen Nachfrage werden diese Seminare auch in 2013 fortgeführt und zugleich sowohl inhaltlich als auch im Hinblick auf den Nutzwert für den Teilnehmer aufgewertet. Konkret bedeutet dies, dass zusätzlich zu den Live-Demonstrationen im Rahmen des Kurses die verschiedenen Standard-techniken jetzt auch per Videoclip gezeigt werden. Dieses Videomaterial in Form einer eigens für den Kurs produzierten DVD erhält jeder Kursteilnehmer für den Eigengebrauch.

Kursinhalt

Allgemeine Grundlagen

- | Übersicht Indikationen
- | Übersicht Produkte

Live- und Videodemonstration

- | Hyaluronsäure und Botulinumtoxin A
- | Lippen, Falten

Organisatorisches

Kursgebühr pro Kurs inkl. DVD 225,- € zzgl. MwSt.
Tagungspauschale* pro Kurs 49,- € zzgl. MwSt.
* Die Tagungspauschale umfasst die Pausenversorgung und Tagungsgetränke, für jeden Teilnehmer verbindlich.



Dieser Kurs wird unterstützt



2 Kursreihe – Anti-Aging mit Injektionen
Unterspritzungstechniken: Grundlagen, Live-Demonstrationen, Behandlung von Probanden

Termine

18./19. Oktober 2013	10.00 – 17.00 Uhr
München, Hotel Hilton München City	
29./30. November 2013	10.00 – 17.00 Uhr
Basel (CH)	
04./05. April 2014	10.00 – 17.00 Uhr
Wien (AT)	
16./17. Mai 2014	10.00 – 17.00 Uhr
Hamburg	
26./27. September 2014	10.00 – 17.00 Uhr
Düsseldorf	

An beiden Kurstagen werden theoretische wie auch praktische Grundlagen der modernen Faltenbehandlung im Gesicht vermittelt. Anamnese, Diagnostik und Techniken werden theoretisch vermittelt und im Anschluss in praktischen Übungen geübt und umgesetzt. Hierfür werden die Teilnehmer in Gruppenübungen das jeweilige Gegenüber untersuchen und die Möglichkeiten einer Unterspritzung einschätzen lernen. Injektionsübungen an Hähnchenschenkeln gehören ebenso dazu wie die Live-Demonstration der komplexen Unterspritzung von Probanden durch den Kursleiter.

Kursinhalt

- 1. Tag: Hyaluronsäure** *Unterstützt durch: Pharm Allergan, TEOXANE*
Theoretische Grundlagen, praktische Übungen, Live-Behandlung der Probanden | Injektionstechniken am Hähnchenschenkel mit „unsteriler“ Hyaluronsäure
- 2. Tag: Botulinumtoxin A** *Unterstützt durch: Pharm Allergan, TEOXANE*
Theoretische Grundlagen, praktische Übungen, Live-Behandlung der Probanden | Lernerfolgskontrolle (multiple choice) und Übergabe der Zertifikate

Organisatorisches

Kursgebühr (beide Tage) 690,- € zzgl. MwSt.
IGÄM-Mitglied
(Dieser reduzierte Preis gilt nach Beantragung der Mitgliedschaft und Eingang des Mitgliedsbeitrages.)
Nichtmitglied 790,- € zzgl. MwSt.
Tagungspauschale* pro Tag 49,- € zzgl. MwSt.
* Die Tagungspauschale umfasst die Pausenversorgung und Tagungsgetränke, für jeden Teilnehmer verbindlich.

In Kooperation mit

IGÄM – Internationale Gesellschaft für Ästhetische Medizin e.V.
Paulusstraße 1 | 40237 Düsseldorf | Tel.: +49 211 16970-79
Fax: +49 211 16970-66 | E-Mail: sekretariat@igaem.de



Anmeldeformular per Fax an
+49 341 48474-390
oder per Post an

OEMUS MEDIA AG
Holbeinstr. 29
04229 Leipzig
Deutschland

DTAT 7+8/13

3 Die Masterclass – Das schöne Gesicht
Aufbaukurs für Fortgeschrittene

Termine

28. September 2013	10.00 – 17.00 Uhr
Hamburg, Praxis Dr. Britz	
02. November 2013	10.00 – 17.00 Uhr
Hamburg, Praxis Dr. Britz	

„Die Masterclass – Das schöne Gesicht“ baut unmittelbar auf die Kursreihe „Unterspritzungstechniken im Gesicht“ auf und ist nur buchbar für Absolventen der IGÄM-Kursreihen der letzten Jahre sowie der neuen, seit dem Jahr 2013, angebotenen 2-Tages-Kursreihe.

Die Teilnehmerzahl ist aufgrund der Intensität der Wissensvermittlung limitiert auf 10 Teilnehmer. Jeder Teilnehmer muss an diesem Tag einen Probanden mitbringen, der unter Anleitung des Kursleiters einer Unterspritzung unterzogen wird.

Kursinhalt

- | Theorie über Spezialindikationen
 - | Volumisierung
 - | Gesichtsästhetik
 - | Alternative Verfahren
 - | Praktische Behandlungen der Ärzte an ihren mitgebrachten Probanden
- Alle Teilnehmer erhalten das Zertifikat „Die Masterclass – Das schöne Gesicht“*

Organisatorisches

Kursgebühr pro Kurs 690,- € zzgl. MwSt.
In der Kursgebühr enthalten sind Getränke während des Kurses und ein Mittagssnack. Ebenfalls enthalten sind die Kosten des Unterspritzungsmaterials für die Behandlung des jeweiligen Probanden.

Veranstaltungsort

Praxisklinik am Rothenbaum | Dr. med. Andreas Britz
Heimhuder Str. 38 | 20148 Hamburg | Tel.: +49 40 44809812

Hinweise

Die Ausübung von Faltenbehandlungen setzt die medizinische Qualifikation entsprechend dem Heilberufsgesetz voraus. Aufgrund unterschiedlicher rechtlicher Auffassungen kann es zu verschiedenen Statements z.B. im Hinblick auf die Behandlung mit Fillern im Lippenbereich durch Zahnärzte kommen. Klären Sie bitte eigenverantwortlich das Therapiespektrum mit den zuständigen Stellen ab bzw. informieren Sie sich über weiterführende Ausbildungen, z.B. zum Heilpraktiker.

Nähere Informationen zu den Allgemeinen Geschäftsbedingungen erhalten Sie unter www.oemus.com

Hiermit melde ich folgende Personen zu dem unten ausgewählten Kurs verbindlich an:

1 Grundlagenkurs Unterspritzung	2 Kursreihe – Anti-Aging mit Injektionen	3 Die Masterclass – Das schöne Gesicht
München 21.09.2013 ☐	München 18./19.10.2013 ☐	Hamburg 28.09.2013 ☐
Berlin 05.10.2013 ☐	Basel (CH) 29./30.11.2013 ☐	Hamburg 02.11.2013 ☐
	Wien (AT) 04./05.04.2014 ☐	
	Hamburg 16./17.05.2014 ☐	
	Düsseldorf 26./27.09.2014 ☐	
	IGÄM-Mitglied Ja ☐ Nein ☐	

Titel | Vorname | Name

Praxisstempel

Die Allgemeinen Geschäftsbedingungen der OEMUS MEDIA AG erkenne ich an.

Datum | Unterschrift

E-Mail