

Implants Special

Komplexe parodontale Probleme, komplexe implantologische Lösungen

Die Einbeziehung parodontaler „Risikopatienten“ in implantat-prothetische Behandlungskonzepte nimmt an Bedeutung zu. Univ.-Prof. DDr. Georg Watzek, Bernhard Gottlieb Universitätszahnklinik, Wien, und Prim. Dr. Rudolf Fürhauser, Akademie für orale Implantologie, Wien, stellen rekonstruktive Lösungen vor.

Dain der heutigen zivilisierten Welt ein Grossteil der Zähne letztendlich als Folge einer Parodontitis in Verlust gerät, wirft der Ersatz der aus diesem Grund verlorenen Zähne durch Implantate immer wieder die Frage auf, ob die Prognose von Implantaten bei parodontal erkrankten Patienten beeinträchtigt ist.

ästhetische Erfordernisse. Zum Neuaufbau von Weichgewebe haben sich nun schon seit Jahren autologe Gingiva-transplantate, Bindegewebstransplantate oder aber Kombinationen der beiden Therapieformen bewährt. Die Rekonstruktion des zerstörten Alveolar-knochens geschieht grösstenteils

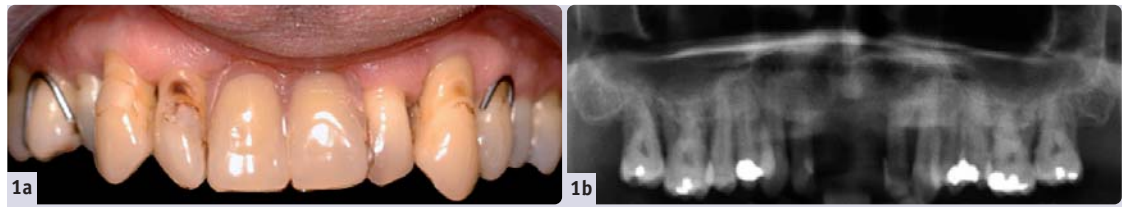

Abb. 1a und b: 49-jähriger Patient mit massiver Parodontitis im gesamten Oberkieferbereich und Versorgung mittels Teilprothese.

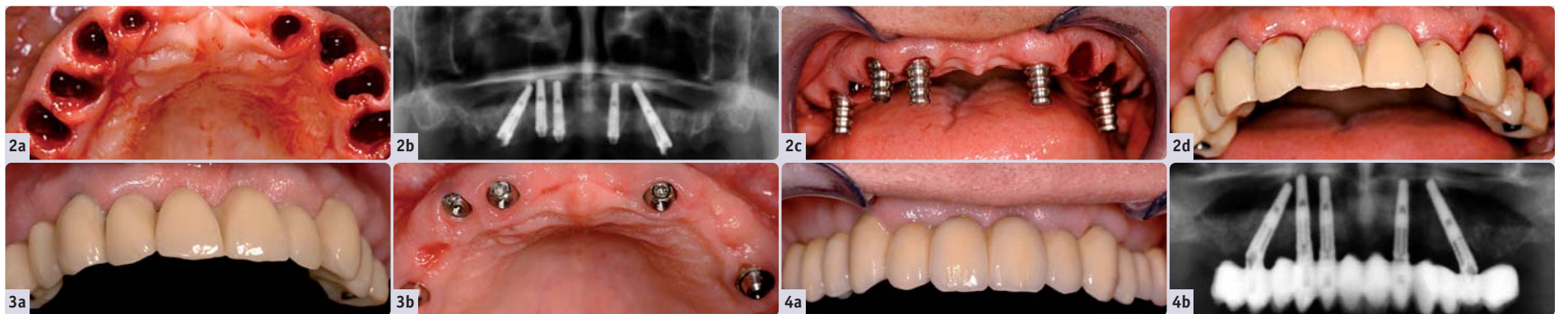

Abb. 2a: Zustand nach Entfernung aller Zähne im Oberkiefer. – Abb. 2b: Röntgenaufnahme des Oberkiefers unmittelbar nach Zahnextraktion und gleich darauffolgender Implantation. – Abb. 2c: Klinische Situation nach Einbringung der Abdruckpfosten. – Abb. 2d: Inokorporation einer provisorischen implantatgetragenen Kunststoffbrücke 3 Stunden nach Beginn der Zahnextraktion. – Abb. 3a: Klinisches Bild der unmittelbar postoperativ eingesetzten Kunststoffbrücke 4 Monate später. – Abb. 3b: Klinische Situation nach Abnahme der Kunststoffbrücke. Die Implantate sind in einer völlig reaktionslosen Umgebung eingeeilt. – Abb. 4a und b: Klinische und radiologische Befundung nach Fertigstellung der endgültigen implantatgetragenen brückenprothetischen Versorgung.

Anlässlich der ITI-Konferenz 2009 kam man bei der Auswertung von acht systematischen Übersichtsstudien zu dem Schluss, dass parodontal erkrankte Patienten wohl kein erhöhtes Implantatverlustrisiko gegenüber diesbezüglich gesunden Patienten aufweisen, dass aber die Periimplantitisgefahr bedeutend höher ist als beim Normalpatienten. Eine Kontraindikation für die Insertion von Implantaten ist demnach bei vormalig an Parodontitis erkrankten Patienten nicht gegeben.

Der ideale Zeitpunkt zur Entfernung eines parodontal geschädigten Zahnes ist nach wie vor umstritten. Die Notwendigkeit, die Art und das Ausmass einer Rekonstruktion eines parodontal geschädigten Alveolar-knochens vor Durchführung einer eventuellen Implantation wird diktiert durch das Ausmass des bestehenden lokalen Knochenverlustes, die erwünschte adäquate funktionelle Rehabilitation sowie durch

entweder durch autologe Knochen-transplantate oder durch Knochenersatzmaterialien. Vielfach wird auch eine Mischung dieser beiden Rekonstruktionsmöglichkeiten verwendet. Die Möglichkeiten einer ossären Regeneration von Alveolar-knochen wurden in den letzten Jahren entscheidend erweitert durch die Verwendung osseinduktiver Materialien, wie dies Knochenproteine beispielsweise in Form der „Bone morphogenetic proteins“ darstellen.

Ersatz eines parodontal geschädigten Einzelzahnes

Bis heute wird kontrovers diskutiert, ob nach Zahnentfernung das geplante Implantat sofort in die frische Alveole oder erst nach einer gewissen Abheilungszeit gesetzt werden soll.

Zum Einzelzahnersatz wurden von 2004 bis 2011 an der Akademie für orale Implantologie in Wien insgesamt 1'477

Implantate mit einer Erfolgsrate von 96,5 % gesetzt, unabhängig davon, ob eine Sofortbelastung durchgeführt wurde oder nicht. Das therapeutische Vorgehen wurde bestimmt durch den als Folge der parodontalen Erkrankung bewirkten Verlust des Hart- und Weichgewebes. Stand das Weichgewebeproblem alleine im Vordergrund, so haben sich zur Weichgewebsrekonstruktion allseits Bindegewebstransplantate bewährt oder aber Transplantate, die zusätzlich auch einen epithelialisierten Anteil aufweisen. War aufgrund der parodontalen Vorerkrankung auch ein krestaler Anteil der bukkalen Lamelle fehlend, so erfolgte zunächst die Weichgewebsrekonstruktion im Sinne der „Socket Preservation“. Nach Abheilung erfolgte dann die Implantation entsprechend der virtuellen Planung mit NobelGuide mit Sofortversorgung des Implantates mittels provisorischer Kunststoffkrone.

War die bukkale Lamelle völlig fehlend, so bestand zunächst einmal die Möglichkeit des traditionellen zweizeitigen Vorgehens. In diesem Fall wurde ein autologes Transplantat im betroffenen Bereich fixiert und zum Resorptionsschutz anschliessend mit künstlichen Knochen und einer resorbierbaren Membran abgedeckt. Nach einer erfolgreichen Einheilung konnte dann auch hier ein Implantat kombiniert mit einem sofortigen Kronenprovisorium gesetzt werden.

War der parodontal geschädigte Zahn noch in situ, das Fehlen der bukkalen Lamelle klinisch und radiologisch offensichtlich, aber apikal ein ausreichendes Knochendepot vorhanden, so konnte in einem derartigen Fall eine Sofortimplantation inklusive prothetischer Sofortversorgung mit der Transplantation autologen Knochenmaterials kombiniert werden.

Im Falle von ausgedehnten Kno-

chendefekten bei Einzelzahnverlusten im Seitenzahnbereich konnte sehr erfolgreich BMP2 angewendet werden. Das Vorgehen wurde vielfach mit der Membrantechnik kombiniert und allenfalls auch durch die Zugabe künstlichen Knochens ergänzt. Das Vorgehen musste auch hier zweizeitig gewählt werden.

Implantationen im partiell zahnlosen, parodontal geschädigten Kiefer

Auch hier zeigen Ergebnisse der Akademie für orale Implantologie die sehr hohe Langzeiterfolgsrate von 97,8 % in sieben Jahren bei im Rahmen dieser Indikation insgesamt 6'517 gesetzten Implantaten. Die in auch in diesen Fällen, insbesondere im ästhetischen Bereich, durchgeführten Sofortversorgungen führten zu keinerlei Verschlechterung der Langzeitprognose.

War keine Transplantation von Hart- oder Weichgewebe erwünscht

ANZEIGE



We put a smile on your face

Pour votre sourire





FAIR TRADE
«Qualität muss messbar sein»

Das Produktions- und Distributionssystem, das seiner Zeit voraus ist – zum Vorteil der Patienten und der Zahnärzte.

Kontaktieren Sie uns *Contactez nous*: Dentrade Schweiz GmbH, Seestrasse 1013, 8706 Meilen, Tel. 044 925 11 55, Fax: 044 925 11 56, post@dentrade.ch, www.dentrade.ch

oder notwendig, war der betroffene Bereich ästhetisch bedeutungslos oder wurde seitens des Patienten eine gewisse Sichtbarkeit der Zahnhäse weiterhin akzeptiert, so konnten die Implantate sofort nach der Zahnextraktion im selben Akt ohne weitere operative Massnahmen gesetzt und nach entsprechender Adaptierung der Gingiva provisorische Brücken sofort noch am selben Tag eingesetzt werden. Bestand hingegen der Wunsch nach ästhetischer Rehabilitation oder war das Knochen- und Weichgewebsangebot für eine Implan-

tation völlig unzureichend, so wurde im Regelfall die parodontal erkrankte Zahngruppe entfernt und im selben Akt der Aufbau des Alveolarkammes mit Knochentransplantaten entweder vom Mund oder vom Beckenkamm durchgeführt. Nach einer viermonatigen Wartezeit konnten dann die Implantate gesetzt werden. Um eine fixierte Gingiva zu erlangen, war in weiterer Folge vielfach im letzten Operationsakt noch die Transplantation von Gaumenschleimhaut an die Bukkal-Seite des Processus alveolaris erforderlich.

Sofortimplantation und Sofortrekonstruktion des Gesamtkiefers

Die Ergebnisse der Akademie für orale Implantologie zeigen im kurzfristig oder langfristig zahnlosen Ober- oder Unterkiefer, ohne Unterschied, ob die Implantate sofort belastet wurden oder nicht, eine Erfolgsrate von 97,5% bei 3'511 gesetzten Implantaten für diese Indikation. Die Sofortbelastung noch am selben Tag war auch hier die Regelversorgung.

In all diesen Fällen erfolgte präope-

rative eine sorgfältige Status quo-Analyse hinsichtlich der Ästhetik, der Sprache, der Funktion und der gegebenen Kronenlänge sowie der Funktion bei gegebener vertikaler Dimension. Dies geschah durch entsprechende Sprachtests und Kontrolle der Ästhetik. Wurde die gegebene Funktion und Ästhetik als akzeptabel anerkannt, so erfolgte ein Transfer dieser Situation in einen entsprechenden Artikulator. Nach entsprechender Abdrucknahme und Modellherstellung wurde im Artikulator ein vertikal equilibrierter Abdrucklöffel

hergestellt. Die Abdrucknahme erfolgte in biss-geschlossener Form, sodass die Übertragung der Ausgangshöhe gleichzeitig und standardisiert erfolgte. Hatte sich bei der präoperativen Analyse hingegen die Notwendigkeit einer Korrektur als erforderlich gezeigt, wurde zunächst in einem „Mock-up“ präoperativ das postoperativ angestrebte Ziel fixiert. Von dieser erarbeiteten Situation wurde ein Modell erstellt, das als Ausgangsprodukt der vorher beschriebenen standardisierten Vorgangsweise zur Herstellung der Abformlöffel diente.

Für die Operation selbst erfolgte die Planung der Position, der Länge und der Inklination der Implantate im Processus alveolaris mittels Planung am Computer, sodass im Regelfall ein völlig inzisionsfreies Vorgehen möglich war. Nach der Operation erübrigte sich jegliche Verwendung einer herausnehmbaren Prothese. Mithilfe des vor der Operation bereits angefertigten Abdrucklöffels konnte die präoperativ geplante Bisskorrektur unmittelbar postoperativ durch eine Abdrucknahme in biss-geschlossener Form fixiert werden.

Dieses beschriebene Vorgehen war auch durchführbar zum gleichzeitigen Sofortersatz der Zähne des Ober- und Unterkiefers, kombiniert mit einer Sofortimplantation und -restauration des gesamten Gebisses innerhalb weniger Stunden. Dieses Vorgehen konnte aber auch, falls indiziert, mit einer Sinuslift-Operation beidseits oder mit einer Augmentation im Molarenbereich des Unterkiefers kombiniert werden. Dieses bimaxilläre Vorgehen zeigte eigentlich nur Vorteile. So war der emotionale Stress durch das einzeitige Vorgehen reduziert, beide Zahnbögen konnten in einer einzigen Narkose saniert werden, das Infektionsrisiko war durch die komplette Elimination aller Infektionsquellen im Mund reduziert und die Gesamtbehandlungszeit war für den betroffenen Patienten stark verkürzt. Der Patient hatte nur eine sehr geringe postoperative Komfortbeeinträchtigung, die Erfolgsrate war gleich hoch wie bereits beschrieben und nicht zuletzt wurde wegen all dieser Vorteile diese Methode vom Patienten in hohem Masse akzeptiert. **DT**

Erstveröffentlichung:
DT Deutschland April 2012

ANZEIGE

Gleicher Implantatkörper, mehr Versorgungsmöglichkeiten.

Konzipiert für maximale Weichgewebserhaltung.

Stabile, passgenaue Verbindung.

Das weltweit am häufigsten eingesetzte Implantatsystem.*

NEU

Mit konischer Innenverbindung und integriertem Platform Switching



NobelReplace Conical Connection – Erweitern Sie Ihr Prothetikangebot und profitieren Sie gleichzeitig von den Vorteilen des klinisch bewährten NobelReplace Tapered. NobelReplace Conical Connection wurde für den Einsatz im ästhetisch anspruchsvollen Bereich entwickelt und bietet eine stabile, passgenaue Verbindung sowie integriertes Platform Switching. So können eine optimale Erhaltung des

Weichgewebes und damit ein natürliches Aussehen gewährleistet werden. Seit 45 Jahren sind wir ein Innovator auf dem Gebiet der Zahnmedizin – wir haben die Erfahrung, Ihnen zukunftsichere und zuverlässige Konzepte für eine effektive Patientenbehandlung anbieten zu können. **Ihr Know-how, unsere Lösungen – für das Lächeln Ihrer Patienten.**



Rufen Sie uns unter der Telefonnummer 0800 211 424 an, oder besuchen Sie unsere Website unter nobelbiocare.com/replaceccps.



Kontakt

Univ.-Prof. DDr. Georg Watzek
Bernhard Gottlieb Universitäts-
zahnklinik, Orale Chirurgie
1090 Wien, Österreich
Tel.: +43 1 40070-4101
oralchir-zmk@meduniwien.ac.at



Prim. Dr. Rudolf Fürhauser
Akademie für orale Implantologie
1090 Wien, Österreich
Tel.: +43 1 402 8668
office@implantatakademie.at
www.implantatakademie.at