

Multifaktorielle Therapien in der kosmetisch-ästhetischen Zahnheilkunde nach dem Kaiserswerther Konzept

Moderne kosmetisch-ästhetische Zahnheilkunde beinhaltet für den progressiv eingestellten Zahnarzt heute mehr als das Legen von ästhetischen Composite-Füllungen und das Einkleben von Veneers. Der Patient muss ganzheitlich aufgeklärt und therapiert werden. Von Prof. Dr. Marcel Wainwright, Düsseldorf.

Immer mehr Patienten haben das Verlangen nach Jugendlichkeit, Wellness und Ästhetik. Die Schönheitsindustrie boomt, Spas verzeichnen Besucherrekorde und zunehmend mehr ältere Menschen trotz dem Prozess des Altwerdens mit Sport, aktivem Leben und gesunder Ernährung. Der Patient in der ästhetisch orientierten Zahnarztpraxis ist (selbst-)kritischer und hat eindeutig höhere Ansprüche an sein Äußeres als auch an das Behandlungsergebnis.

Demzufolge kommt einer intensiven Beratung, einer lückenlosen und forensisch korrekten Aufklärung über Alternativen, Risiken und Nebenwirkungen eine immense Bedeutung zu.

Der kritische Zahnarzt ist sich durchaus bewusst, dass nicht alle Patienten ausnahmslos durch eine zahnmedizinische Therapie zufriedenzustellen sind und dass die Erwartungshaltung ein Konglomerat aus dem individuellen psychologischen Status quo, der Compliance und nicht zuletzt der finanziellen Möglichkeiten des Patienten ist. Hier ist die besonders feinfühligste Kommunikation vor, während und oft auch nach der Behandlung des Zahnarztes gefragt. Die Bereitschaft des Patienten, das Behandlungsergebnis als nicht befriedigend zu empfinden und einen Anwalt zurate zu ziehen, verhält sich reziprok zu dem oben aufgeführten Konglomerat. Der gewissenhafte und informierte (Zahn-) Arzt erkennt psychologisch auffällige



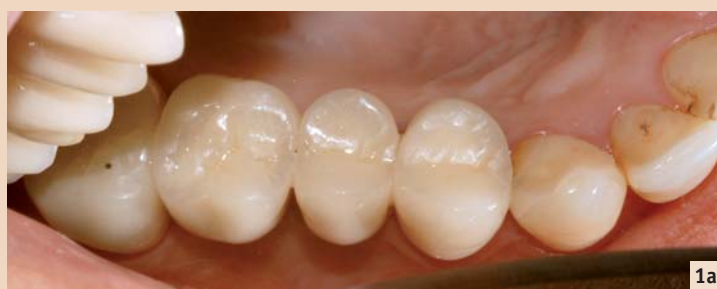

Abb. 1a: Deutlich zu erkennender knöcherner Defekt in Regio 14–16 (gespiegelt). – **Abb. 1b:** Zu palpierender Defekt von Extraoral. – **Abb. 2:** Erkennbarer Weichteildefekt von extraoral bei s/w-Darstellung. – **Abb. 3:** Erfolgreich augmentierter Bereich mit Hyaluronsäure.



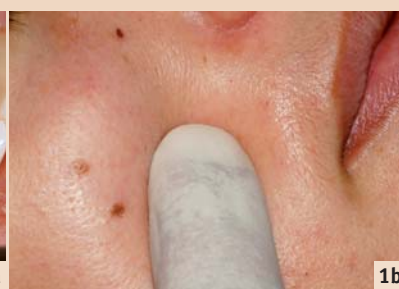

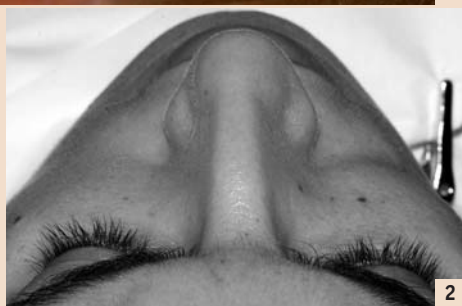

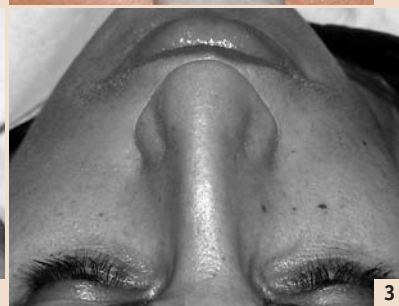

in unserer Praxis mit dem Wunsch vor, einen sichtbaren Volumendefekt im Bereich der rechten Wange augmentieren zu lassen. Die Anamnese der Patientin war unauffällig und es wurde ein Beratungsgespräch über Alternativen, Risiken und Nebenwirkungen durchgeführt. Visuell und palpatorisch war ein Volumendefekt im Bereich des Processus alveolaris maxillaris darstellbar (**Abb. 1b**).

Nach oraler Befundaufnahme war der Defekt Regio 14–16 deutlich sichtbar (**Abb. 1a**). Die Patientin trug hier eine Cerconbrücke von 14–17, welche im Bereich der ersetzten Zähne Regio 15 und 16 im Zuge der Alveolarfortsatzatrophie durch os-

und Beurteilung der Augmentation, welche vonseiten der Patientin als

sehr zufriedenstellend empfunden wurde (**Abb. 3**).



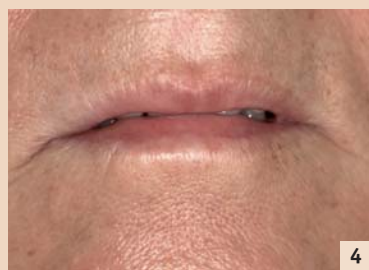

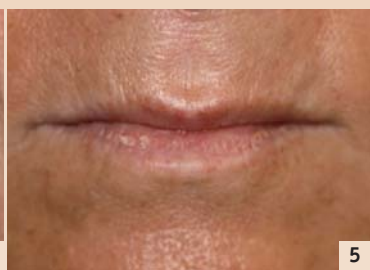

Abb. 4: Schmales Lippenprofil im Mundwinkelbereich und Ausbildung von sogenannten Marionettenfalten. – **Abb. 5:** Sehr zufriedenstellendes Ergebnis nach zweifacher Augmentation mit Hyaluronsäure.

Patienten und lehnt eine Behandlung im Einzelfall auch einmal ab. An dieser Stelle möchte ich auf eine notwendige Sensibilisierung für psychologisch auffällige Patienten hinweisen und die Publikationen von Frau Dr. Lea Höfel aus Garmisch-Partenkirchen nicht unerwähnt lassen, da hier ein großer Aufklärungsbedarf für die gesamte Zahnärzteschaft besteht. Ein Screening vor Behandlungsbeginn, beispielsweise durch entsprechend erweiterte Anamnesebögen, kann Ärger auf beiden Seiten vermeiden. Das im Folgenden vorgestellte Konzept basiert auf eine gesamtheitliche Betrachtung des Patienten, ohne die Reduktion desselben auf Zähne.

Einsatz von Hyaluronsäure zur Volumenbehandlung im extraoralen Bereich

Im ersten beschriebenen Fall stellte sich eine 41-jährige Patientin

aufwies. Die Wichtigkeit der Bedeutung der oralen knöchernen Restitutio ad integrum wird an diesem Beispiel besonders deutlich. Die Patientin störte massiv die dadurch bedingte Asymmetrie ihres Gesichtes. **Abbildung 2** zeigt in der Schwarz-Weiß-Darstellung deutlich den Volumendefekt. Nach Volumenaugmentation mit einem hochvernetzten Hyaluronsäurepräparat (Teosyal Ultra Deep Lines®, Fa. Teoxane) im Sinne der Fächertechnik subkutan mit einer Kanüle 25G 1 war unmittelbar die erfolgreiche Augmentation festzustellen. Auf eine Lokalanästhesie hat die Patientin auf eigenem Wunsch verzichtet. Nach Behandlung wurde die Patientin angehalten, für zwei Wochen keine Saunagänge und Solarienbesuche zu absolvieren und den augmentierten Bereich nicht zu palpieren. Nach einer Woche erfolgte eine Wiedervorstellung

ANZEIGE

DGKZ e.V.

Deutsche Gesellschaft für Kosmetische Zahnmedizin

Die innovative Fachgesellschaft für den modernen Zahnarzt



Kostenlose Fachzeitschrift

Lesen Sie kostenlos „cosmetic dentistry“ – die qualitativ außergewöhnliche Mitgliederzeitschrift informiert Sie über alle relevanten Themen der kosmetischen Zahnmedizin. Auch als ePaper mit Archivfunktion auf www.zwp-online.info verfügbar.

Ermäßigte Kongressteilnahme

Besuchen Sie die Jahrestagungen der DGKZ e.V. und nutzen Sie die für Mitglieder ermäßigten Teilnahmegebühren. (Die 9. Jahrestagung wird am 27./28. April 2012 in Essen stattfinden.)

Kostenlose Mitglieder-Homepage

Nutzen Sie Ihre eigene, individuelle Mitglieder-Homepage, die die DGKZ e.V. allen aktiven Mitgliedern kostenlos zur Verfügung stellt. Über die Patientenplattform der DGKZ e.V., die neben Informationen für Patienten auch eine Zahnarzt-Suche bietet, wird der Patient per Link mit den individuellen Mitglieder-Homepages verbunden.

Patientenwerbung und Öffentlichkeitsarbeit

Profitieren Sie von einer starken Gemeinschaft, die durch Öffentlichkeitsarbeit auch Ihr Praxismarketing unterstützt.

Nutzen Sie die Vorteile der Mitgliedschaft in der DGKZ e.V. und treten Sie jetzt dieser starken Gemeinschaft bei!
Die einfache bzw. passive Mitgliedschaft kostet 200,00 €, die aktive Mitgliedschaft 300,00 € jährlich.

Weitere Infos:
 Deutsche Gesellschaft für Kosmetische Zahnmedizin e.V.
 Holbeinstr. 29, 04229 Leipzig
 Tel.: 0341 48474-202, Fax: 0341 48474-290
info@dgkz.info / www.dgkz.com



DGKZ
 Deutsche Gesellschaft für Kosmetische Zahnmedizin

SCAN MICH



Mitgliedsantrag

Faxantwort
0341 48474-290
 oder per Post an

DGKZ e.V.
 c/o OEMUS MEDIA AG
 Holbeinstr. 29
 04229 Leipzig

Ja, ich möchte Mitglied der DGKZ e.V. werden. Bitte senden Sie mir den Mitgliedsantrag zu:

Praxisstempel

Vorname _____

Name _____

E-Mail _____

DTG 1+2/12



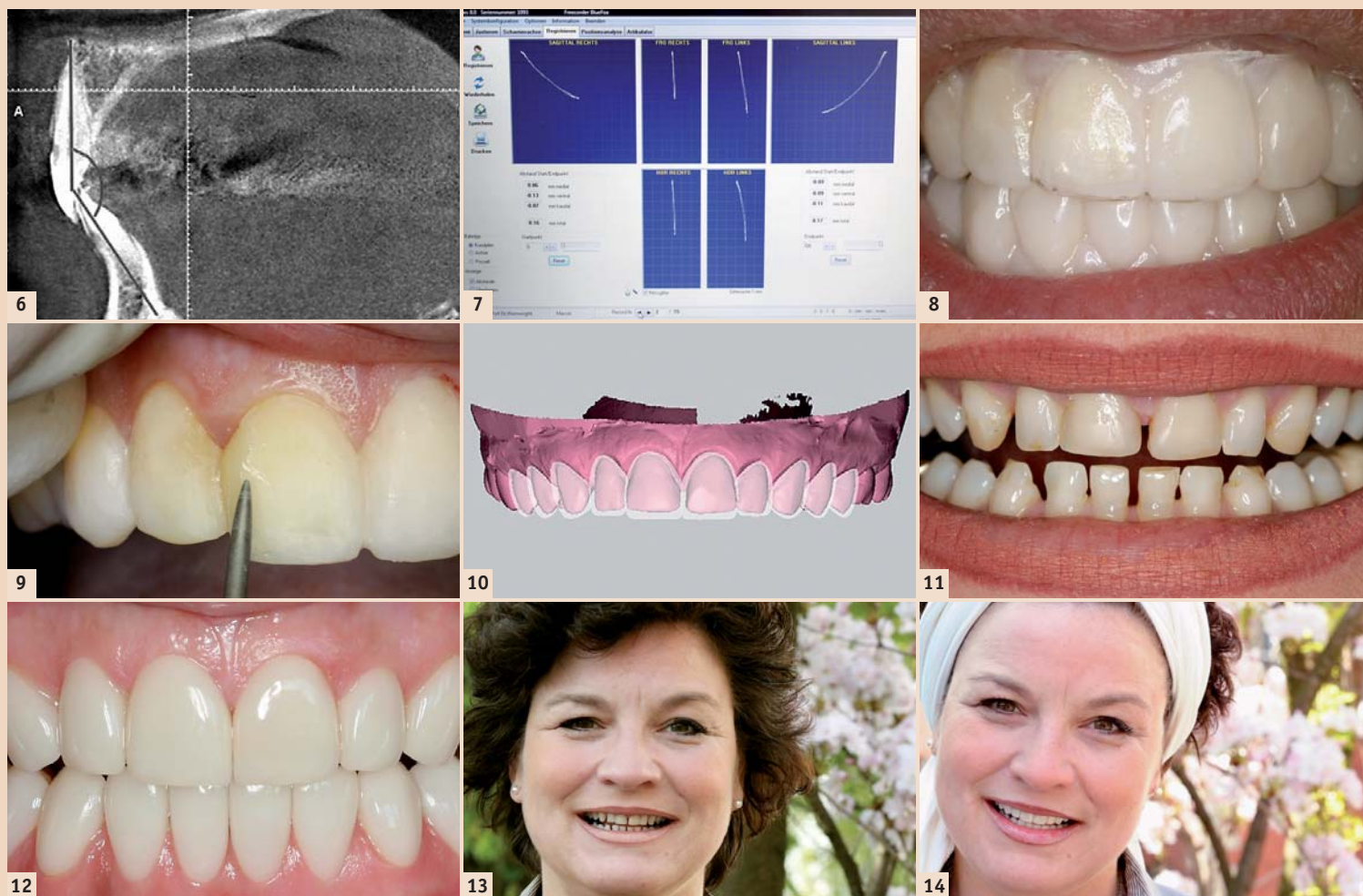

Abb. 6: DVT-Analyse des Interinzisalwinkels. – Abb. 7: Auswertung der Laterotrusionbewegungen mithilfe des Freecorder Blue Fox (optometrische 3-D-Analyse in Echtzeit). – Abb. 8: Tiefziehschiene mit einem Autopolymerisat-Kunststoff auf Bis-Acrylat-Basis in situ. – Abb. 9: Präparation des Mock-up zur Herstellung der gewünschten Ästhetik. – Abb. 10: Computersimulation der Non-Prep-Veneers bei BriteVeneers. – Abb. 11: Situation vor Einsetzen der Non-Prep-Veneers. – Abb. 12: Non-Prep-Veneers in situ. – Abb. 13: En-Face-Bild der Patientin vor der Behandlung. – Abb. 14: En-Face-Bild der Patientin nach der Behandlung mit Verbesserung der Ästhetik.

vernetzten Hyaluronsäurepräparat. Ein unmittelbares Massieren und Komprimieren des Bereiches und ausgiebiges Kühlen reduziert eine mögliche Hämatombildung im augmentierten Bereich erheblich. Die Patientin wurde wie bereits oben im ersten Fall beschrieben angehalten, sich entsprechend zu verhalten. Augmentationen im Lippenbereich erfordern vom Behandler Fingerspitzengefühl und das Splitten in mehrere Behandlungseinheiten macht

hier zur Vermeidung einer Überkonturierung mit etwaigen „Schlauchbootlippen“-Sinn, weniger ist hier eindeutig mehr. Die zweite Sitzung zur Augmentation wurde eine Woche später abgehalten und das Endergebnis war für die Patientin sehr zufriedenstellend (Abb. 5).

Ästhetik folgt der Funktion bei Veneerversorgungen

Insbesondere bei Veneerrestaurationen im Frontzahnbereich ist die funktionelle Betrachtung des Patien-

ten mit entscheidend für den langzeittherapeutischen Erfolg. Vor Behandlungsbeginn sollten sämtliche Störfaktoren oder dysfunktionelle Eigenschaften eliminiert werden. Hier ist beispielsweise das Herstellen einer für den Patienten funktionellen Okklusion und die Elimination bzw. Kompensation von Habits (Bruxismus, Pressen) entscheidend. Die häufig geforderte Front-Eckzahnführung kann beim erwachsenen Patienten nachteilig sein, da das adulte Gebiss durch natürliche Abrasion meist eine Gruppenführung ist. Eine reine Front-Eckzahnführung bei Oberkiefer-Frontzahnveneers kann mitunter bei dem dysfunktionellen Patienten zum Verlust oder Bruch der Veneers führen. Der dysfunktionelle Patient braucht eine entsprechende Freiheit zum Durchführen der Dysfunktion, ohne die Veneers zu beschädigen, da therapeutisch diese nur kompensierbar, jedoch häufig nicht auf Dauer eliminierbar sind. Eine präzise Befundaufnahme und funktionsanalytische Diagnose sind hier unabdingbar (Abb. 7).

In unserem Therapiekonzept ist die computerbasierte optometrische Funktionsanalyse mittels des Freecorder® Blue Fox (Fa. DDI) zur Vermessung der Translations- und Rotationsbewegungen mit einer Präzision von einem Mikron berührungsfrei möglich. Nach Vermessung können die Modelle in einem Kausimulator unter Bildschirmkontrolle analog der Messergebnisse für die Veneerherstellung montiert werden. Die Stellung der Frontzähne zueinander, insbesondere der Interinzisalwinkel (Ricketts Norm 135°) ist hier von großer Relevanz (Abb. 6) für die laborseitige Herstellung der Veneers. Patienten mit Bruxismus-Problematik sollten, in unserem Behandlungskonzept jeder Veneerpatient, eine Aufbisschiene tragen.

Visualisierung des Behandlungskonzeptes und Kommunikation mithilfe von Mock-ups bei Handcrafted Veneers

Neben Programmen zur Visualisierung von ästhetischen Behandlungen ist es für den Patienten und den Zahnarzt vor einer Veneerversorgung notwendig, das spätere Behandlungsergebnis zu visualisieren. Mock-ups werden in unserem Konzept mittels Tiefziehtechnik und einem autopolymerisierenden Material auf Bis-Acrylat-Basis (Luxatemp Automix Plus, Fa. DMG) hergestellt (Abb. 8). Intraoral wird das Mock-up anschließend konturiert. Wichtig ist hier die ständige Überprüfung seitens des Patienten, da dieser klar kommunizieren kann, was ihm gefällt und was nicht (Abb. 9).

Der Behandler kann nun die entsprechenden Dinge am Mock-up verändern. Erst dann, wenn der Patient sagt, dass ihm das Mock-up gefällt, erfolgt das Finish mit Polierern und einer Oberflächenvergütung mit Luxatemp Glaze (Fa. DMG). Diese Situation wird nun fotografisch dokumentiert und mit einem Polyäther-Material abgeformt. Damit hat der Techniker nun die klare Vorgabe, wie die Veneers zu gestalten sind. Der Patient kann mit dem Mock-up nach Hause gehen und den „Prototypen“ der späteren Versorgung tragen. Im Einzelfall kann ein Nachpräparieren des Mock-ups am nächsten Tag notwendig sein. Wenn dem Patienten das Mock-up dann zuspricht, wird dies schriftlich dokumentiert und von Patient und Behandler gegengezeichnet, womit man forensisch ebenfalls abgesichert ist.

Non-Prep-Veneers als minimalinvasive Alternative zur kosmetischen Rehabilitation

Bei vielen Patienten besteht der Wunsch nach ästhetisch restaurati-

ven Versorgungen, die nichtinvasiv sind. Ebenso wie in der ästhetischen Chirurgie das Bedürfnis nach Rehabilitationen der facialen Strukturen mit nichtinvasiven Mitteln zunimmt (Filler, Botulinumtoxin), ist dieser Trend in der Zahnmedizin auch zu beobachten. Mithilfe von Non-Prep-Veneers ist dieses Therapieziel sicher zu erreichen. Am Beispiel unserer Prophylaxe-Helferin soll dies erläutert werden. Diese hatte eine lückig stehende Ober- und Unterkieferfront, welche z. T. mit alten Composite-Füllungen restauriert war. Gleichzeitig imponierten die Zähne als zu gelblich und zu kurz (Abb. 11 und 13). Nach Aufklärung und entsprechender Planung wurde mithilfe von gescannten Modellen eine 3-D-Planung der Veneers vorgenommen und am Computer erstellt (Abb. 10).

Nach Herstellung der BriteVeneers® (Fa. BriteSmile) wurden diese nach Konditionierung mithilfe eines Trays komplett im Ober- und Unterkiefer adhäsiv eingesetzt. Das Ergebnis (Abb. 12 und 14) zeigte eine deutliche Verbesserung der Ästhetik und veränderte die Patientin sehr positiv. Sicherlich ist die gewissenhafte Patientenselektion auch hier maßgeblich für den Erfolg von entscheidender Bedeutung. Non-Prep-Veneers stellen bei korrekter Planung und Durchführung eine Bereicherung in der kosmetischen Zahnheilkunde dar, welche meiner Meinung nach immer minimalinvasiv erfolgen sollte, da es sich hier um eine Wahlleistung auf nicht medizinisch notwendiger Basis handelt. Der dargestellte Non-Prep-Veneerfall wurde von unserer Kollegin Frau Dr. Kentsch durchgeführt.

Fazit

Das Behandlungsfeld des ästhetisch-kosmetisch tätigen Zahnarztes wird zunehmend größer. Minimalinvasive Techniken zur Herstellung einer orofacialen Ästhetik sind mithilfe von Fillern und Botulinumtoxin durchaus möglich, ebenso der Einsatz von Prep- und Non-Prep-Veneers. Voraussetzung für den erfolgreichen Einsatz und ein beiderseitiges Zufriedenstellen ist die gewissenhafte Patientenselektion, fachmedizinisches Können und die Berücksichtigung sozio-psychologischer Faktoren. Nur ein ganzheitlicher Betrachtungswinkel und eine ethisch korrekte Berufseinstellung können hier Behandlungsfehler und Probleme vermeiden. Wohldosiert eingesetzt sind diese therapeutischen Wege durchaus eine Bereicherung in der Zahnmedizin. **ET**

Literatur beim Verfasser.

Erstveröffentlichung: cosmetic dentistry 2/11

ANZEIGE

www.zwp-online.info

FINDEN STATT SUCHEN. ZWP online

www.zwp-online.at
Auch in Österreich und der Schweiz!
www.zwp-online.ch



Prof. Dr. Marcel Wainwright
Dental Specialists und
WhiteLounge Kaiserswerth
Kaiserswerther Markt 25–27
40489 Düsseldorf
www.dentalspecialists.de