

ÄSTHETISCH-FUNKTIONELLE ZAHNRESTAURATIONEN // Die Attraktivität eines Menschen wird maßgeblich von seinem Gesicht beeinflusst. Zusätzlich zu den anatomischen Strukturen bestimmen die Zähne, beziehungsweise das Lächeln, das Aussehen in einem hohen Maße. Es ist bekannt, dass ein direkter Zusammenhang zwischen der dentalen und fazialen Ästhetik besteht. „Schöne“ Zähne sind somit ein wichtiger Faktor für Lebensqualität. Der Autor stellt diese Tatsache in den Mittelpunkt des Artikels und veranschaulicht einige grundlegende Kriterien.

SCHÖNHEIT UND WOHLBEFINDEN IM EINKLANG

Klaus Wink/Bocholt

Wohlbefinden, Gelassenheit und Stabilität – diese Werte gewinnen in einer sich wandelnden Gesellschaft zunehmend an Relevanz. Der Mensch wird im Alltag immer höheren Ansprüchen ausgesetzt. Faktoren, die das Wohlfühlen bestimmen, geraten daher zunehmend in den Fokus. Mittlerweile ist bekannt, dass ein kausaler Zusammenhang zwischen der Gesundheit bzw. dem Wohlbefinden und der Zufriedenheit mit dem eigenen Körper besteht. „Schöne“ Zähne und ein attraktives Lächeln haben also einen großen Einfluss auf soziale Gesichtspunkte und psychische Komponenten (Abb. 1).

Um als zahnärztlich-prothetisches Behandlungsteam den komplexen Ansprüchen gerecht zu werden, bedarf es eines konsequenten Behandlungsablaufs. Die gezielte Abstimmung zwischen Zahnarzt, Zahntechniker sowie Patient wird zum zentralen Thema. Für ein optimales Ergebnis – das Hauptanliegen des Patienten – ist eine reibungslose Kommunikation zwischen Zahnarztpraxis und Dentallabor nötig. Hierbei ist es nicht zwingend notwendig, dass der Teampartner „Zahnarzt“ seine Praxis in unmittelbarer Nähe zum Dentallabor hat. Dank der digitalen Möglichkeiten (zum Beispiel Dropbox, E-Mail) können Informa-

tionen auch über eine weite Distanz verlustfrei übermittelt werden.

„Dreiecksbeziehung“

Unter einer erfolgreichen „Dreiecksbeziehung“ verstehen wir die enge Zusammenarbeit zwischen dem Patienten und den Mitarbeitern der Zahnarztpraxis und des Dentallabors. Diese drei „Parteien“ agieren gemeinsam. Idealerweise wird das Tun des Behandlungsteams für den Patienten transparent dargestellt. Damit erhöhen sich die Akzeptanz und die Motivation seitens des Patienten. Zum „Behandlungsteam“ gehö-

Abb 1: Die Wirkung natürlich schöner Zähne auf das ganzkörperliche Wohlbefinden ist bekannt.



Abb. 1



Abb. 2: Durch den unmittelbaren Kontakt zwischen dem Patienten und dem Zahntechniker werden wichtige Informationen ermittelt.
Abb. 3: Balance und Harmonie – die Natur macht es uns vor. Die Ästhetik folgt der Funktion.

ren die Praxismitarbeiter ebenso wie der restaurativ tätige Zahnarzt, der Parodontologe, Implantologe oder Kieferorthopäde und der Zahntechniker. Im ersten Schritt müssen sowohl der Zahnarzt als auch der Zahntechniker die Bedürfnisse des Patienten verstehen. Daher ist der Patient eng in den Informationsaustausch einzubinden. In unserem Konzept ist es üblich, dass der Patient das Labor konsultiert (Abb. 2). Wir lernen ihn persönlich kennen, was bei der Erarbeitung eines individuellen Zahnersatzes unentbehrlich ist. Wir benötigen grundlegende Informationen, die wir nur im direkten Kontakt erfahren. Unsere langjährige Erfahrung im Umgang mit Patienten hat diesen Anspruch bestätigt.

Analyse der Situation

Ein Bild sagt bekanntlich mehr als 1.000 Worte. Wir nutzen die Einzigartigkeit des Mediums „Fotografie“ und lassen die Dentalfotografie zu einem wichtigen Tool der Behandlung werden. Um die Wünsche des Patienten analysieren zu können, und basierend darauf ein ästhetisches Ziel zu definieren, wird ein Fotostatus angelegt. Hierfür haben wir im Labor ein Fotostudio mit professionellem Equipment eingerichtet. Für eine individuelle Analyse und Planung benötigen wir Bilder, die sowohl die Zähne als auch die Mimik des Patienten abbilden. Lateral-, Frontal-, Close-up-Aufnahmen etc. – wir fixieren die Ausgangssituation. Zu bedenken ist zudem, dass die Phonetik von der Zahnstellung und -form beeinflusst wird. Daher beobachten wir auch das individuelle Sprechverhalten.

Da Ästhetik immer mit Funktion einhergeht, müssen funktionelle Aspekte erfasst werden (Abb. 3). Dies geschieht im Labor zum Beispiel durch eine Modellanalyse. Ziel ist es, Zähne zu gestalten, die vom Patienten nicht als Zahnersatz wahrgenommen werden. Die Natürlichkeit der Restaurationen, das persönliche Empfinden des Patienten und der hohe Tragekomfort sind unsere Motivation. Wir machen uns bei jeder Arbeit bewusst, dass die von uns gestalteten Zähne entscheidend zum Lippenbild (orale Ästhetik), zur fazialen Ästhetik (Gesichtszüge beim Sprechen, Lächeln und Lachen) und zur funktionellen Wahrnehmung beitragen. Unser Anspruch ist seit vielen Jahren: Patientenindividuelle Prothetik! Auch unsere Zahnartztkunden agieren nach diesem Credo, sodass wir den Weg zusammen gehen können.

Ästhetik-Parameter

Zahlreiche Parameter bestimmen die Analyse beziehungsweise die Planung der dentalen Ästhetik. Sie sind vielfach publiziert und gehören zum Basiswissen des Zahntechnikers.

Zahnfarbe

Helle Zähne mit einem warmen lebendigen Farbspiel strahlen Gesundheit und Vitalität aus.

Zahnform

Das Längen-Breiten-Verhältnis des Einzelzahn und der Schneidezähne zueinander ist definiert. Das „Spielen“ mit unter-

schiedlichen Zahnformen kann eine psychologische Wirkung haben.

Zahnstellungen

Variierende Zahnstellungen können sich positiv auf die Ästhetik auswirken.

Kurve der Unterlippenlinie

Diese wird optisch vom Oberkiefer-Zahnbogen aufgenommen.

Verlauf der Bipupillarlinie (Linie durch die Pupillen)

Die Bipupillarlinie wird mit der Kauebene und der Stellung der Frontzähne (Schneidekante) in Einklang gebracht.

Verlauf des Zahnfleischrandes

Die rote Ästhetik (Zahnfleisch) bildet den gesunden Rahmen für die weiße Ästhetik (Zähne).

Die Proportionen des Lächelns

Bei der Planung der Frontzahngestaltung ist das Längen-Breiten-Verhältnis der mittleren Schneidezähne als eigenständiger Parameter zu betrachten (Abb. 4). Grundlage ist der „Goldene Schnitt“, der bereits seit der Antike für harmonische Proportionen sowie Schönheit steht und Anfang der 1970er-Jahre erstmals in der Zahnmedizin angewendet wurde. Regel: Frontzähne erscheinen offensichtlich dann am ansprechendsten, wenn die sichtbare Breite und Länge im Verhältnis des „Goldenen Schnitts“ stehen. Die Breite eines Zahnes beträgt etwa 70 Prozent der Länge. Die absolute Breite variiert zwischen 8,37 und 9,3 mm und die Länge zwischen 10,4 und 11,2 mm. Dies

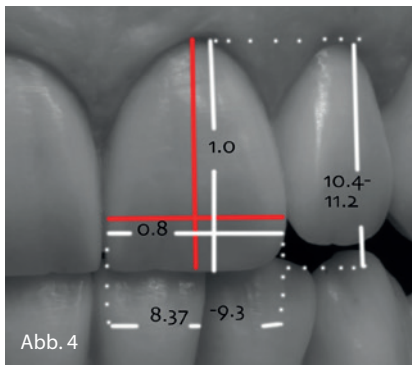

Abb. 4



Abb. 5



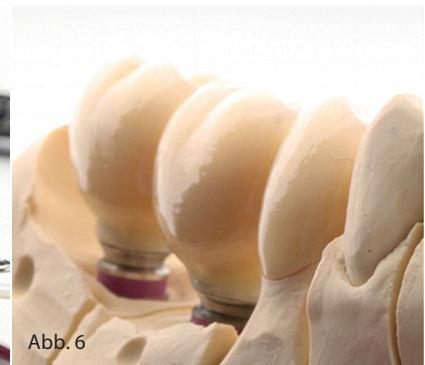

Abb. 6

Abb. 4: Unter anderem das Längen-Breiten-Verhältnis ist für die Gestaltung der Frontzähne ein wichtiger Parameter. **Abb. 5:** Zahntechnik ist eine Synthese aus Materialkunde, Handwerk und Kunst. In unserem Laboralltag steht die Individualität einer jeden Restauration im Fokus. **Abb. 6:** Implantatprothetische Restauration für das Unterkieferseitenzahngebiet auf dem Arbeitsmodell. Als Material für die Kronen wurde Vollkeramik gewählt.

gilt jedoch „nur“ als ein Anhaltspunkt. Gewisse Varianzen sind möglich.

Zur Wahl des Materials

Bei allen Wünschen an die Ästhetik bleibt die Zahnerhaltung maßgebender Faktor. Innovative Techniken (z.B. Adhäsivtechnik) und moderne Materialien (z.B. Vollkeramik) erlauben ein zahnschonendes Vorgehen. Bereits in der Planungsphase

sollten daher Überlegungen zum Material einfließen (Abb. 5). Gerade für den hochsensiblen Frontzahnbereich ist das Wissen um die verschiedenen Werkstoffe und deren Eigenschaften Erfolg bestimmend. Die individuelle Entscheidung, welches Material am besten geeignet ist, fällt in der Regel nach der Einprobe beziehungsweise der Akzeptanz des Mock-ups (Vorschau des angestrebten Ergebnisses). Nicht nur bei ästhetisch indizierten Restaurationen (z.B. Veneers) haben die Pa-

tienten hohe Erwartungen. Auch in der Implantatprothetik wird zusätzlich zur Funktionalität eine hohe Ästhetik vorausgesetzt (Abb. 6). Diesbezüglich leisten die modernen digitalen Techniken wertvolle Dienste. Die Fortschritte im Bereich der digitalen Technologie ermöglichen eine zielgerichtete Planung und präzise Implantationsergebnisse. Dazu gesellt sich die Materialvielfalt, die für jeden Patienten das richtige Konzept zulässt.

Abb. 7a und b: Vorher/Nachher. Für die Patientin wurden keramische Veneers auf feuerfesten Stümpfen gefertigt und mittels Adhäsivtechnik mit den Frontzähnen verklebt.



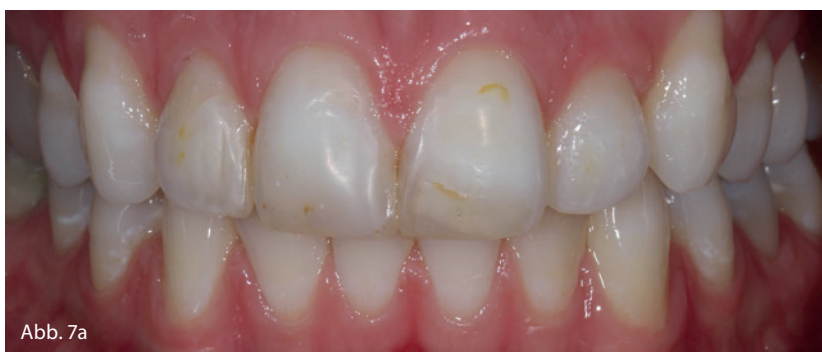

Abb. 7a



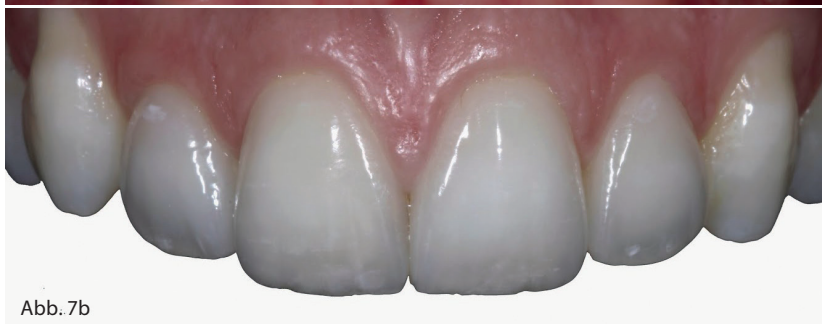

Abb. 7b

Oberflächentextur bei keramischen Restaurationen

Sprechen wir über die Gestaltung natürlich wirkender Zähne, führt kein Weg an der Oberflächentextur vorbei. Zahnfarbe entsteht durch das Auftreffen von Licht auf der Oberfläche. Einige Anteile des Lichts werden gestreut, andere absorbiert oder resorbiert. Werden beispielsweise leichte Unregelmäßigkeiten in die keramische Krone eingearbeitet, erhöht sich die lebendige Wirkung der Restauration. Durch den Wechsel von erhabenen und tief liegenden Bereichen entstehen natürlich wirkende Reflektionen. Die Restauration wird so „geformt“, dass filigrane Leisten und dezente Wölbungen harmonisch interagieren. Zudem ist die Wirkung zarter, augenscheinlich kaum sichtbarer Strukturen nicht zu unterschätzen. Mit handwerklicher Fingerfertigkeit erarbeiten wir eine Textur, die sich an den Nachbarzähnen sowie am Alter des Patienten orientiert. Erneut sind individuelle Patientenkriterien zu beachten.



Abb. 8

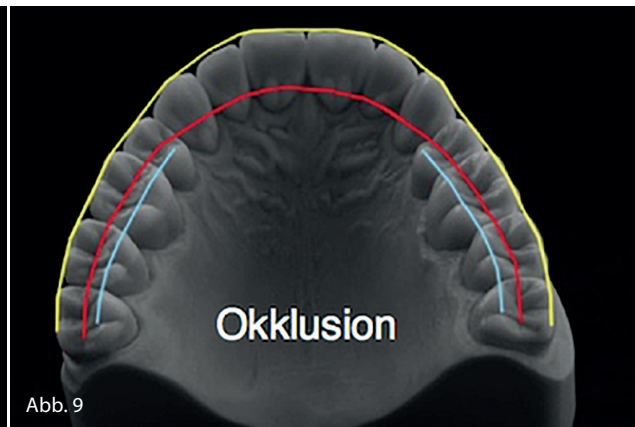

Abb. 9

Abb. 8: Hauchdünne Verblendschale. Mit einer Stärke von nur 0,7 bis 0,4 mm kann dem minimalinvasiven Credo Rechnung getragen werden.
Abb. 9: Die Beachtung funktioneller Kriterien ist sowohl während der Planung als auch bei der Umsetzung einer komplexen Restauration Erfolg bestimmend.

Patientenbeispiel

Die Abbildungen 6 und 7 zeigen die Vorher-Nachher-Situation einer Veneer-Versorgung. Grundsätzlich schichten wir Keramikschalen auf feuerfesten Stümpfen. Seit Jahrzehnten agieren wir nach dem Konzept, auf einer Schichtstärke von wenigen Millimetern einen bei allen Lichtbedingungen gleichen Farbeffekt sowie das interne Farbspiel natürlicher Zähne zu imitieren. Mit der Verblendkeramik VM 13 (VITA Zahnfabrik) gelingt uns dies bereits bei einer hauchdünnen Schichtstärke von 0,7 bis 0,4 mm. Dies kommt dem minimalinvasiven Behandlungsansatz unserer Zahnarztkunden sehr entgegen (Abb. 8).

Komplexe Sanierungen

Ästhetisch indizierte Patientenwünsche sind aber nur ein Teil unserer Arbeit. Hinzu gesellen sich Restaurationen, die zum Teil den kompletten Kiefer betreffen. Nach der Erfassung der Patientenwünsche sowie der Analyse der Situation wird das Behandlungsziel mittels diagnostischem Wax-up auf dem Modell erarbeitet (Abb. 9). Mit einer Überführung in ein Mock-up kann das anzustrebende Ziel im Mund des Patienten visualisiert werden. Insbesondere bei implantatprothetischen Restaurationen hat sich dieser Weg bewährt, da schon frühzeitig eventuelle Limitationen erkannt und umgangen werden können.

Funktionelle Kriterien

Das Ziel einer prothetischen Behandlung besteht darin, in der therapeutischen Unterkieferposition eine stabile maximale Okklusion zu erreichen. Alle antagonistischen Seitenzähne sollten simultan und gleichmäßig mit axialgerichteten Kräften in Kontakt treten. Gleichzeitig besteht allenfalls ein schwacher Frontzahnkontakt. In der dynamischen Okklusion führen eine Front-/Eckzahn-Führung zur vertikalen Disklusion und eine Führung der Prämolaren zur dorsalen Protektion. Interferenzen, die Parafunktionen auslösen, unterhalten oder verstärken können, sind zu vermeiden. Wichtig ist, dass die Okklusion langfristig – unter Wahrung der natürlichen Fähigkeit zur Abrasion – stabil bleibt. Diesbezüglich ist auf die Materialwahl hinzuweisen.

Bei der Erarbeitung des diagnostischen Wax-ups werden neben der Funktion ästhetische Verbesserungen analysiert. Ein „schönes“ Lächeln entsteht im Zusammenspiel von dentaler und gingivaler Ästhetik (Zahnfleischverlauf) (Abb. 10 und 11). Ästhetische Defizite der Gingiva können jedoch nicht immer mit dem Zahnersatz kompensiert werden. In einigen Fällen müssen für eine Korrektur minimalinvasive chirurgische Maßnahmen vorgenommen werden.

Patientenbeispiel

Der Patient konsultierte den Zahnarzt mit dem Wunsch einer Neuversorgung (Abb. 12). Zahn 11 war mit einer insuffi-

zienten metallkeramischen Krone versorgt. Die Zähne 12 und 21 hatten diverse Verfärbungen. Außerdem waren die Frontzähne stark nach oral gekippt. Unserer Erfahrung nach zählt es zu einer großen Herausforderung, Patienten prothetisch zu versorgen, die bereits einen unzulänglichen Zahnersatz getragen haben. Diese Menschen sind in ihrer ästhetischen Wahrnehmung verunsichert und müssen mit unterschiedlichen diagnostischen Schablonen „umprogrammiert“ werden, zum Beispiel mit Mock-ups.

Die Auswahl der Zahnfarbe erfolgte im Labor. Wir definierten bereits zu diesem Zeitpunkt die zu verwendende Schichtkeramik und skizzierten dies auf der Nahaufnahme des Referenzzahnes. Besonderheiten wie Kalkflecken, ein kräftiger inzisaler Saum oder ein intensiver Halo-Effekt werden ebenfalls auf dem Bild skizziert. In diesem Fall diente der Zahn 22 als Referenz (Abb. 13). Im CAD/CAM-gestützten Vorgehen wurden Gerüstkrone aus Zirkondioxid gefertigt und den Zähnen eine in Form und Farbe einheitliche Grundlage gegeben. Im gewohnten Procedere wurden die Kronen verblendet. Das digitale Bildmaterial gab ebenso wertvolle Informationen wie die direkte Farbbestimmung im Mund des Patienten. Einige Details sind eben nur mit der Fotografie nicht zu vermitteln. Der Patient wünschte schöne, helle Zähne. Wir haben uns am Referenzzahn orientiert und ein lebendiges internes Farbspiel sowie die gewünschte helle Zahnfarbe erarbeitet. Nach der Ausarbeitung der Oberflächentextur er-



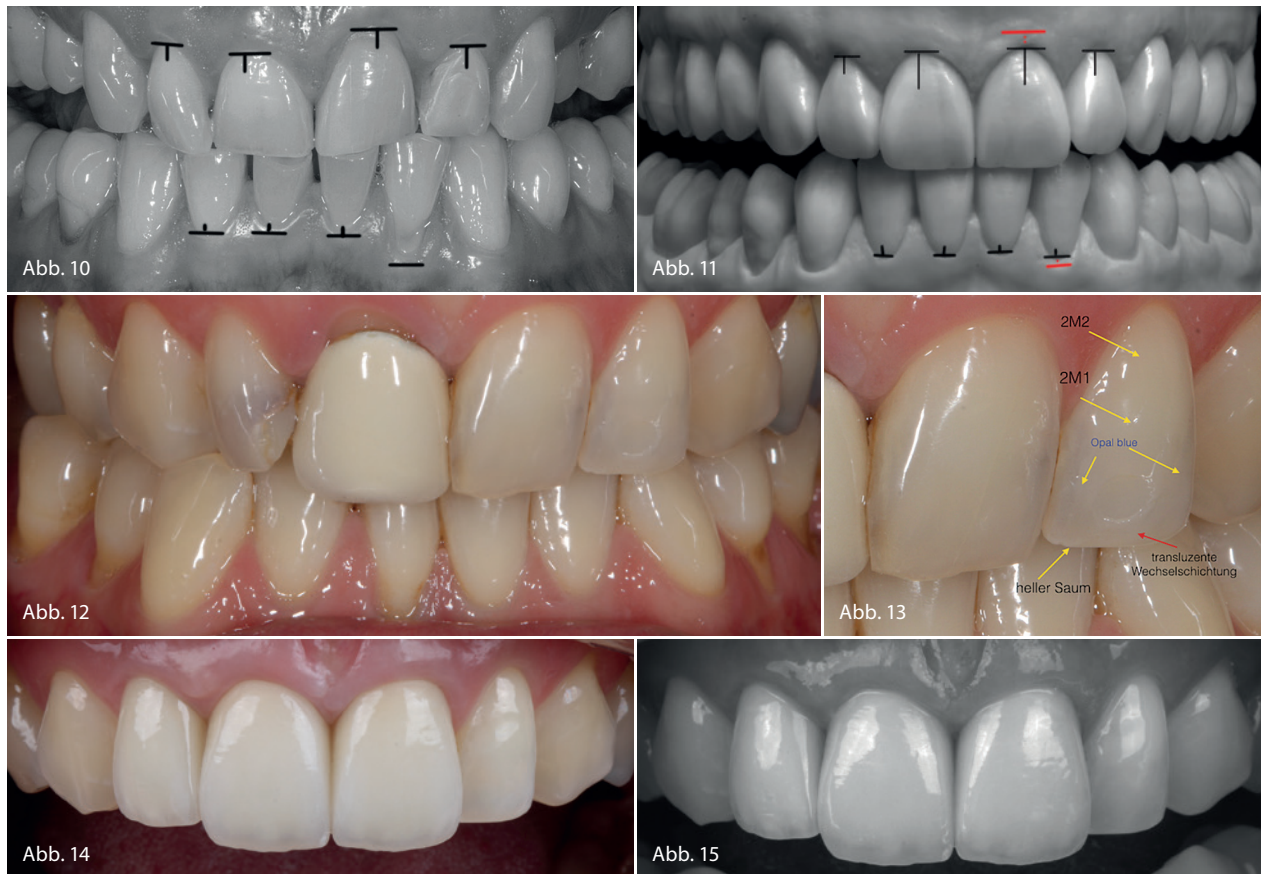

Abb. 10: Einfluss des ungleichmäßigen Zahnfleischverlaufs auf das ästhetische Erscheinungsbild. **Abb. 11:** Diagnostisches Wax-up: Harmonie zwischen Zahnfleischsaum und Zähnen. **Abb. 12:** Ausgangssituation. Der Patient wünscht eine ästhetische Verbesserung im oberen Frontzahnbereich. **Abb. 13:** Bestimmung der Zahnfarbe und Festlegen des Schichtprotokolls. **Abb. 14:** Ergebnis: Mit drei keramischen Kronen (12, 11, 21) konnte eine Harmonie von roter und weißer Ästhetik erzielt werden. **Abb. 15:** Die Schwarz-Weiß-Aufnahme der Situation verdeutlicht die dezenten Strukturen innerhalb der Kronen sowie die grazil gestaltete Oberflächentextur.

folgte eine manuelle Politur. Die eingesetzten Kronen fügen sich natürlich in das orale sowie faziale Bild ein. Form und Farbe wirken harmonisch. Die rote Ästhetik bildet den perfekten Rahmen um die Zähne.

Diskussion

Kosmetische vs. ästhetische Zahnheilkunde! Wir definieren unser Tun als ästhetisch-funktionelle Zahntechnik und nicht als kosmetische Handlung.

- Kosmetik („kosmetikós“) leitet sich von der altgriechischen Sprache ab und bedeutet „schmücken“. Damit ist eine klare Abgrenzung zur ästhetischen Zahnheilkunde geschaffen. Zähne werden durch prothetische Restaurationen nicht „geschmückt“, sondern es wird eine natürliche Harmonie geschaffen.

- Ästhetik („aísthēsis“) leitet sich von der altgriechischen Sprache ab und bedeutet „Wahrnehmung“. Ästhetik ist Schönheit; ist Harmonie und ist Einklang. Denken wir zum Beispiel an beeindruckende architektonische Meisterwerke oder an eine schöne Landschaft. „Schön“ werden Dinge dann, wenn sie sich harmonisch in ihre Umgebung integrieren.

Fazit

Die ästhetisch-funktionelle Zahnheilkunde ist ein Teil der modernen Zahnmedizin, die im Rahmen eines Gesamtbehandlungskonzeptes ästhetische Aspekte besonders berücksichtigt. In Zusammenarbeit zwischen Praxis und Labor kann ein balanciertes Zusammenspiel von Funktion, Zahn- und Zahnfleischästhetik erreicht werden.

Quellen:

- 1 End, Dr. E.: Die physiologische Okklusion des menschlichen Gebisses. Diagnostik & Therapie.
- 2 Magne, P., Belser, U.: Adhäsiv befestigte Keramikrestaurationen, Biomimetische Sanierungen im Frontbereich.

KLAUS WINK

DentalArt Abbing&Wink GmbH
Ästhetische Zahntechnik
Münsterstraße 8
46397 Bocholt
Tel.: 02871 1896111
kontakt@dentalart-bocholt.de
www.dentalart-bocholt.de

BE

SUCCESSFUL | CONNECTED | OPEN



Die beste Verbindung zwischen Praxis und Labor heißt ConnectDental

Unter der **Dachmarke ConnectDental** bündelt Henry Schein sein Angebot zur digitalen Vernetzung von Zahnarztpraxis und Dentallabor sowie die Integration von offenen CAD/CAM-Systemen und innovativen Hightech-Materialien. Dabei bietet Henry Schein seinen Kunden ein lückenloses Portfolio aus Materialien, Geräten und Systemen mit verschiedenen Kapazitäten und individuellen Konzepten. Sie wünschen eine persönliche Beratung - unser spezialisiertes **ConnectDental Team** freut sich auf Sie.

ConnectDental[™]
OFFENE DIGITALE LÖSUNGEN FÜR PRAXIS UND LABOR

FreeTel: 0800-1700077 · FreeFax: 08000-404444 · www.henryschein-dental.de

Exklusiv bei Henry Schein

Zirlux
UNIVERSAL CERAMIC SYSTEM

vhf

Eine Marke von **HENRY SCHEIN**[®]
DENTAL