

**FALLBERICHT //** An der Universität Aachen wurde ein Abdrucklöffel mit Folientechnik für die Implantologie entwickelt. Die Methode ermöglicht eine schnelle, leichte, saubere und präzise Positionierung der Implantate.

## FORTSCHRITTE IM BEREICH DES IMPLANTATABDRUCKS

Dr. Gregori M. Kurtzman / Maryland, USA

Abdrucknahmen bilden das Herzstück einer jeden Behandlung, wenn indirekte Restaurationen geplant sind. Jedoch schenken die meisten Behandler dem Thema „Abdruck“ zu wenig Aufmerksamkeit. Dental-labore beklagen sich immer wieder darüber, dass die Qualität der angelieferten Abdrücke zu wünschen übrig lässt, was die Herstellung der gewünschten Restaurationen erheblich erschwert. Die Samet Studie<sup>1</sup> belegt, dass 89 Prozent aller an Labore gesandten Abdrücke sichtbare Mängel aufweisen. Besonders kritisch ist die Abdruckqualität bei festsitzenden Implantaten. Da Implantate nicht das gleiche Desmodont aufweisen wie natürliche Zähne, verhindern schon leichte Abweichungen bei der Abdrucknahme einen passiven Sitz der fertigen prothetischen Arbeit. Dieser mangelhafte passive Sitz verursacht Druck auf die Implantate, was zu krestalem Knochenabbau sowie zu Spannungen auf die einzelnen Komponenten führen kann, eventuell bis hin zum Bruch der Implantatschraube oder zum Versagen der Prothetik.

### Geschlossener oder offener Abdrucklöffel

Implantate, die mit einer verschraubten Prothetik versorgt werden sollen, können mit direkt auf den Implantaten verschraubten Abdruckpfosten (-kappen) abgeformt werden. Im Gegensatz zur Abdrucknahme mit natürlichen Abutments benötigt man bei Implantatabdrücken keine Retraktion zur Berücksichtigung der subgingivalen Aspekte der Implantatbefestigung. Man platziert einen Abformkopf auf die jeweilige Implantatbefestigung und es entsteht ein Abdruck durch die geschlossene oder offene Abdrucknahmetechnik. Es bestehen sehr wohl Unterschiede zwischen den beiden Techniken, und es gibt klinische Argumente für die jeweilige Bevorzugung einer dieser Methoden. Obwohl der Behandler für die Abdrucknahme mit dem geschlossenen Löffel weniger klinische Erfahrung benötigt als für die Abdrucknahme mit den Abformköpfen der offenen Löffel, erfordert

diese Technik nach intraoraler Entfernung eine Neuausrichtung der Abformköpfe im Abdruck. Wenn diese nicht genau in der horizontalen Achse ausgerichtet werden (im Abdruck in die korrekte Position gedreht), kann dies zu Problemen mit der Implantatverbindung führen. Nicht geschienter Zahnersatz muss in die gewünschte Position gedreht werden. Wenn dieser nicht vollständig eingebracht ist (Vertikalachse), wird die Restauration nicht die gewünschten okklusalen Bedingungen aufweisen. Außerdem kann es zu Abweichungen zwischen den einzelnen Befestigungen kommen, da bei der geschlossenen Technik normalerweise weniger harte Abdruckmaterialien eingesetzt werden, um ein Wiedereinsetzen der Abdruckabutments zu ermöglichen.

Stents, die die Präzision zwischen den Befestigungen garantieren, können bei geschlossenen Löffeln im Abdruckstadium nicht benutzt werden, da sonst der Abdruck nicht entfernt werden kann, ohne ihn vom Stent und den Abutments

**Abb. 1:** Miratray® Implant für Ober- und Unterkiefer, erhältlich in klein, medium und groß. **Abb. 2:** Kompletter Oberkieferabdruck für fünf Implantate mit Miratray® Implant nach intraoraler Entfernung. **Abb. 3:** Abdruckabutment offener Löffel auf einem Implantat, zweiter Prärmolar.





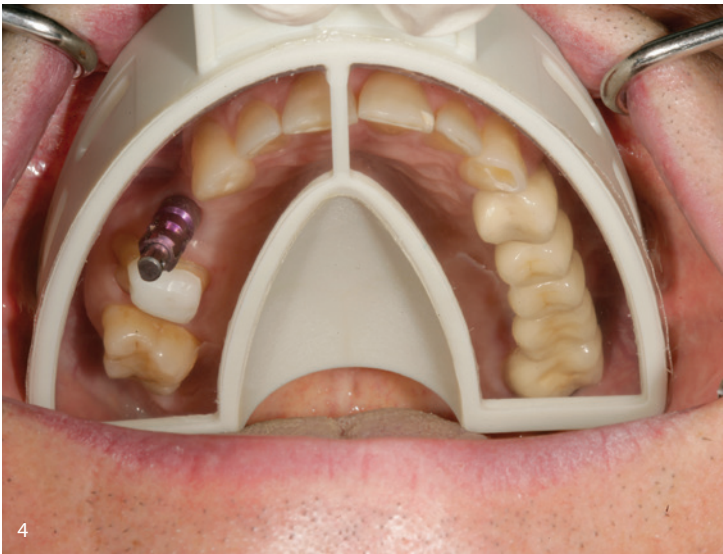

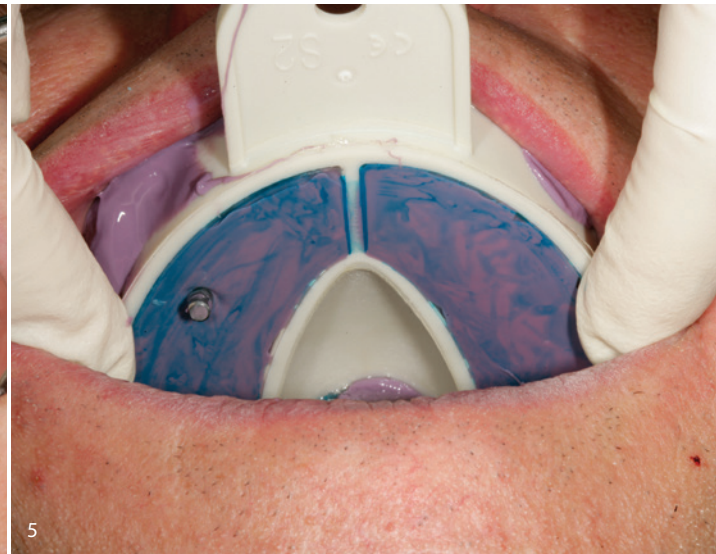

**Abb. 4:** Miratray Implant, eingesetzt zur Demonstration des Abdruckabutments im Löffel mit Abdruck des gesamten Oberkiefers. **Abb. 5:** Intraoral eingesetztes Miratray Implant, gefüllt mit Abformmasse, der Haltestift durchsticht die transparente Folie des Löffels.

abzureißen. Wenn ein Stent zur Verifizierung des Masterabdrucks gewünscht wird, wird eine zusätzliche Sitzung zur Anpassung notwendig. Außerdem kann dies dazu führen, dass das Labor den Abdruck vor Herstellung der Prothese abändern muss. Aus diesem Grund bieten offene Abdrucklöffel dem Behandler sowie dem Labor erhebliche Vorteile. Sie erlauben den Einsatz von Abdruckmaterialien mit größerer Endhärte, was den Vorteil hat, dass die Befestigungen in exaktem Verhältnis zueinander in richtiger Orientierung erfasst werden. Ein Stent kann bei

der Abdrucknahme angefertigt werden, was eine zusätzliche Sitzung zur Verifizierung des Masterabdrucks unnötig macht. Da die Abutments bei intraoraler Entfernung in dem Abdruck eingebettet sind, eliminiert man außerdem Probleme, die bei der Reinsertation der Abutments in den Abdruck entstehen können.

Bei der Technik des offenen Löffels wurden Abdrücke traditionell entweder durch die Herstellung eines maßgefertigten Löffels mit Öffnungen in der okklusalen Oberfläche oder mithilfe von handelsüblichen Löffeln, deren Öffnungen in

der okklusalen Oberfläche angepasst wurden, genommen. Bei der Entscheidung für einen maßgefertigten Löffel entstehen zusätzliche Kosten und ein höherer Zeitaufwand, da vor Herstellung des Löffels im Labor ein Vorabdruck und ein Modellguss notwendig werden. Die große Herausforderung bei beiden Techniken ist die, dass man beim Einsetzen des mit Abdruckmaterial gefüllten Löffels diesen so lange drehen muss, bis die langen Stifte an den vorgegebenen okklusalen Öffnungen austreten. Diese Herausforderung steigt mit

ANZEIGE

# METASYS GREEN&CLEAN

## DESINFEKTION

### ALLES CLEAN AUS EINER HAND

- >> optimale Hygiene in allen Bereichen der zahnärztlichen Praxis
- >> umfassende Lösung im Sinne aller Hygieneanforderungen und Richtlinien
- >> Sicherheit und Infektionsschutz





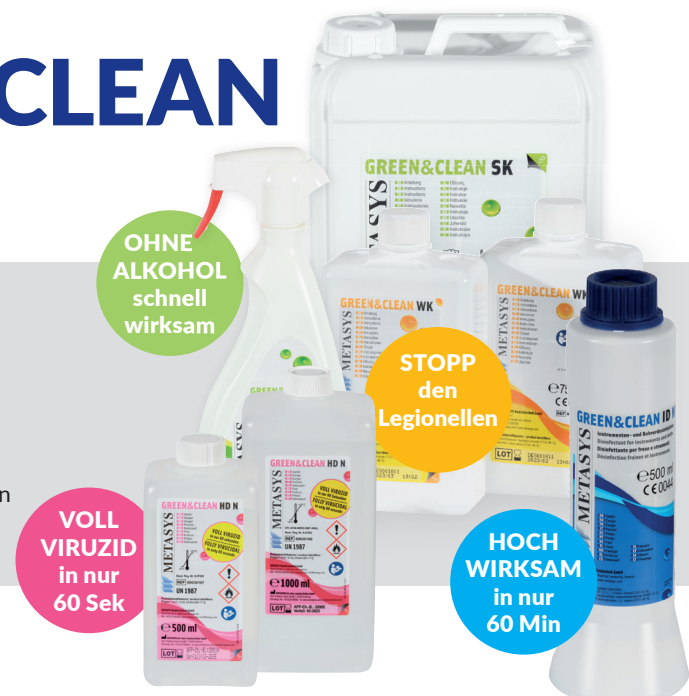

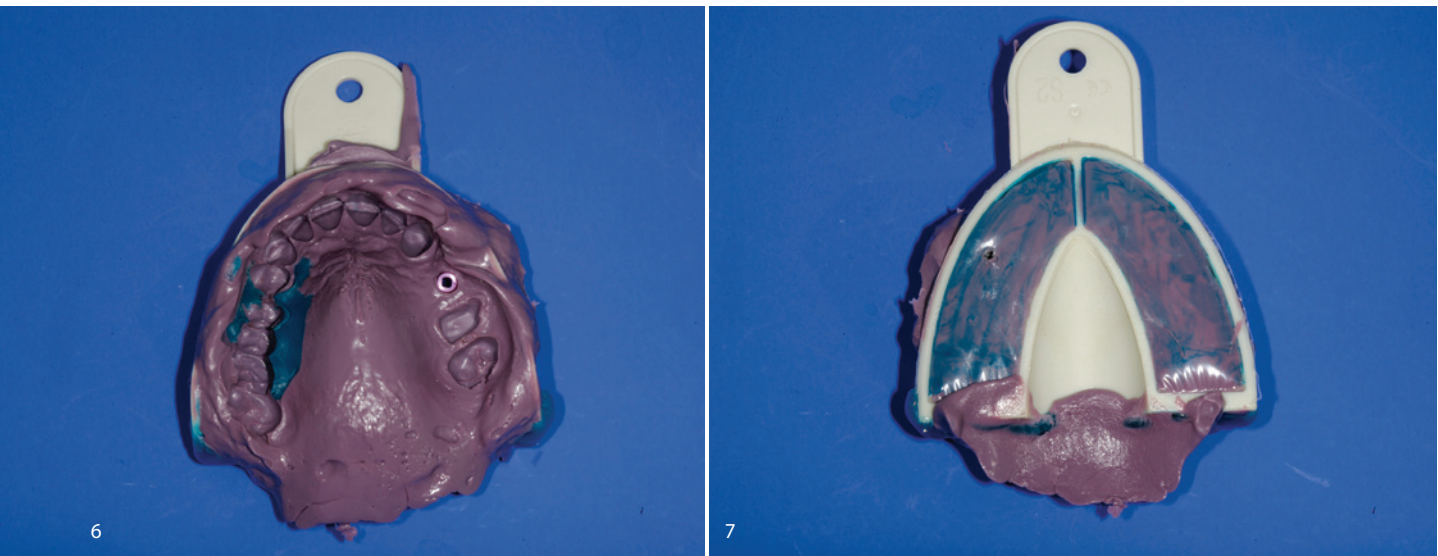

**Abb. 6:** Abdruck nach intraoraler Entfernung mit Sicht auf das eingebettete Abdruckabutment des offenen Löffels. **Abb. 7:** Außenseite des Miratray Implant-Abdrucks nach Entfernung des langen Stiftes aus der transparenten Folie.

der Anzahl der Befestigungen im Kiefer sowie bei Befestigungen.

### Miratray Implant Advanced Tray

Das Miratray® Implant Tray vereinfacht diesen Prozess der Abformung mit offenem Löffel. Der Löffel ist erhältlich in je-

weils drei Größen für Ober- und Unterkiefer. Jeder Löffel ist einzigartig im Design (Abb. 1). Die okklusale Oberfläche ist mit einer transparenten Folie bespannt, sodass die Köpfe der intraoralen Stifte gut sichtbar sind. Retentionsschlitze und eine Innenkante sorgen für eine mechanische Retention und vermeiden somit das Herausquellen des Abdruckmaterials. Wenn

der Behandler diese Wirkung durch ein PVS-Löffeladhäsiv verstärken will, sollte er dieses nicht auf der Folienoberfläche aufbringen, da ansonsten die Sichtbarkeit der Stifte bei Einsatz des Löffels negativ beeinflusst werden kann. Außerdem sei erwähnt, dass PVS-Löffeladhäsive an Puttymaterialien nicht haften und somit die Retention des Abdruckmaterials mittels Löffel nicht erhöht wird. An Materialien mit anderer Endhärte haftet der PVS-Löffel adhäsiv. Bei dieser Technik wird der Löffel mit geeignetem Abdruckmaterial gefüllt; es wird entweder ein Universal-PVS oder ein Löffel- bzw. Putty-PVS empfohlen. Der Löffel wird dann intraoral eingeführt und nach unten gedrückt, bis die Spitzen der Stifte durch die transparente Folie sichtbar werden. Jetzt muss der Behandler den Löffel noch weiter nach unten drücken, bis die Stifte die Folie durchstechen und deutlich sichtbar herausragen. Das Abformmaterial befindet sich in der Folie, sodass, im Gegensatz zu individuell angepassten Löffeln, die Abformmasse die Sicht auf die Spitzen der Abformstifte nicht beeinträchtigt.



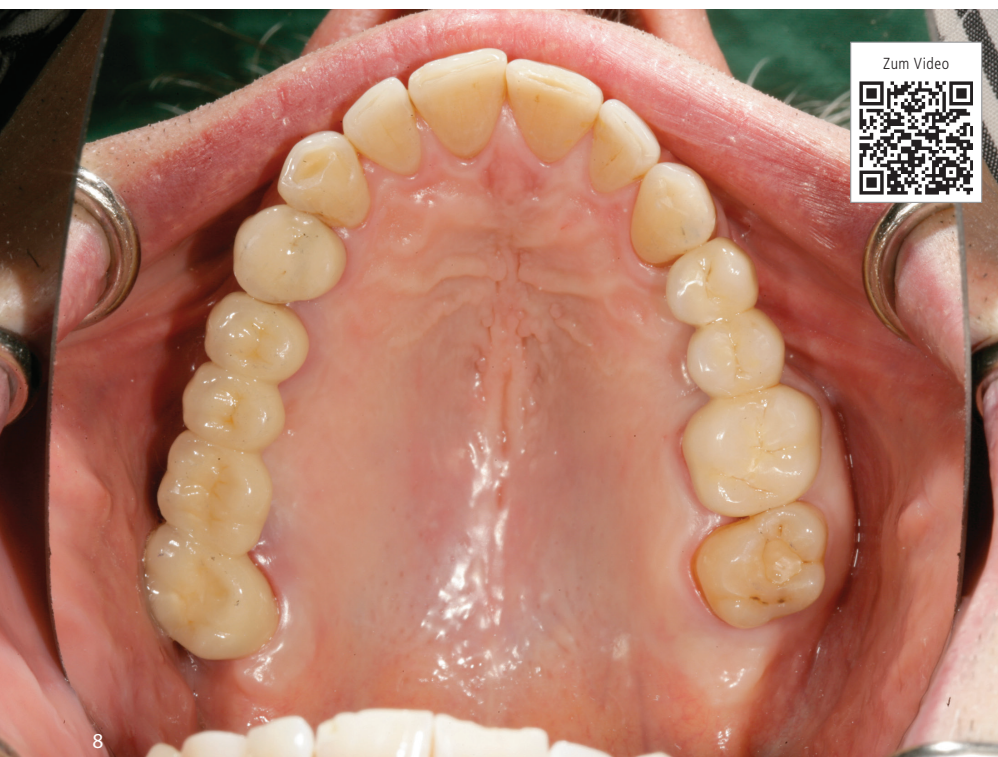

**Abb. 8:** Fertige Restaurationen mit Krone auf dem natürlichen Molar und zementierter Krone auf dem zweiten Prämolaren sowie Freidendbrücke am ersten Prämolaren.

Nach Aushärtung werden die Haltestifte gegen den Uhrzeigersinn gedreht und aus dem Abdruckmaterial entfernt. Der Abdruck kann dann aus dem Mund entfernt werden (Abb. 2). Die Ausgestaltung des Löffels ermöglicht einen Einsatz bei allen Abdrucksituationen, auch bei teilweise oder komplett unbezahnten Kiefern.

## Fallbeispiel

Der Patient stellte sich vor zur Einzelimplantation des zweiten Prämolaren im Oberkiefer mit Überkronung des benachbarten natürlichen Molars. Der Behandlungsplan beinhaltete die Restauration des zweiten Molaren mit individuellem Abutment sowie die Restauration des Behandlungsgebietes mit einer zementierten Freibrücke am ersten Prämolaren. Nach Präparation des Molaren wurde in offener Technik ein Implantatabformpfosten auf der Befestigung angebracht (Abb. 3). Es wurde nun sichergestellt, ob der Miratray® Implantatlöffel alle Zähne im Kiefer erfasst, ohne Zähne oder Weichgewebe zu schädigen (Abb. 4). Eine Polyvinylsiloxan-Abformmasse wurde in den gingivalen Bereich des Implantatabutments und in den Sulkus des präparierten Molars injiziert. Das Miratray® Implant wurde mit zusätzlichem Abdruckmaterial gefüllt und intraoral eingeführt. Durch Drücken des Löffels in gingivale Richtung konnte der lange Stift die transparente Folie okklusal

durchstechen (Abb. 5). Nach Aushärtung wurde der Stift aus der Abdruckmasse entfernt, der Löffel aus dem Mund genommen und zur Herstellung der prothetischen Arbeit an das Labor geschickt (Abb. 6 und 7). Es wurde ein Master-Abdruck erstellt, die Prothetik fertiggestellt und zum Einsatz zurückgegeben (Abb. 8).

## Fazit

Abformungen stellen den Implantologen vor eine große Herausforderung. Gute Abformungen sind der Schlüssel zu einer erstklassigen Restauration, Ungenauigkeiten zu Beginn können sich im Laufe der Behandlung vervielfachen und somit das Ergebnis der fertigen Arbeit beeinträchtigen. Aus diesem Grund muss der Behandler darauf achten, dass er bei der Abformung sehr genau und akkurat arbeitet, was dann im Labor weiterverfolgt werden sollte. Die Auswahl des richtigen Löffels und einer angemessenen Abformtechnik kann die Qualität der Abformung verbessern.

1 Samet N, Shofat M, Livny A, Weiss EI. A clinical evaluation of fixed partial denture impressions. J Prosthet Dent 2005; 94:112–117.

Silverstein LH, Kurtzman GM, et al.: The utilization of a preprosthetic extraoral verification stent for dental implant-supported reconstructions. Dent Today. 2002 Jan;21(1):88–91.

Kwon JH, Son YH, Han CH, Kim S.: Accuracy of implant impressions without impression copings: a three-dimensional analysis. J Prosthet Dent. 2011 Jun;105(6):367–73.



DR. GREGORI M. KURTZMAN

### Vita:

- Niedergelassener Zahnarzt in Silver Spring, Maryland
- Früher als Privatdozent an der Universität Maryland, Abt. für Endodontie, Prothetik und operative Zahnheilkunde, tätig
- Referent auf nationaler und internationaler Ebene
- Seit 2006: Von Dentistry Today jährlich für seine Verdienste in der Weiterbildung ausgezeichnet

### HAGER & WERKEN GMBH & CO. KG

Ackerstraße 1  
47269 Duisburg  
www.hagerwerken.de

ANZEIGE



OEMUS MEDIA AG



Sie können schreiben?  
Kontaktieren Sie uns.

  dentalautoren.de

# sharing is caring.

Teilen Sie Ihr Wissen. Werden Sie Autor.