

„Schwarze Dreiecke“ verschwinden lassen

Restaurativ gesteuerte Papillenregeneration

Autor_ Dr. David Clark

Das sogenannte schwarze Dreieck stellt für den Zahnarzt eine erhebliche ästhetische Herausforderung dar. Eine innovative, minimaltraumatische und zuverlässige Herangehensweise wird unter Verwendung von Diastema-Verschlussmatrizen und Interproximatoren erreicht.

Patientenfall

Der folgende Patientenfall verdeutlicht, dass jede restaurative Behandlung mit Berücksichtigung des Approximalbereichs auch immer möglichen Anlass für eine Papillenregeneration gibt. Die Abbildungen 1 bis 3 zeigen die Situation vor und unmittelbar nach der Behandlung und weitere sechs Wochen später. Der Ausgangsbefund waren insuffiziente Silikatfüll-

lungen an Zahn 12 mesial und an Zahn 11 distal. Die 86-jährige Patientin wünschte die Behandlung nur eines Approximalraums. Nach Gabe eines Lokalanästhetikums wurde Kofferdam gespannt. Abbildung 4 zeigt zeitgemäße nicht-retentive Kompositpräparationen mit nahtlosem Randübergang.

Krümmung für direkte Kompositfüllung

Die neuartige Diastema-Verschlussmatrize (Bio-clear Matrix System, Vertrieb über Fa. American Dental Systems, Vaterstetten) weist eine gleichmäßige (aber trotzdem aggressive) zervikale Krümmung auf (Abb. 5). Diese Krümmung ermöglichte eine Gestaltung der direkten Kompositfüllung, die die

Abb. 1_ Vor der Behandlung. Insuffiziente Silikatfüllungen und abgestumpfte Papille („schwarzes Dreieck“).

Abb. 2_ Unmittelbar nach der Behandlung.

Abb. 3_ Sechs Wochen nach der Behandlung: sehr gute Papillenreaktion auf die restaurative Behandlung.

Abb. 4_ Die Präparationen sind nicht direkt abgeschrägt, sondern lassen sich eher als tellerförmig mit „nahtlosem Übergang“ beschreiben.



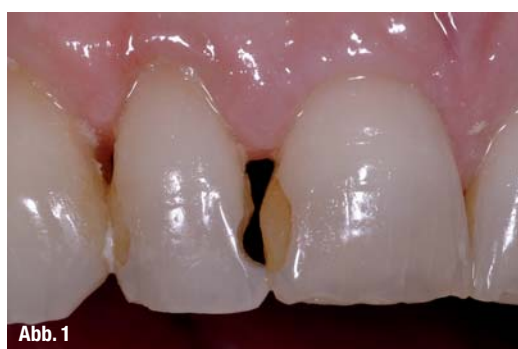

Abb. 1



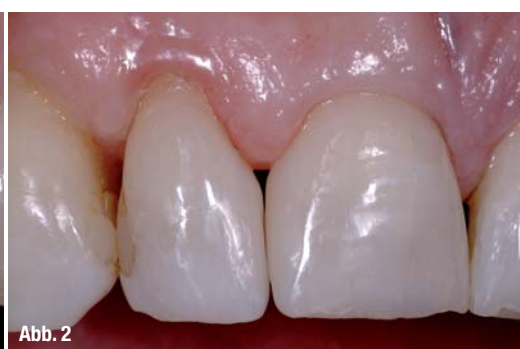

Abb. 2



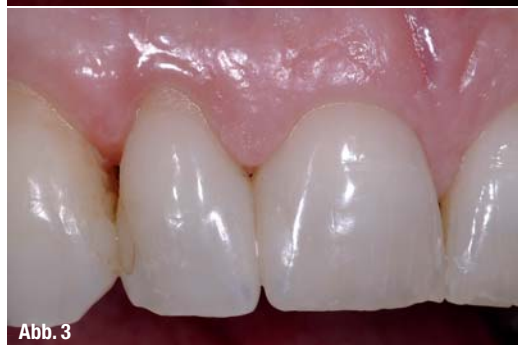

Abb. 3



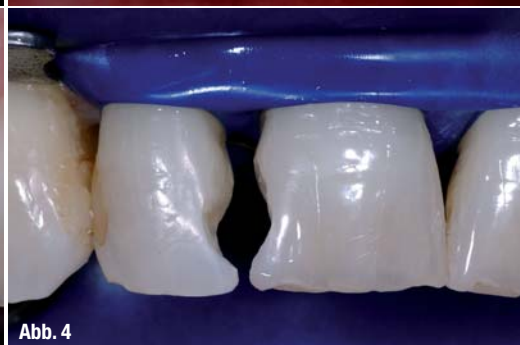

Abb. 4



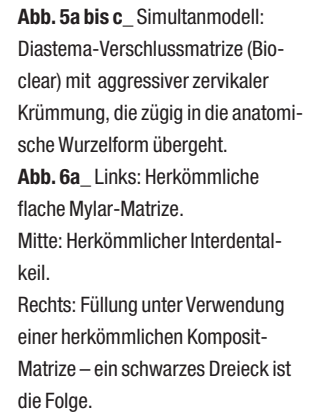

Bei einem herkömmlichen Interdentalkeil entsteht im Zervikalbereich eine flache Form. Eine solche Kontur erzeugt aber nicht den für die Regeneration der Papillen erforderlichen statischen Druck (Abb. 6). Zum anderen weist die Matriz e eine perfekte anatomische Form auf – mit stark ausgeprägten palatalen, approximalen und fazialen Flächen. Hierdurch kann der Zahnarzt die Matriz e nach der Lichthärtung einfach entfernen; ein approximales Finieren ist kaum oder gar nicht erforderlich.

2010 2009




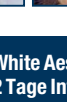

Referenten:

Dr. Marcus Striegel
Dr. Thomas Schwenk

Spezialisten der Ästhetischen Zahnheilkunde DGÄZ

2019

White Aesthetics and Function under your control 2 Tage Intensiv-Workshop (Theorie & Hands On)	695,- € inkl. MwSt.
2A 13./14.11.2009 Nürnberg Freitag 14:00 – 19:30 & Samstag 09:30 – 16:30	
Red Aesthetics under your control 2 Tage Intensiv-Workshop (Theorie & Hands On)	695,- € inkl. MwSt.
2B 11./12.12.2009 Nürnberg („Christkindlesmarkt-Kurs“) Freitag 14:00 – 19:30 & Samstag 09:30 – 16:30	

White Aesthetics and Function under your control 2 Tage Intensiv-Workshop (Theorie & Hands On)	695,- € inkl. MwSt.
1A 14./15.05.2010 Nürnberg Freitag 14:00 – 19:30 & Samstag 09:30 – 16:30	
Red Aesthetics under your control 2 Tage Intensiv-Workshop (Theorie & Hands On)	695,- € inkl. MwSt.
1B 25./26.06.2010 Nürnberg Freitag 14:00 – 19:30 & Samstag 09:30 – 16:30	
White Aesthetics and Function under your control 2 Tage Intensiv-Workshop (Theorie & Hands On)	695,- € inkl. MwSt.
2A 19./20.11.2010 Nürnberg Freitag 14:00 – 19:30 & Samstag 09:30 – 16:30	
Red Aesthetics under your control 2 Tage Intensiv-Workshop (Theorie & Hands On)	695,- € inkl. MwSt.
2B 10./11.12.2010 Nürnberg („Christkindlesmarkt-Kurs“) Freitag 14:00 – 19:30 & Samstag 09:30 – 16:30	

Bei gemeinsamer Buchung von A und B Kursen beträgt der Preis **1.250,- €**
 Kursteile aus 1 und 2 können auch getauscht werden!
 Weitere Informationen unter:
www.praxis-striegel.de/praxis/kurse.html

Kursinhalte unter:
www.praxis-striegel.de

Dr. Marcus Striegel • Dr. Thomas Schwenk • Ludwigsplatz 1a • 90403 Nürnberg
Tel.: 09 11/24 14 26 • Fax: 09 11/2 41 98 54 • E-Mail: info@praxis-striegel.de

Kursinhalte unter:
www.praxis-striegel.de

Abb. 6b Links: Vor der Behandlung.

Rechts: 6 Wochen nach der Behandlung mit Diastema-Matrize und Interproximator, sehr gute Paillenreaktion auf die restaurative Behandlung.

Abb. 7 Ansicht der vollständig eingesetzten Diastema-Verschluss-matrizen von vestibulär.

Abb. 8 Ansicht der Matrizen im Gegenlicht: Die gingivale Kante der Matrizte verläuft 3 mm subgingival.



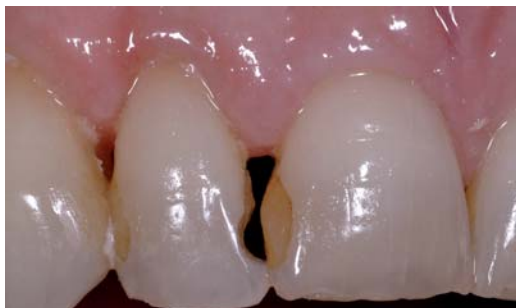

Abb. 6b



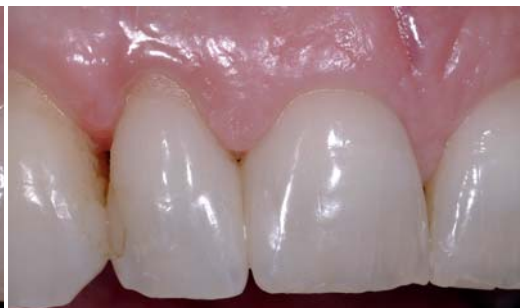

Abb. 6b



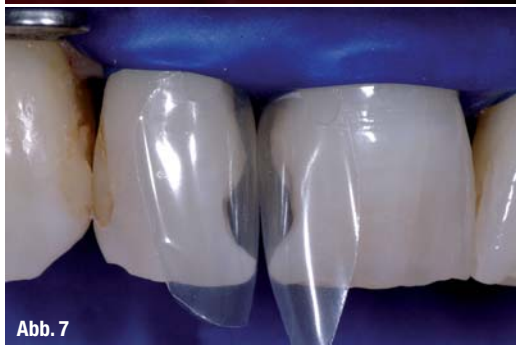

Abb. 7



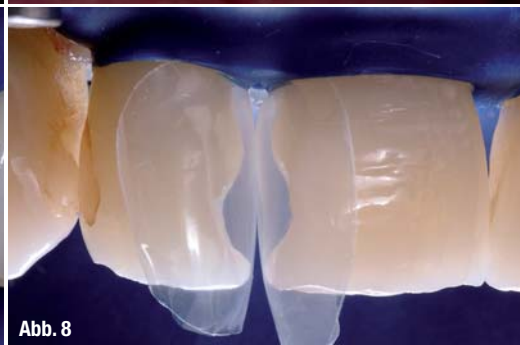

Abb. 8

Bei einer extrem glatt polierten Füllung ohne gingivaler Stufe lässt sich ein optimaler Gewebezustand erzielen, selbst wenn der Saum stark abgerundet ist. Dieses moderne Konzept einer zervikalen Krümmung steht im Kontrast zu der veralteten Auffassung, die gingivalen Zahnzwischenräume bei Zahnersatz und Füllungen müssten flach sein.

_Selbststabilisierend konzipiert

Während der weiteren Behandlung bleiben beide Matrizen in ihrer Position (Abb. 7 bis 10). Das Total-Etch-Verfahren ist nach wie vor das zuverlässigste Verfahren für die Adhäsion an – insbesondere unpräpariertem – Schmelz (Abb. 11). Die Bioclear-Matrizen sind selbststabilisierend konzipiert. Nach dem Aufbringen des Adhäsivs wird zunächst eine kleine Menge Flowable-Komposit sorgfältig mit der Spritze in beide Kavitäten injiziert, um zunächst diesen wichtigen Zervikalbereich auszufüllen (Abb. 12). Wichtig in dieser Phase ist das Arbeiten unter starker Vergrößerung. Dieses Vorgehen ist inzwischen Standard, wenn es darum geht, die Weichgewebereaktion zu optimieren.

Für diesen ersten Schritt ist ein Flowable-Komposit einem pastösen Produkt vorzuziehen, das sich unter beengten Platzverhältnissen ohne Hohlraumbildung und ohne Verschiebung der Matrizen kaum einbringen ließe.

_Interproximatoren für optimale Kontakte

Sobald auf den zervikalen Bereich Flowable aufgebracht wurde (Abb. 13), werden mit einem Interproximator (Bioclear) (Abb. 14) die Zähne separiert, aber nur soweit, dass die Schichtstärke der Mylar-Matrizen kompensiert wird. Ohne Separation könnte sich nach Entfernen der Matrizte der Kontakt öffnen. Der Interproximator wird bevorzugt, weil dank der weichen Substanz dieses speziellen Stabilisators/Separators die palatinale Gingiva nicht schmerzt. Bei herkömmlichen Keilen, die nahe dem Gaumen eingesetzt werden, treten häufig Schmerzen oder Beschwerden auf, selbst wenn der Patient lokal anästhesiert ist. Anschließend wird Komposit in Pastenform auf die auspolymerisierte Schicht Flowable

Abb. 9 Ansicht der Matrizen im Gegenlicht: Mit einem Tropfen Wasser wurde das Einführen erleichtert. Die Matrizen sind ideal adaptiert, und der gekrümmte Rand verlässt nicht den Sulkus, sodass Blutungen selten sind.

Abb. 10 Ansicht von palatinal: anatomische Form der Matrizen.

Abb. 11 Aufgetragenes Ätzelgel: beim Spülen kann ein Finger leicht auf die Matrizen aufgesetzt werden.

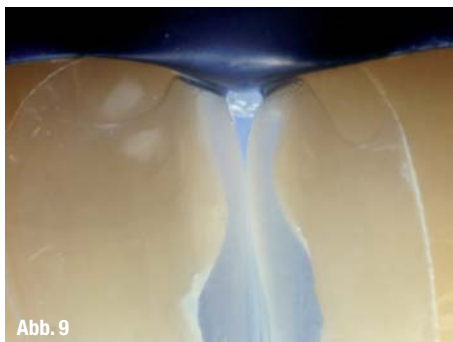

Abb. 9



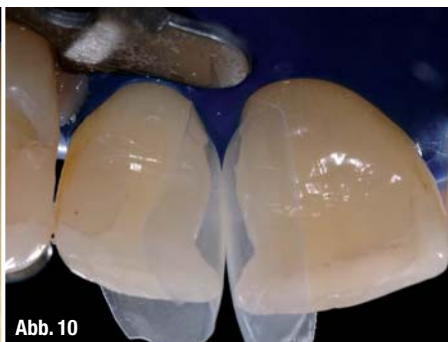

Abb. 10



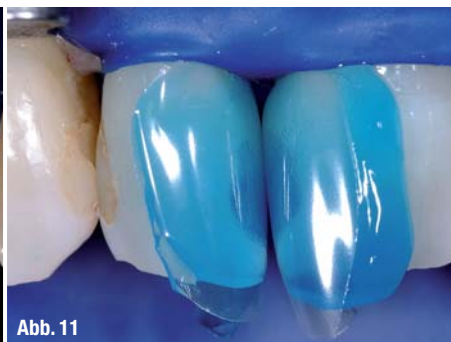

Abb. 11

ERHALTEN SIE IHR
LÄCHELN MIT *HiLite* IN WENIGER
ALS 10 MINUTEN



HiLite®

DUAL ACTIVATED BLEACHING SYSTEM

- Einfache Handhabung
- Aufhellungen von bis zu zwei Farbhelligkeitsstufen sind in nur einer Sitzung möglich
- Keine weiteren kostspieligen und nutzerunfreundlichen Geräte zur Anwendung nötig
- 15 Jahre klinische Erfahrung und zufriedene Patienten
- 140 bis 160 Anwendungen pro Set



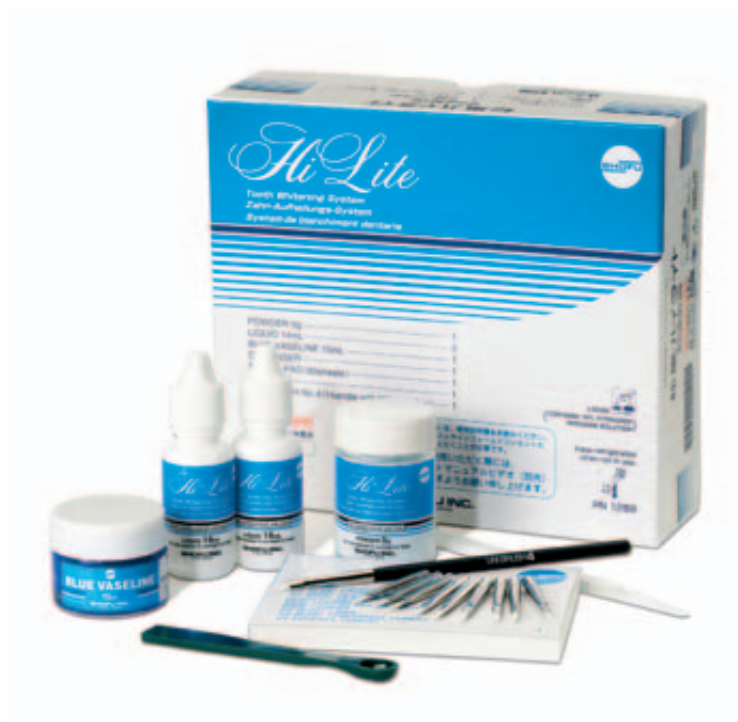

Das dual aktivierte Bleaching-System für vitale und devitale Zähne ist ein Fortschritt in der ästhetischen Zahnheilkunde. In Fällen von punktuelltem Aufhellen oder Vorbehandlung von dunklen Tetrazyklin-Bändern zwecks Farbangleichung wirkt SHOFUs **HiLite** in Verbindung mit einer Polymerisationslampe innerhalb von 8 bis 10 Minuten.



SHOFU DENTAL GMBH

Am Brüll 17 · D-40878 Ratingen
Telefon 0 21 02/86 64-0 · Fax 0 21 02/86 64-64
E-mail: info@shofu.de · www.shofu.de

Abb. 12_ Simultanmodell. Links:

Aufbringen der ersten Schicht
Flowable.

Mitte: Schicht von 2 mm aufbringen
und lichterhärten.

Rechts: Zu Demonstrationszwecken
wurden hier
die Matrizen entfernt, das Material
teilweise extrudiert, um die zervikale
Form und die vollständige Integrität
des Randes zu zeigen.



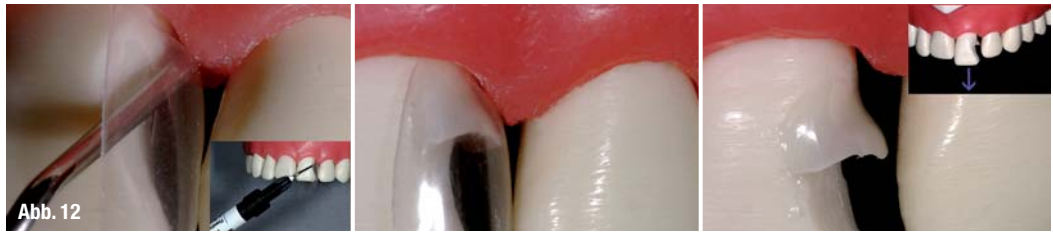

aufgebracht. Es kann vorher noch ein kleiner Tropfen Flowable (oder Adhäsiv) aufgetragen werden, um die Füllung zu „schmieren“ und Kanten oder Hohlräume zu vermeiden.

Glatte und extrem stabile Oberfläche

Nach Entfernung des Interproximators und der Matrizen bewegen sich die Zähne wieder in ihre Position zurück und schaffen einen ordnungsgemäßen Approximalkontakt. Nach Entfernung der Matrice wird die glatte und extrem stabile Oberfläche erkennbar. Das neue Ziel bei Kompositfüllungen und -aufbauten ist es, approximales Finieren weitestgehend zu vermeiden, da sich direkt an der Kontaktfläche zwischen Mylar und Komposit von alleine keine Sauerstoffinhibitionsschicht bildet.

In Mikroskopuntersuchungen wurde intraoral und an extrahierten Zähnen festgestellt, dass eine direkt durch Mylar geformte approximale Kontur unbearbeitet jahrelang oder gar jahrzehntelang spiegelglatt bleibt. Vom Zahnarzt „polierte“ Approximalbereiche erscheinen dagegen oft gerillt, rau und verfärbt.

Stabile Papillenhöhe

Unter der Literatur zum Thema Papillenverlust ist die Studie von Tarnow inzwischen der Maßstab für die Prognose der stabilen Papillenhöhe, berechnet aus dem Abstand zwischen Knochenkamm und Kontakt. Diese Studie, durchgeführt an 288 Patienten, zeigte, dass bei einem Kontaktpunkt nicht weiter als 5,0 mm vom Kieferkamm entfernt in 100% der Fälle eine Papille vorhanden war. Bei einem Abstand von 7,0 mm war sie in nur 27 % der Fälle vorhanden. In der klinischen Realität gibt es jedoch weitere wichtige Aspekte, die den von Tarnow genannten Wert

von 5 mm in die eine oder andere Richtung verschieben. Es gibt viele Faktoren, die die Höhe der Papille beeinflussen können. Neben dem Abstand zwischen Kontaktpunkt und Knochenkamm sind dies der Abstand zwischen den Zahnwurzeln, das Zahnprofil im Zervikalbereich (Rundung der klinischen Krone), die Mundhygiene, eventuelle kieferorthopädische Behandlung beim Erwachsenen, die Okklusion, systemische Faktoren, traumatisch bedingte Veränderungen sowie iatrogene Faktoren.

In einer inzwischen klassischen Untersuchung wurden bei 16 Probanden (Zahnmedizinstudenten) je zwei Papillen chirurgisch abgetrennt. Von den 32 Papillen erreichten 22 nicht wieder ihre vorige Größe – das sind erschreckende 69 Prozent.

Schlussfolgerung

Bisher gibt es erst sehr wenige spezielle Hilfsmittel oder Techniken für eine durch restaurative Maßnahmen gesteuerte Papillenregeneration. Frühere Versuche, mit Komposit-Direktrestaurationen sowohl ein Diastema zu schließen als auch die Papille zu regenerieren, endeten oft mit einer nicht unerheblichen Beeinträchtigung des Parodonts.

Die Interdentalepapille ist nicht nur ästhetisch, sondern auch funktionell wichtig. Durch eine anatomisch ideale Gestaltung von Füllung im Approximalbereich kann ein geeignetes „Gerüst“ geschaffen werden, an denen sich diese wertvolle gingivale Struktur wieder aufbauen kann. Die hier vorgestellte Kompositfülltechnik mit extrem abgerundeten Formen im „Spritzgussverfahren“ ist eine ganz neue Vorgehensweise.

Wieder einmal ermöglicht es uns der technische Fortschritt, bisher nicht vorstellbare Behandlungen durchzuführen.

Abb. 13_ Eine erste Schicht Flowable wird eingebracht und polymerisiert.

Abb. 14_ Interproximator aus weichem Silikon: es entstehen keine typischen Beschwerden wie bei herkömmlichen Keilen, die nahe dem Gaumen eingesetzt werden.



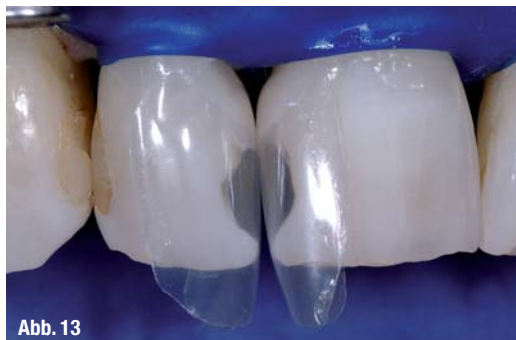

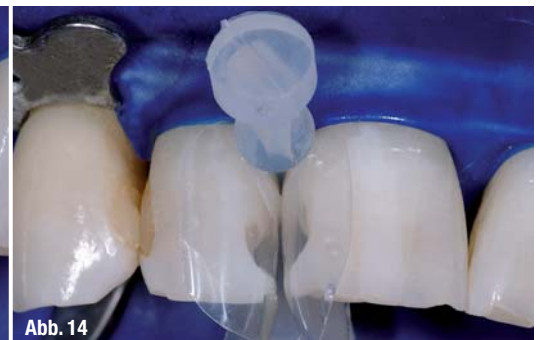

Alle Lernmittel/Bücher
zum Kurs inklusive!

Implantologie ist meine Zukunft ...

Schon mehr als 1.000 meiner Kollegen und Kolleginnen haben das erfolgreiche und von erfahrenen Referenten aus Wissenschaft und Praxis getragene DGZI-Curriculum erfolgreich abgeschlossen. Mit 100% Anerkennung durch die Konsensuskonferenz ist das Curriculum der DGZI eines der wenigen anerkannten Curricula und Aufbaustudium auf dem Weg zum Spezialisten Implantologie und zum Master of Science.

STARTTERMIN

Kurs 150 ► 29. Januar 2010

DGZI-Curriculum – Ihre Chance zu mehr Erfolg!

Neugierig geworden? Rufen Sie uns an und erfahren Sie mehr über unser erfolgreiches Fortbildungskonzept!

DGZI – Deutsche Gesellschaft für Zahnärztliche Implantologie e.V.
Fortbildungsreferat, Tel.: 02 11/1 69 70-77, Fax: 02 11/1 69 70-66, www.dgzi.de
oder kostenfrei aus dem deutschen Festnetz: 0800–DGZITEL, 0800–DGZIFAX



DGZI
Deutsche Gesellschaft für
Zahnärztliche Implantologie e.V.