

Ein- und Zwei-Feilensysteme reduzieren die Anzahl der notwendigen Schritte einer endodontischen Behandlung mit Feilen und erleichtern die mechanische Formgebung für eine mögliche chemische Reinigung und anschließende Obturation. Der folgende Patientenfall beschreibt das erfolgreiche Instrumentieren u. a. mit den vollrotierenden Systemen F360 und F6 SkyTaper.

Schritt für Schritt durch die Revisionsbehandlung

Dr. Günther Stöckl

Dr. Günther Stöckl
[Infos zum Autor]



Komet Dental
[Infos zum Unternehmen]



Literatur



Für eine sichere Aufbereitung werden häufig reziproke Systeme empfohlen. Diese scheinen aber zu einer größeren apikalen Extrusion von Debris zu führen.^{1,2} Rotierende Feilen wie F360 können sicher in stark gekrümmten Kanälen eingesetzt werden und respektieren den originären Kanalverlauf.³ Ebenso scheinen vollrotierende Systeme besser innerhalb des Kanalsystems zentriert zu bleiben.⁴ Insbesondere das F360-System (Komet Dental, Gebr. Brasseler, Lemgo) zeigt aufgrund seines doppel-s-förmigen Querschnitts eine

hohe Resistenz gegenüber zyklischer Ermüdung⁵ und führt im Vergleich zu anderen Systemen zu geringeren Dentinrissen während der Aufbereitung.⁶ Die mechanische Wurzelkanalpräparation erzeugt immer einen Smearlayer. Sowohl F360 und F6 SkyTaper (Komet Dental) zeigten in einer Studie von Dagna et al. keine statistischen Unterschiede bei der mechanischen Reinigungsleistung und erwiesen sich als effektiv.⁷ Aufgrund des schlanken 4 %- oder 6 %-Tapers kommt es auch nicht zu einem übermäßigen Verlust

von Dentin, was eine Verringerung der Frakturresistenz des Zahnes bedeuten würde.⁸

Der Patientenfall

Ein 53-jähriger Patient wurde vom Hauszahnarzt überwiesen mit der Bitte, vor geplanter prothetischer Versorgung eine endodontische Revisionstherapie an den Zähnen 25 und 27 durchzuführen (Abb. 1). Beide Zähne reagierten auf die Sensibilitätsprüfung mit CO₂-Schnee negativ. Auf Perkussion reagierte

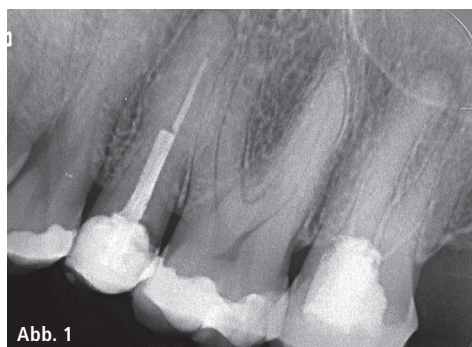

Abb. 1



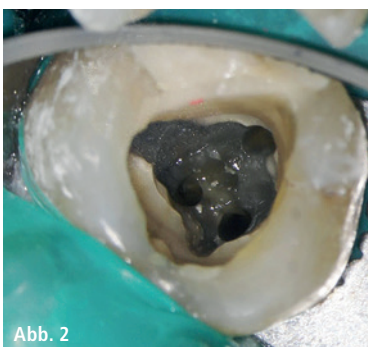

Abb. 2



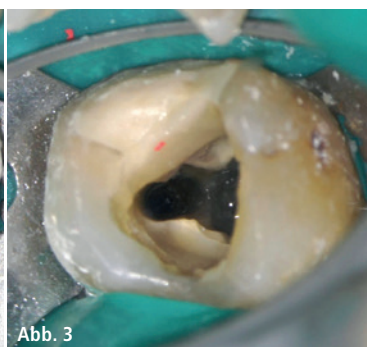

Abb. 3

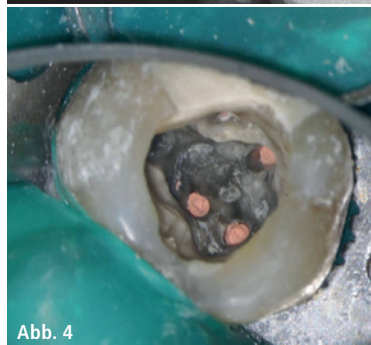

Abb. 4

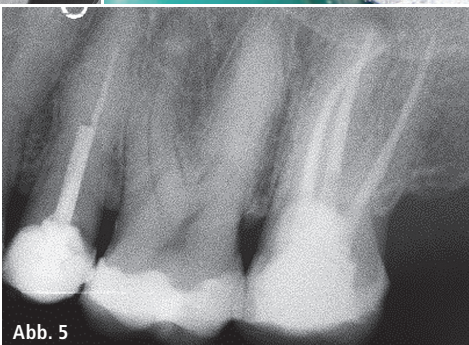

Abb. 5

Abb. 1: Die Ausgangsröntgenaufnahme zeigt unzureichende Wurzelfüllungen an den Zähnen 25 und 27. Die vorhandene Wurzelfüllung des Zahnes 25 stellt sich nicht in der Mitte der Wurzel dar. – **Abb. 2 und 3:** Klinisches Bild nach mechanischer Aufbereitung der Kanalsysteme mit F360 an Zahn 26. – **Abb. 4:** Klinisches Bild nach Obturation der Kanalsysteme. – **Abb. 5:** Röntgenkontrollaufnahme nach Obturation an Zahn 26. Die originäre Krümmung der mesialen Wurzel konnte sehr gut erhalten werden.

Zahn 27 stark positiv. Die endodontische Diagnose lautete für beide Zähne:

- Pulpastatus: pulpless and infected
- Periapikaler Status: Zahn 25 chronische apikale Parodontitis und Zahn 27 akute Exazerbation einer chronischen Parodontitis

Im Anschluss an die Aufklärung über die Behandlungsoptionen wünschte der Patient die endodontische Revisionsbehandlung. Nach Infiltrationsanästhesie und Applikation von Kofferdam wurde die Zugangskavität unter dem OP-Mikroskop (OMS2350, Zumas Medical, Jiangsu/China) mit dem Endo Access Kit (4646, Komet Dental) angelegt. Nach Darstellung des Pulpenkammerbodens, des alten Obturationsmaterials und der Kanalarificien mit extralangen Rosenbohrern (H1SML, Komet Dental) erfolgte die intrakanaläre Diagnostik. Es konnten vier Kanalsysteme dargestellt werden. Die Entfernung des koronalen Anteils des alten Füllmaterials wurde mit dem Guttapercha Remover (GPR2L21, Komet Dental) durchgeführt. Die restliche Entfernung und das Sondieren der Kanalsysteme wurde mit Handfeilen bis zur ISO-Größe 012 (17525, Komet Dental) vorgenommen. Die Länge der Kanalsysteme wurde mit Handfeilen mit dem EndoPilot mobil endometrisch bestimmt (EP0013, Komet Dental). Es erfolgte die maschinelle Etablierung eines Gleitpfades mit dem PathGlider (PG03L25, Komet Dental) und die Aufbereitung der Kanalsysteme unter kontinuierlicher Spülung mit 6 % NaOCl (CanalPro NaOCl, Coltène/Whaledent, Langenau). Die durch apikales Gauging bestimmte Größe der Kanalsysteme ergab in den bukkalen Wurzeln eine notwendige Aufbereitung bis zur ISO-Größe 035 und in der palatinalen bis zur ISO-Größe 055. Mechanisch aufbereitet wurde mit den F360-Feilen (F04L25) im EndoPilot bei 1,8 Ncm und 350/min (Abb. 2 und 3). Jedes Kanalsystem wurde anschließend chemisch mit CanalPro NaOCl und jeweils 3x30 Sekunden mit der Spülspritze SF65 schallaktiviert (4615, Komet Dental) gereinigt. Die letzte aktivierte Spülsequenz wurde mit 17 % EDTA (CanalPro EDTA, Coltène/Whaledent) durchgeführt. Danach wurden die Kanalsysteme mit den zum System passenden Papierspitzen (F360 Papierspitzen PPF04) getrocknet. Die Obturation der Kanalsysteme wurde in einer Hybridtechnik mittels „continuous wave-Technique“ (Downpack) und „Multi-Fill-Technik“ (Backfill) mit zum System passender Guttapercha (F360 Guttaperchaspitzen, GPF04) und einem Sealer auf Epoxid-Polymer-Basis durchgeführt (EasySeal, Komet Dental) (Abb. 4). Die temporäre koronale Restauration des Zahnes erfolgte mit einem dualhärtenden Composite (Dentin-Bond Evo/DentinBuild Evo Opak Weiß, Komet Dental). Die röntgenologische Kontrolle zeigte eine dichte Versiegelung des Kanalsystems (Abb. 5).

Beim nächsten Termin wurde nach Infiltrationsanästhesie der inserierte Stift freigelegt. Hierzu wurde nach zirkulär-gingivaler Präparation mit dem EndoGuard (H269Q GK, Komet Dental) der Aufbau ohne Gefahr einer





**NEUES
KURSFORMAT**

KURSE

Hygiene
QM

Online-Anmeldung/
Kursprogramm



www.praxisteam-kurse.de

SEMINAR A

Inklusive umfassendem Kursskript!

WEITERBILDUNG UND QUALIFIZIERUNG
HYGIENEBEAUFTRAGTE(R) FÜR DIE ZAHNARZTPRAXIS
20-STUNDEN-KURS MIT SACHKUNDENACHWEIS

Referentin: Iris Wälder-Bergob/Meschede

Seminarzeit: Freitag 12.00 – 19.00 Uhr, Samstag 9.00 – 19.00 Uhr

SEMINAR B

Inklusive umfassendem Kursskript!

AUSBILDUNG ZUR QUALITÄTSMANAGEMENT-
BEAUFTRAGTEN QMB

Referent: Christoph Jäger/Stadthagen

Seminarzeit: 9.00 – 18.00 Uhr

Kursgebühren

SEMINAR A

Kursgebühr ZA (pro Kurs) inkl. Kursskript	250,00 € zzgl. MwSt.
Kursgebühr ZAH (pro Kurs) inkl. Kursskript	199,00 € zzgl. MwSt.
Teampreis ZA+ZAH (pro Kurs) inkl. Kursskript	398,00 € zzgl. MwSt.
Teampreis Tagungspauschale (pro Kurs/Person)	98,00 € zzgl. MwSt.

SEMINAR B

Kursgebühr (pro Kurs) inkl. Kursskript	99,00 € zzgl. MwSt.
Tagungspauschale (pro Kurs)	49,00 € zzgl. MwSt.

ORGANISATION | ANMELDUNG

OEMUS MEDIA AG | Holbeinstraße 29, 04229 Leipzig
Tel.: 0341 48474-308 | Fax: 0341 48474-290
event@oemus-media.de | www.oemus.com



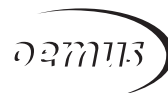

Dieser Kurs wird unterstützt durch:



Für das **Seminar A** (Weiterbildung und Qualifizierung Hygienebeauftragte(r)) oder das **Seminar B** (Ausbildung zur QM-Beauftragten) melde ich folgende Personen verbindlich an. Bitte beachten Sie, dass Sie pro Termin nur an einem Seminar teilnehmen können:

	Seminar A		Seminar B	
FAXANTWORT AN	Leipzig 16./17.09.2016	☐ ausgebucht		
0341 48474-290	Konstanz 23./24.09.2016	☐ ausgebucht		
	München 30.09./01.10.2016	☐	30.09.2016	☐
	Hamburg 07./08.10.2016	☐ ausgebucht	08.10.2016	☐
	Wiesbaden 04./05.11.2016	☐		
	Essen 11./12.11.2016	☐	12.11.2016	☐
	Baden-Baden 02./03.12.2016	☐	03.12.2016	☐

Name | Vorname

Die Allgemeinen Geschäftsbedingungen der OEMUS MEDIA AG (abrufbar unter www.oemus.com) erkenne ich an.

Praxisstempel

Datum | Unterschrift

E-Mail-Adresse (Bitte angeben! Sie erhalten Ihr Zertifikat per E-Mail.)

Abb. 6



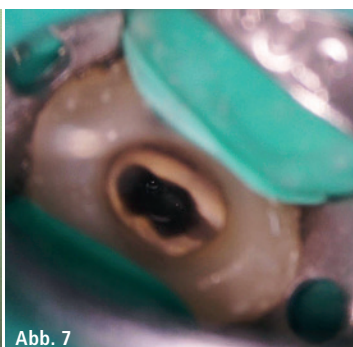

Abb. 7

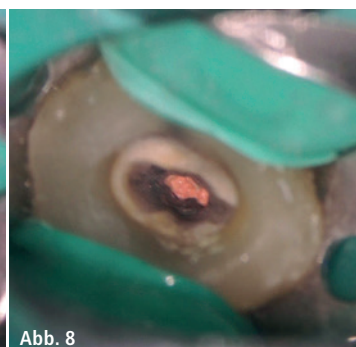

Abb. 8

Abb. 6: Entfernter Wurzelstift des Zahnes 25. – **Abb. 7:** Klinisches Bild nach mechanischer Aufbereitung der Kanalsysteme mit F6 SkyTaper. In der Tiefe ist die Aufteilung der Kanalsysteme erkennbar. – **Abb. 8:** Klinisches Bild nach Obturation der Kanalsysteme.

tieferen Präparation – aufgrund der nichtschneidenden Spitze – reduziert. Anschließend wurde unter optischer Kontrolle mit dem OP-Mikroskop und schallunterstützt (SonicLine SF70, Komet Dental) der Aufbruch der Zementschicht und die Lockerung des Stiftes vorgenommen, sodass dieser mit dem Gonon Post Removal System (FFDM PNEUMAT – Département Dentaire THOMAS, Bourges Cedex/France) entfernt werden konnte (Abb. 6). Im Anschluss daran wurde der Zahn mittels der Donut-Technik für die Möglichkeit der Kofferdamapplikation aufgebaut. Das alte Obturationsmaterial wurde mit dem Guttapercha Remover GPR und extralangen Rosenbohrern H1SML entfernt und es erfolgte die intrakanaläre Diagnostik. Aufgrund der nicht mittigen Lage der Projektion der alten Wurzelfüllung konnte bereits auf der Ausgangsröntgenaufnahme von einem zweiten Kanalsystem ausgegangen werden. Die Aufteilung der Kanäle konnte mit den extralangen Rosenbohrern unter Sicht dargestellt werden. Die restliche Entfernung und das Sondieren der Kanalsysteme wurden mit Handfeilen bis zur ISO-Größe 12 vorgenommen. Die Länge der Kanalsysteme

wurde mit Handfeilen mit dem EndoPilot mobil endometrisch bestimmt. Es erfolgte die maschinelle Etablierung eines Gleitpfades mit dem PathGlider und die Aufbereitung der Kanalsysteme unter kontinuierlicher Spülung mit 6 % NaOCl. Die durch apikales Gauging bestimmte Größe der Kanalsysteme ergab in beiden Kanalsystemen eine notwendige Aufbereitung bis zur ISO-Größe 035. Mechanisch aufbereitet wurde mit F6 SkyTaper (F06L25) im EndoPilot bei 2,2 Ncm (F6 025/030) sowie 2,8 Ncm (F6 035) und 300 Upm (Abb. 7). Jedes Kanalsystem wurde anschließend chemisch mit CanalPro NaOCl und jeweils 3x30 Sekunden mit der SF65 schallaktiviert gereinigt. Die letzte aktivierte Spülsequenz wurde mit 17 % EDTA (CanalPro EDTA, Coltène/Whaledent) durchgeführt. Anschließend wurden die Kanalsysteme mit den zum System passenden Papierspitzen (F6 SkyTaper Papierspitzen PPF06) getrocknet. Die Obturation der Kanalsysteme wurde in einer Hybridtechnik mittels „continuous wave-Technique“ (Downpack) und „Multi-Fill-Technik“ (Backfill) mit zum System passender Guttapercha (F6 SkyTaper Guttaperchaspitzen, GPF06) und einem Sealer auf Epoxid-Polymer-

Basis vorgenommen (EasySeal) (Abb. 8). Die temporäre koronale Restauration des Zahnes erfolgte nach Eingliederung eines Stiftes (Radix Anker, DENTSPLY DeTrey, Konstanz) mit einem dualhärtenden Composite (DentinBond Evo/DentinBuild Evo Opak Weiß). Im Anschluss wurde der Zahn mit einer provisorischen Krone geschützt (ProTemp Crown, 3M Deutschland, Neuss) und der Patient zur weiteren prothetischen Therapie an den Hauszahnarzt zurücküberwiesen.

Die röntgenologische Kontrolle zeigte eine dichte Versiegelung der beiden Kanalsysteme (Abb. 9 und 10).

Resümee

F360 und F6 SkyTaper holt diejenigen Endodontiespezialisten und endodontisch tätigen Zahnärzte ab, die darauf gewartet haben, eine einfache, sichere und zuverlässige maschinelle Aufbereitung mit der bewährten Vollrotation wiederzufinden. Durch die Möglichkeit des Einsatzes von Instrumenten mit 4 %- oder 6 %-Taper hat der Behandler die Möglichkeit, bei gewohnter Arbeitsweise auf die Kanalanatomie einzugehen und die Kanalsysteme entsprechend seiner Vorliebe mechanisch zu bearbeiten.



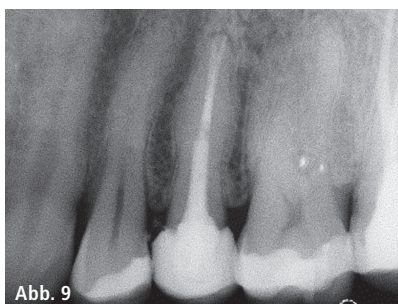

Abb. 9



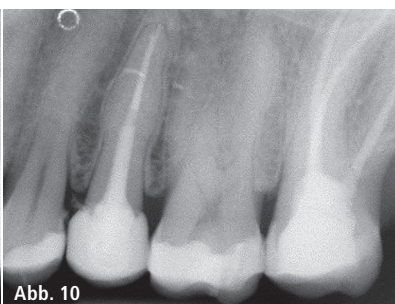

Abb. 10

Abb. 9 und 10: Röntgenkontrollaufnahmen nach Obturation und Stiftinsertion Zahn 25. Es lassen sich beide Kanalsysteme erkennen, die sich zudem in der Wurzel zentriert darstellen.

Kontakt

Dr. Günther Stöckl

Max-von-Müller-Straße 33

84056 Rottenburg

Tel.: 08781 201161

guenther.stoeckl@

zahnerhaltung-rottenburg.de

Kursreihe Endodontie

Für Einsteiger, Fortgeschrittene und Profis

Bis zu

17

1

Basiskurs

Sichere und professionelle Lösungen für Standardfälle

2

Fortgeschrittenenkurs

Sichere und professionelle Lösungen auch komplexer endodontologischer Probleme

3

Die Masterclass

Aufbaukurs für Fortgeschrittene

OEMUS MEDIA AG | Holbeinstraße 29 | 04229 Leipzig
Tel.: 0341 48474-308 | Fax: 0341 48474-290
event@oemus-media.de | www.oemus.com

Online-Anmeldung/
Kursprogramm

www.endo-seminar.de

Die Fachrichtung der Endodontie hat sich in den letzten 15 Jahren sehr stark weiterentwickelt und diversifiziert. Bei der ganzen Flut von Geräteentwicklungen und Materialien steht der praktisch tätige Zahnarzt berechtigterweise vor der Frage, welche Verfahren sinnvoll sind und in welchen Bereichen ein Mehraufwand kein besseres Resultat ergibt.

Genau hier greift die Kursreihe Endodontie ein. In den drei aufeinander aufbauenden Modulen erhalten die an der Endodontie interessierten Zahnärzte sinnvoll abgestimmte Behandlungskonzepte. So werden im Basiskurs häufige Probleme, mit denen Generalisten in der Praxis zu kämpfen haben, aufgegriffen und die häufigsten Ursachen für Misserfolge aufgedeckt. Es werden einfache und praxiserprobte Aufbereitungskonzepte und einfache Wurzelfülltechniken dargestellt.

Im Fortgeschrittenenkurs werden die Techniken verfeinert. Die Teilnehmer lernen Aufbereitungstechniken für ein weiteres Indikationsspektrum, moderne und wissenschaftlich gesicherte Desinfektionstechniken und thermoplastische Wurzelfülltechniken.

In der Masterclass schließlich wird Kompetenz in kleinen Gruppen durch Übungen am Operationsmikroskop erlangt. Hier werden seltenere, aber bedeutsame Therapietechniken wie Revisionen und Perforationsdeckungen mit MTA geübt und an Patientendemonstrationen in einer Live-OP dargestellt. Die im Phantomkopf von den Kursteilnehmern aufbereiteten und gefüllten Zähne werden röntgenologisch nachuntersucht.

1

Basiskurs

Ein kombinierter Theorie- und Demonstrationskurs

Termine 2016/2017

16. September 2016	14.00 – 18.00 Uhr	Leipzig
11. November 2016	14.00 – 18.00 Uhr	Essen
02. Dezember 2016	14.00 – 18.00 Uhr	Baden-Baden
12. Mai 2017	14.00 – 18.00 Uhr	Berlin
26. Mai 2017	14.00 – 18.00 Uhr	Warnemünde
13. Oktober 2017	14.00 – 18.00 Uhr	Essen
01. Dezember 2017	14.00 – 18.00 Uhr	Baden-Baden

4

2

Fortgeschrittenenkurs

Ein kombinierter Theorie- und Demonstrationskurs

Termine 2016/2017

17. September 2016	9.00 – 14.00 Uhr	Leipzig
12. November 2016	9.00 – 14.00 Uhr	Essen
13. Mai 2017	9.00 – 14.00 Uhr	Berlin
27. Mai 2017	9.00 – 14.00 Uhr	Warnemünde
14. Oktober 2017	9.00 – 14.00 Uhr	Essen
02. Dezember 2017	9.00 – 14.00 Uhr	Baden-Baden

5

3

Die Masterclass

Aufbaukurs für Fortgeschrittene

Termine 2016/2017

19. November 2016	9.00 – 17.00 Uhr	Essen
28. Oktober 2017	9.00 – 17.00 Uhr	Essen

8

Nähere Informationen zu den Allgemeinen Geschäftsbedingungen erhalten Sie auch unter www.oemus.com**Kursgebühren**

Basiskurs inkl. DVD Teil I	250,- € zzgl. MwSt.
Fortgeschrittenenkurs inkl. DVD Teil II (mit Basiskurs)	190,- € zzgl. MwSt.
Fortgeschrittenenkurs inkl. DVD Teil II (ohne Basiskurs)	250,- € zzgl. MwSt.
Tagungspauschale*	49,- € zzgl. MwSt.

* Die Tagungspauschale umfasst die Pausenversorgung und Tagungsgetränke, für jeden Teilnehmer verbindlich.

Masterclass

690,- € zzgl. MwSt.

In der Kursgebühr enthalten sind Getränke während des Kurses und ein Mittagssnack.

Kursreihe Endodontie

Anmeldeformular per Fax an
0341 48474-290
oder per Post an

OEMUS MEDIA AG
Holbeinstraße 29
04229 Leipzig

Hiermit melde ich folgende Person(en) zu dem unten ausgewählten Kurs verbindlich an:

1 Basiskurs

Leipzig	16. September 2016	☐
Essen	11. November 2016	☐
Baden-Baden	02. Dezember 2016	☐
Berlin	12. Mai 2017	☐
Warnemünde	26. Mai 2017	☐
Essen	13. Oktober 2017	☐
Baden-Baden	01. Dezember 2017	☐

2 Fortgeschrittenenkurs

Leipzig	17. September 2016	☐
Essen	12. November 2016	☐
Baden-Baden	03. Dezember 2016	☐
Berlin	13. Mai 2017	☐
Warnemünde	27. Mai 2017	☐
Essen	14. Oktober 2017	☐
Baden-Baden	02. Dezember 2017	☐

3 Die Masterclass

Essen	19. November 2016	☐
Essen	28. Oktober 2017	☐

Titel | Vorname | Name

Praxisstempel

Die Allgemeinen Geschäftsbedingungen der OEMUS MEDIA AG erkenne ich an.

Datum | Unterschrift

E-Mail-Adresse (Bitte angeben! Sie erhalten Ihr Zertifikat per E-Mail.)