Der Erhalt des eigenen Zahns steht für Patienten immer mehr an oberster Stelle. Glücklicherweise ist auch in komplizierteren Fällen oder nach Wiederauftretender Symptomatik die Rettung des natürlichen Zahns nicht ausgeschlossen. Der folgende Fall schildert den Zahnerhalt eines Oberkieferprämolars, bei dem es im Zuge einer versuchten Revision zu einem Instrumentenbruch gekommen war.

Dr. Tobias Mackert
[Infos zum Autor]



Literatur



Therapie eines Oberkieferprämolars

Komplexe Ausgangssituation mit abgebrochenem Instrument

Dr. Tobias Mackert

Allgemeine Anamnese

Der Patient stellte sich erstmals im Juni 2016 mit der Bitte um Zweitmeinung vor. Er bat um die Beurteilung von Zahn 15 und äußerte den Wunsch eines möglichen Zahnerhalts, da sein behan-

delnder Hauszahnarzt nach begonnener endodontischer Behandlung keinen Therapieerfolg mehr sah und dem Patienten zur Extraktion und späteren Implantation geraten hatte. Anamnestisch gab es keinerlei Besonderheiten. Zum Zeitpunkt der Untersuchung war

der Patient 39 Jahre alt, hatte keine Vorerkrankungen und Allergien und nahm keine Medikamente ein.

Vorbehandlung

Laut Schilderungen des Patienten war ihm die Füllung am Zahn 15 teilweise rausgefallen, und der Zahn wies einen leichten Druckschmerz auf. Sein behandelnder Zahnarzt hatte ihm nach klinischer und röntgenologischer Diagnostik (Abb. 1) empfohlen, den Zahn ziehen zu lassen und später mit einem Implantat zu versorgen. Der Patient bat bei seinem Hauszahnarzt ausdrücklich um den Versuch des Zahnerhalts, weshalb eine Revisionstherapie begonnen wurde. Nach mehreren Sitzungen wurde ihm Anfang Juni 2016 mitgeteilt, dass es Komplikationen bei der Behandlung gab und daher der Zahn nicht mehr zu erhalten sei.

Klinische und radiologische Diagnostik

Der orale Befund des Patienten (inkl. Schleimhäuten) wies keine pathologischen Veränderungen auf. Bis auf den Zahn 15 waren die anderen Zähne suffizient konservierend versorgt.

Spezielle Anamnese Zahn 15

Der Zahn war mit einer provisorischen adhäsiven Aufbaufüllung versorgt. Er zeigte einen positiven vertikalen Perkus-



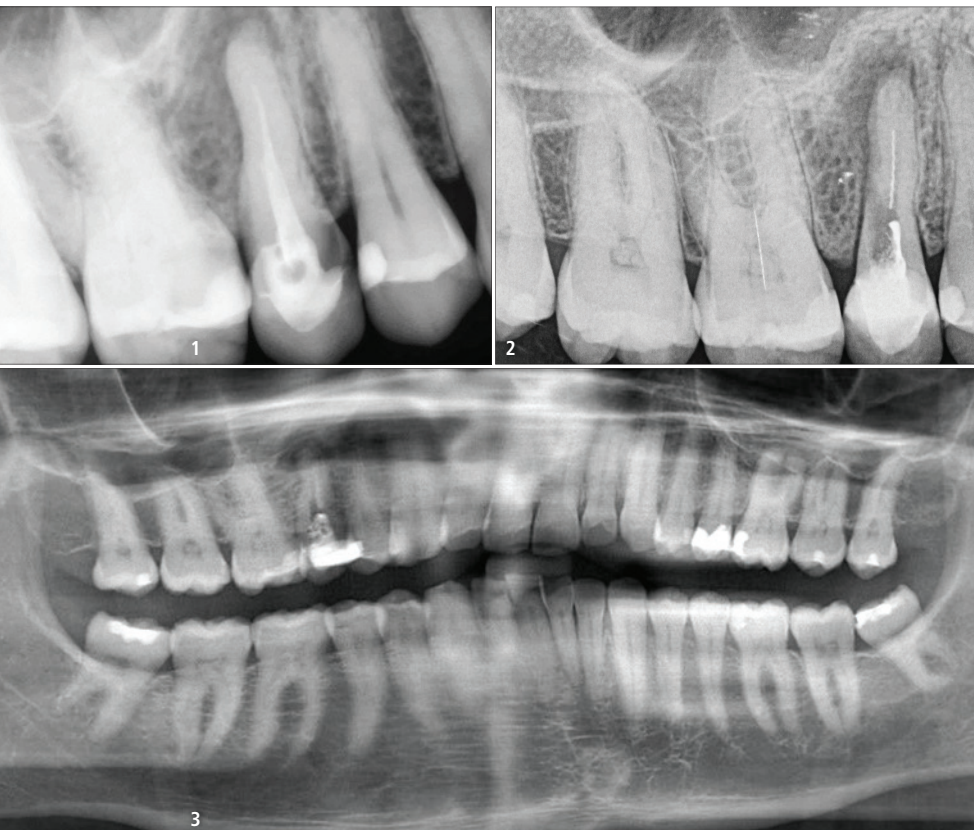

Abb. 1: Ausgangsbild des Hauszahnarztes. – **Abb. 2:** Ausgangsbefund Einzelzahnaufnahme. – **Abb. 3:** Ausgangsbefund Panoramaschichtaufnahme.

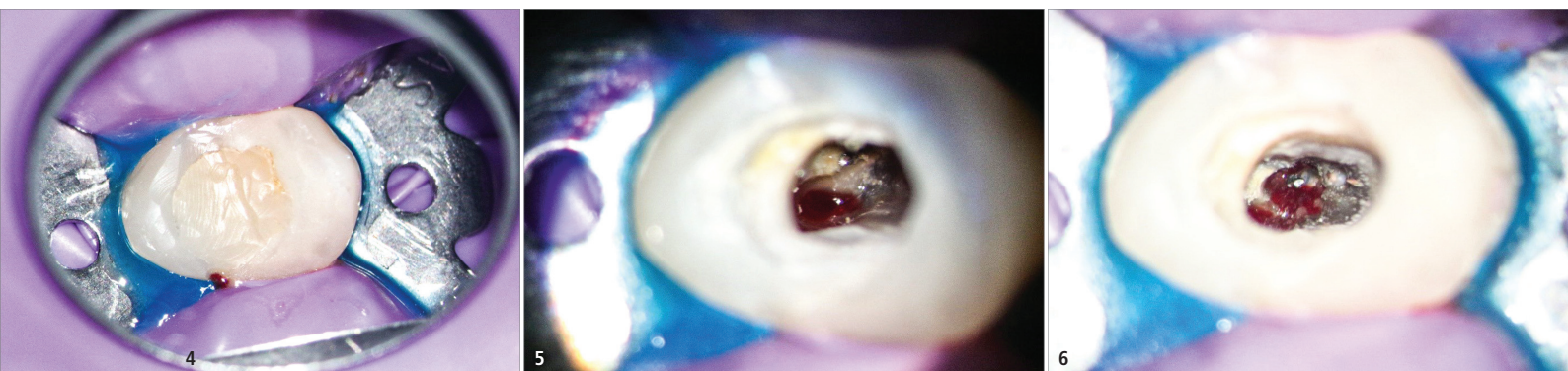

Abb. 4: Isolierung Zahn 15. – **Abb. 5:** Darstellung der Perforation. – **Abb. 6:** Fragment dargestellt.

sionstest und einen Lockerungsgrad I auf. Weiterhin konnte ein vestibulärer apikaler Druckschmerz diagnostiziert werden, mit einer leichten Schwellung auf Höhe der Umschlagsfalte ohne Darstellung eines Fistelgangs. Die Taschentiefenmessung ergab 2 bis 3 mm zirkulär mit einer leichten Blutung distal.

Radiologischer Befund

Es wurden eine Panoramaschicht- und eine Einzelzahnaufnahme angefertigt (Abb. 2 und 3). Das OPG ließ initial auf eine insuffiziente Restauration und Wurzelfüllung an Zahn 15 mit Verdacht auf eine apikale Parodontitis vermuten. Im mittleren Wurzeltrittel stellte sich eine deutlich radiologisch erkennbare Struktur dar. Weiterhin konnten keine pathologischen Veränderungen diagnostiziert werden, alle konservierenden Füllungen waren suffizient. Die Einzelzahnaufnahme konnte den Verdacht auf eine insuffiziente Wurzelfüllung und eine apikale Parodontitis bestätigen. Weiterhin konnte die im mittleren Wurzeltrittel zentral gelegene Struktur als ein Instrumentenfragment befundet werden. Als Verdachtsdiagnose wurde weiterhin eine nach distal verlaufende Perforation auf Höhe des abgebrochenen Instruments gestellt. Der PA-Spalt stellte sich zirkulär verbreitert dar, und die apikale Läsion war nach distal verlagert.

Verdachtsdiagnose Zahn 15

Zustand nach Revisionsversuch mit apikaler Parodontitis. Zudem befand sich im mittleren Wurzeltrittel ein Instrumentenfragment. Zusätzlich lag der Verdacht auf eine Perforation nach distal vor.

Therapieplanung

Der Patient wurde vollständig über die klinische und röntgenologische Diagnose aufgeklärt. Folgende Therapiemöglichkeiten wurden mit dem Patienten besprochen und erläutert:

- Versuch des Zahnerhalts mit vollständiger Revisionstherapie und Aufbereitung des Kanalsystems; Entfernung des Fragments und Perforationsdeckung mittels MTA
- Entfernung des Zahns, ggf. mit Socket Preservation und späterer implantologischer Versorgung

Die Therapieabläufe wurden beschrieben und skizziert; auf Risiken und Erfolgsaussichten wurde eingegangen. Da dem Patienten von Anfang an der Zahnerhalt am Herzen lag, haben wir uns für die Weiterführung der Revisionstherapie mit Entfernung des Instruments und Deckung der Perforation entschieden.

Therapie

Erste Sitzung

Nach Infiltrationsanästhesie (Ultracain® D-S 1:200.00, Sanofi-Aventis) wurde der Zahn mittels Kofferdams (Cranberry, Smart Dam) isoliert (Abb. 4) und mit flüssigem Kofferdam (RUBBER DAM liquid, LyDenti) versiegelt. Unter Zuhilfenahme eines Dentalmikroskops (OPMI PROergo, Carl Zeiss) wurde der Zahn trepaniert, die Wattepellets und die medikamentöse Einlage entfernt. Der Wurzelkanaleingang konnte dargestellt werden, es konnten keine Risse oder Sprünge festgestellt werden. Nach initialer erwärmter Spülung mit NaOCl (5 %, lege artis, 50 Grad) und Säuberung des Wurzelkanalkavums konnte die nach

distal verlaufende Perforation inkl. dem zentral liegenden abgebrochenen Instrument dargestellt werden (Abb. 5 und 6). Es erfolgte eine weitere Desinfektion und Spülung mit erwärmtem Natriumhypochlorid (5 %, lege artis, 50 Grad). Dadurch wurde das infizierte Endodont und das vorhandene Granulationsgewebe desinfiziert und entfernt. Die Säuberung des Perforationsdefekts erfolgte neben der Desinfektionslösung zusätzlich mechanisch mit sterilen überlangen Rosenbohrern (Komet). Die Blutstillung erfolgte unter Zuhilfenahme von NaOCl. Das Instrument wurde im koronalen Anteil mittels Ultraschallinstrumenten (REDO, VDW) freigelegt. Durch den guten direkten Zugang und die Lage des Fragments musste nur sehr wenig Zahnschubstanz radikal präpariert werden. Aufgrund der klinischen Situation haben wir uns entschieden, das Instrument mittels „Tube-Technik“ zu entfernen. Hierfür wurde eine passende Kanüle ausgewählt und individuell dem Instrument angepasst. Diese wurde dann mit einem dualhärtenden Befestigungszement (RelyX Unicem, 3M ESPE) beschickt und platziert, und nach vollständiger Aushärtung konnte das Fragment schonend und vollständig entfernt werden (Abb. 7).



Abb. 7: Entferntes Instrumentenfragment.

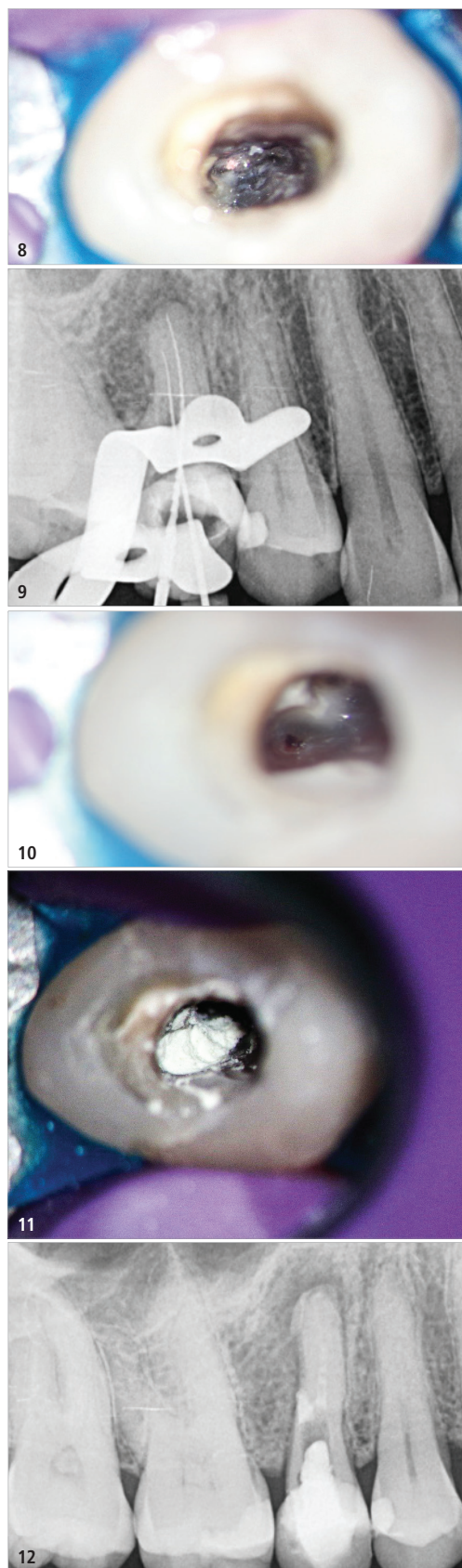

Abb. 8: Darstellung der Kanaleingänge. – **Abb. 9:** Röntgenmessaufnahme mit H-Feile palatinal, K-Feile bukkal. – **Abb. 10:** Perforation nach Desinfektion. – **Abb. 11:** Zustand nach Perforationsdeckung mit MTA. – **Abb. 12:** Röntgenkontrolle der Perforationsdeckung und medikamentöser Einlage.

Nach Fragmententfernung konnten zwei separate Kanäle dargestellt werden, die sich im mittleren Drittel teilten (Abb. 8). Weiterhin zeigte sich, dass nur der bukkale Kanal bei der Erstbehandlung bearbeitet und gefüllt wurde. Die Sondierung erfolgte mit überlangen Sonden und MC K-Feilen 15/04 (VDW). Das Scouting wurde mit Handinstrumenten (C-Feilen ISO 08–15, VDW) durchgeführt. Zur elektronischen Längenmessung wurde das Raypex 6 (VDW) verwendet. Patency konnte nur palatinal erreicht werden. Die maschinelle Aufbereitung und Entfernung der alten Wurzelfüllung wurde mit einer RECIPROC®-Feile (R25, VDW) durchgeführt. Es erfolgte eine Röntgenmessaufnahme (Abb. 9). Tabelle 1 zeigt die Messwerte für den palatinalen sowie bukkalen Kanal.

Es folgte eine intensive Reinigung des Kanalsystems gemäß Desinfektionsprotokoll mit erwärmtem NaOCl und passiver Ultraschallaktivierung (Abb. 10). Die Kanäle und der Perforationsdefekt wurden gesäubert und getrocknet.

Die Perforation wurde mit MTA (Bio MTA, LyDenti) gedeckt. Vorher wurden die Kanaleingänge mit Teilen eines Schaumstoffpellets vor Verblockung oder Verunreinigung geschützt. Nach Aushärtung des MTAs wurden diese wieder entfernt (Abb. 11). Eine medikamentöse Einlage aus Calciumhydroxid (AH Temp, Dentsply Sirona) wurde eingebracht, die Kanaleingänge und die Perforationsdeckung erneut mit einem Schaumstoffpellet geschützt, eine Zwischenschicht Cavit (3M ESPE) eingebracht und die Trepanationsöffnung adhäsiv mit Tetric Flow A2 (Ivoclar Vivadent) verschlossen. Ein erneutes Röntgenkontrollbild wurde angefertigt (Abb. 12).

Zweite Sitzung

Zur definitiven Wurzelfüllung war der Patient beschwerdefrei. Der Zahn war klinisch symptomlos und wies keine Lockerung mehr auf. Nach Isolierung wurden der provisorische Verschluss und die medikamentöse Einlage entfernt und die Abdichtung und definitive Aushärtung der Perforationsdeckung kontrolliert (Abb. 13). Die MTA-Abdeckung war vollständig ausgehärtet und dicht. Danach erfolgte das Apical Gauging beider Kanäle mit Handinstrumenten. Die finale maschinelle Aufbereitung wurde mit RECIPROC®-Feilen R25/R40 (VDW) durchgeführt. Tabelle 2 zeigt Werte für beide Kanäle.

Die Abschlussspülungen erfolgten nach einem festgelegten Spülprotokoll. Es erfolgte eine Wechsellung aus NaOCl 5 % (warm, je 5 ml), darauf folgte eine einminütige Zwischenspülung mit EDTA 20 %, je 1 ml (lege artis) und erneuter NaOCl 5 % (warm)-Spülung mit passiver Ultraschallaktivierung, je 5 ml. Abschließend wurde mit Alkohol gespült und mit sterilen Papierspitzen (RECIPROC®, ISO 25/40, VDW) getrocknet.

Die Wurzelfüllung wurde nach Einpassung der Mastercones mittels warm-vertikaler Kompaktion durchgeführt. B&L Heater und Obturator; als Sealer wurde AH⁺ (Dentsply Sirona) verwendet. Ein Röntgenkontrollbild wurde angefertigt (Abb. 14). Die Kanäle konnten dicht und homogen gefüllt werden, palatinal ist ein apikaler Sealer-Puff erkennbar. Die Kavität wurde daraufhin mit AH Cleaner (Dentsply Sirona) gereinigt und mit einer definitiven adhäsiven Kunststofffüllung verschlossen. Nach Total Etch-Technik und Bonding mit XP Bond (Dentsply Sirona) wurden die Kunststoffe IVA Flow und Tetric EvoCeram A3

Kanal	ISO	AL
palatinal	25/08	22,50 mm
bukkal	25/08	21,00 mm

Tab. 1: Messwerte der beiden Wurzelkanäle in der ersten Sitzung.

Kanal	ISO	AL
palatinal	40/06	22,00 mm
bukkal	25/08	21,00 mm

Tab. 2: Messwerte der beiden Wurzelkanäle in der zweiten Sitzung.

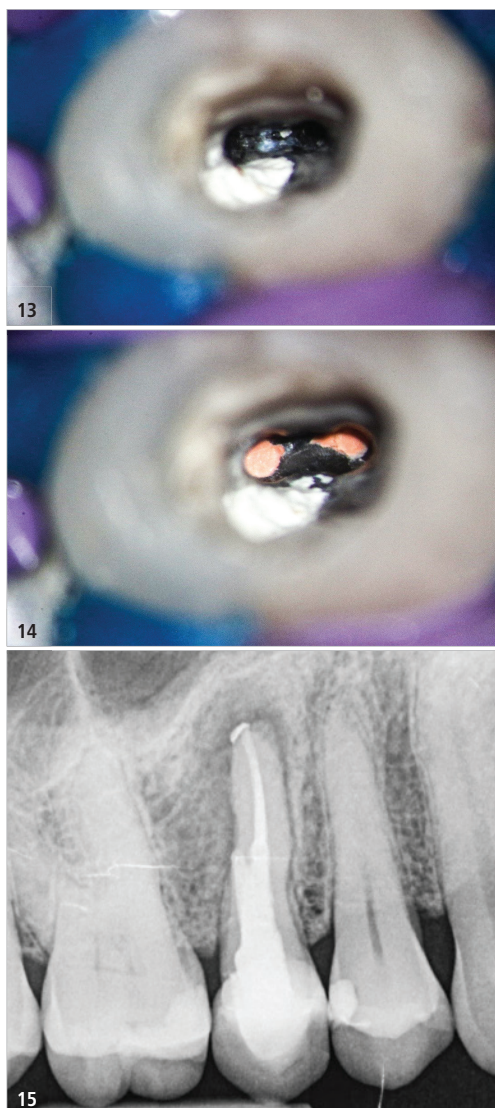

Abb. 13: Darstellung der Kanäle nach finaler Aufbereitung und Desinfektion. – **Abb. 14:** Darstellung der definitiven Wurzelfüllung. – **Abb. 15:** Röntgenkontrolle nach definitiver adhäsiver Füllung.

(Ivoclar Vivadent) für den definitiven Verschluss verwendet. Ein Abschlussbild wurde gemacht (Abb. 15).

Im Verlauf erfolgten in Abständen von ca. sechs Monaten weitere Röntgenkontrollaufnahmen am 12. Dezember 2016 (Abb. 16) und am 26. Juli 2017 (Abb. 17). Der Zahn war die ganze Zeit beschwerdefrei, und röntgenologisch ist im Verlauf der Kontrollaufnahmen ein deutlicher Rückgang der apikalen Läsion zu erkennen. Im weiteren Verlauf, ca. eineinhalb Jahre nach der definitiven Behandlung, wurde der Zahn mit einer vollkeramischen Krone versorgt. Es erfolgten weiterhin regelmäßige Röntgenkontrollbilder (Abb. 18). Die letzte radiologische Kontrolle erfolgte 2021 (Abb. 19). In den Verlaufskontrollen zeigt sich eine stabile Situation, mit einer Ausheilung der apikalen Parodontitis, jedoch mit leicht verbreitertem PA-Spalt an der palatinalen Wurzelspitze. Der Sealer-Puff wurde teilweise resorbiert. Der Perforationsdefekt ist vollständig ausgeheilt und der Zahn symptomlos.

Epikrise

Die Hauptursachen einer Revisions-therapie können sehr unterschiedliche Genesen haben. Bedingt durch komplexe anatomische Strukturen im Kanalsystem, verfahrensbedingte Faktoren bis hin zu iatrogenen Missgeschicken.^{1,2} Das Therapieziel jeder Reinfektion besteht in der ausreichenden Desinfektion, Auf-

bereitung und Füllung von nicht oder zu gering bearbeiteten Kanalanteilen bzw. nicht dargestellten Kanälen bis zur vollständigen Erneuerung insuffizienter Füllungen.³

Ähnliche Therapieziele gelten auch für Perforationen, bei denen die Besonderheit darin besteht, dass man die ursprüngliche Wurzelintegrität durch einen biokompatiblen und bakterien-dichten Verschluss erreichen muss.⁴ Hierbei sind die Anforderungen an die zu verwendenden Materialien hoch. Sie müssen u. a. dimensionsstabil, in einem feuchten Milieu anwendbar und biokompatibel sein.⁵ In der Vergangenheit wurden Glasionomermemente oder calciumbasierte Zemente verwendet. Neuere Materialien bestehen meistens aus Mineral-Trioxid-Aggregat (MTA) oder Biokeramiken, diese zeichnen sich durch sehr gute Biokompatibilität, Bakteriendichtigkeit und einen hohen basischen pH-Wert aus.⁶ Erfolgswahrscheinlichkeiten von Perforationsdeckungen belaufen sich laut Studien zwischen 72 und 90 Prozent.⁷ Wichtige Erfolgsfaktoren sind die Lokalisation, die Größe, das Infektionsgeschehen und der Zeitpunkt der Entstehung. Wenn man in diesem klinischen Fall diese Faktoren einteilt, könnte man ausgehend von der Annahme, dass sowohl die Perforation als auch die Instrumentenfraktur nur einige Tage vor der Erstbehandlung produziert wurden, die Kontaminationszeit mit der extraradikulären Umgebung als

ANZEIGE

Spülen mit System

NEU!

HISTOLITH
NaOCl 1%

HISTOLITH
NaOCl 3%

HISTOLITH
NaOCl 5%

CHX-Endo
2%

CALCINASE
EDTA-Lösung



**Mehr drin
als man sieht:**

Bei unseren Endo-Lösungen ist das ESD-Entnahmesystem bereits fest eingebaut.

**Einfach - Sicher
Direkt**

lege artis Pharma GmbH + Co. KG
D-72135 Dettenhausen, Tel.: +49 71 57 / 56 45 - 0
Fax: +49 71 57 / 56 45 50, Email: info@legeartis.de

www.legeartis.de

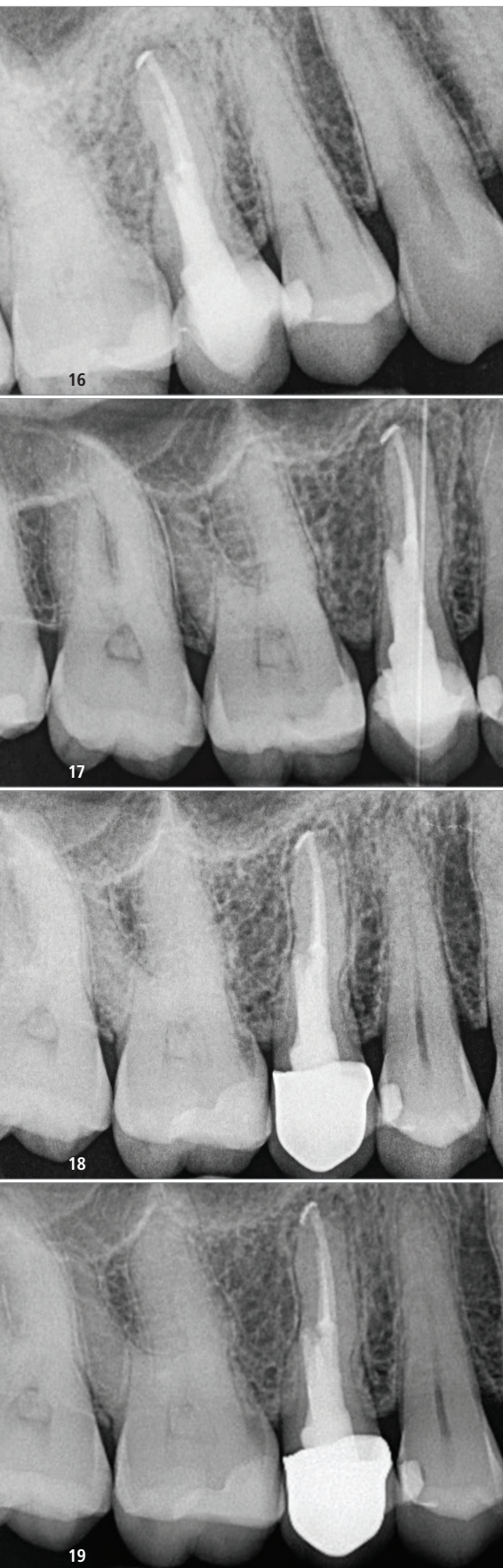

Abb. 16: Röntgenkontrolle 2016. – **Abb. 17:** Röntgenkontrolle 2017. – **Abb. 18:** Röntgenkontrolle 2018. – **Abb. 19:** Röntgenkontrolle 2021.

eher kurz einschätzen. Weiterhin war die Perforation gut zugänglich und im krestalen Anteil lokalisiert. Die Größe und das Ausmaß im Durchmesser von ca. 0,3 bis 0,4 mm war für eine dichte Deckung gut zu therapieren und somit für den Zahnerhalt positiv einzustufen.⁸ Die Hintergründe, dass Instrumente während der Wurzelkanalaufbereitung frakturieren, können auch sehr unterschiedliche Gründe haben.⁹ Die häufigsten Ursachen liegen wohl in den anatomischen Gegebenheiten der jeweiligen Zahnanatomie (z. B. starke Krümmungen), instrumentenbedingte Faktoren (z. B. Ermüdungs- und Torsionsbrüche) oder iatrogene Behandlungskomplikationen. Für die Entfernung von Fragmenten gibt es unterschiedliche Techniken. So findet man in der Literatur unter anderem folgende Techniken:¹⁰ Stufenplattform-, Bypass-, ultraschallaktivierte, Tube- oder Lasso-Technik. Je nach Lokalisation, Instrumentenart, Legierung und Größe muss individuell die passende Technik gewählt werden. Hierzu gibt es keine starren Leitlinien, und die verwendete Entfernungstechnik hängt häufig von der individuellen Präferenz des jeweiligen Behandlers ab.¹¹ Im beschriebenen klinischen Fall kam die Tube-Technik zum Einsatz, da es einen geraden Zugang zum Fragment gab.¹² Dieses lag im mittleren Wurzeldrittel, zentral in einem ovalen Kanalsystem, das sich erst im späteren Verlauf teilte. Durch diese Technik konnte zirkulär Zahnhartsubstanz geschont und erhalten werden. Es wurde auch vermieden, dass es durch Verwendung anderer Techniken zu einer ungewollten Bearbeitung oder Stufenbildung im weiteren Kanalverlauf hätte kommen können. Revisionsbehandlungen, Perforationsdeckungen und Fragmententfernungen stellen hohe Herausforderungen in endodontischen Behandlungen dar. Dies bezieht sich insbesondere auf die zugrunde liegenden anatomischen Gegebenheiten, das fachliche Wissen des Behandlers, dem Einsatz von optischen Hilfsmitteln (OPMI) und der Verwendung der richtigen Materialien und Instrumente. Unter Berücksichtigung dieser Voraussetzungen lassen sich vorhersehbare Ergebnisse mit guten Langzeiterfolgen erzie-

len.^{13,14} Eine regelmäßige radiologische Kontrolle sollte aber immer erfolgen.

Im vorliegenden Fall hatte es radiologisch den Anschein, dass die apikale Parodontitis eher an der palatinalen Wurzel lokalisiert war. Hier wäre eine DVT-Aufnahme zur Beurteilung hilfreich gewesen, es wurde aber aufgrund der „Strahlendosis-Nutzen-Abwägung“ auf solch ein Bild verzichtet, da auch die weiteren Behandlungsschritte komplikationslos verliefen. Der apikale Sealer-Puff an der palatinalen Wurzel kann die Ursache dafür sein, dass im Verlauf der Röntgenkontrollaufnahmen der PA-Spalt leicht verbreitert erscheint. Da aber eine scharfe Begrenzung zu sehen ist und der Zahn sich symptomlos darstellt, kann man von einer vollständigen Ausheilung der apikalen Parodontitis ausgehen.

Die weiteren Röntgenkontrollaufnahmen innerhalb der letzten fünf Jahre zeigten eine stabile radiologische Situation. Auch die Perforationsdeckung zeigt im Verlauf keine radiologische Veränderung, die auf eine Reinfektion schließen lassen könnte. Auch der Zahn zeigte in diesem Zeitraum keinen klinischen Befund. Abschließend kann man davon ausgehen, dass die Behandlung als Therapieerfolg – im Sinne des Zahnerhalts – gewertet werden kann. Ein regelmäßiger Recall mit klinischer und radiologischer Beurteilung sollte aber weiterhin erfolgen.

Fotos: © Dr. Tobias Mackert

Kontakt



Dr. Tobias Mackert

Endodontie/Zahnarztpraxis
Zahnerhaltung am Neuen Schloss
Ludwigstraße 26 ½
95444 Bayreuth
Tel.: +49 921 64340
tm@zahnarzt-mackert.de
www.zahnarzt-mackert.de

Der Spezialist für vergrößernde Optik-Systeme in der Medizintechnik

Bajohr OPTECmed schafft höchste Auflösung bis ins Detail

Vergrößert zu sehen, wenn es um höchste Präzision bei Behandlungen oder bei Operationen geht, erleichtert die Arbeit des Arztes und optimiert die Qualität. Dafür sorgt Bajohr OPTECmed im Einsatzbereich der Medizin schon seit Jahrzehnten.

Deutschlandweit vertrauen Ärzte und Kliniken dem Einbecker Unternehmen und lassen sich hochwertige Lupenbrillen in Kombination mit neuen LED-Lichtsystemen anpassen. Jede Brille ist eine individuelle Anfertigung, zugeschnitten auf die Anforderungen des Zahnarztes oder Operators. Hierbei spielen Dinge wie die Bauweise des Lupensystems, Vergrößerung, Arbeitsabstand, Sehfeld und Sehstärkenkorrektur eine große Rolle. Bajohr fertigt und vertreibt Lupenbrillen unterschiedlicher Hersteller und ist der einzige Distributionspartner von Carl-Zeiss-Meditec. Insbesondere bei den Meisterstücken der eigenen Marke BaLUPO, treffen Funktion und Design perfekt aufein-

ander. Innovative Entwicklungen des Marktführers werden als richtungsweisend beurteilt. Neben dem großen Showroom am Unternehmenssitz in Einbeck hat Bajohr ein neues Lupenbrillenfachgeschäft in Hamburg, nahe der Eppendorfer Universitätsklinik, eröffnet. An den Standorten Berlin, München, Leipzig, Kassel, Stuttgart und Mönchengladbach sowie in Wien hat Bajohr seine Spezialisten positioniert, die tagtäglich der großen Nachfrage von Ärzten und Kliniken nachkommen.

Bajohr OPTECmed wächst weiter stark an: Neue Räumlichkeiten in der Zentrale, eine noch breitere Produktpalette und immer mehr Mitarbeiter im Innen- und Außendienst deuten klar auf einen weiterhin erfolgreichen Weg in die Zukunft.

Unternehmensgründer und Geschäftsführer Christoph Bajohr freut sich mit seinem Team über diese Entwicklung auch in diesen herausfordernden Zeiten.

BAJOHR
OPTECmed

Bajohr OPTECmed GmbH
Hansestraße 6 | Einbeck
Tel.: 055 61 / 31 99 99-0
info@lupenbrille.de
www.lupenbrille.de

