

„Well begun is half done“ – Darstellung von Wurzelkanälen

Teil 2: Gesetze und Klassifikationen zur Anatomie des Pulpakammerbodens

Im ersten Teil dieser Artikelreihe im *Endodontie Journal* 4/2022 wurde auf die Möglichkeiten eines schonenden Auffindens der Wurzelkanäle eingegangen. Nun werden die häufigsten Anatomien der Wurzelkanäle an oberen und unteren Molaren vorgestellt und weitere Gesetze zum Auffinden erläutert.

Dr. Günther Stöckl

Die Erfolgsaussicht der endodontischen Therapie hängt von der möglichst vollständigen chemomechanischen Präparation und Obturation des Kanalsystems ab. Das Auffinden aller Kanalsystembestandteile ist essenziell, das finale Ergebnis ist selten besser als der zuvor korrekt geschaffene Zugang. Ein wichtiger Punkt sind die im Weiteren die von Paul Krasner und Henry J. Rankow genannten Gesetze.¹³

„**Law of Symmetry 1**“: Die Kanaleingänge liegen in gleicher Entfernung einer gedachten Linie in mesiodistaler Richtung durch die Mitte des Pulpakammerbodens (Ausnahme sind Oberkiefermolaren).

„**Law of Symmetry 2**“: Die Kanaleingänge liegen senkrecht einer gedachten Linie in mesiodistaler Richtung durch die Mitte des Pulpakammerbodens (Ausnahme sind Oberkiefermolaren).

„**Law of Orifice Location 1**“: Die Kanaleingänge befinden sich immer an der Verbindung der Pulpakammerwände mit dem Pulpakammerboden.

„**Law of Orifice Location 2**“: Die Kanaleingänge befinden sich in den Eckpunkten des Übergangs vom Pulpakammerboden bis zur Pulpakammerwand.

Eine neue Klassifikation für die Anatomie des Pulpakammerbodens von Molaren wurde von Ajinkya M. Pawar und Shishir Singh eingeführt¹⁵ und erleichtert häufig das Auffinden aller Wurzelkanäle.

„Das Auffinden aller Kanalsystembestandteile ist essenziell, das finale Ergebnis ist selten besser als der zuvor korrekt geschaffene Zugang.“

Abb. 1: Klassifizierung von Unterkiefermolaren nach Typ H. – **Abb. 2:** Klassifizierung von Unterkiefermolaren nach Typ Y. – **Abb. 3:** Klassifizierung von Unterkiefermolaren nach Typ I. – **Abb. 4:** Konfiguration vom Typ H. – **Abb. 5:** Konfiguration vom Typ H mit zusätzlichen zwei Bindestriichen. – **Abb. 6:** Konfiguration vom Typ C.





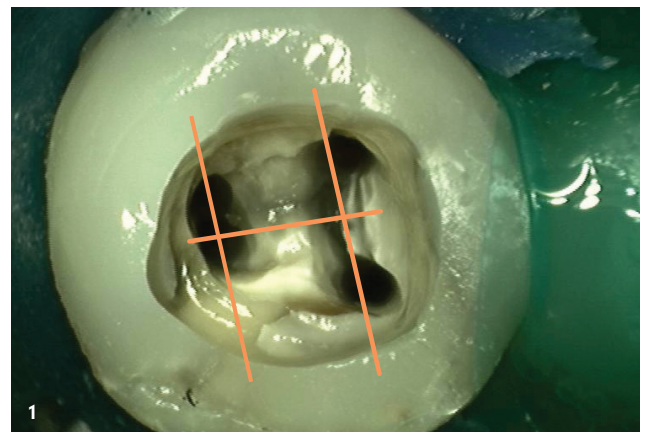

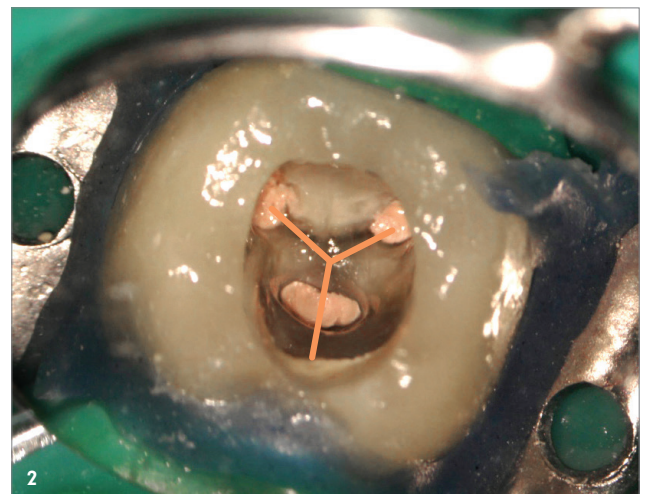

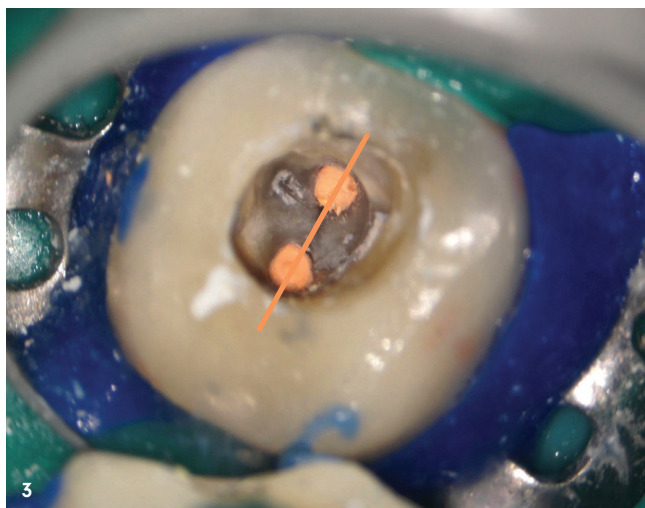

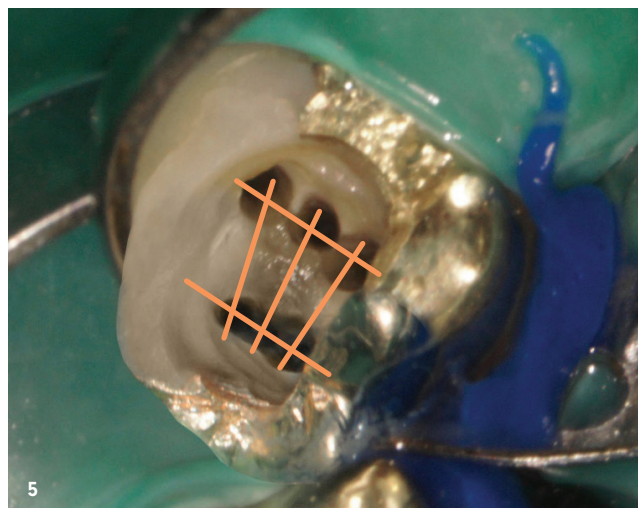

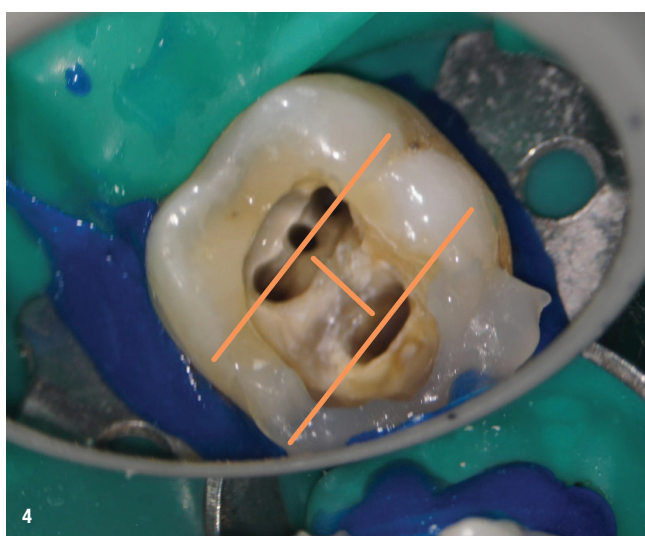

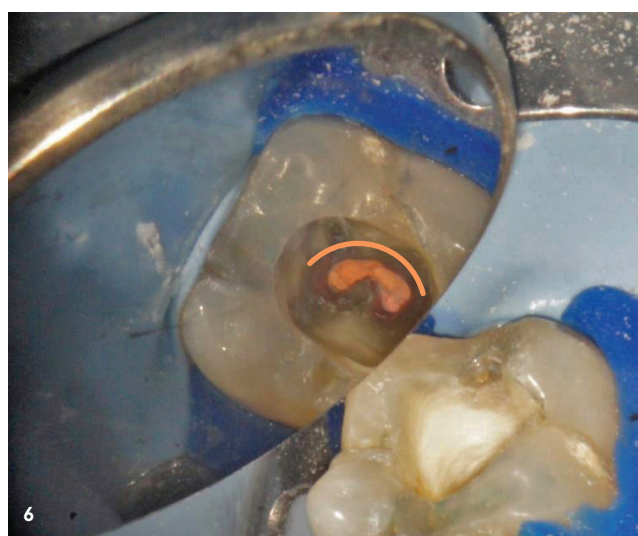

Klassifizierung von Unterkiefermolaren (UK-Molaren)

H: Verbindet man in Unterkiefermolaren mit vier Kanälen die mesialen und distalen Kanaleingänge durch eine Linie und zieht eine weitere Linie durch die Mitte, ähnelt das erhaltene Bild dem Buchstaben „H“ (Abb. 1).

Y: In Unterkiefermolaren mit nur drei Kanaleingängen ähneln die durch die Kanaleingänge gezogenen Linien dem Buchstaben „Y“ (Abb. 2).

I: In Unterkiefermolaren mit nur zwei Kanalsystemen ähnelt die angelegte Linie dem Buchstaben „I“ (Abb. 3).

Andere: Grundsätzlich ist eine Vielzahl weiterer Konfigurationen möglich, diese können aber häufig durch die im ersten Teil benannten Regeln aufgefunden werden.

Eigene Beobachtungen im Laufe der klinischen Therapie zeigen auch folgende Konfigurationen:

H: Zähne mit einem mittleren mesialen Kanal zeigen immer eine sehr starke Symmetrie. Eine Linie verläuft durch

die Kanaleingänge mesial sowie distal, eine weitere zentral durch diese Linie. Damit ähneln alle zusammen dem Buchstaben „H“, wobei der mittlere mesiale Kanal im Zentrum liegt (Abb. 4).

H mit zusätzlichen zwei Bindestrichen: Zähne mit einem mittleren mesialen Kanal und einem mittleren distalen Kanal zeigen bei Linienbildung den bei UK-Molaren bekannten Buchstaben „H“, wobei symmetrisch zum Mittelstrich zwei weitere Linien gezogen werden. Jeder dieser Mittelstriche zeigt nun auf einen Kanaleingang. Grundsätzlich zeigt sich immer eine starke Symmetrie (Abb. 5).

C: Ein c-förmiger Kanal befindet sich immer zentral im Pulpenkammerboden. Dabei liegen häufig an den Enden Erweiterungen vor (Abb. 6).

Dezentrale Lage: Bei einem Kanalsystem mit einer Radix enteromolaris befindet sich deren System immer dezentral. Das Verbinden der Linien ergibt keine Symmetrie. Das Kanalsystem der Radix enteromolaris wird nicht entsprechend der Symmetrieregeln aufgefunden. Hier hilft einzig das Verfolgen der im ersten Teil genannten Arbeitsschritte (Abb. 7).

Klassifizierung von Oberkiefermolaren (OK-Molaren)

K: In OK-Molaren mit vier Kanalsystemen ähneln Linien, die vom palatinalen zum distalen Kanaleingang gezogen werden, und Linien, die von der Mitte dieser Linie zu mesiobukkalen Kanalsystemen gezogen werden, dem Buchstaben „K“. Als weiteres Hilfsmittel zum Auffinden des zweiten mesiobukkalen Kanals kann eine Linie zwischen dem palatinalen Kanal und Mb1 gezogen werden. Alle weiteren mesialen Kanäle liegen mesial dieser Linie (blau, Abb. 8).

Y: In OK-Molaren mit ausnahmsweise nur drei Kanalsystemen bilden die Linien den Buchstaben „Y“ (Abb. 9).

I: In Oberkiefermolaren ähnelt eine Linie, die durch die Kanaleingänge gezogen wird, dem Buchstaben „I“ (Abb. 10).

Andere: Grundsätzlich ist eine Vielzahl weiterer Konfigurationen möglich, diese können aber häufig durch die im ersten Teil benannten Regeln aufgefunden werden.

Eigene Beobachtungen im Laufe der klinischen Therapie zeigten weiter folgende Klassifikationen:

Linie Pal/Mb1: Bei OK-Molaren mit drei oder vier mesialen Kanalsystemen kann eine gedachte Linie zwischen dem palatinalen Kanal und Mb1 gezogen werden. Alle weiteren mesialen Kanäle liegen mesial dieser Linie (blau), sowie als weiteren Bezugspunkt parallel zur Randleiste (Abb. 11).

Linie Pal/Mb1 + Mb2/DB2: Bei Oberkiefermolaren mit zwei distalen Kanalsystemen befindet sich das zweite Kanalsystem senkrecht einer gedachten Linie vom palatinalen Kanalsystem zum ersten mesiobukkalen Kanalsystem (nach Mb1 und von dieser symmetrisch zum Mb2; Abb. 12).

Bei OK-Molaren mit einem länglichen Kanalsystem befindet sich dieses zentral am Pulpenkammerboden (Abb. 13). Für die Schaffung der sekundären Zugängskavität eignen sich dann vollrotierend oder reziprok arbeitende Instrumente (Orifice Opener). Diese ermöglichen eine schonende Verlagerung der Kanaleingänge, ohne für einen übermäßigen Substanzabtrag zu sorgen.

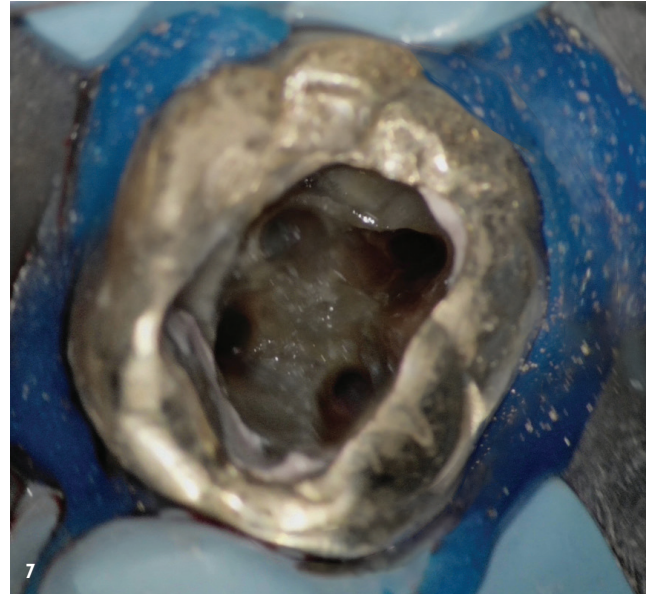

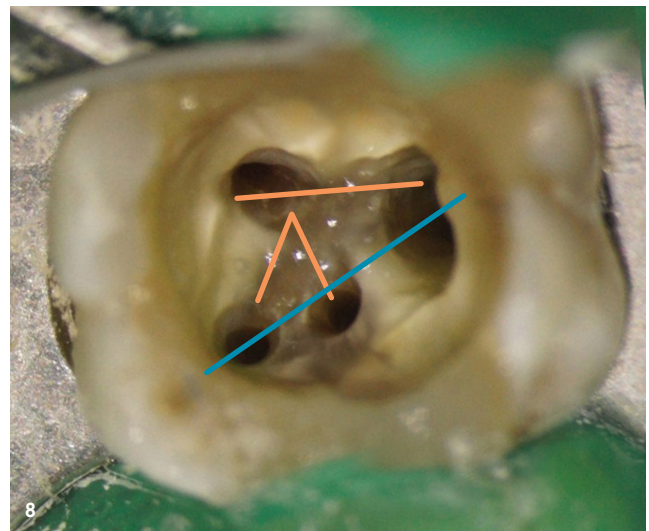

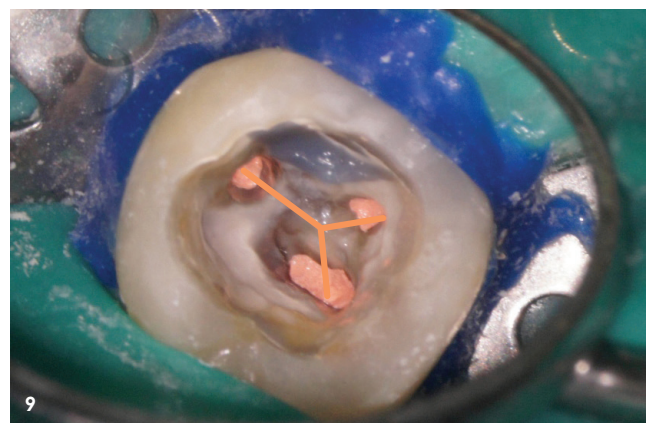

**„Der unbestritten wichtigste Schritt jeglicher
Therapie ist die Durchführung einer sorgfältigen
und vollumfänglichen Diagnostik.“**

Fazit

Der unbestritten wichtigste Schritt jeglicher Therapie ist die Durchführung einer sorgfältigen und vollumfänglichen Diagnostik. Ergibt sich nach einer sorgfältig erhobenen Anamnese und klinischen/radiologischen Diagnostik die Notwendigkeit eines endodontischen Eingreifens, ist die Schaffung der richtigen primären und sekundären Zugangskavität eine wichtige Voraussetzung sowohl für die möglichst vollständige chemo-mechanische Reinigung als auch die dreidimensionale Obturation des Kanalsystems.

Abb. 7: Kanalsystem mit einer Radix enteromolaris. – **Abb. 8:** Klassifizierung von Oberkiefermolaren nach Typ K. – **Abb. 9:** Klassifizierung von Oberkiefermolaren nach Typ Y. – **Abb. 10:** Klassifizierung von Oberkiefermolaren nach Typ I. – **Abb. 11:** Oberkiefermolaren mit drei oder vier mesialen Kanalsystemen. – **Abb. 12:** Oberkiefermolaren mit zwei distalen Kanalsystemen. – **Abb. 13:** Oberkiefermolaren mit einem länglichen Kanalsystem.



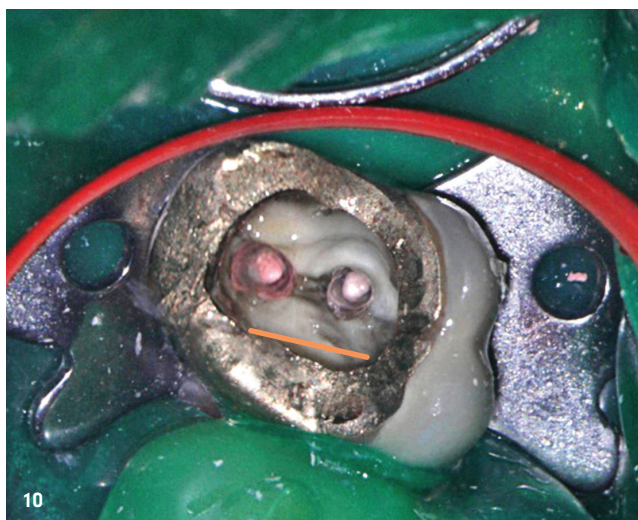

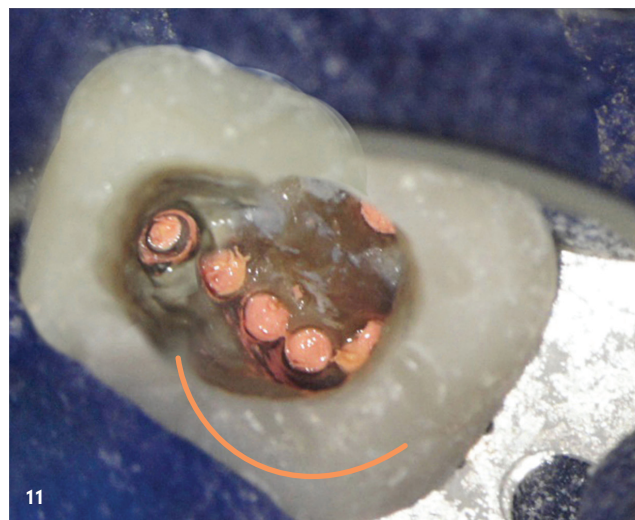

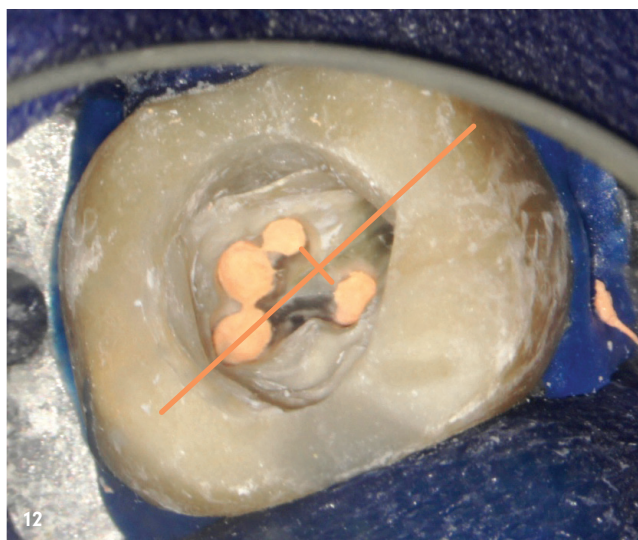

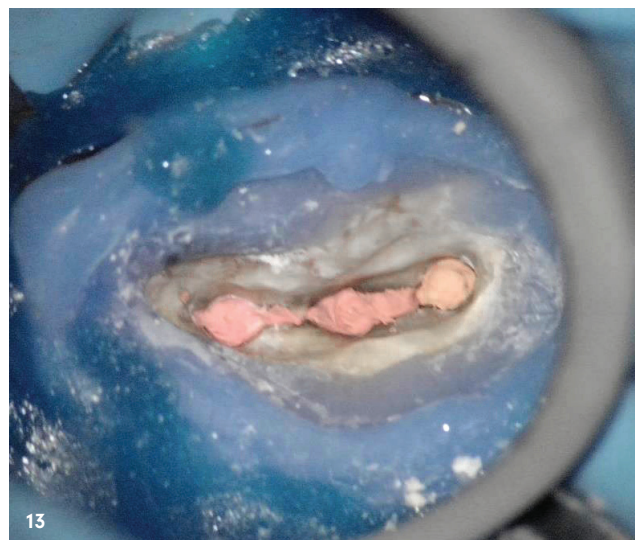

Einige Bilder dieses Artikels sind zur besseren Veranschaulichung mit Adobe Photoshop bearbeitet.

kontakt.

Dr. med. dent. Günther Stöckl
Max-von-Müller-Straße 33
84056 Rottenburg
info@zahnerhaltung-rottenburg.de

Beitrag Teil 1



Infos zum Autor



Literatur

