

Erkrankungen der Speicheldrüsen Teil III

Chirurgie des gelähmten Gesichtes

Autor Prof. Dr. med. Hans Behrbohm

Mimik und Gesichtsausdruck werden von 43 Muskeln in einer nur ca. 1 cm tiefen Schicht unterhalb der Haut des Gesichtes vermittelt. Das Gesicht sei der Spiegel der Seele, sagt eine alte Redensart. Tatsächlich führen gleiche Gefühle auch in allen Kulturkreisen zu gleichen mimischen Aktivitäten. Natürlich können Gefühle gezeigt und verborgen werden. Allerdings mit Einschränkungen: Das Gros der mimischen Muskulatur wird über den N. facialis willkürlich innerviert. Teile der Pars orbi-

talis des M. orbicularis oculi werden autonom innerviert. So kann z.B. zwischen einem echten und unechten Lächeln unterschieden werden. Letzteres ist asymmetrisch, meist links betont und hat ein anderes Timing und Verhältnis zwischen Intensität und Dauer.

Von klinischer Bedeutung ist das, wenn z.B. der Patient bei einer Fazialisparese nach einem Apoplex weiter mit den „Augen sprechen“ kann.

Der N. facialis innerviert die mimische Muskulatur, steuert über Abgänge bzw. Anteile des mit ihm verlaufenden N. intermedius die Speichel- und Tränensekretion (N. petrosus superficialis major), die Impedanz des Mittelohres (N. stapedius) und den Geschmackssinn (Chorda tympani).

Die Ursachen für Lähmungen des N. facialis sind vielfältig. Häufig ist die sogenannte Bell's palsy, die ideopathische Fazialisparese, bei der sich keine erkennbare Ursache finden lässt. Weitere Ursachen sind Verletzungen, Entzündungen und Tumoren.

Eine Fazialisparese kann zentral oder peripher verursacht sein. Bei der zentralen Parese bleibt die Innervation der Stirn meist erhalten, betroffen ist vor allem die periorale Muskulatur. Die periphere Parese betrifft prinzipiell alle peripheren Äste in Abhängigkeit von der Lokalisation der Ursache. Die Fazialisparese ist ein Leitsymptom für Malignität bei Tumoren der Schädelbasis und der Glandula parotis, kann jedoch auch bei Tumoren des Nerven selbst und beim Heerfordt-Syndrom auftreten.

Abb. 1 Mimische Muskulatur des Gesichtes.



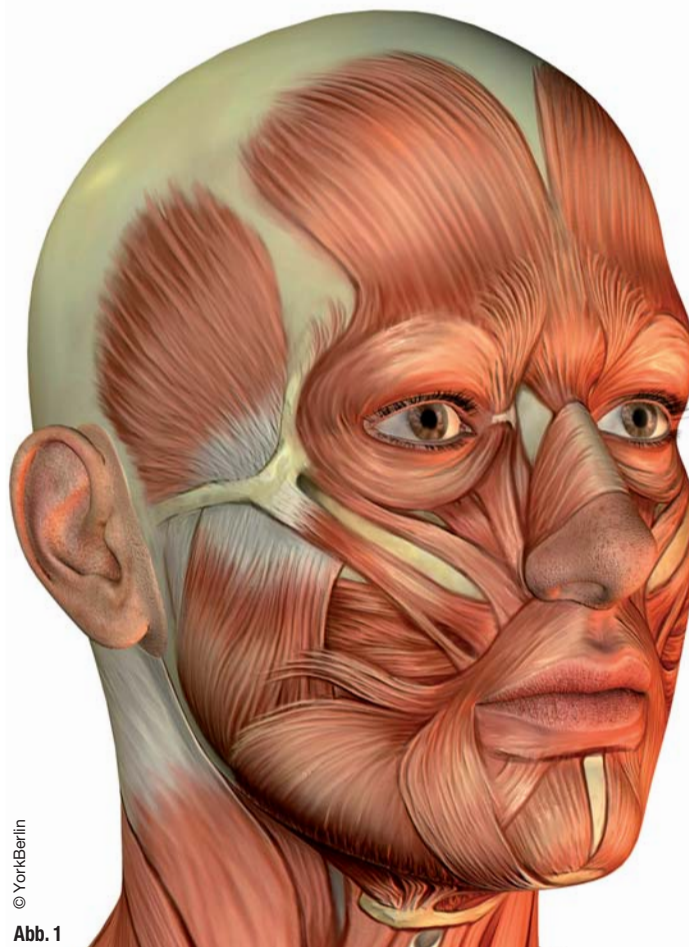

© YorkBerlin

Abb. 1



BESUCHEN SIE UNS AN UNSEREM
KONGRESSSTAND AUF DER
25. JAHRESTAGUNG DER GÄCD



DIE NEUE GEMEINSAME STÄRKE

Q-Med, a Galderma Division,
überzeugt mit erweiterten
Produktkompetenzen auf dem
Ästhetikmarkt.

Profitieren Sie von unserem
umfangreichen Produktportfolio
und guten Aussichten.

www.gemeinsame-staerke.de



Q-MED
a Galderma Division



Azzalure® 10 Speywood-Einheiten/0,05ml Pulver zur Herstellung einer Injektionslösung | **Wirkstoff:** Clostridium botulinum Toxin Typ A | **Zusammensetzung:** Clostridium botulinum Toxin Typ A 10 Speywood-Einheiten/0,05 ml rekonstituierte Lösung, Durchstechflasche mit 125 Einheiten, Sonstige Bestandteile: Albumin vom Menschen 20 % (200 g/l), Lactose-Monohydrat | **Anwendungsgebiete:** Azzalure wird angewendet zur vorübergehenden Verbesserung des Erscheinungsbildes von mittelstarken bis starken Glabellafalten (vertikale Falten zwischen den Augenbrauen) beim Stirnrunzeln bei erwachsenen Patienten unter 65 Jahren, wenn das Ausmaß dieser Falten eine erhebliche psychische Belastung für den Patienten darstellt | **Gegenanzeigen:** Azzalure darf nicht angewendet werden bei - Personen, bei denen eine Überempfindlichkeit gegen Clostridium botulinum Toxin Typ A oder einen der sonstigen Bestandteile des Arzneimittels bekannt ist - Infektionen an den vorgesehenen Injektionsstellen - Myasthenia gravis, Eaton-Lambert-Syndrom oder amyotropher Lateralsklerose | **Nebenwirkungen:** Sehr häufig: Kopfschmerzen, Reaktionen an der Einstichstelle (z. B. Hautrötung, Ödem, Reizung, Hautausschlag (Rash), Juckreiz, Parästhesien, Schmerzen, Beschwerden, Stechen und Bluterguss) Häufig: Fazialisparese (überwiegend wird Lidheberparese beschrieben), Asthenopie, Ptosis, Lidödeme, vermehrter Tränenfluss, trockenes Auge, Muskelzucken (Zucken der Muskeln in der Umgebung der Augen) Gelegentlich: Schwindel, Sehstörungen, verschwommenes Sehen, Diplopie, Juckreiz, Hautausschlag, Überempfindlichkeit. Selten: Störung der Augenbewegungen, Urticaria | **Verschreibungsstatus/Apothekenpflicht:** Verschreibungspflichtig | **Handelsformen:** Durchstechflasche mit 125 Speywood-Einheiten | **Pharmazeutischer Unternehmer:** Ipsen Biopharm Limited Ash Road, Wrexham Industrial Estate Wrexham LL 13 9UF Vereinigtes Königreich | **Mitvertrieb:** Galderma Laboratorium GmbH, Georg-Glock-Str. 8, D-40474 Düsseldorf, E-Mail: germany@galderma.com | **Stand der Information:** Mai 2010

Abb. 2a_ 1. Stirnlift, 2. Brauenlift, 3. Oberlidimplantate, 4. Unterlidstraffung, 5. Hochziehen des Wangenfettkörpers, 6. SMAS-Straffung, 7. Muskelumlagerung, 8. Zügelung (Fascia lata), 9. Heben des Mundwinkels.

Abb. 2b_ Befestigung des Lidimplantats.

Abb. 2c_ Gewinnung der Fascia lata.

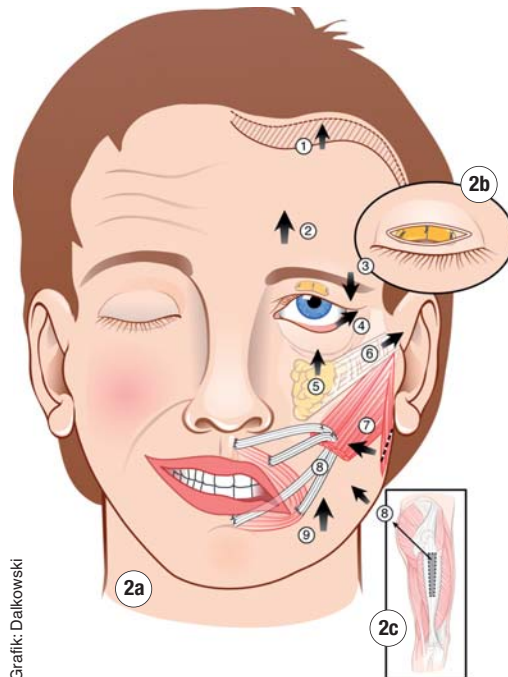

Abb. 2

Mimische Aktivitäten und chirurgische Möglichkeiten zur Rehabilitation des gelähmten Gesichtes (Abb. 2).

Rechte Seite: Mimik bei intakter Funktion des N. facialis:

- _ Stirn heben und runzeln
- _ Bewegungen der Augenbraue
- _ Vollständiger Lidschluss
- _ Anheben des Mundwinkels
- _ Wangenkompression
- _ Heben, Breit- und Herunterziehen der Mundwinkel

Linke Seite:

- _ 1 Stirn
- _ 2 Oberlidimplantate
- _ 3 Unterlidplastiken
- _ 4 Muskelumlagerung (M. masseter)
- _ 5 Tonisierung und Konturierung der Wangen
- _ 6 Heben der Mundwinkel

Abb. 3_ Prüfen des für den Lidschluss notwendigen Implantatgewichts mit einem Dummy.



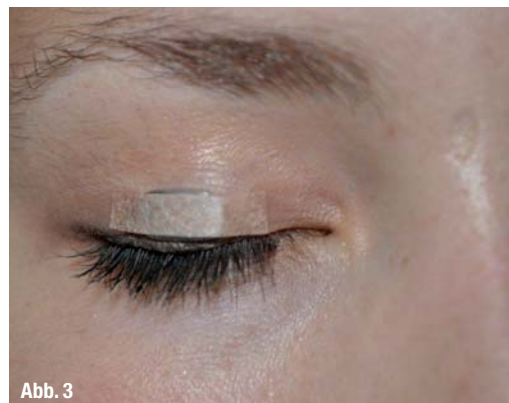

Abb. 3

Symptomatik

Die klinische Symptomatik der Facialisparese ist recht komplex und besteht aus:

Schlaffer Lähmung der mimischen Muskulatur meist einer Gesichtshälfte, erweiterter Lidspalte mit unvollständigem Lidschluss, Asymmetrie des Gesichtes, Artikulationsstörungen durch Tonusverlust der Lippen- und Wangenmuskulatur, Verstreichen der Nasolabialfalten. Stirn- und Brauentptose, Geschmacksstörung, Hyposialie, verminderter Tränenfluss mit Gefahr der Hornhautulzera.

Diagnostik

Ist die Ursache und Lokalisation einer Fazialisparese unklar, erfolgt die Topodiagnostik mit bildgebenden Verfahren, audiologischen und funktionsdiagnostischen Tests. Mit verschiedenen elektrophysiologischen Verfahren zur Bestimmung der Nervenleitgeschwindigkeit und des Summenaktionspotenzials kann einerseits das Ausmaß der Schädigung objektiviert und durch Messungen im Intervall eine Prognose der funktionellen Restitution abgeleitet werden.

Basisuntersuchungen sind: CT des Felsenbeins bzw. der Schädelbasis, Schirmertest, Impedanzaudiometrie, Elektrogustometrie. Bei Tumoren in der Glandula parotis: Sonografie mit Stanzbiopsie oder Feinnadelaspirationszytologie (FNAZ), MRT mit Kontrastmittel.

Operative Verfahren

Das Spektrum der chirurgischen Maßnahmen ist groß und richtet sich nach der Ursache und individuellen Situation. Prinzipiell sollte zunächst immer der Erhalt bzw. die Rekonstruktion des Nervus facialis Vorrang haben. Dazu dienen Nervenrekonstruktionen mithilfe von Interponaten aus anderen peripheren Nerven, wie z.B. dem N. auriculotemporalis oder suralis mit End-zu-End- oder Jump-Anastomose, Hypoglossus-Fazialisanastomosen.

Das Prinzip der Cross Face Nerve Grafts besteht in einem Anschluss von Nerventransplantaten an Fazialisäste der nichtgelähmten Seite.

Ist eine nervale Rekonstruktion des Gesichtes unmöglich, so kann mit einer neuromuskulären Transposition bzw. Muskelumlagerung eines innervierten Muskels die mimische Muskulatur funktionell und dynamisch ersetzt werden. Hierfür eignen sich besonders der M. temporalis und M. masseter, weil sie vom N. trigeminus innerviert werden. Auch besteht die Möglichkeit des freien Gewebetransfers eines Muskel-Nerv-Transplantats aus dem Oberschenkel mit Mikrogefäß- und Nervanastomose. Wenn eine dynamische Rehabilitation nicht infrage kommt, so kann eine statische Zügelung z.B. der Stellung der Mundwinkel mit Faszie, meist Fascia lata, erfolgen.



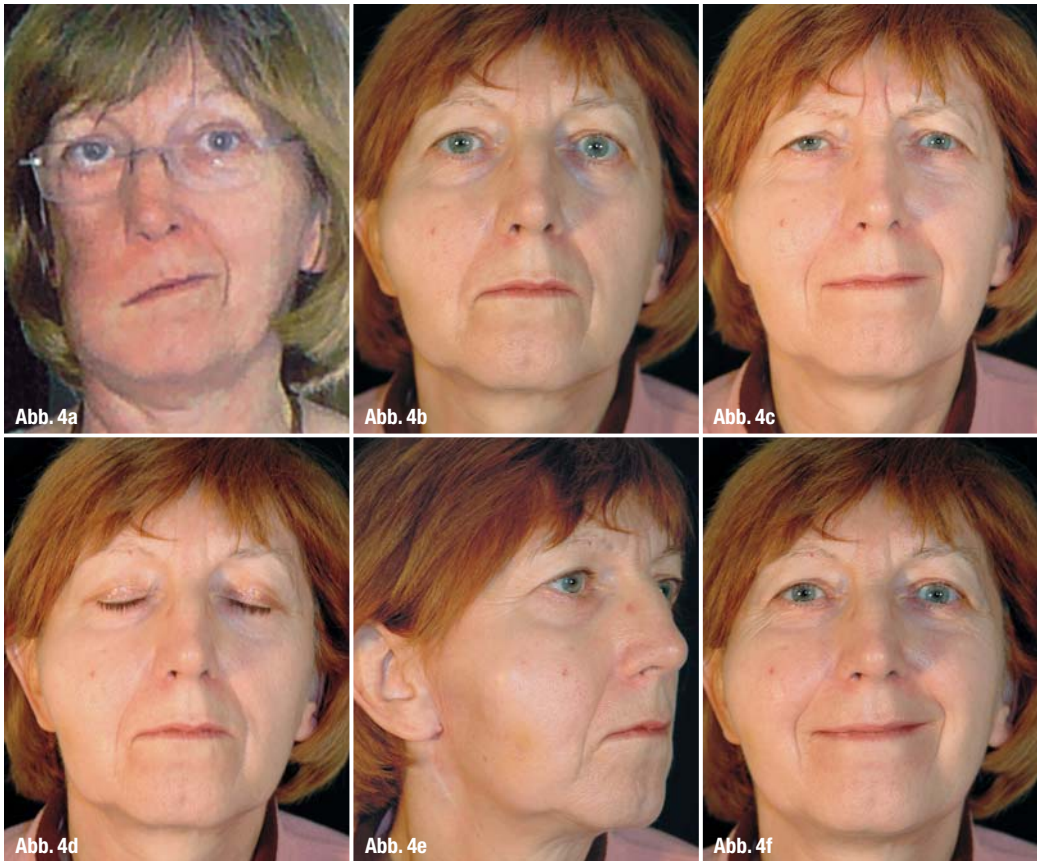

Abb. 4a Befund nach der Tumorresektion und vor der operativen Rehabilitation mit Unterlidektropium, unvollständigem Lidschluss, Tonusverlust der rechten Wange, hängendem Mundwinkel.

Abb. 4b En-face-Bild drei Monate postoperativ.

Abb. 4c Stirnrunzeln.

Abb. 4d Lidschluss.

Abb. 4e Halbprofil.

Abb. 4f Lächeln.

Individuelles Konzept

Häufig wird es notwendig sein, ein sehr individuelles Konzept der motorischen Rehabilitation eines gelähmten Gesichts zu erstellen. Dieses orientiert sich an dem konkreten Ausfallsmuster und der eventuellen nervalen Restaktivität einzelner Nervenäste. Dabei muss jede Region für sich und natürlich das Gesicht insgesamt geplant werden. Für das Auge sind Oberlidimplantate hilfreich. Elemente der Facelift-Chirurgie können je nach Befund durch Anheben des SMAS (superficial musculoaponeurotic system) oder im Stirnbereich eines subkutanen Stirn-Brauen-Lifts einfließen.

Fallbeispiel

Bei der damals 54-jährigen Patientin kam es 17 Jahre nach der Erstmanifestation und 16 Jahre nach einem lokalen Rezidiv zu einem zweiten Rezidiv eines myoepithelialen Karzinoms der Glandula parotis rechts. Die Therapie erfolgte damals durch partielle Parotidektomien in einem auswärtigen Krankenhaus. Vor fünf Jahren erfolgte eine radikale totale Parotidektomie mit Neck dissection rechts. Der vom Tumor zerstörte N. facialis musste größtenteils geopfert werden. Der Nervenstamm wurde in seinem intramastoidalen Verlauf dargestellt und Anteile des Augenastes konnten erhalten werden. Postoperativ bestand eine fast vollständige peri-

phäre Fazialisparese rechts mit einer Restaktivität des Augenastes mit unvollständigem Lidschluss des rechten Auges. Tumorklassifikation: rpT3pN0 R0.

Danach erfolgte eine adjuvante Strahlentherapie für die Rezidivlokalisierung plus Sicherheitssaum in 3-D-geplanter Technik mit einer Gesamtdosis von 64,8 Gy. In einem Intervall von einem Jahr nach der Operation erfolgte die operative Rehabilitation der paretischen Gesichtshälfte rechts.

Die Rehabilitation erfolgte wie folgt:

A: Implantation eines Oberlidimplantates aus Gold. Mit sogenannten Dummies wird zuvor das Implantat mit dem optimalen Gewicht ermittelt. Das ist das Gewicht, welches einerseits zu einem vollständigen Lidschluss führt und andererseits eine mühelose Hebung des Lides ermöglicht.

B: Gewinnung von Facia lata aus dem Oberschenkel. Fascia lata ist die festeste Faszie des Körpers. Sie verläuft vom Labium externum der Crista iliaca zum Condylus lateralis femoris und zum Retinaculum patellae an der lateralen Seite des Oberschenkels (Abb. 2c).

C: Befestigung der Fascia lata über eine Inzision der Nasolabialfalte an der Ober- und Unterlippe mit vorheriger Abmessung und Anzeichnung in Höhe des Filtrum und Einbetten und Fixieren in einem neuen „Kanal“.

D: Transposition des M. masseter und Fixierung der gespannten Fascia lata am Stumpf des M. masseter.

_Kontakt	face
Prof. Dr. med. Hans Behrbohm Park-Klinik Weißensee Privatpraxis am Kudamm www.ku61.de	
Privat-Institut für Weiterbildung und Entwicklung in der HNO e.V. www.imwe-berlin.de	
	