

IMPLANTOLOGIE JOURNAL

| Special

Die Heilung im Rahmen von GTR und GBR | Minimalinvasiver Kombinationseingriff im Bereich der Sinusbodenelevation |

Die Membran – wichtiges Material in der implantologischen Praxis Membranen

| Marktübersicht

Sicher lächeln – nie wieder ohne Zähne | Ist die palatinale Alveole eine Alternative zum Sinuslift?

| Fachbeitrag

Die gesteuerte Knochenregeneration ohne Weichgewebsaufklappung Saudi-Arabien – Tradition und Moderne! | 5th Arab German

Implantology Meeting DGZI in Damaskus

| Anwenderbericht

| Fortbildung



GTR in der Implantologie



DEZM 2013

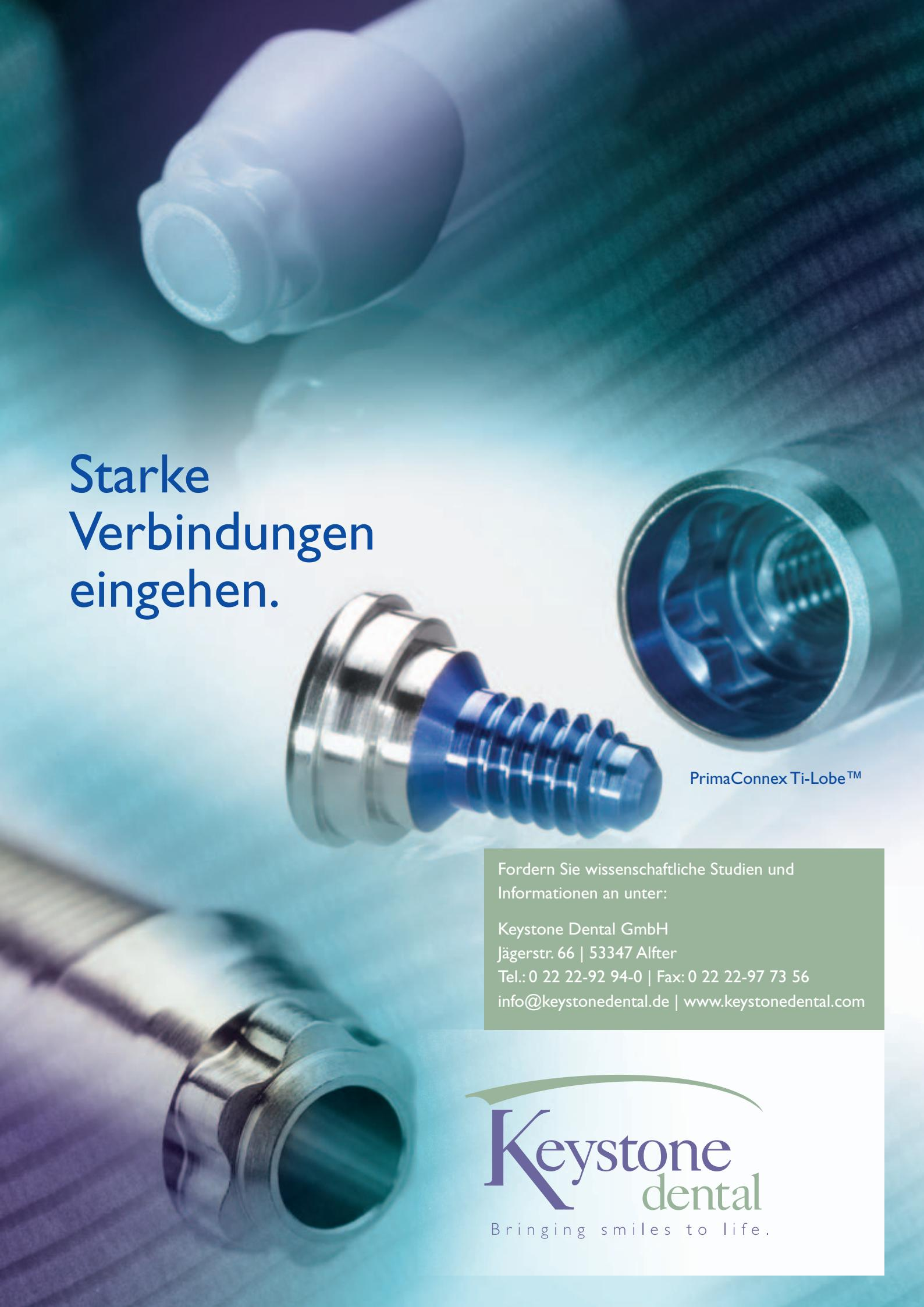

A close-up photograph of dental implants and a dental screw. In the foreground, a dental screw with a blue and silver finish is shown. Behind it, a dental implant with a blue and silver finish is partially inserted into a dental fixture. The background is a soft, out-of-focus teal color.

Starke
Verbindungen
eingehen.

PrimaConnex Ti-Lobe™

Fordern Sie wissenschaftliche Studien und
Informationen an unter:

Keystone Dental GmbH
Jägerstr. 66 | 53347 Alfter
Tel.: 0 22 22-92 94-0 | Fax: 0 22 22-97 73 56
info@keystonedental.de | www.keystonedental.com

The logo for Keystone Dental. It features a stylized 'K' in a dark purple color, with a green curved line above it. To the right of the 'K', the word 'Keystone' is written in a large, bold, purple serif font. Below 'Keystone', the word 'dental' is written in a smaller, green serif font. At the bottom, the tagline 'Bringing smiles to life.' is written in a small, green sans-serif font.

Keystone
dental
Bringing smiles to life.