

Ästhetische Frontzahnsituation durch Einsatz eines Langzeitprovisoriums

Die Implantation als optimale Versorgungsvariante

Bei dem Ersatz von Zähnen als wichtiges Attraktivitätsmerkmal für das Gesicht ist auf die Individualität besonders zu achten. Neben der individuellen Gestaltung der Implantatkrone ist auch die individuelle Form des mukogingivalen Interfaces für das ästhetisch natürliche Ergebnis von entscheidender Bedeutung. Der vorliegende Fall beschreibt die optimale Versorgung bei Nichtanlage im Frontzahnbereich.



Dr. Frank Spiegelberg/Frankfurt am Main

Kasuistik

Der 18-jährige Patient mit Nichtanlage 12 und 22 sowie 38 und 48 hatte sich in kieferorthopädische Behandlung zur Lückenöffnung im Oberkieferfrontzahnbe- reich begeben. Die entstandenen Lücken in Regio 12 und 22 wurden zunächst mit der kieferorthopädischen Apparatur im Sinne einer Interimsprothese optisch ersetzt. Der Zustand des übrigen Gebisses war ohne pathologische Befunde. Es fanden sich weder kariöser Befall noch Parodontopathien.

Zur Erarbeitung einer dauerhaften Lösung für den ästhetisch anspruchsvollen Frontzahnbereich wurde eine kieferchirurgische bzw. oralchirurgische Konsultation durchgeführt. Der operative Therapieplan beinhaltete, die verbleibenden, retinierten und verlagerten Weisheitszähne (18 und 28) durch Osteotomien zu entfernen und Regio 12 und 22 mit Implantaten zu versorgen. Durch die nicht angelegten lateralen Inzisivi war es zu einer Situation im Implantationsgebiet gekom-

men, die eine frontale Knochenaugmentation notwendig machte. Die Strategie war es, die bei der operativen Entfernung der beiden retinierten, verlagerten dritten Molaren anfallenden kortikalen Knochendeckel für die Augmentation zu verwenden. Ergänzend sollten die bei den Osteotomien abgetragenen autologen Knochenpartikel mit Knochenersatzmaterial als Spongiosa Granulat (Bio-Oss®) gemischt werden und mit der Membran Bio-Guide® (Fa. Geistlich, Baden-Baden) im Sinne der Guided Bone Regeneration verwendet werden. Der Kortikalisdeckel soll hierbei das Knochenersatzmaterial stabilisieren (Containerfunktion). Die Membrandiente der Vermeidung des Einwachsens konkurrierender Gewebe (GBR-Funktion) und zum Schutz vor Dislokation des partikulären Knochenaufbaus.

Für die Implantation wurde das SICace-System (Fa. SIC, Basel/Schweiz) gewählt. Die chirurgische Planung erfolgte anhand einer klassischen Panoramaschichtaufnahme und entsprechenden Modellanalysen sowie der klinischen Diagnostik. Das implantologische Protokoll wurde nach dem SIC Bohrsystem durchgeführt. Die Chirurgie umfasste die Implantation, die operative Entfernung der Weisheitszähne und die beschriebene Knochenaugmentation.

Die Versorgung des Implantations-situs mit freien Gingivatransplantaten zur Auffüllung des Weichteildefizits erfolgte simultan mit der Freilegung.

Nach Osseointegration der Implantate in Regio 12 und 22 wurden diese chirurgisch freigelegt und direkt mit vertikal verschraubten Langzeitprovisorien versorgt. Diese waren individuell angefertigte kunststoffverblendete Langzeitprovisorien auf der Basis standardisierter Einbringpfosten. Hierbei wurde von dem Zahntechniker ein



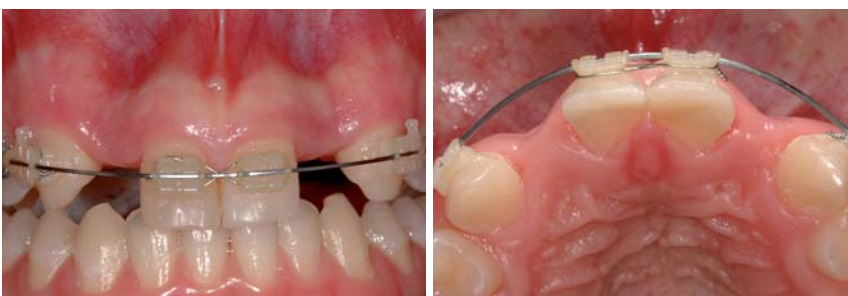

Abb. 1: Ausgangssituation frontal. – Abb. 2: Ausgangssituation okklusal.



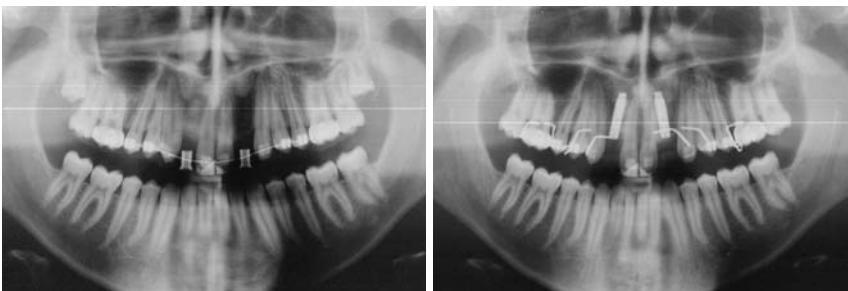

Abb. 3: Panoramaröntgenbild mit Bohrschablone. – Abb. 4: Panoramaröntgen nach Implantation Regio 12 und 22.



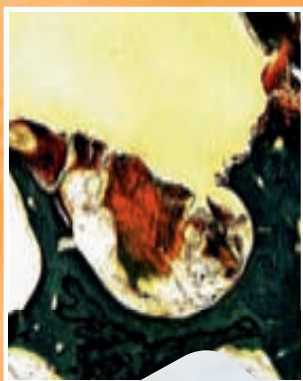

Membrane und Pins aus PDLLA



Schalentechnik mit 0,1 mm PDLLA-Folie

„Die metallfreie Technik stellt für mich keine Alternative dar, sondern ein Muss – da eine weitere OP für mich nicht in Frage kommt.“

Ein zufriedener Patient

SonicWeld Rx

powered by American Dental Systems



DR. IGLHAUT KURSREIHE:

INNOVATIVE KNOCHEN- AUGMENTATION

Die minimalinvasive metallfreie Schalentechnik für die horizontale und vertikale Knochenaugmentation in einem Schritt ohne Knochenblock

LERNEN SIE IN DEM SPEZIALKURS DIE VORTEILE DER KNOCHENAUGMENTATION MIT SONICWELD RX®

- Die sehr einfache Ultraschallfixierung resorbierbarer Pins und Membranen aus PDLLA, die eine extreme Stabilität hervorruft.
- Die Vermeidung von Nachteilen, die durch schwieriges Handling entstehen, sowie die geringe Traumatisierung für den Patienten.
- Die minimalinvasive horizontale und vertikale Knochenaugmentation durch rigide Fixierung biologisch abbaubarer Pins und Membranen.
- Die innovative Schalentechnik: Knochenblockaugmentation ohne Knochenblockentnahme.

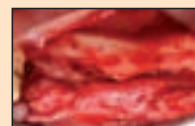

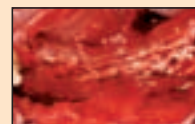

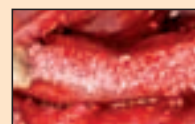

Schalentechnik nach Dr. Iglhaut

AMERICAN
Dental Systems



LEIPZIG
05. 10. 2011



MEMMINGEN
21./22. 10. 2011
09./10. 12. 2011



NÜRNBERG
26. 10. 2011



HANNOVER
09. 11. 2011



KÖLN
07. 12. 2011

MELDEN SIE SICH JETZT AN: American Dental Systems GmbH · Telefon: 0 81 06/300-306 · Fax: 0 81 06/300-308



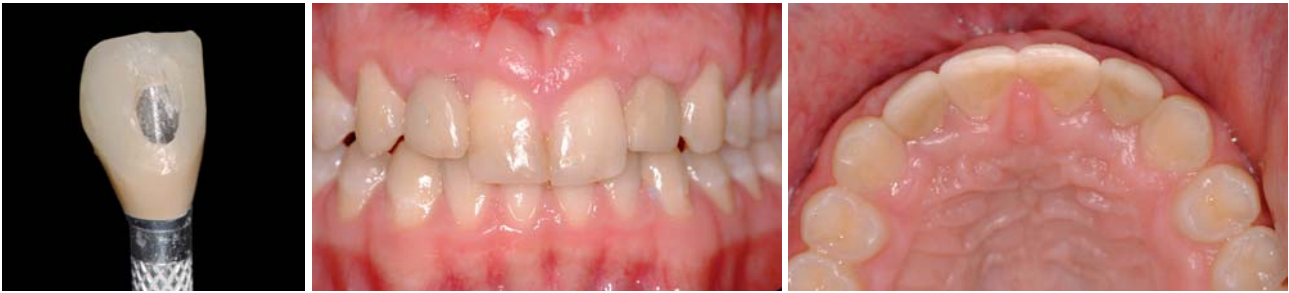

Abb. 5: Langzeitprovisorische Implantatkrone. – **Abb. 6:** Langzeitprovisorium-Kronen 12 und 22 von frontal. – **Abb. 7:** Langzeitprovisorium-Kronen von okklusal.



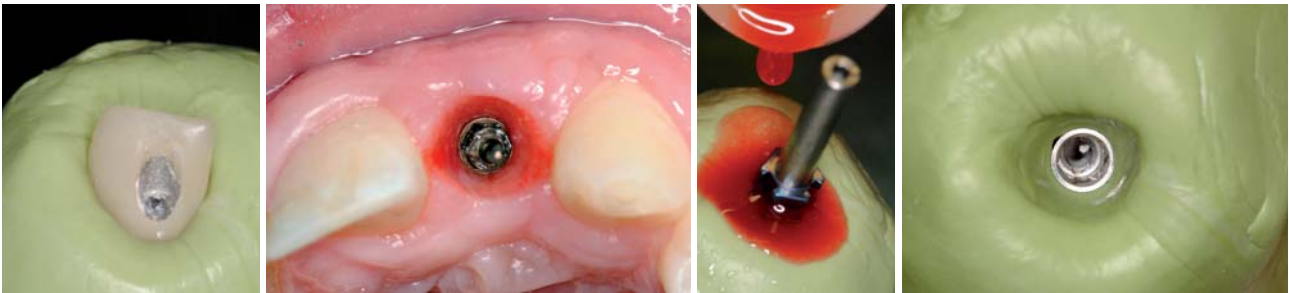

Abb. 8: Übertragung des Emergenzprofils in Silikon. – **Abb. 9:** Emergenzprofil. – **Abb. 10:** Individualisierung des Abdruckpfostens mit Pattern Resin®. – **Abb. 11:** Silikonschlüssel mit Implantatanalog.

ideales Emergenzprofil gestaltet. Am Patienten wurde diese Vorgabe des Zahntechnikers noch durch mehrfaches Anpassen optimiert. Die labial liegenden Schraubenschacht-Öffnungen wurden im Mund mit Composite verschlossen.

Der Patient trug diese provisorische Prothetik über sechs Monate. Während dieser Zeit bildete sich, aufgrund der Unterstützung durch das Langzeitprovisorium ein natürlich wirkendes Emergenzprofil aus. Dies war bei der nun folgenden Erstellung der endgültigen Versorgung von großer Bedeutung.

Für die Abformung zur Anfertigung der definitiven Abutments und Implantatkronen wurden beide Langzeitprovisorien aus dem Mund entfernt, mit Implantatanalogen verschraubt und über diesen Weg die Basis der Langzeitprovisorien in ein Silikonmodell übertragen.

Standardisierte Abdruckpfosten wurden auf die im Silikonmodell fixierten Implantatanaloga aufgeschraubt. Mit einem Kaltpolymerisat (Pattern Resin®) konnte nun bereits der Abdruckpfosten dem Weichteilprofil entsprechend individualisiert werden. Mit diesen wurde nun wiederum eine Impregum® (Firma 3M ESPE) Abformung am Patienten durchgeführt. Ergebnis waren individuelle Abdruckpfosten, die durch den stabilen Kunststoff die Stützung des Emergenz-

profils – auch der leicht kollabierenden periimplantären Weichteile – festhält.

Die Abutments und die Kronen konnten dann aus Vollzirkon und einer Verblendkeramik vom Zahntechniker angefertigt werden. Die Herstellung der Abutments wurde von der Fa. simeda (Eselborn/Luxemburg) per Fräsverfahren erstellt, die Kronen mit IPS e.max (Lithium-Disilikat-Glaskeramik) Keramik im zahntechnischen Labor geschichtet.

Die Eingliederung der endgültigen Prothetik erfolgte wieder in der Praxis. Hier wurden die Kronen fein angepasst, die Okklusion kontrolliert und nach Überprüfung des optimalen Sitzes wurden die Schraubenkanäle mit Guttapercha verschlossen und die Kronen mit einem Glasionomerzement zementiert.

Resümee

Die Nichtanlage der lateralen Inzisivi und der dritten Molaren ist ein im Rahmen der phylogenetischen Zahnreduktion ein relativ häufig anzutreffendes klinisches Bild. Während im Bereich der Molaren bei sonstiger ausreichender dentaler Abstützung und guter Kaufunktion eher die sich daraus ergebenden Vorteile eine Rolle spie-



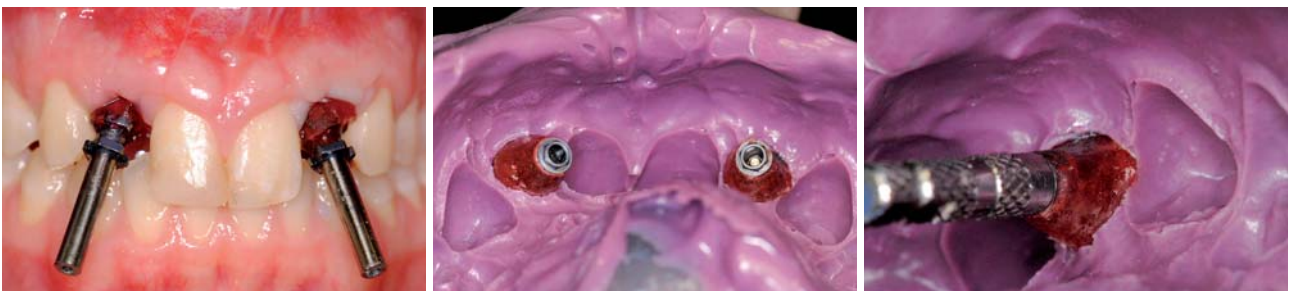

Abb. 12: Individualisierte Abdruckpfosten in situ. – **Abb. 13:** Abformung mit individuellem Abdruckpfosten. – **Abb. 14:** Fixierung der Implantatanaloge.

ROXOLID®

DIE NEUE „DNS“ VON IMPLANTATMATERIALIEN

ROXOLID® – Exklusiv für die Anforderungen von Implantologen entwickelt.

Roxolid® bietet ■ Vertrauen beim Setzen von Implantaten mit kleinem Durchmesser ■ Flexibilität mit mehr Behandlungsoptionen ■ Entwickelt für gesteigerte Patientenakzeptanz von Implantatbehandlungen



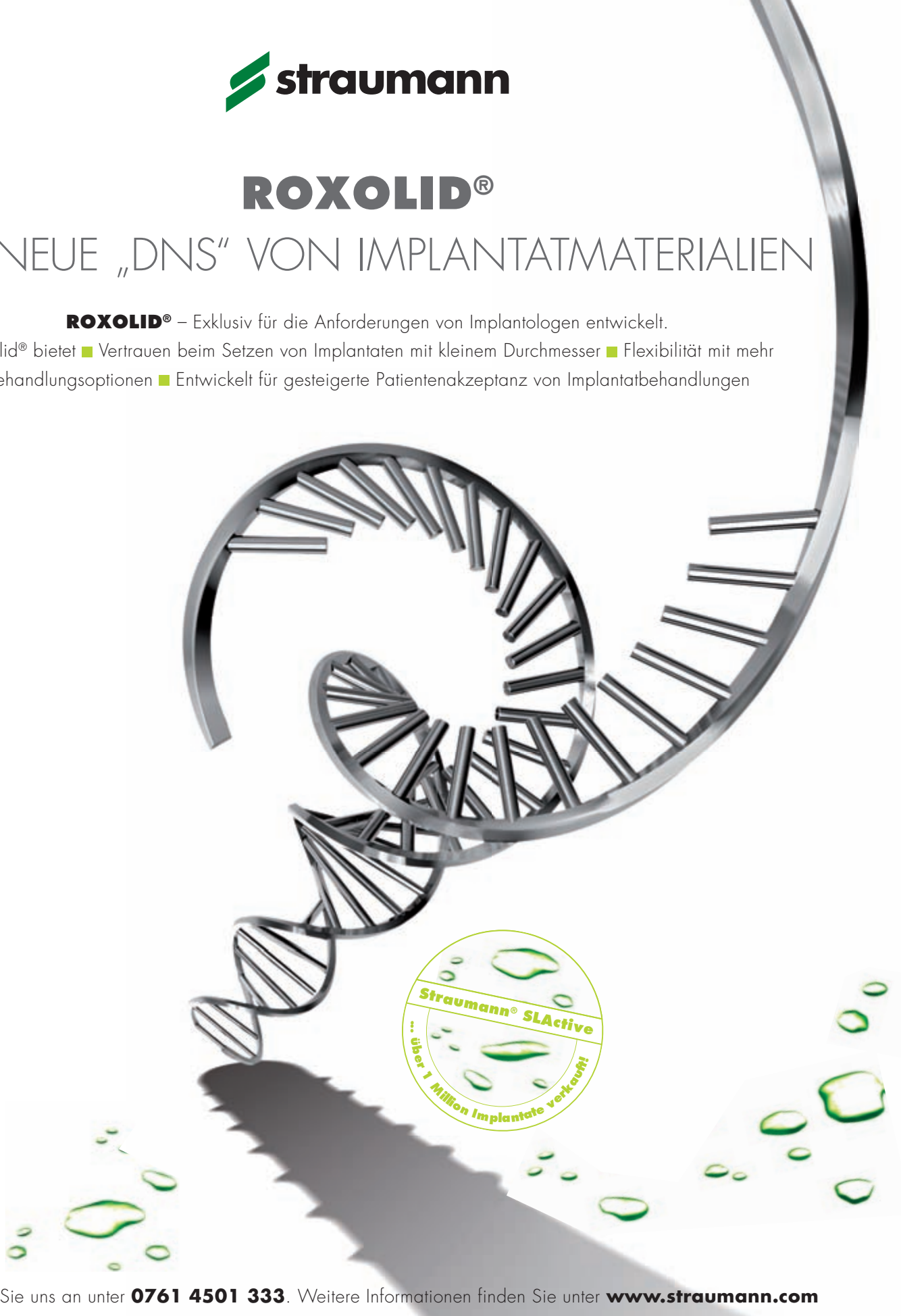

Bitte rufen Sie uns an unter **0761 4501 333**. Weitere Informationen finden Sie unter **www.straumann.com**

COMMITTED TO
SIMPLY DOING MORE
FOR DENTAL PROFESSIONALS

► Kollagene und Nahtmaterial für die Dentalchirurgie



PARASORB Sombrero®
Resorbierbarer Membrankegel



RESODONT®
Resorbierbare Kollagenmembran



PARASORB® HD Cone
GENTA-COLL® HD Cone
Kollagenkegel zur Socket Preservation



RESORBA® Nahtmaterial
Für jede Indikation das optimale Nahtmaterial



RESORBA Wundversorgung
GmbH & Co. KG
Am Flachmoor 16
90475 Nürnberg, Germany

Tel. +49 9128 / 91 15 0
Fax +49 9128 / 91 15 91
www.resorba.com
www.diedentalbox.com

ANZEIGE



Abb. 15: Aufbauten in 3-D. – **Abb. 16:** Modellation und fertiger gefräster Zirkondioxidaufbau.



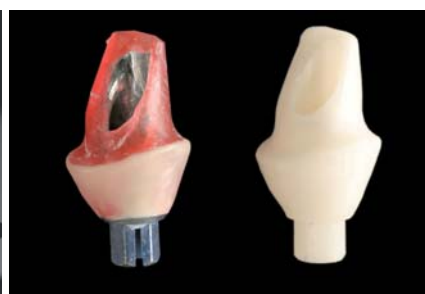

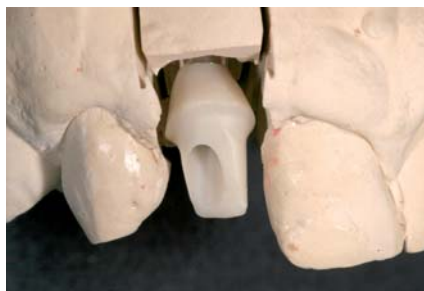

Abb. 17: Zirkondioxidaufbau (Fa. simeda medical, Eselborn) auf dem Modell. – **Abb. 18:** Vollkeramikronen.



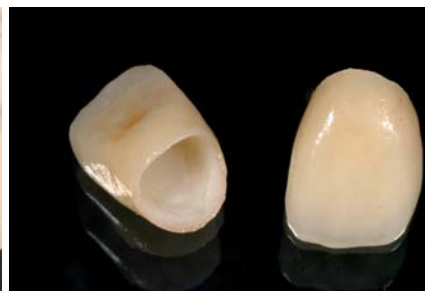

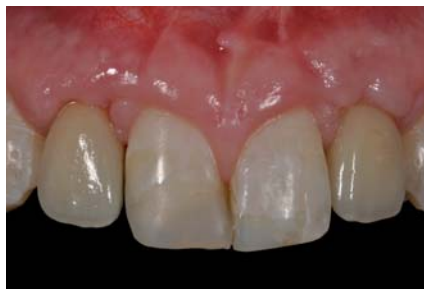

Abb. 19: Implantatkronen in situ. – **Abb. 20:** Lächelnder Patient.



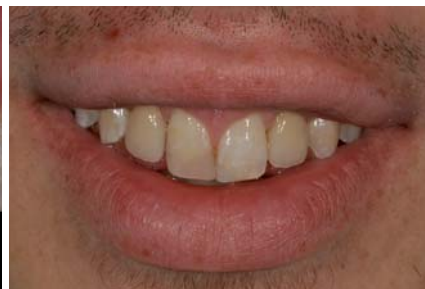

len (besseres dentales Platzangebot), stellen fehlende Frontzähne ein großes ästhetisches Problem dar. Die Alternative zur Implantation – kieferorthopädischer Lückenschluss und evtl. ästhetische Umgestaltung der Eckzähne – kann bestenfalls als Kompromiss betrachtet werden. Den heutigen, immer stärker hervortretenden Ansprüchen seitens Patienten und Prothetikern genügt diese Lösung immer seltener. Die optimale Versorgung bei Nichtanlage in diesem optisch so exponierten Zahnbereich ist die Implantation. Vorliegender Fallbericht demonstriert die Herausforderung, aber auch den Erfolg der implantologischen Vorgehensweise bei bilateraler Nichtanlage der Oberkiefer-2er, bei gleichzeitigem Fehlen der unteren und operativer Entfernung der oberen Weisheitszähne. Als idealer Gingivaformer fungierten die eingesetzten vertikal verschraubten Langzeitprovisoren. Besonderheit dieses Falles war bereits die Individualisierung des Abdruckpfostens im Rahmen der Abformung mit Rekonstruktion des Weichteilprofils für die endgültige Prothetik. ■



■ KONTAKT

Dr. Frank Spiegelberg
Schillerstraße 26
60313 Frankfurt am Main
Tel.: 0 69/21 99 92 44
Fax: 0 69/21 93 95 43
E-Mail: info@dr-spiegelberg.de
Web: www.dr-spiegelberg.de

Gesteuerte Knochen- und Geweberegeneration:

Biomaterialien made
in Germany

**CompactBone B. made in Germany
exklusiv von Dentegris**

**BoneProtect Membrane aus porcinem
Kollagen, 3–4 Monate Barrierefunktion**



- Weites Indikationsspektrum für Implantologie, Parodontologie und Oralchirurgie
- 20 Jahre klinische Erfahrung aus der Ortho- und Traumatologie
- Großes Produktportfolio: Knochenaufbaumaterial, Kollagenmembrane, Kollagenvliese
- Röntgenopak (bessere Visualisierung)
- Volumenstabil, einfache Verarbeitung
- Kontrollierte und gesicherte Qualität
- Preisattraktiv und wirtschaftlich

  **Dentegris**
DENTAL IMPLANT SYSTEM