

Langzeitstabilität und Ästhetik mit Implantatversorgung

Herausforderung Sofortimplantation und -versorgung im Frontzahnbereich

Der Patient stellt bei Frontzahnrestorationen hohe ästhetische Ansprüche an den Zahnarzt. Sowohl Stabilität und Funktion als auch eine optimale rot-weiße Ästhetik sollten gegeben sein. Mit möglichst atraumatischer Sofortimplantation und einer unmittelbaren provisorischen Versorgung kann das gewünschte Therapieziel erreicht werden. Die Grundlagen für den Erfolg sind u.a. das Makrodesign des Implantats und das Operationsprotokoll.

Dr. Patric Renner/Goldbach

An der Front stehen heißt, übertragen auf das zivile Leben, ganz vorn und somit im Blickfeld der Umgebung zu sein. Die Frontzähne haben, bedingt durch ihre Stellung, einen erheblichen Einfluss auf den visuellen Eindruck eines Gesichts. Insofern ist dies für die Patienten ein sensibler Bereich. Bei allen Korrekturen in dieser Region stellt der Patient hohe Ansprüche an den Zahnarzt. Zwischen der rot-weißen Ästhetik des implantatgetragenen Zahnersatzes und der natürlichen Bezahnung sollte kein Unterschied zu sehen sein. Um dem Patienten berechnete Hoffnung auf das gewünschte Ergebnis machen zu können, müssen mehrere Faktoren zusammenkommen. Neben entsprechenden gesundheitlichen und anatomischen Voraussetzungen des Patienten kommt dabei dem Implantatsystem eine entscheidende Rolle zu.

Die Grundlagen für den Erfolg sind das Makrodesign des Implantats und das Operationsprotokoll. Sie helfen, den unerwünschten Abbau von Knochen und die darauf unweigerlich folgende Rezession der Weichgewebe zu verhindern. Vorausgesetzt, der Patient arbeitet entsprechend mit. Beim Ersatz von einzelnen Zähnen kann mit einer möglichst atraumatischen Sofortimplantation und der unmittelbaren provisorischen Versorgung das gewünschte Therapieziel erreicht werden. Von erheblichem Vorteil ist es, wenn schon zu diesem Zeitpunkt ein definitiver Keramikaufbau – „one abutment one time“ – verwendet wird.

Nach der Eingliederung sehen die meisten Restaurationen gut aus. Was ist jedoch nach ein paar Jahren? Das

Therapieziel kann erst dann als erreicht angesehen werden, wenn auch nach langer Zeit das anfängliche Ergebnis stabil ist. Dies ist ohne ein dauerhaft erhaltenes Hart- und gesundes Weichgewebe nicht zu erreichen. Die Unterstützung des Weichgewebes kann, ebenso wie die funktionellen Aspekte, schon in der Planungsphase berücksichtigt werden. So sind ein girlandenförmiger, narbenfreier Gingivaverlauf, harmonisch ausgebildete Interdentaltapillen und ausreichend keratinisierte Gingiva wichtige Parameter für die Ästhetik. Diese werden jedoch entscheidend beeinflusst vom Implantatdesign und der vertikalen Positionierung der Implantatschulter. Die Materialeigenschaften sowie die Konstruktionselemente der Aufbauteile spielen ebenfalls eine Rolle. Weitere Faktoren sind eine optimale Funktion und vor allem die auch materialbedingte Langlebigkeit und Biokompatibilität der Restauration.

TissueCare: Verlässlichkeit eines Konzepts

Ob das gewünschte ästhetische Ergebnis erzielt wird, hängt auch davon ab, inwieweit sich die „biologische Breite“ als immunkompetentes Gewebe an der Durchtrittsstelle des Implantats etablieren und stabilisieren lässt. Ein bakteriendichtes und – aufgrund des Plattform Switchings – in die Horizontale verlagertes Implantat-Abutment-Interface wie beim ANKYLOS-Implantat bietet hierfür günstige Voraussetzungen. Die spaltfreie, form- und kraftschlüssige Konusverbindung zwischen

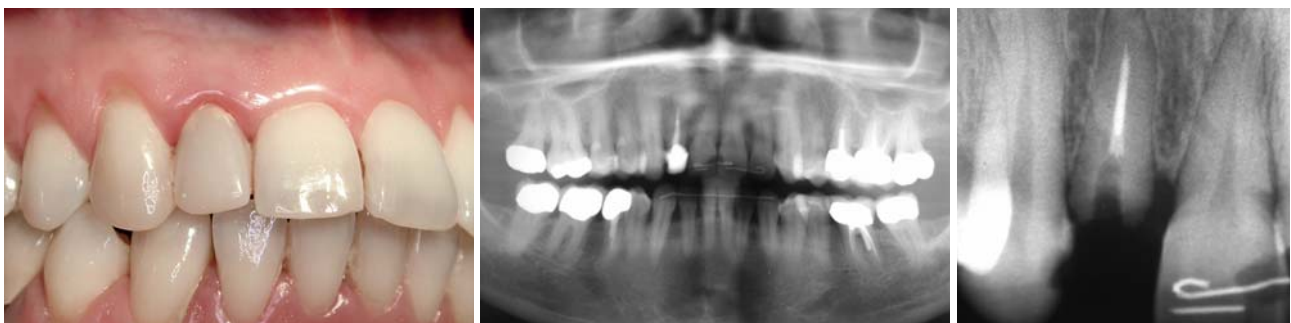

Abb. 1 und 2: Die Ausgangssituation. – **Abb. 3:** Die Einzelaufnahme von Zahn 12 zeigt die defekte Wurzelfüllung und eine leichte apikale Transluzenz mit Verdacht auf chronische apikale Ostitis.

Genesis, Become a biomimetic addict *

* Geben Sie sich der Faszination Biomimese hin



Genesis, das Biomimetic Implantatsystem

Genesis, das biomimetische Implantatsystem, ist durch sein Design der Natur nachempfunden. Der AnaTite™ pinkfarbene Implantatthals und die Abutments imitieren den natürlichen Farbton der Gingiva für sofortige und langanhaltende Ästhetik. Sein Doppelgewinde lässt die Sofortversorgung zu, die makro-mikro-nano hydrophile BioSpark™ Oberfläche imitiert das natürliche Knochengewebe. Das Genesis System ist so vorhersagbar, dass die Smile Trust™ lebenslange Garantie bereits am ersten Tag beginnt.

- **Ästhetik**
- **Sofortversorgung**
- **Schnelle Osseointegration**
- **Smile Trust™ Lebenslange Garantie**



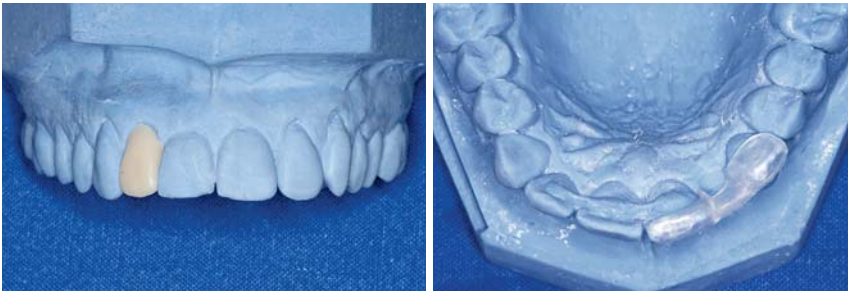

Abb. 4: Das Situationsmodell mit dem Wax-up. – **Abb. 5:** Die Positionierungshilfe.

Implantat und Aufbau bleibt frei von bakterieller Besiedlung. Eine apikal gerichtete Migration des epithelialen Gewebes und der Abbau des periimplantären Knochens werden verhindert. Unter solchen Voraussetzungen kann das Implantat auch subkrestal inseriert werden. Aufgrund der mikrostrukturierten Implantatschulter wächst der Knochen über die Implantatschulter an das Interface zum Abutment. Durch den Erhalt des interdentalen Septums sind die Grundlagen für eine dauerhafte, knöcherne Abstützung der Gingiva und ein natürliches Emergenzprofil gelegt.

Sofortimplantation und Sofortversorgung: Die Vorteile überwiegen

Besonders unter dem Gesichtspunkt der Ästhetik des Weichgewebes bietet die Sofortimplantation – mit einem wurzelförmigen Implantatkörper und einem entsprechenden parallelwandigen Kompressionsgewinde – Vorteile. Wenn so atraumatisch und gewebeschonend wie möglich extrahiert und unmittelbar danach das Implantat inseriert wird, bleibt der Alveolarfortsatz erhalten. Der sonst in der Regel eintretende Verlust wichtiger Hart- und Weichgewebestrukturen lässt sich vermeiden. Zudem verringern sich für den Patienten Behandlungsdauer und -stress. Eine unmittelbare Unterstützung der Architektur des Weichgewebes wird erreicht, wenn möglichst rasch der definitive Aufbau eingeschraubt und mit einer provisorischen Krone versorgt wird. Der Effekt gleicht dem eines transgingival gesetzten, einteiligen Implantats, jedoch mit allen Vorzügen der flexiblen, prothetischen Restauration eines zweiseitigen Implantats.

Fallbeispiel

Behandlungsplanung

Im August 2004 stellte sich die 43-jährige Patientin zum ersten Mal in der Praxis vor. Sie klagte über leichte Beschwerden in Regio 12. Der Gingivasaum war leicht gerötet und der Zahn perkussions- und aufbissemppfindlich (Abb. 1). Die Re-

tainer waren vor rund 16 Jahren im Rahmen einer kieferorthopädischen Behandlung eingesetzt worden. Zahn 12 war alio loco mit einem gegossenen Stift und einer Metallkeramikkrone versorgt worden (Abb. 2). Schon zweimal hatte sich der Stift samt Krone gelöst und wurde wieder befestigt. Funktionelle Beschwerden, allgemeine Vorerkrankungen oder Allergien lagen nicht

vor, auch der PA-Status war unauffällig. Im Röntgenbild zeigte sich am Zahn 12 eine nicht ganz vollständige Wurzelfüllung (Abb. 3). Apikal lag eine leichte Transluzenz vor. Außerdem bestand der Verdacht auf einen Haarriss im Bereich der Wurzel. Zahn 12 war nicht mehr erhaltungswürdig. Die Patientin wurde umfassend über die Möglichkeiten der Versorgung aufgeklärt. Sie entschloss sich aus ästhetischen Aspekten, aber auch wegen des Substanzerhalts der Nachbarzähne, für den implantologischen Eingriff. Hinzu kam die Aussicht auf eine kurze Behandlungsdauer. Angestrebt wurde eine Sofortversorgung mit einer provisorischen Krone auf einem definitiven Aufbau. Für diese Möglichkeit war sie bereit, einen Tag lang „zahnlos“ zu sein. Als endgültige Restauration war eine Vollkeramikkrone vorgesehen.

Präoperativ: Provisorium und Bohrschablone

Für die provisorische Versorgung wurde präoperativ am Situationsmodell Zahn 12 radiert und ein Wax-up in ästhetisch korrekter Position im Zahnbogen aufgestellt (Abb. 4). Die Situation wurde mit Vor- und Rückwall festgehalten und eine Bohrschablone als Positionierungshilfe für die exakte Insertion angefertigt (Abb. 5). Der reduzierte Silikonschlüssel lieferte die Vorlage für eine



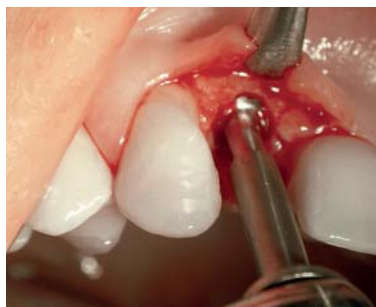

Abb. 6: Schonendes Aufbereiten des Implantatlagers.



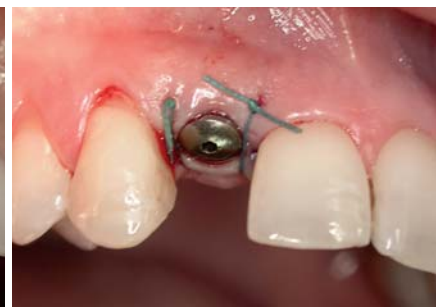

– **Abb. 7:** Mit Einzelknopfnahmt am Sulcusformer adaptiertes Weichgewebe.

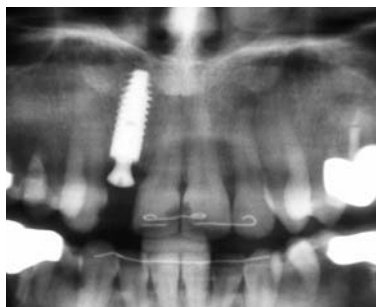

Abb. 8: Situation unmittelbar nach der Insertion.



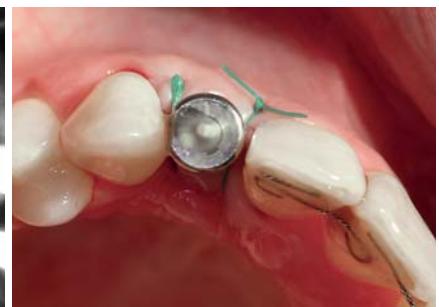

– **Abb. 9:** Die Ausrichtung des Implantats ist am Übertragungsaufbau erkennbar.



Hinter jedem erfolgreichen
Implantologen steht ein Implantmed



QR-Code
mit dem
Mobiltelefon
scannen und
mehr über das
Implantmed
erfahren



NEU

Mit dem neuen Implantmed führen Sie implantologische Eingriffe mit höchster Präzision durch. Die Antriebseinheit ist einfach zu bedienen und garantiert ein längeres Arbeiten ohne Ermüdungserscheinungen – dank des leichten, jedoch leistungsstarken Motors und des ergonomisch geformten Winkelstücks. Und bei besonders hartem Knochen unterstützt Sie die integrierte Gewindeschneide-Funktion.

implantmed



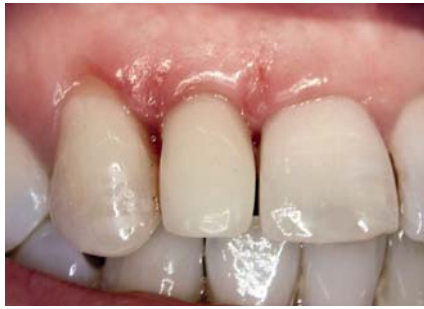

Abb. 10: Die provisorische Krone auf dem individualisierten, definitiven Zirkonaufbau (ANKYLOS-Cercon-Balance). – **Abb. 11:** Das Provisorium einen Tag nach der Eingliederung. Die Nähte sind bereits entfernt.



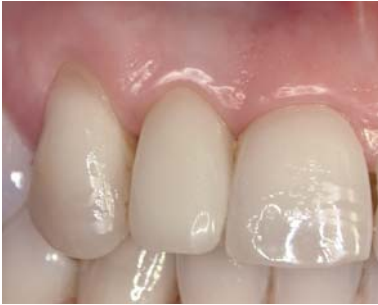

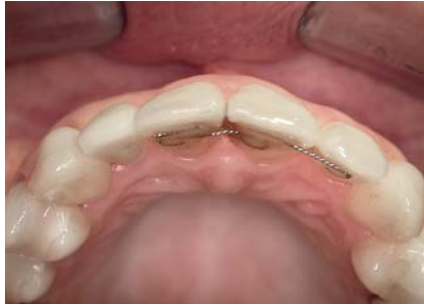

Abb. 12 und 13: Bei der Kontrolle nach drei Monaten zeigt sich eine reizlose und stabile Gingiva.

anatomisch orientierte Form des definitiven Aufbaus, um danach im Labor präoperativ ein passendes Kunststoffprovisorium anfertigen zu können.

Atraumatisch extrahiert und funktional-ästhetisch inseriert

Noch im Dezember 2004 wurde der Eingriff in Lokalanästhesie durchgeführt. Die weitgehend atraumatische Extraktion mit einem Periotom schont die labiale

Knochenlamelle. Nachdem die Extraktionsalveole apikal sorgfältig von Granulationsgewebe gesäubert war, wurde das Implantatbett gemäß Protokoll leicht nach palatinal konditioniert (Abb. 6). Die Insertion des ANKYLOS-Implantats (B 14) erfolgte leicht subkrestal. So wird die vorhandene Schleimhautdicke nicht unnötig reduziert. Der Implantatdurchmesser war so gewählt, dass der in der Literatur empfohlene mesiodistale Abstand zu den Nachbarzähnen von 2 mm eingehalten werden konnte. ANKYLOS mit seinem progressiven, kondensierenden Gewindedesign verdichtete den Knochen, sodass die erforderliche Primärstabilität erreicht werden konnte. Augmentative Maßnahmen waren nicht erforderlich, die Jumping Distance lag unter 1,0 mm. Unmittelbar nach der Insertion wurde ein ANKYLOS-Balance-Sulkusformer eingedreht, um einem Kollabieren der Weichgewebe vorzubeugen (Abb. 7). Die exakte Position des

Implantats wurde mit einer postoperativen Kontrollaufnahme überprüft (Abb. 8). Die krestale Situation erlaubte, wie geplant, die provisorische Sofortversorgung. Nachdem die Naht gelegt war, wurde daher der Sulkusformer wieder entfernt und ein Übertragungsaufbau eingebracht (Abb. 9). Die Abformung erfolgte mit einem individuellen, offenen Löffel. Danach wurde der Sulkusformer wieder eingesetzt. Die Patientin verließ an diesem Tag die Praxis ohne ein Provisorium.



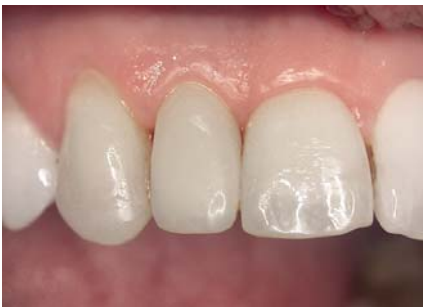

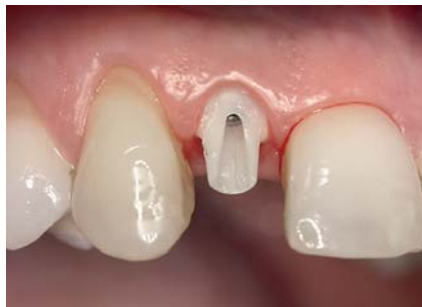

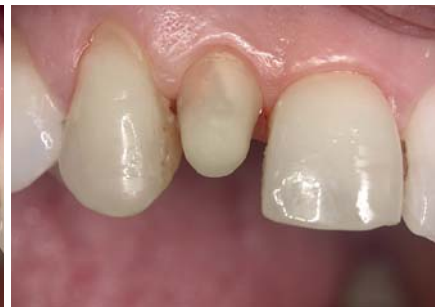

Abb. 14: Die klinische Situation nach fünf Monaten vor der Anfertigung der definitiven Krone. – **Abb. 15:** Zustand nach Entfernen des Provisoriums. – **Abb. 16:** Die Kappe aus Vollkeramik wurde bereits Monate zuvor zusammen mit dem individualisierten Aufbau angefertigt. Sie wird für die Abformung provisorisch befestigt.



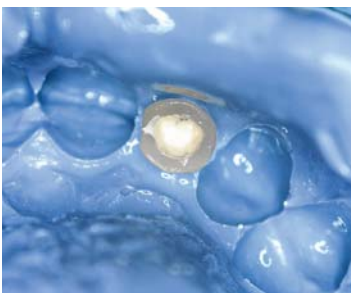

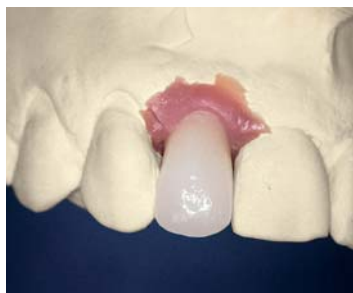

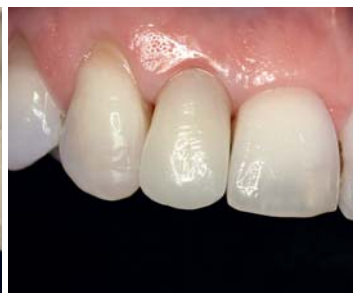

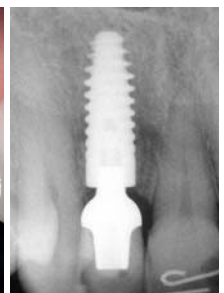

Abb. 17: Die Abformung (Impregum) mit dem Käppchen. – **Abb. 18 und 19:** Die Keramikkrone auf dem Meistermodell und im Mund (Zahntechnikermeister Martin Zang, Goldbach). – **Abb. 20:** Das Kontrollbild der definitiven Versorgung zeigt sehr gut die exzellente Anlagerung des Knochens. Der Periotestwert betrug -4.

Wieder kräftig zubeißen können?
Äpfel sind bei uns kein Maßstab.



Kraft- und formschlüssige Verbindung
Übersichtlich und unkompliziert
Perfekte Passgenauigkeit

Hotline: 0 18 01 - 40 00 44

(3,9 Cent/Min. aus dem deutschen Festnetz, Mobilfunk max. 42 Cent/Min.)

Freefax: 0 80 00 - 40 00 44



 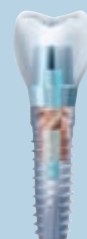  **HENRY SCHEIN®**
DENTAL

alphatech®
Implantate

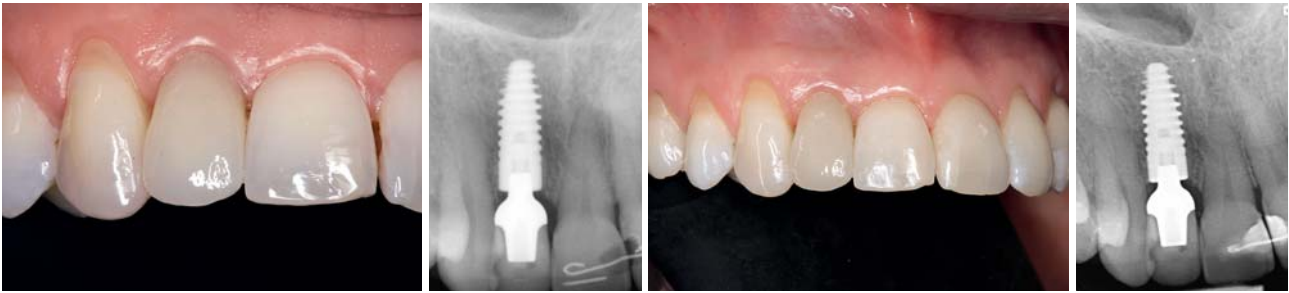

Abb. 21 und 22: Die Situation nach fast einem Jahr (März 2006). – **Abb. 23:** Klinische Situation ein weiteres Jahr später (Februar 2007). – **Abb. 24:** Am periimplantären Knochen sind auch fünf Jahre nach der Insertion noch keine Rezessionen erkennbar.

Definitives Abutment und provisorische Versorgung

Bereits am nächsten Tag lag vom Zahntechniker der definitive, vollkeramische Aufbau (ANKYLOS-Cercon-Balance klein) individualisiert vor (Abb. 10). Sulkusformer und Nähte wurden entfernt. Um das durch seine konische Anschlussgeometrie frei positionierbare Abutment exakt positionieren zu können, war ein Übertragungsschlüssel mitgeliefert worden. So konnte bereits ein Tag nach Implantation der definitive Aufbau eingebracht werden. Da mit dieser „one abutment one time“-Methode kein provisorischer Aufbau mehr entfernt werden muss, wird eine mögliche Irritation der Gingiva von vornherein vermieden. Das präoperativ im Labor angefertigte Kunststoffprovisorium wurde mit temporärem Kunststoffzement auf dem Abutment fixiert (Abb. 11). Um ein störungsfreies Einheilen des Implantats zu erreichen, hat das Provisorium keine okklusale Kontakte, weder in Statik noch in Dynamik. Auch die Approximalkontakte wurden mit Absicht weggelassen. Der Periotestwert („Tübinger Specht“) betrug –2. Die Patientin wurde eingehend darüber instruiert, den Frontzahnbereich zu schonen und nicht fest abzubeißen.

Fünf Monate später

Ein wichtiger Schlüssel zum funktionalen wie ästhetischen Erfolg ist der Zeitfaktor. Die oralen Gewebe brauchen ausreichend Zeit, um sich regenerieren und stabilisieren zu können. Ein anatomisches Design des Provisoriums unterstützt nicht nur die Weichgewebestrukturen. In Verbindung mit einem, ebenfalls anatomisch geformten, definitiven Abutment kann sich von Anfang an ein bakteriendichter Abschluss ausbilden, vergleichbar dem dentogingivalen Verschluss. Nach drei Monaten ist das Gewebe reizlos und das Implantat stabil eingeheilt (Abb. 12 und 13). Für die vollkeramischen Cercon-Aufbauten wird hochfestes, Yttriumoxid-stabilisiertes (Y_2O_3) Zirkoniumdioxid (ZrO_2) verwendet. Diese Hochleistungskeramik zeichnet sich nicht nur durch eine sehr hohe Festigkeit aus, sondern überzeugt auch durch hervorragende Ästhetik und Biokompatibilität. Die geringe Plaqueanlagerung senkt das Risiko von Weichgeweberezessionen. Im Mai 2005 wurde der definitive Zahnersatz angefertigt und eingegliedert. Dafür wurde zunächst das – zusammen mit dem Provisorium auf dem Originalaufbau bereits vorgefertigte – Vollkeramikkäppchen provisorisch mit Temp Bond Nogenol auf dem Cercon-Aufbau fixiert (Abb. 14 bis 16). Anschließend erfolgte eine Überabformung mit Im-

pregum (Abb. 17). Am 6. Juni 2005 wurde die in Überpresstechnik hergestellte Vollkeramikkrone aus leuzit-verstärkter Glaskeramik adhäsiv eingesetzt (Abb. 18 und 19). Der Periotestwert lag bei –4. Die Röntgenkontrolle ergab keine Auffälligkeiten (Abb. 20).

Jahre später...

Bei der Kontrolle ein Jahr später (Abb. 21) betrug der Periotestwert –3. Die auch aus diesem Anlass angefertigte, digitale Röntgenaufnahme zeigte stabile periimplantäre Knochenverhältnisse (Abb. 22). Die jährlich durchgeführten Kontrollen zeigten keine negativen Veränderungen an der Versorgung und den umgebenden Geweben (Abb. 23). Die Röntgenaufnahme vom Dezember 2009, also fünf Jahre nach der Implantation, belegt eindrucksvoll die stabilen Knochenverhältnisse (Abb. 24). Die Grundvoraussetzungen für den ästhetischen Erfolg in der Frontzahnrestauration – ein auch nach Jahren girlandenförmiger Verlauf der Gingiva und schön ausgeprägte Interdentalpapillen – sind damit erfüllt.

Schlussbetrachtung

Die Sofortversorgung nach einer Sofortimplantation mit einer implantatgetragenen Einzelzahnkrone kann im ästhetisch sensiblen Frontzahnbereich als State of the Art bezeichnet werden. Vorausgesetzt, dass die entscheidenden Kriterien wie Patientenauswahl sowie Eignung des Implantatsystems und seiner Komponenten beachtet werden. Zudem sollte der Arzt über fundiertes Wissen über die periimplantären Strukturen und deren mögliche Veränderungen verfügen. Die Primärstabilität des Implantats und die Infraokklusion der provisorischen Krone sind, neben der Compliance des Patienten, weitere Erfolgsparameter. Werden diese Faktoren beachtet, lassen sich vorhersagbare, funktionelle, stabile und ästhetische Langzeitergebnisse erzielen. ■

KONTAKT

Dr. Patric Renner

Fachzahnarzt für Oralchirurgie
Spezialist für Implantologie (EDA)
Schwerpunkt Ästhetische Zahnheilkunde (DGÄZ)
Hauptstraße 48, 63773 Goldbach
Web: www.renner-brueckner.de



Schmal und stabil.



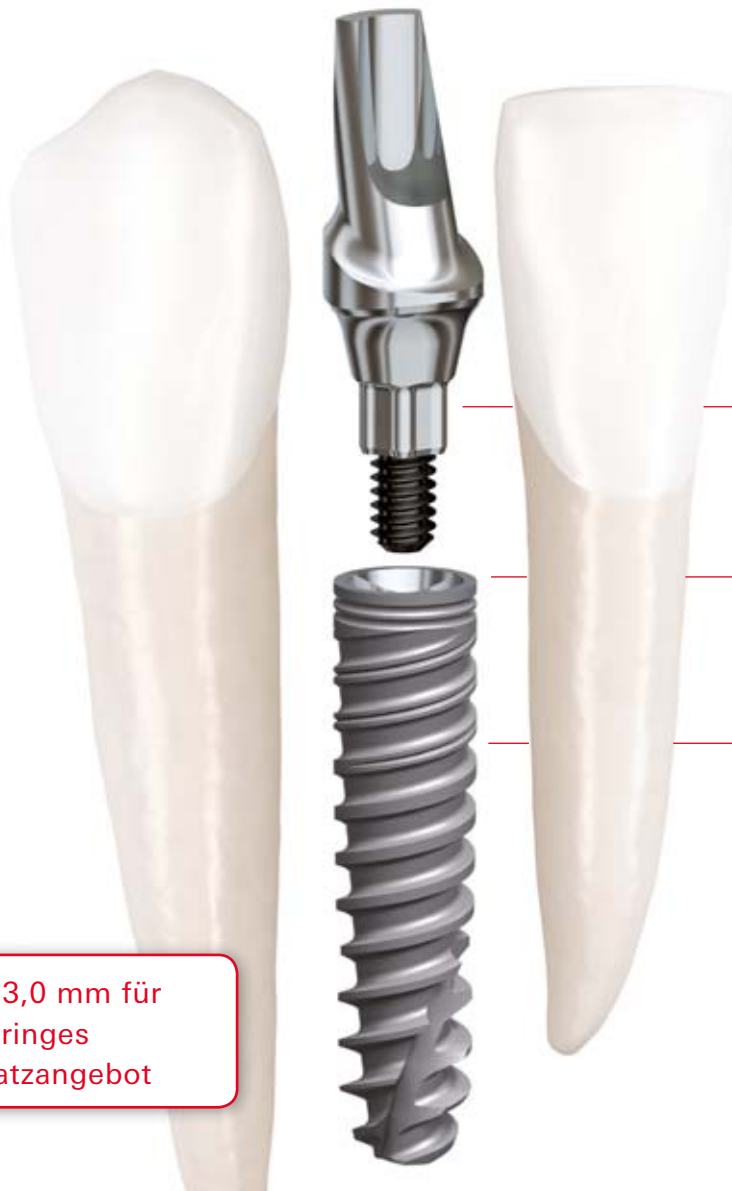

NEU

Ø 3,0 mm für
geringes
Platzangebot

Sichere Implantatinserterion
in Bereichen mit geringem
Platzangebot.

Maximale Materialfestig-
keit und stabile, passgenaue
Verbindung.

Hohe Primärstabilität
selbst bei ungünstigen
Knochenverhältnissen.

NobelActive 3.0 ist die Lösung für Sie. Dieses einzigartige Implantat ist die ideale Lösung bei begrenztem Platzangebot im Frontzahnbereich. Die Vorgehensweise beim Bohren ist so konzipiert, dass möglichst viel Knochen erhalten bleibt. Gleichzeitig kann durch das Design des Implantats und des Gewindes eine Verdichtung des Knochens und somit eine höhere Primärstabilität erzielt werden. Dank der selbstbohrenden Implantatspitze kann die Implantatposition angepasst werden, um eine optimale

Ausrichtung der prothetischen Versorgung zu erreichen. NobelActive 3.0 ermöglicht durch die konische Innenverbindung und das integrierte Platform Switching Versorgungungen mit einer hervorragenden Ästhetik. Seit 45 Jahren sind wir ein Innovator auf dem Gebiet der Zahnmedizin – wir haben die Erfahrung, Ihnen zukunfts-sichere und zuverlässige Konzepte für eine effektive Patientenbehandlung anbieten zu können. **Ihr Know-how, unsere Lösungen – für das Lächeln Ihrer Patienten.**



Weitere Informationen erhalten Sie unter
0221 50085-590 oder besuchen Sie unsere
Website unter nobelbiocare.com/active3.

