Nicht immer geht es minimalinvasiv

Implantation mit Nervverlagerung im Unterkiefer

Strebt man im zweidimensional atrophierten Unterkieferseitenzahnggebiet eine implantologische fest-sitzende Versorgung an, ist oftmals der Einsatz z. B. von autologen bzw. allogenen Knochenblocktransplan-taten, die Augmentation mittels Schalenteknik nach Prof. Dr. Khoury⁹ oder seit Neustem auch die Augmen-tation mit Titan-Mesh¹⁶ Mittel der Wahl. Aufgrund der teilweise publizierten Nachteile der oben aufgeführten Verfahren (wie z. B. zweizeitige Vorgehensweise, Resorptionen des Augmentats, Durchblutungsstörungen des Augmentats, Schleimhautperforationen und postoperative Infektionen etc.) kann man auf ein alterna-tives Verfahren zurückgreifen, das durch die Weiterentwicklung der Piezosurgery praxisreifer (Reduktion der Nebenwirkungen) geworden ist – die laterale Nervtransposition des N. alveolaris inferior.

Dr. Mathias Plöger, Dr. Volker Opitz



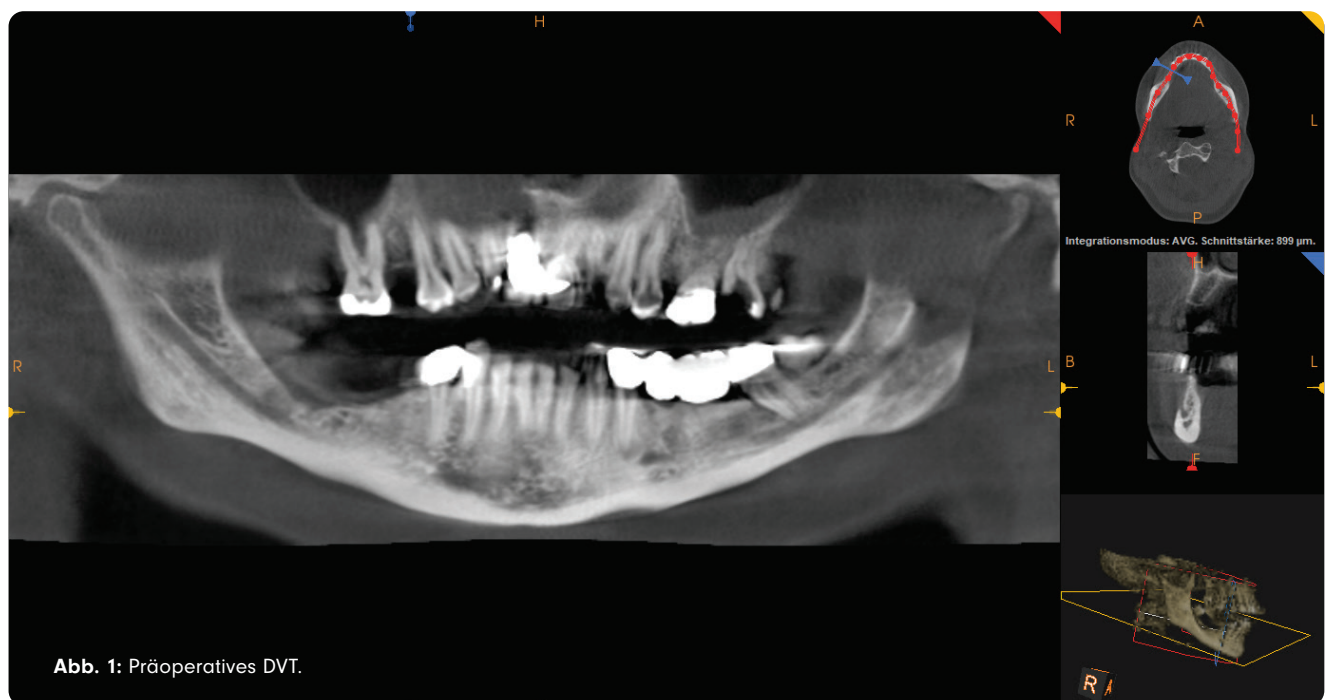

Erstmals berichteten Jensen und Nock 1987 von einer Tech-nik zur Verlagerung des Foramen mentale.⁵ In den 1990er-Jahren wurde dieses Verfahren von Kan, Peleg und Ferrigno aufgegriffen und eine alternative Methode zur Nervverlage-rung beschrieben. Zum damaligen Zeitpunkt erfolgte die Präparation des Nervkanals meist mittels traumatischer Kugelfräsen oder Diamantkugeln mit der Folge, dass über längere Zeiträume bzw. sogar permanent, Anästhesien, Parästhesien und Hypästhesien zurückbleiben konnten. Von diesen Nebenwirkungen wurden zum Teil in über 30 Prozent der Fälle in der Literatur berichtet.

Mit Aufkommen der neuen Generation der Piezosurgery-Geräte (z. B. von ACTEON, W&H, mectron oder EMS) können nun gezielt weichgewebige Strukturen geschont werden, da durch die Schwingung im Ultraschallbereich die betreffende Knochenstruktur im Prinzip verdrängt statt gesägt wird.³ Mit-hilfe dieser Methode ist eine deutlich reduzierte Rate an Nervirritationen von <15 Prozent erzielbar.¹⁷ Diese gingen aber in den von den Autoren durchgeführten Eingriffen nach maximal vier Wochen vollständig zurück. Meist handelte es sich auch lediglich um ein Areal von ca. 5–10 mm Durch-messer im Mundwinkelbereich.

#whdentalwerk



video.wh.com

W&H Deutschland GmbH

office.de@wh.com

wh.com



Der Durchbruch in der oralen Chirurgie

Jetzt zum
Aktionspreis!
Mehr Infos:



Piezochirurgie für Implantmed - jetzt als einfaches Add-on.

Moderne Piezochirurgie für Ihr Implantmed.

Das Piezomed Modul ist der Game Changer in der Piezochirurgie. Als einfache Add-on-Lösung kann es mit Implantmed Plus kombiniert werden. Damit durchbricht W&H erstmals Grenzen in der chirurgischen Anwendung. Geballte Kompetenz verschmilzt zu einem faszinierenden modularen System.



piezomed
module



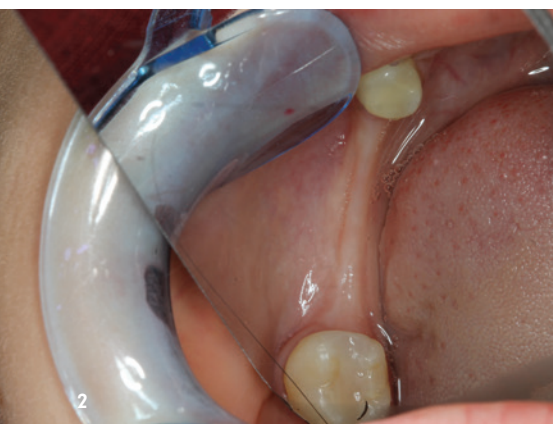

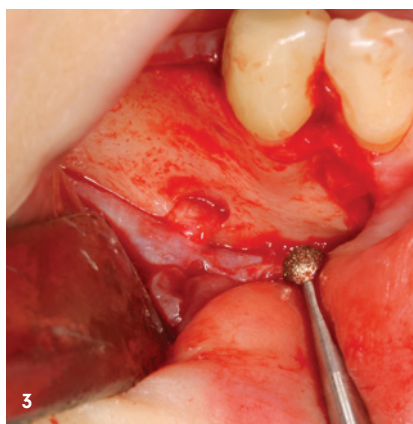

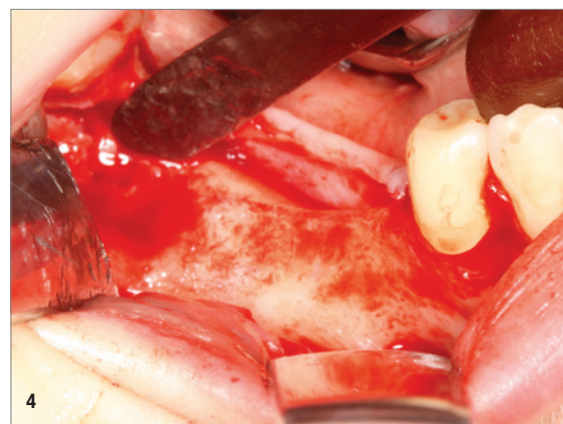

„Derzeit gibt es, abgesehen von einer herausnehmbaren Prothese, zwei mögliche etablierte Alternativbehandlungen zur Nervverlagerung: Knochenblock-Augmentation oder der Einsatz längenreduzierter Implantate.“

Falldarstellung

Im beschriebenen Fall wurde die 26-jährige Patientin vom Hauszahnarzt in unsere Praxis überwiesen. Die Patientin litt unter keinen relevanten Vorerkrankungen (Diabetes mellitus, systemische Knochenerkrankungen, Bisphosphonattherapie, Nikotinabusus). Klinisch zeigte sich im IV. Quadranten eine Schalllücke von Regio 45 bis 47, bei einem ausgeheilten, ansonsten hoch atrophischen Alveolarfortsatz. Die Lückensituation bestand bei der noch jungen Patientin jedoch bereits seit ca. zehn Jahren. Der fortgeschrittene Knochenabbau lässt sich u.a. durch das erhöhte Remodelling des Knochens beim jüngeren Patienten erklären. Nach heutigem zahnmedizinischem Stand würde trotz des damaligen Patientenalters von ca. 16 Jahren die Situation nicht mehr so lange implantatprothetisch unversorgt bleiben (Implantate = Resorptionsprotektoren).

Der Patientenwunsch im beschriebenen Fall bestand eindeutig in einem festsitzenden Zahnersatz, wobei sie die Situation relativ zeitnah gelöst haben wollte. Die anschließend durchgeführte 3D-DVT-Diagnostik (Abb. 1) zeigte eine für eine Implantation im Bereich 47 noch suffiziente und im Bereich 45 insuffiziente Kammbreite. Allerdings wird das Knochenlager in der vertikalen Dimension durch den Nervus alveolaris inferior begrenzt, d.h. in der Höhe sind nur ca. 4–5 mm Abstand zum Nervkanal vorhanden.

Nach eindringlicher Beratung bezüglich Behandlungsalternativen entschied sich die Patientin für die im Anschluss erörterte Verlagerung des Nervus alveolaris inferior, um apikal des Nervkanals das Knochenlager nutzen zu können.

Dabei wurde auf die Erläuterung möglicher Risiken des Eingriffs besonderer Wert gelegt, die vor allem in möglichen Parästhesien, Hypästhesien oder Anästhesien bestehen.

Operatives Vorgehen

Der Eingriff wurde unter antibiotischer Absicherung mit Cefuroximaxetil 500mg zweimal täglich und Metronidazol 400mg zweimal täglich (entsprechend Körpergewicht) durchgeführt, einen Tag präoperativ beginnend um einen entsprechenden Serumspiegel zu erhalten. Diese Wirkstoffkombination hat sich in der Praxis der Autoren, vor allem bei Integration verschiedener Fremdkörper (Implantate, Knochenaugmentate, Membran etc.) und erhöhter Operationsdauer, bewährt. Nach auf Patientenwunsch durchgeführter Intubationsnarkose wurde zusätzlich das Operationsgebiet mit Infiltrationsanästhesie vestibulär zur Reduktion der Blutungsneigung (Abb. 2) anästhesiert. Die Inzision erfolgte auf dem Kieferkamm mit Entlastung am Zahn 43 (Abb. 3). Da der Nervus alveolaris inferior verlagert werden soll, ist die vollständige Darstellung des Foramen mentale unumgänglich (Abb. 4). In der Regel befindet sich das Foramen mentale apikal des zweiten Unterkieferprämolaren,² was durch präoperative DVT-Diagnostik in diesem Fall bestätigt werden konnte. Für solche Eingriffe ist eine Lupenbrille mit dreifacher Vergrößerung zu empfehlen, um Irritationen am Nerv zu vermeiden.

Die Autoren favorisieren das Vorgehen nach Jensen und Nock. Dieses wurde auch im hier beschriebenen Fall angewendet. Nach Darstellung des Foramen mentale wird be-

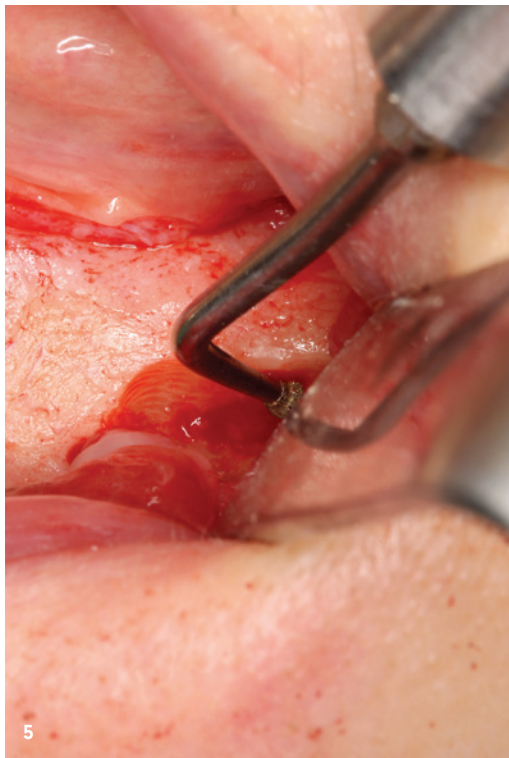

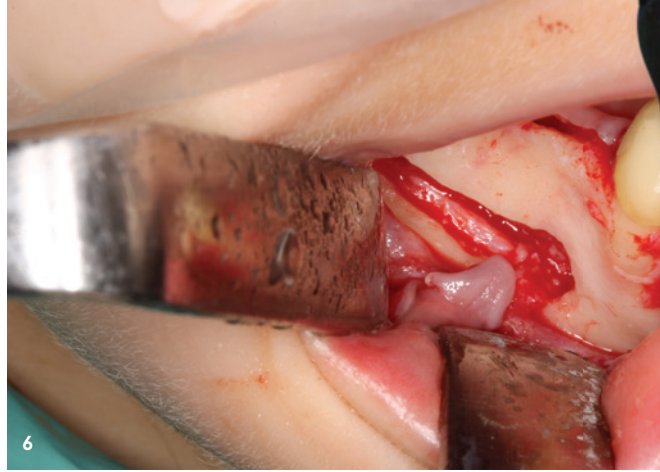

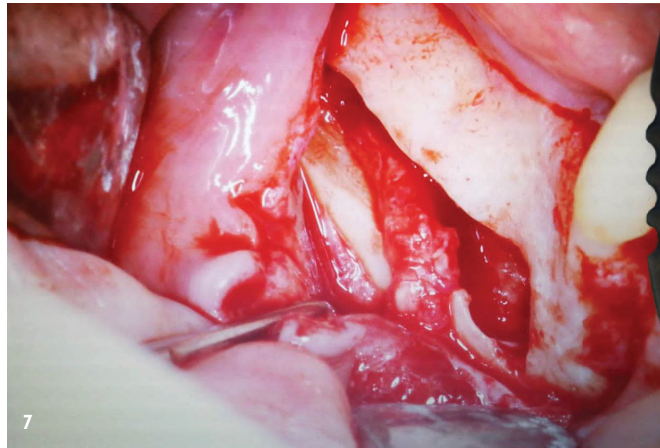

Abb. 2: Präoperativer Situs. – **Abb. 3:** Die Schnittführung. – **Abb. 4:** Darstellung Foramen mentale. – **Abb. 5:** Nervpräparation mit-
tels Piezosurgery. – **Abb. 6:** Präparierter Nervkanal. – **Abb. 7:** Herausgelöster Nerv. – **Abb. 8:** Das Instrument PH12 (Hu-Friedy).

ginnend am Foramen nach distal eine Rinne präpariert (Abb. 5–7). Meist muss diese ca. 5–7 mm tief angelegt werden, bevor man auf den Nerv in seinem Verlauf stößt. Hier ist ein genaues und langsames Vorgehen mit Lupenbrille und Piezosurgery unumgänglich. Außerdem ist zu beachten, dass in vielen Fällen der Nerv einen durchschnittlich 3–4 mm langen Loop nach mesiolingual machen kann, bevor er die Richtung nach distal ändert. Ebenso werden häufig mediale Ausläufer von ca. 6 mm beobachtet (im DVT sichtbar), deren Durchtrennen möglicherweise zu marginalen Anästhesien führen kann. Um solche anatomischen Besonderheiten zu erkennen, ist eine 3D-Diagnostik mithilfe eines DVTs unumgänglich. Ein möglicher Loop muss dann mit der feinen Piezosurgery-Kugel freipräpariert werden, um den Nerv aus dem knöchernen Kanal ausschälen zu können. In den meisten Fällen lässt sich der Nerv bis Mitte/distal Regio 6 gut freipräparieren, bevor er dann ca. 3 mm tiefer in den Unterkiefer zieht (diesen Punkt kann man ebenfalls sehr gut in der 3D-Diagnostik des DVTs bestimmen), sodass ein weiteres Freilegen aufgrund schlechterer Sicht und stärker zu erwartenden Blutungen sehr erschwert ist. Wichtig ist in diesem Falle, intraoperativ adrenalingetränkte Tupfer zur Verfügung zu haben, um eine stärkere Blutung aus dem Kanal für eine bessere Sicht bei der Präparation zu reduzieren. Nachdem der Nerv dargestellt wurde, wird er vorsichtig mit dem Instrument PH12 (Hu-Friedy) nach Prof. Dr. Markus Hürzeler gelöst (Abb. 8), ins Vestibulum verlagert und mit einem Gilles-Häkchen gesichert (Abb. 9). Nun kann die Implantat-

bohrung sowie -insertion erfolgen: Im beschriebenen Beispiel wurden zwei Implantate (K3Pro Rapid 3,5 x 13 und 5,5 x 13, Argon) primärstabil inseriert (Abb. 10 und 11). Dazu ist es wichtig, das Implantat im Knochen apikal des Nervkanals zu verankern, um die nötige Primärstabilität zu gewinnen – vor allem, wenn wie im aktuellen Fall, in Regio 45 der vestibuläre Knochen bereits vollständig atrophiert ist. Von Vorteil sind dabei Implantate mit aggressiven Gewindegängen wie im beschriebenen Fall.

Der Nervkanal wird anschließend mit Knochengranulat (autolog/allogen mit xenogenem Resorptionsschutz) verfüllt, mit resorbierbarer Kollagenmembran (kreuzvernetzt, lange Resorptionszeit z. B. OSSIX® Plus, REGEDENT) und Pins versorgt und mit z. B. A- und I-PRF (nach Choukroun und Ghanaati, Mectron) bedeckt (Abb. 12–14). Wichtig ist der anschließende spannungsfreie Wundverschluss. Abbildung 15 zeigt das postoperative DVT. In der Einheilphase sollte kein Kaudruck auf das Operationsgebiet ausgeübt werden.

Auch bei diesem Vorgehen erfolgt die definitive prothetische Versorgung nach vier bis sechs Monaten Einheilzeit. Es muss unbedingt dokumentiert und der Patient darüber aufgeklärt werden, dass der Nerv nun distal der Implantate austritt und im Weichgewebe des Vestibulums verläuft. Dabei ist eine gute intraoperative Fotodokumentation der Nervtransposition eine *conditio sine qua non*, auch für mögliche Jahre/Jahrzehnte später stattfindende chirurgische Interventionen (Periimplantitis etc.).¹³

Autor	Jahr	OP-Zahl	OP-Technik	Inserierte Implantate	Implantat-überlebensrate	Sensorische Störungen	Zeitraum Nachuntersuchung
Rosenquist	1992	10		26	96 Prozent	0 Prozent	12 Monate
Jensen	1994	10	Verlagerung Foramen	21	100 Prozent 50 Prozent	10 Prozent	3 Monate 12 Monate
Kan	1997	9	Verlagerung Foramen Transposition	29 35	93,8 Prozent	66,7 Prozent 33,7 Prozent	10–67 Monate 10–67 Monate
Peleg	2002	10	Transposition	23	100 Prozent	10 Prozent	1,5 Monate
Ferrigno	2005	19	Transposition	46	96 Prozent	10 Prozent	12 Monate

Tab. 1: Sensorische Störung nach Nervverlagerung in Abhängigkeit des Nachuntersuchungszeitraums.¹⁵

Abb. 9: Gilles-Häkchen, hier in Zusammenhang mit einem anderen OP-Fall bei gleichzeitiger Blockaugmentation in der Unterkieferfront. –

Abb. 10 und 11: Implantatinserterion.

In diesem Fall wurde auf eine provisorische Versorgung in der Einheilphase verzichtet, da die Patientin auf der linken Kieferseite vollbezahnt ist und kein vertikaler Knochenaufbau durch eine provisorische Brücke geschützt werden muss. Die definitive Versorgung erfolgte mittels implantatgetragener Brücke.

Komplikationen

Das Hauptrisiko bei diesem beschriebenen Eingriff besteht in einer temporären oder permanenten Irritation/Schädigung des Nervus alveolaris inferior. In der Praxis der Autoren wurden keine permanenten Irritationen des Nervs beobachtet. Es lagen lediglich Hypästhesien von < 15 Prozent der Fälle bei 100 durchgeführten Nervverlagerungen in den letzten 25 Jahren vor. Diese Hypästhesien dauerten i. d. R. nicht länger als vier Wochen an und konzentrierten sich meist auf einen Mundwinkelbereich von ca. 5–10 mm Durchmesser. An dieser Stelle soll angemerkt sein, dass die Hypästhesien vor Einführung der Piesosurgery in der Praxis der Autoren häufiger auftraten und bis zu sechs Monate andauerten.

Außerdem kommt die wachsende individuelle Lernkurve des Operators dazu. Als Hypästhesie zählt in diesem Fall, wenn der Patient eine reduzierte Reaktion auf Sensibilitätsprüfungen wie leichte Berührung, Pinselstrich oder Zweipunkt-Diskriminierung zeigt.² Diese Prüfungen werden immer im Vergleich zur Gegenseite durchgeführt. Meist zeigt der Patient in den ersten zwei bis vier Wochen nach der Operation ein seitenungleiches Empfinden auf Pinselstrich, nimmt aber die spitze Sonde, welche die Haut tiefer eindrücken kann, wahr.

Ähnliche Zahlen ergab auch die Literaturrecherche (Tab. 1). Rosenquist beschrieb in seiner Studie von 1992 keine sensorischen Störungen bei zehn Fällen und 26 inserierten Implantaten im Untersuchungszeitraum von zwölf Monaten.¹⁵ Zum gleichen Ergebnis kam auch Peleg 2002, er un-



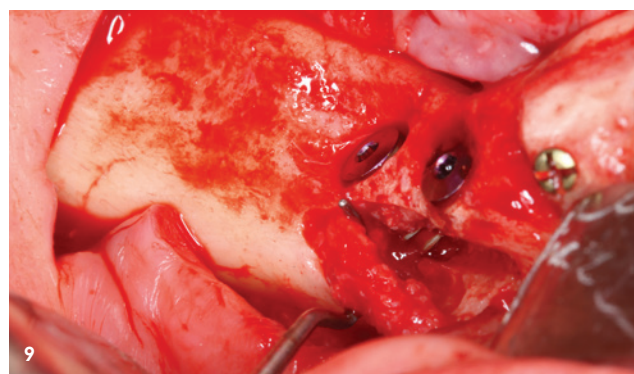

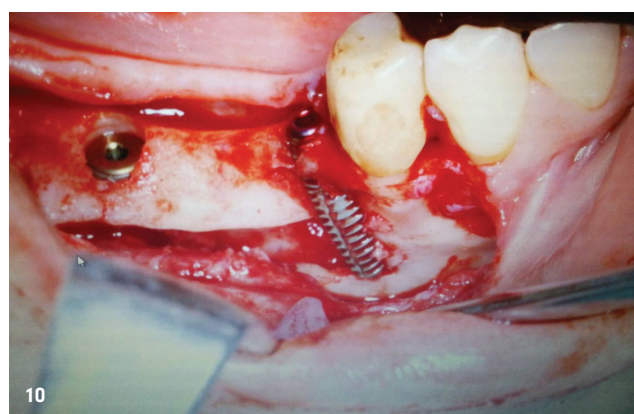

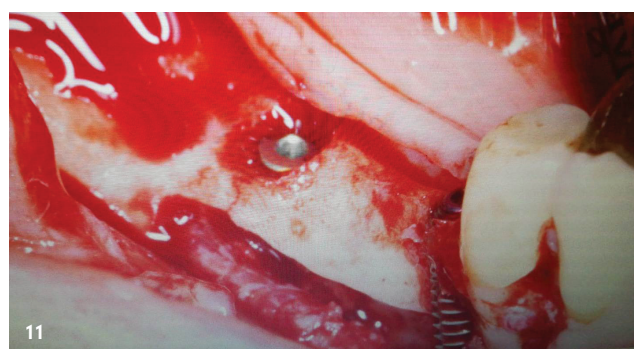

DIE (R)EVOLUTIONÄRE HARDWARE DES MIMI-VERFAHRENS

Das **Champions (R)Evolution®** inkl. seines Shuttles (Einbringhilfe, chirurgische Verschlusschraube, Abformungstool, Gingivaformer in Einem) wird in der ersten Patientensitzung inseriert und abgeformt bzw. gescannt.

Nach zwei Monaten wird der Shuttle in seinem sterilen Implantatkörper durch das entsprechende Abutment (evtl. mit Krone zusammen) ausgetauscht.

100%
Made in Germany



Ein
einzigartiger
Workflow
seit 2011



Das ist alles drin im
Champions Chirurgie-Kit



Das ist das
Champions (R)Evolution

Servicenummer: 06734 91 40 80
champions-implants.com

CHAMPIONS

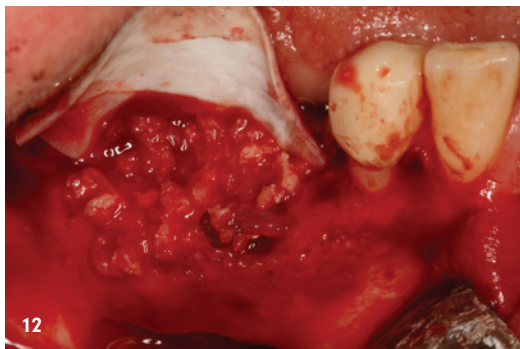

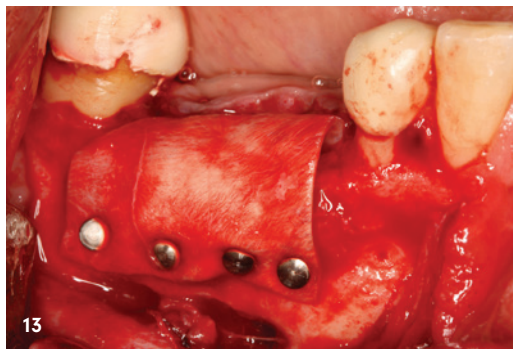

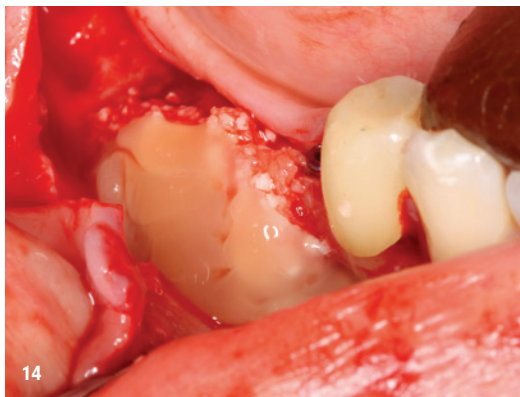

tersuchte ebenfalls zehn Fälle mit 23 inserierten Implantaten über sechs Wochen und stellte keine dauerhaften Störungen fest.¹¹ Auch Jensen 1994 und Ferrigno 2005 konnten lediglich zehn Prozent sensorische Störungen nach zwölf Monaten feststellen.^{1,4} In der retrospektiven Untersuchung von Kan 1997 verglich dieser die beiden Operationsmethoden, d.h. Verlagerung am Foramen und Herauslösen von Knochendeckel, wobei dieser bei zweitem Verfahren signifikant geringere sensorische Störungen über einen längeren Untersuchungszeitraum feststellen konnte.⁸ In Bezug auf die Implantatüberlebensrate konnten von allen Autoren keine Unterschiede zu einer Implantation ohne Nervverlagerung festgestellt werden. Eine in Einzelfällen beschriebene Spontanfraktur des Unterkiefers konnte weder bei den Autoren dieses Beitrags noch bei ihrer Literaturrecherche festgestellt werden.

Diskussion

Mithilfe einer Nervverlagerung ist es möglich, bei einer reduzierten Restknochensubstanz vor allem in der vertikalen Dimension, eine Freisituation mit zeitlich reduziertem, d.h. einzeitigen Vorgehen (Augmentation und Implantation in einer Sitzung) zu lösen. So können möglicherweise Komplikationen bei zweizeitigen Vorgehensweisen, z.B. vertikale/horizontale Resorptionen von Augmentaten, ver-

Abb. 12: Laterale Augmentation. – **Abb. 13:** Membran gepinnt. – **Abb. 14:** PRF nach Choukroun. – **Abb. 15:** Postoperatives DVT.



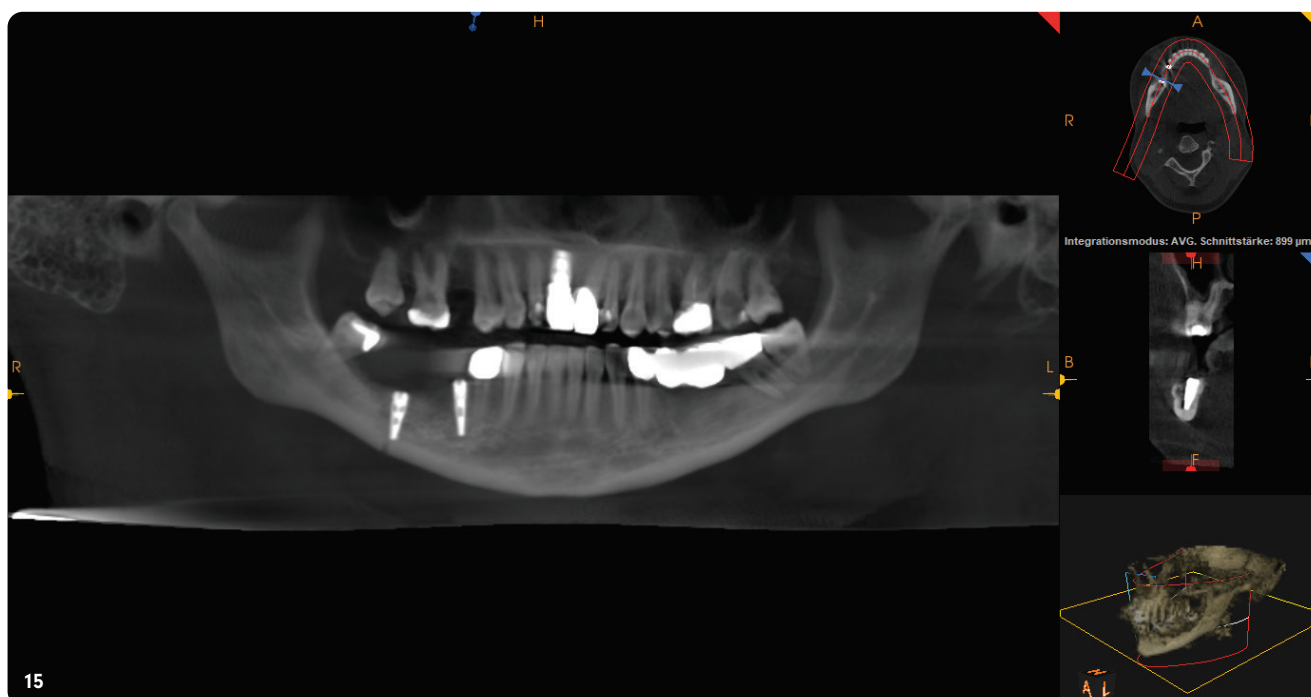

mieden werden. Außerdem sind keine Unterschiede in der Implantat-überlebensrate im Vergleich zu einer Standardimplantation festzustellen. Demgegenüber stehen die hohen operativen Anforderungen des Verfahrens an den Operateur, die meist mit einer entsprechenden Operationszeit einhergehen. Das Risiko einer Nervirritation wird durch Einsatz der Piezosurgery deutlich reduziert,¹⁷ kann aber nicht vollkommen ausgeschlossen werden. Dem Patienten wird üblicherweise mitgeteilt, dass meist sechs bis acht Wochen mit reversiblen Parästhesien gerechnet werden muss, aber auch eine permanente Parästhesie/Hypästhesie nicht komplett ausgeschlossen werden kann. Eine ausführliche Aufklärung darüber, Aufzeigen von Alternativbehandlungen und eine entsprechende Bedenkzeit müssen dem Patienten gewährt werden. Zudem sollte dies alles schriftlich fixiert werden.

Derzeit gibt es, abgesehen von einer herausnehmbaren Prothese, zwei mögliche etablierte Alternativbehandlungen zur Nervverlagerung: Knochenblock-Augmentation oder der Einsatz längenreduzierter Implantate. Neuste Untersuchungen von Priv.-Doz. Dr. Dr. Eik Schiegnitz und Priv.-Doz. Dr. Dr. Keyvan Sagheb bescheinigen auch dem Einsatz individuell CAD/CAM-hergestellter Titan-Meshes sehr gute Ergebnisse in puncto Knochengewinn und Komplikationsrate.¹⁶

Hinweis: Gekürzte Version aus Plöger, M.; Opitz, V.: Nervverlagerung im Unterkiefer. Implantation geht nicht immer minimalinvasiv. Z Zahnärztl Implants 2021; 37: 36–43; Mit freundlicher Genehmigung des Deutschen Ärzteverlags.

kontakt.

Dr. Mathias Plöger

DIZ – Deutsches Implantologie
Zentrum, Detmold
Lemgoer Straße 20 · 32756 Detmold
info@zahnarztpraxis-ploeger.de

Dr. Volker Opitz

Robert-Koch-Straße 12 · 01640 Coswig
info@opitz-zahnarzt.de

Dr. Mathias
Plöger
[Infos zum
Autor]



Literatur



Anzeige

Mehr Knochen.
Mehr Patienten.
Mehr Behandlungen.

Backtaper.

Mikrostrukturierung.

Subcrestale
Positionierung.

Einen Schritt weiter
als Plattform Switch –
Bone Growth Concept
von bredent medical.



Open for next



360° IMPLANTOLOGY



Bone Growth Concept

DENTAL INNOVATIONS
SINCE 1974

bredent
group