

Strukturerhalt nach Frontzahnimplantat infolge Kronenfraktur

Das Bone Growth Konzept bei älteren Patienten

Bei älteren Patienten beeinflussen ihr intraoraler Zustand, ihr altersspezifisches Aussehen und ihre finanziellen Ressourcen die Therapieoptionen. In einem aufklärenden, empathisch-vertrauensvollen Gespräch kann der Behandler ihre Wünsche und Möglichkeiten behutsam erfragen und so eine gemeinsame Therapieentscheidung (Shared Decision Making) treffen. Dies gilt insbesondere bei einem so exponierten Defekt wie einer in Höhe der Gingivalgrenze abgebrochenen Krone an Zahn 11.^{7,8} Mit dem Bone Growth Konzept lassen sich auch in vielen Fällen die hart- und weichgewebigen Strukturen erhalten und Volumenzuwächse realisieren.

Dr. Ingo Frank, Dr. Steffen Kistler, Dr. Frank Kistler, Prof. Dr. Jörg Neugebauer



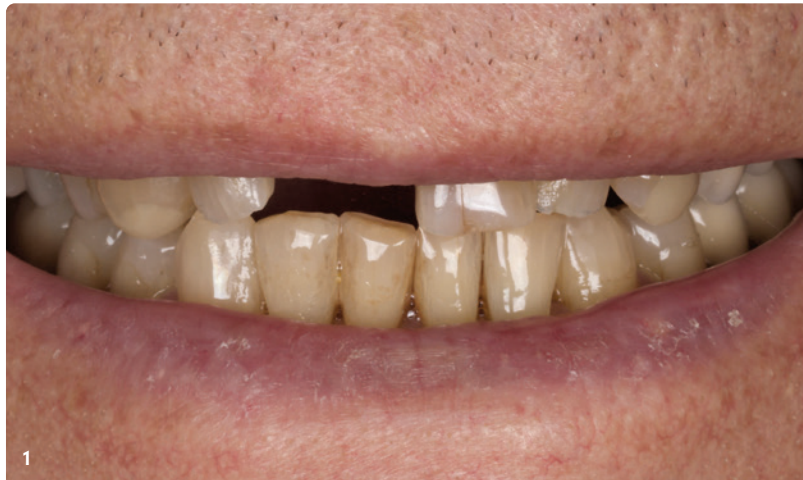

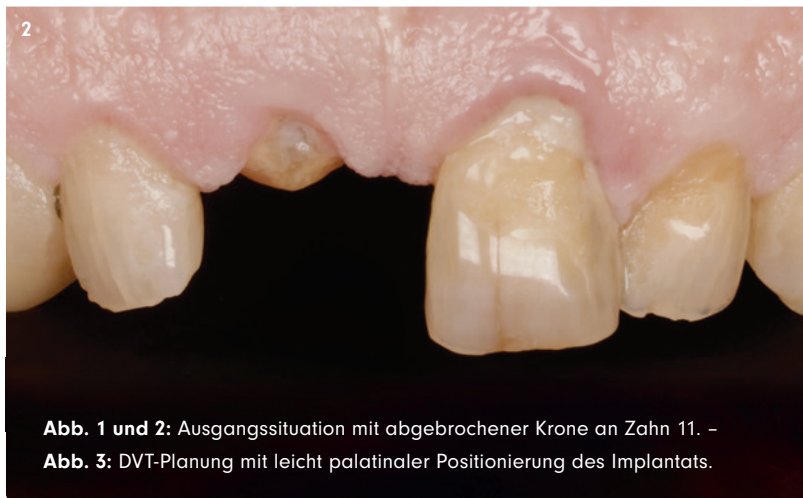

Abb. 1 und 2: Ausgangssituation mit abgebrochener Krone an Zahn 11. –
Abb. 3: DVT-Planung mit leicht palatinaler Positionierung des Implantats.

Der 77-jährige Patient suchte unsere Praxis erstmalig auf. Die Krone an Zahn 11 war dem ersten Augenschein nach wohl aufgrund einer tiefen Zahnhalskaries horizontal abgebrochen. Am Nachbarzahn 21 zeigte sich apikal eine Gingivarezeption. Die weiteren Zähne zeigten typische altersspezifische Abnutzungsspuren, wobei der Patient nach eigenen Angaben schon seit Jahren nicht mehr in zahnärztlicher Kontrolle war. Sein Gesundheitszustand sei stabil, systemische Krankheiten könne er ausschließen und bezüglich seiner Haptik habe er keine Einschränkungen, die eine entsprechende Hygiene beeinträchtigen und in der Folge Mukosiden oder Periimplantiden auslösen könnten.³



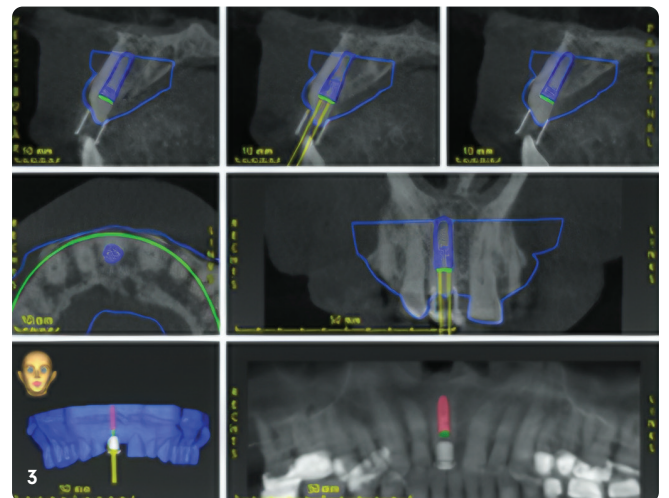

3SHAPE TRIOS® INTRAORALSCANNER

Entdecken Sie mit 3Shape TRIOS® die vielfältigen Möglichkeiten der digitalen Zahnmedizin.



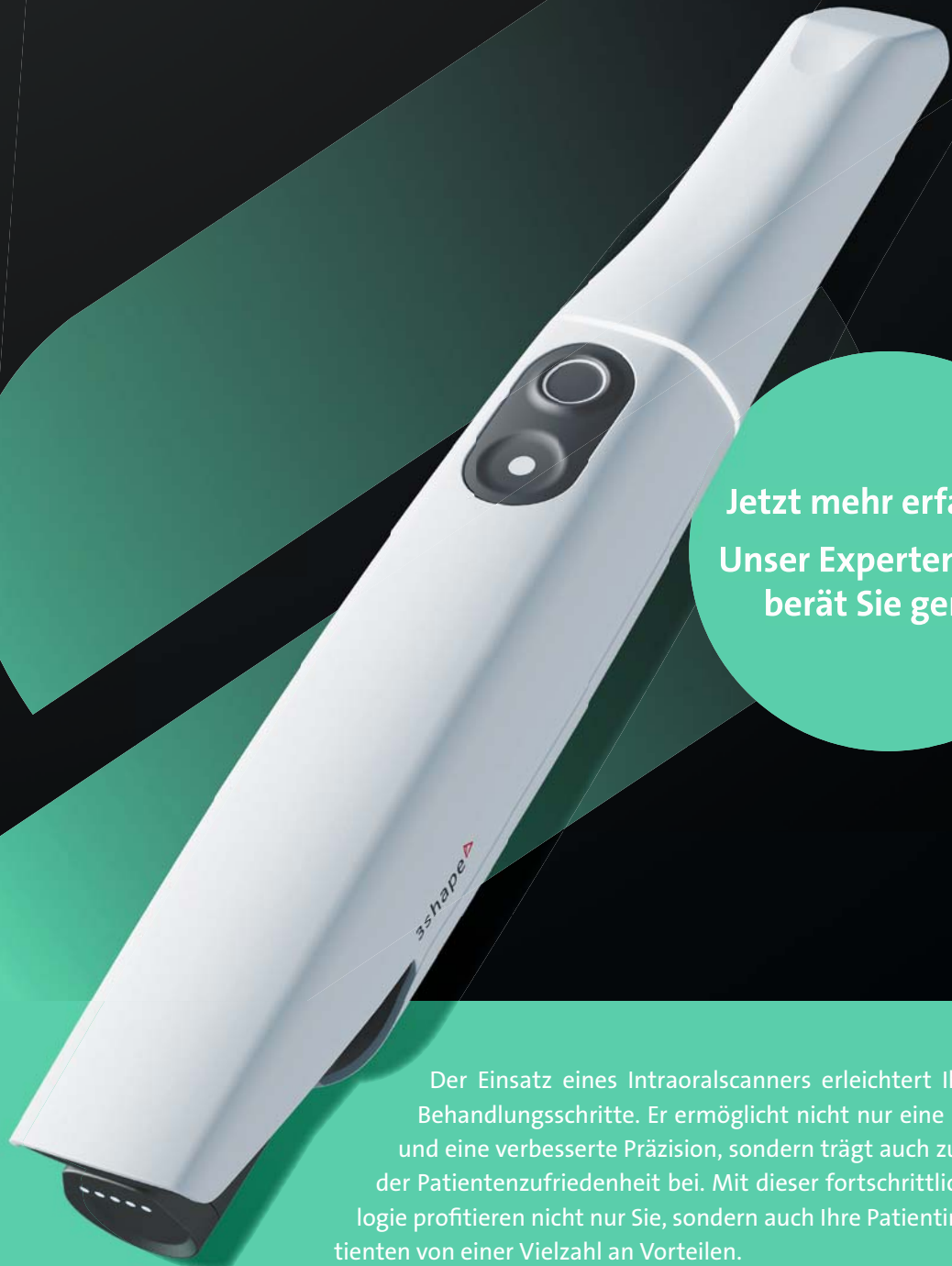

Jetzt mehr erfahren:
Unser Experten-Team
berät Sie gerne!



Der Einsatz eines Intraoralscanners erleichtert Ihnen diverse Behandlungsschritte. Er ermöglicht nicht nur eine Zeitersparnis und eine verbesserte Präzision, sondern trägt auch zur Steigerung der Patientenzufriedenheit bei. Mit dieser fortschrittlichen Technologie profitieren nicht nur Sie, sondern auch Ihre Patientinnen und Patienten von einer Vielzahl an Vorteilen.



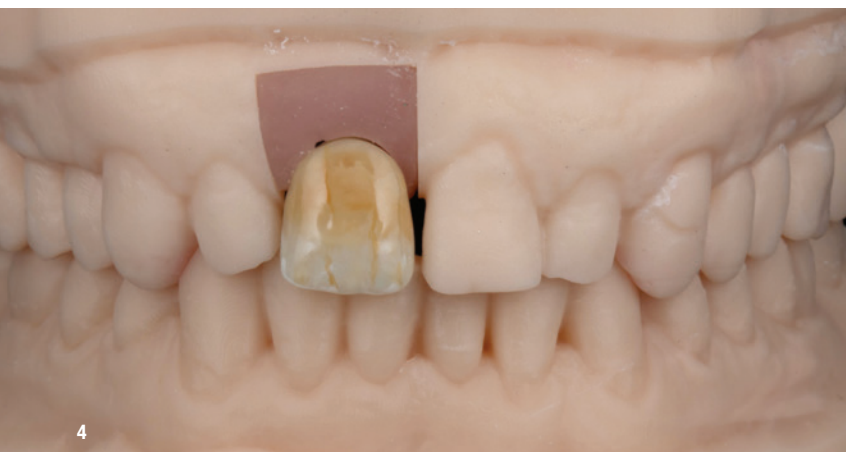

4

Abb. 4: Dimensionsadäquate Zahnform mit Gingivamaske. – **Abb. 5 und 6:** Bohrschablone mit dreidimensional exakter Positionierung des Bohrstollens. – **Abb. 7:** Extraktion unter Erhalt des Zahnfachs und der gingivalen Strukturen.



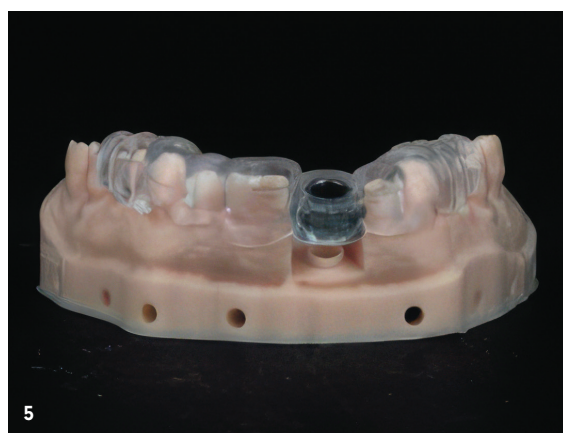

5



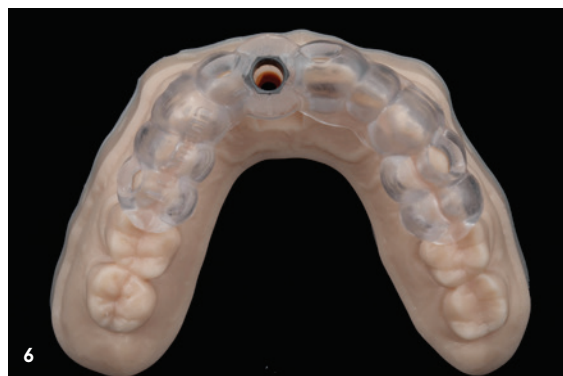

6

Im Gespräch mit dem Patienten wurden die möglichen Versorgungsalternativen – Stiftaufbau mit Zahnextrusion, Brücke sowie eine implantatgetragene Einzelzahnversorgung – unter verschiedenen Aspekten diskutiert. Vier Aspekte gaben dabei den Ausschlag für seine Entscheidung, sich ein Implantat setzen zu lassen: keine Schwächung der natürlichen Nachbarzähne durch Beschleifen, die eingeschränkte Prognose eines stabilen adhäsiven Aufbaus bei einer epikrestalen Fraktur, die Chancen einer im Hinblick auf sein Alter möglichst dauerhaften, kaustabilen Versorgung und die Wiederherstellung seines charakteristischen Aussehens in der Front.⁶ Zudem erleichtert eine wie in diesem Fall vorgesehene verschraubte Versorgung mögliche altersbedingte Revisionen oder Änderungen in herausnehmbare Arbeiten sowie eine professionelle Mundhygiene.

Diagnose und planerische Aspekte

Um das Hart- und Weichgewebe bestmöglich vor der physiologischen Remodellierung nach der Extraktion zu bewahren, wurde eine Sofortimplantation geplant. Die intraorale Situation konnte für eine Sofortimplantation mit kontrollierter Sofortbelastung insgesamt als günstig beurteilt werden. Die dreidimensionale radiologische Diagnostik mittels DVT zeigte eine stabile, intakte bukkale Lamelle an Zahn 11 und ein zirkumferent hinreichendes qualitatives und quantitatives Knochenangebot.^{12,13} Für die Insertion wurde daher ein Implantat (copaSKY 4,5×12 mm, bredent) mit seinem spezifischen Backtaper vorgesehen.

Ein ausschlaggebender Faktor für den Therapieerfolg insbesondere im Frontzahnbereich ist eine vestibulorale, palatinal orientierte Implantatposition. Ebenso entscheidend ist ein Volumenzuwachs oder mindestens eine Stabilisierung der weichgewebigen und knöchernen Strukturen. Das sichert die funktionelle und ästhetische Qualität der Prothetik und erleichtert eine hygienische Gestaltung der Versorgung, wodurch sich wiederum bei sorgfältiger Mundpflege des Patienten die Risiken für periimplantäre Entzündungen reduzieren lassen.⁴

Die Planung erfolgte anhand der DVT-Aufnahme, einem Oberflächenscan der intraoralen Situation sowie einem gedruckten Modell. Dieses Vorgehen vereinfacht bei einer verschraubten Versorgung die korrekte Positionierung des Schraubendurchtrittskanals und die



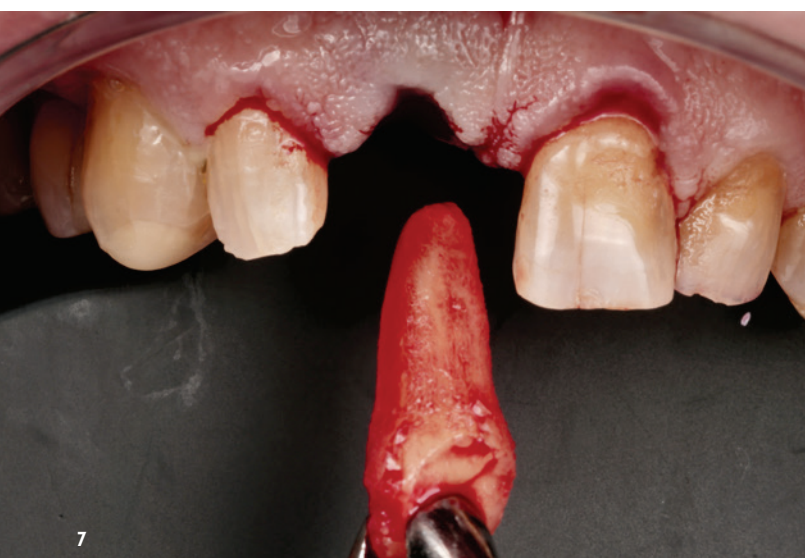

7

Abgestimmt, vernetzbar, anwenderfreundlich

Für die zukunftsweisende Oralchirurgie in Ihrer Praxis.

NSK revolutioniert den chirurgisch-implantologischen Workflow mit absoluten Hochleistungs-Technologien. Die Vernetzbarkeit und die Abstimmung der Technologien aufeinander garantieren maximalen Komfort und exzellente Ergebnisse für Behandler und Patienten.

1 ULTRASCHALL-CHIRURGIE **VarioSurg3**

Ultraschall-Chirurgiesystem
mit Piezotechnologie



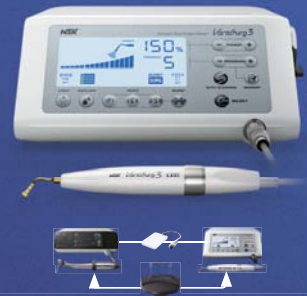

2 IMPLANTATION **Surgic Pro2**

Chirurgie-/Implantologiemotor
mit kabelloser Fußsteuerung



3 OSSEOINTEGRATIONS-MONITORING **Osseo 100+**

Schnelles non-invasives System
zur Beurteilung der Implantatstabilität



4 PROTHETIK BEFESTIGEN **iSD900**

Kabelloser Prothetikschauber zum präzisen und
risikofreien Befestigen von Abutmentschrauben.



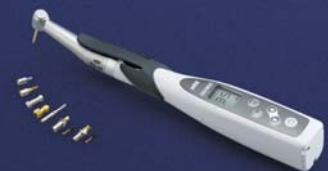

QR Code scannen und mehr erfahren!

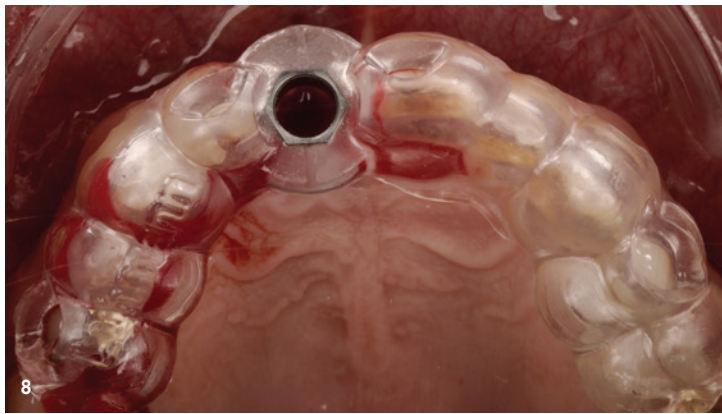

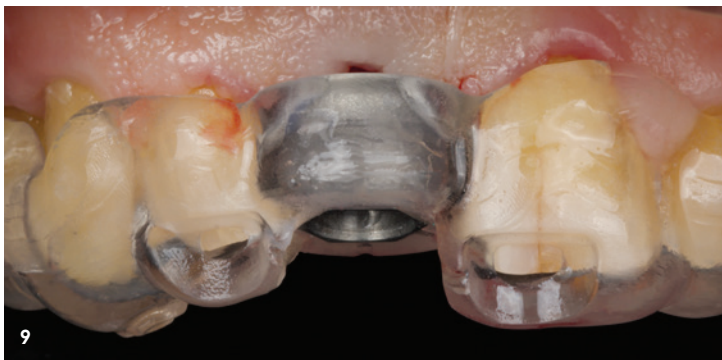

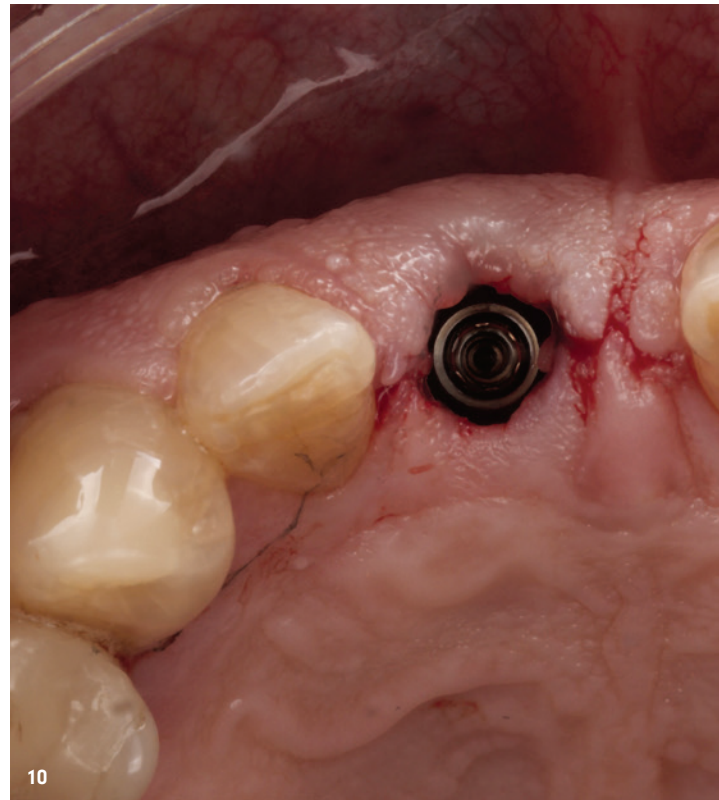

Abb. 8 und 9: Aufgesetzte und positionierte Bohrschablone. – **Abb. 10:** Wie geplant leicht palatinale Position des Implantats. – **Abb. 11:** Röntgenkontrollaufnahme nach Insertion mit aufgelagerten Knochenspänen am Backtaper. – **Abb. 12:** Abgebrochene Krone als Designvorlage. – **Abb. 13:** Provisorium zur Ausformung und Stabilisierung der peri-implantären Strukturen.



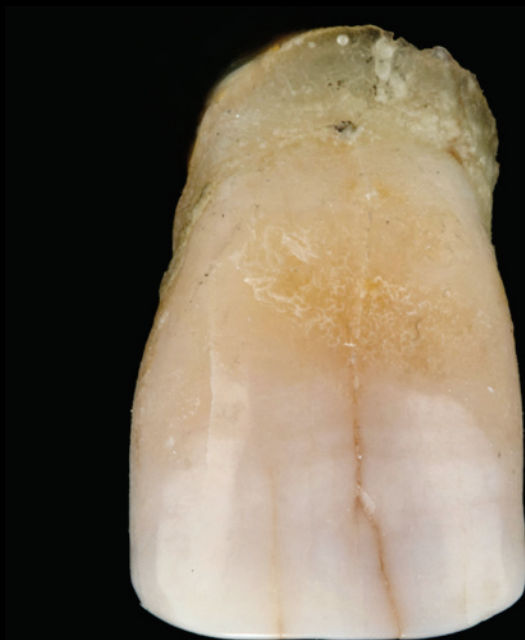

12



13



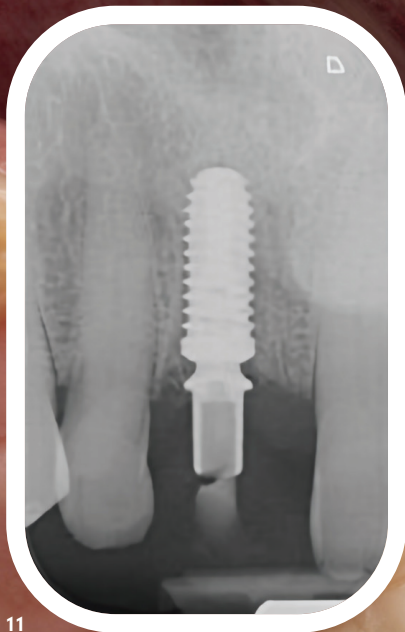

11

Beurteilung der bukkalen Lamelle.¹⁵ Auf Grundlage dieser digitalen Planungsdaten konnten ohne weitere klinische Arbeitsschritte die Bohrschablone rein digital drucktechnisch angefertigt (ConfiDente) und das Provisorium zum Implantationstermin bereitgestellt werden.

Bone Growth als implantologisches Konzept

Die Extraktion der nur noch locker im Zahnfach sitzenden Zahnwurzel verlief atraumatisch und gewebeschonend. Schädigungen an den weichgewebigen oder knöchernen Strukturen konnten vermieden und dadurch auch Resorptionsvorgänge post extractionem weitestgehend ausgeschlossen werden.¹⁰ Die Alveole stellte sich, nachdem sie kürettiert und von Granulationsgewebe versäubert war, entzündungsfrei dar. Röntgenologische Aufhellungen oder apikale Parodontitiden ohne akute klinische Symptome sind per se keine Kontraindikation für eine Sofortimplantation.^{2,14} Das hier verwendete Implantat mit seiner konisch-zylindrischen Implantatform, dem Backtaper, der mikrostrukturierten enossalen osseo connect (OCS®) Implantatoberfläche und seinem selbstschneidenden Doppelgewinde begünstigt nicht nur eine hohe Primärstabilität. Subkrestal positioniert, entsteht mehr Raum für eine Knochenneubildung, die durch Auflagerung von Knochenspänen auf der abgeschrägten Implantatschulter, dem Backtaper, initiiert wird. Durch den langfristigen Volumenzuwachs des Alveolarknochens wird das Weichgewebe dauerhaft gestützt und einer Rezession sowie – primär unter ästhetischen As-

GEFÜHRTE CHIRURGIE

STOP & GUIDE®



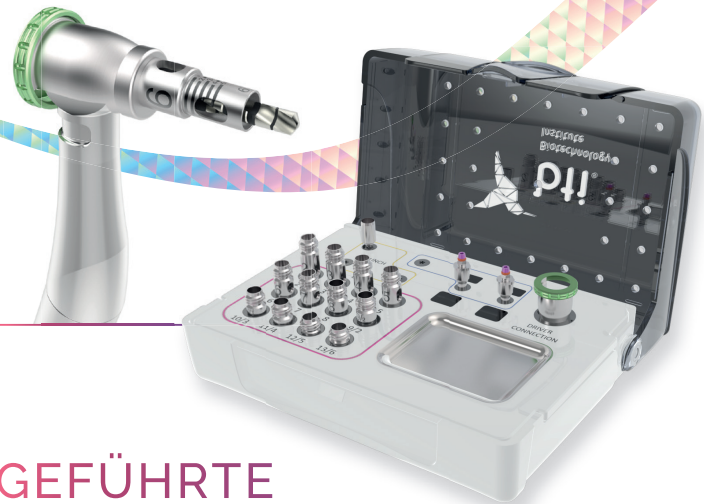

GEFÜHRTE CHIRURGIE, DIE ÜBER DAS HINAUSGEHT, WAS SIE ERWARTEN

AUS 5 GRÜNDEN:

1. Anpassbar an verschiedene Operationsprotokolle:
Nur Pilotbohrung, teilweise geführt, vollständig geführt.
2. Keine Reibung zwischen Bohrern und Führungshülse.
Keine Überhitzung und keine Bildung von Spänen.
3. Keine speziellen Bohrer und ein wirklich kleines Kit.
4. Volle Kontrolle über die Präparationstiefe.
5. Gleiches Bohrprotokoll wie bei einer nicht geführten Chirurgie.

ERFAHREN SIE, WIE ES FUNKTIONIERT



Scannen Sie diesen QR-Code und schauen Sie sich das Video an!

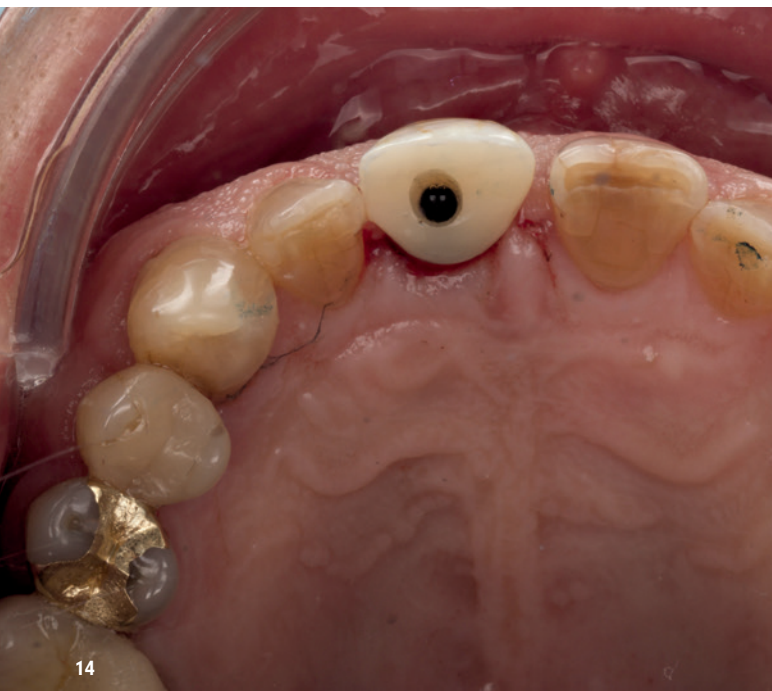

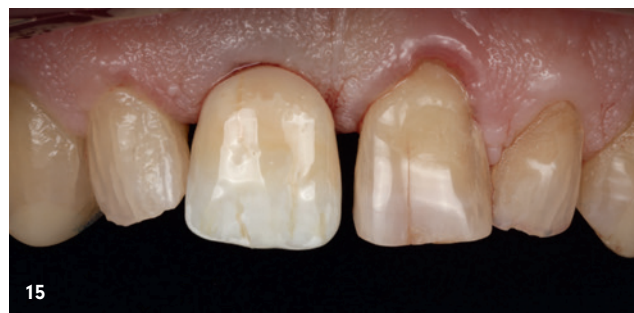

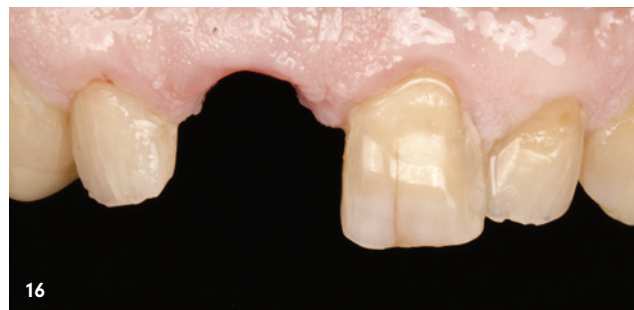

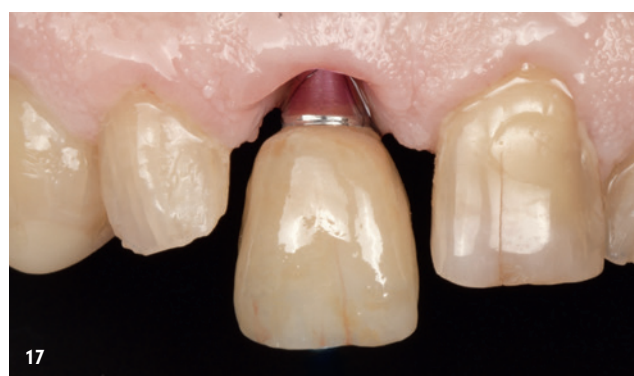

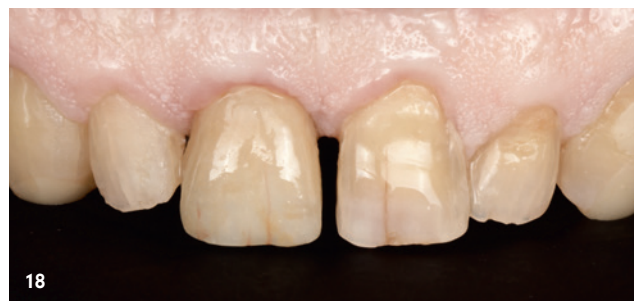

Abb. 14 und 15: Gefräste und verschraubte temporäre Krone von okklusal und frontal. – **Abb. 16:** Individuell ausgeformtes Emergenzprofil in Regio 11 und regenerierte Gingiva an Zahn 21. – **Abb. 17:** Mit Mal-farben charakterisierte finale Krone extraoral auf dem Abutment verklebt – **Abb. 18:** Kompressionslos eingegliederte Krone in Regio 11 und regenerierte befestigte Gingiva an Zahn 21. – **Abb. 19:** Röntgenkontrollaufnahme mit passgenauem, spaltfreiem Sitz der finalen Versorgung.



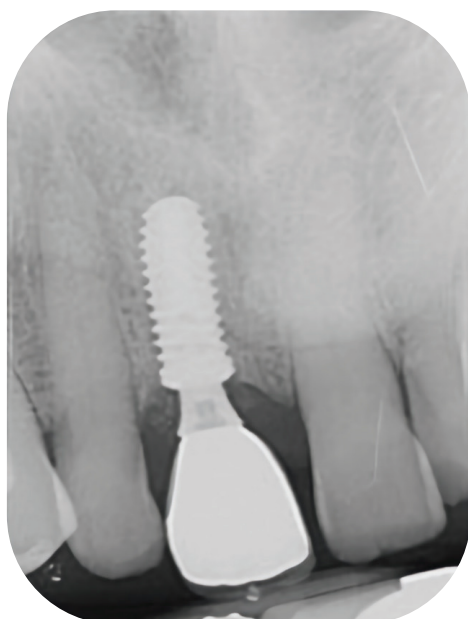

pekten – im Zeitverlauf möglicherweise sichtbaren metallischen Anteilen des Implantats weitestgehend vorgebeugt. Aufgrund seines koronalen Designs mit unterschiedlichen Rauigkeiten – bindegewebige Anlagerungsfläche mit 0,36 Ra, intraossär 2,2 Ra – fördert das Implantat die Ausbildung einer schützenden Gingivamanschette. Geführt über die Bohrschablone wurde das Implantat subkrestal eingebracht, wobei die dreidimensional korrekte Positionierung als leicht palatinal und mesiodistal mit ausreichendem Abstand (1,5 bis 2 mm) zu den Nachbarzähnen, Voraussetzung wiederum für den Papillenerhalt und der Vermeidung labialer Rezessionen, realisiert werden konnte.⁹ Die Insertion erfolgte dabei flapless ohne Lappenbildung und ohne Deperiostierung – ein Vorgehen, das in aller Regel zu optimierten ästhetischen Ergebnissen führt und weniger krestalen Knochenverlust erwarten lässt.¹

Die bukkale Alveolenwand ist im Frontzahnbereich meistens sehr dünn und besteht überwiegend aus Bündelknochen. Um das Risiko einer Resorption möglichst auszuschließen und die bukkalen Strukturen zu unterstützen, wurde daher der Gap zwischen Implantat und bukkaler Lamelle vorsorglich mit Allograft-Material (Maxgraft 0,5 mm,



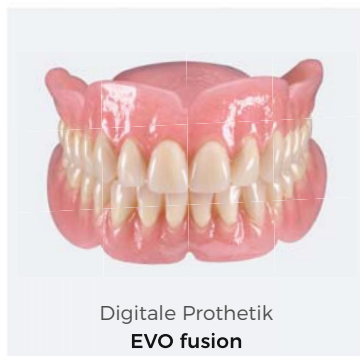

Digitale Prothetik
EVO fusion



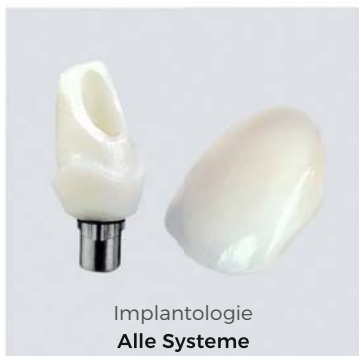

Implantologie
Alle Systeme



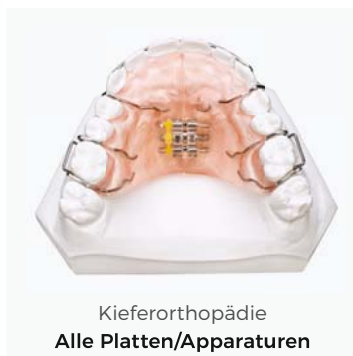

Kieferorthopädie
Alle Platten/Apparaturen



PERMADENTAL.DE
0 28 22 - 71330



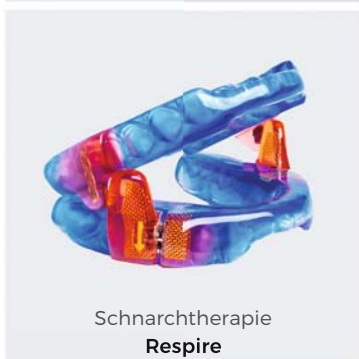

Schnarchtherapie
Respire



Bleaching-System
Boutique Whitening



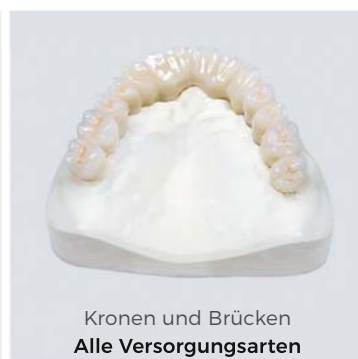

Kronen und Brücken
Alle Versorgungsarten

IHR VERLÄSSLICHER PARTNER FÜR JEDE ZAHNTECHNISCHE LÖSUNG!

WEIT MEHR ALS NUR KRONEN UND BRÜCKEN



Aligner-System
TrioClear™



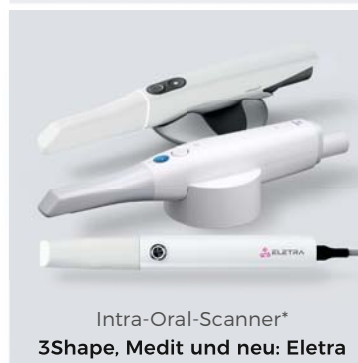

Intra-Oral-Scanner*
3Shape, Medit und neu: Eletra

*Permadental verarbeitet die Daten
sämtlicher gängiger Scanner-Systeme.



KATALOGE:
Inspiration und Information



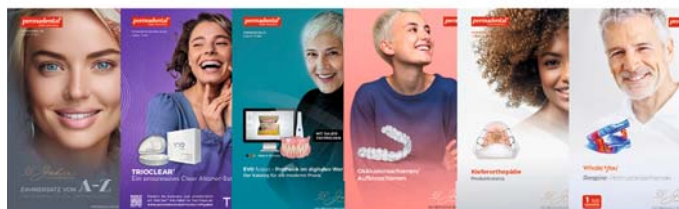

Fordern Sie kostenlos und unverbindlich Ihre
Wunschataloge an: www.permadental.de/kataloge
02822-71330 22 | kundenservice@permadental.de



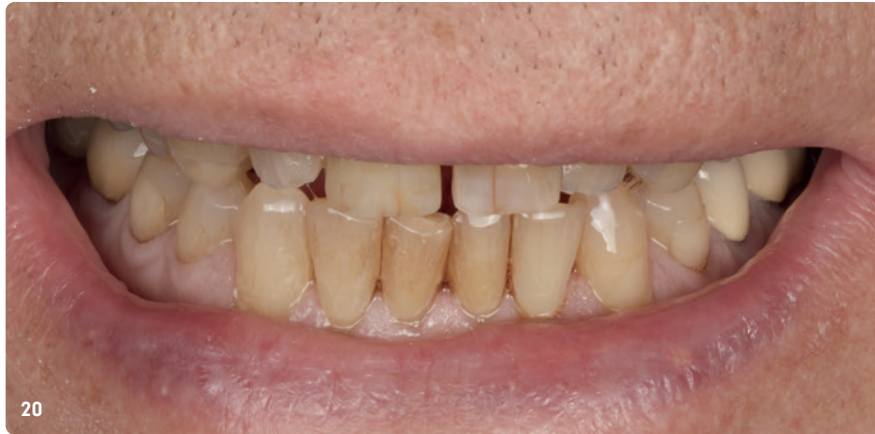

Abb. 20: Alterstypisches natürliches Erscheinungsbild eines zufriedenen Patienten.

Straumann) aufgefüllt und Knochenspäne wie beschrieben auf mikrostrukturierten Backtaper aufgelagert. Aufgrund des stabilen und dicken Zahnfleisches konnte bei dem Patienten von einer BGT abgesehen werden. Die erreichte Primärstabilität des Implantats von 35 Ncm war ausreichend, um im nächsten Schritt das Implantat sofort provisorisch versorgen zu können.⁵

Periimplantäre individuelle Ästhetik

Vom zahntechnischen Labor wurde auf Basis eines Scans der ursprünglichen Zahnkrone zeitgleich das Sofortprovisorium monolithisch aus polychromem Komposit (breCAM, multiCOM, bredent) frästechnisch hergestellt, mit der Titanbasis verklebt und ohne statische und dynamische Okklusionskontakte angepasst. Das Diastema zwischen Zahn 11 und 12 wurde auf Wunsch des Patienten beibehalten. Durch eine leichte Charakterisierung mit Malfarben (OPTIGLAZE color, GC) fügte sich das Provisorium farblich harmonisch in den Zahnbogen ein. Der Patient war mit seinem „Lückenfüller“ hochzufrieden, sodass die Form des Provisoriums 1:1 als Grundlage für die finale Arbeit übernommen werden konnte.

Nach rund dreimonatiger Tragedauer wurde das Provisorium herausgeschraubt und die abgeheilte Situation für die Herstellung der definitiven Versorgung intraoral gescannt (copaSKY uni.fit Scanabutment, bredent). Die Gingiva in Regio 11 hatte sich vollkommen entzündungsfrei regeneriert und auch am benachbarten Schneidezahn 21 war die apikale Weichgeweberezession, wohl nicht zuletzt infolge intensiver Mundhygiene und gesundem Nachbargewebe, nicht weiter fortgeschritten, sondern die Gingiva hatte sich ebenfalls wieder regeneriert. Die finale Krone wurde aus einem Zirkonblock (zirconia one4all st-multi-layered, digital dental solutions) gefräst, mit Celtra Ceram (Dentply Sirona) verblendet, mit Malfarben finalisiert (MiYo) und auf der Klebebasis verklebt. Die transgingivalen hart- und weichgewebigen Strukturen waren durch das Provisorium als Folge des Bone Growth so stabil und voluminös ausgeformt, dass die Krone kompressionslos und damit strukturerhaltend ohne Rezessionsrisiko eingegliedert werden konnte.

Nachsorge

Zum Abschluss der Behandlung wurde der Patient auf einen notwendigen halbjährlichen Recall hingewiesen, den er – motiviert durch sein „neues“ Erscheinungsbild – auch strikt einhält.

Schlussbetrachtung

Entzündungsfreie, vollständige und altersspezifisch ästhetisch aussehende Zahnreihen geben älteren Patienten psychologischen Halt. Die Verbesserung ihrer oralen Gesundheit nach Zahnsanierung auf Implantaten wirkt sich positiv auf die Stabilisierung des allgemeinen Wohlbefindens und die internistischen Befunde aus, unbehandelter Zahnverlust hingegen vermindert die Lebensqualität. Diese psychosoziale Wertigkeit steigt mit zunehmendem Alter sogar deutlich an.¹¹

Einer der primären Parameter für den therapeutischen Erfolg einer Versorgung mit einer anterior implantatverankerten Krone ist ein durchgehend strukturiertes und vertrauensvoll-konstruktives Prozedere im chirurgischen, prothetischen und zahntechnischen Prozess mit dem Ziel eines volumenreichen und dauerhaft stabilen Hart- und Weichgewebes. Basierend auf einem digitalen Workflow in Kombination mit dem Bone Growth Konzept kann bei kurzer Behandlungsdauer und geringer Morbidität das gewünschte Therapieziel erreicht und damit eine hohe Patientenzufriedenheit realisiert werden.

Danksagung

Die konstruktive und patientenorientierte Zusammenarbeit mit dem zahntechnischen Labor Miller & Schmuck, Augsburg, hat den rein digitalen zahnärztlichen Workflow erheblich beeinflusst.

Hinweis: Einige Abbildungen in diesem Beitrag wurden mithilfe von KI vergrößert.

kontakt.

Dr. Ingo Frank · Dr. Steffen Kistler

Dr. Frank Kistler · Prof. Dr. Jörg Neugebauer

Zahnärztliche Gemeinschaftspraxis Dr. Bayer & Kollegen

Von-Kühlmann-Straße 1 · 86899 Landsberg am Lech

www.implantate-landsberg.de

Dr. Ingo Frank
[Infos zum Autor]



Dr. Steffen Kistler
[Infos zum Autor]



Dr. Frank Kistler
[Infos zum Autor]



Prof. Dr. Jörg Neugebauer
[Infos zum Autor]



Literatur





Stärken Sie die Widerstandskraft des Zahnfleisches

**Klinisch bestätigte
antibakterielle
Wirksamkeit^{1,2}**

**28x stärkere
Plaquereduktion²**

**80 % der Verwender:innen
bestätigen ein angenehmes
Mundgefühl nach dem
Zähneputzen³**

**meridol® PARODONT EXPERT ist die Zahnfleischpflege mit System
für Patient:innen, die zu Parodontitis und Rezession neigen**

1 meridol® PARODONT EXPERT Zahnpasta, im Vergleich zu einer herkömmlichen Zahnpasta (1.000 ppm F-, NaMFP), nach 6 Monaten bei regelmäßiger Anwendung, Montesani, Sep. 2020, data on file.
2 meridol® PARODONT EXPERT Mundspülung, im Vergleich zu einer herkömmlichen Mundspülung (200 ppm F-, NaF), nach 6 Monaten mit 2x täglicher Anwendung, Montesani, Juni 2022, data on file.
3 Home Usage Test mit meridol® PARODONT EXPERT Zahnpasta, 143 Verwender:innen mit schweren Zahnfleischproblemen, Deutschland, 2022.
* Apotheken und Online.



Gratis Muster
für Patient:innen
bestellen

meridol®

PROFESSIONAL
— ORAL HEALTH —