Vorteile von Keramik-implantaten als Alternative zu Titan

Keramische Implantate etablieren sich zunehmend als metallfreie Alternative zu Titan. Neben ästhetischen Vorteilen überzeugen sie durch eine günstige immunologische Akzeptanz, hohe Gewebeverträglichkeit und Materialstabilität. Auf Basis neuer klinischer Leitlinien und aktueller Studien wird in diesem Beitrag der biologische und klinische Vorteil keramischer Implantate im Vergleich zu Titan beleuchtet.

Dr. Elisabeth Jacobi-Gresser



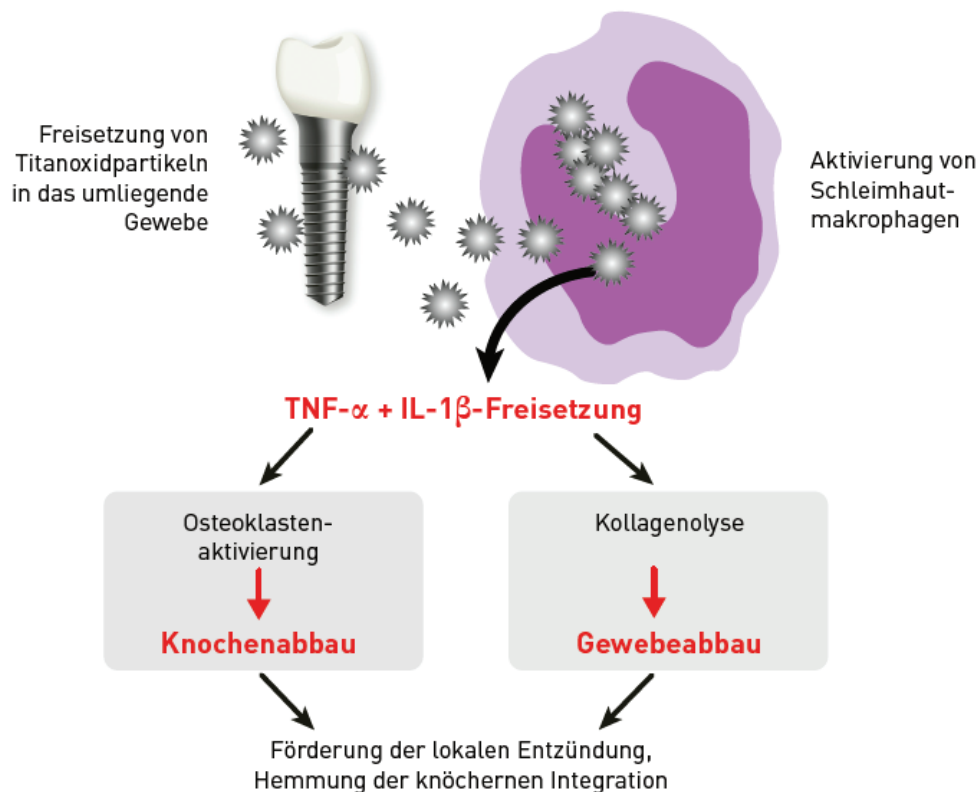

Materialwissenschaftlicher Hintergrund

Titan zählt aufgrund seiner mechanischen Eigenschaften und erfolgreichen Osseointegration zu den am häufigsten eingesetzten Materialien in der dentalen Implantologie. Dennoch weist es materialbedingte Nachteile auf. Bei der Insertion und unter funktioneller Belastung kann es zur Freisetzung von Titanpartikeln durch Abrieb oder Korrosion kommen – insbesondere in Gegenwart von Speichel und mechanischer Beanspruchung.¹ Diese Partikel interagieren mit Immunzellen im umliegenden Gewebe. Keramiken, insbesondere auf Basis von Y-TZP oder ZTA, bieten demgegenüber eine hohe chemische Stabilität, Abriebfestigkeit und Korrosionsresistenz. In spektrometrischen Analysen zeigte sich bei Zirkonoxidimplantaten im Gegensatz zu Titan kein signifikanter Partikelabrieb. Auch die Bruchfestigkeit moderner Keramiken ist laut Bethke et al. (2020)² für den klinischen Einsatz ausreichend.

Abb. 1: Makrophagenaktivierung durch Titanpartikel.

Smart und effizient in jeder Situation: Das SDS Keramikimplantat-System



Mit über 50 verschiedenen Implantattypen deckt das smarte Produktportfolio von SDS ein sehr breites Spektrum von Indikationen ab. Die umfangreiche Palette bietet Zahnärzten Komfort, ohne die Sicherheit und Vorhersagbarkeit ästhetischer Ergebnisse zu beeinträchtigen.

Entdecken Sie die Vielfalt, die Ihnen SDS bieten kann, unter [swissdentalsolutions.com](https://www.swissdentalsolutions.com). Verpassen Sie nicht die Gelegenheit, auf dem diesjährigen JCCI die erfahrensten SDS-Anwender zu treffen. Wir würden uns freuen, Sie beim JCCI 2025 persönlich kennenzulernen.



5th JOINT CONGRESS for CERAMIC IMPLANTOLOGY

10. - 11. Oktober 2025
Kreuzlingen | Schweiz

"EXCELLENCE IN ACTION - 1 STAGE. 4 THEMES.
20 SDS AMBASSADORS."

**Sichern Sie sich jetzt Ihren Platz - Nur noch
weniger Plätze verfügbar!**



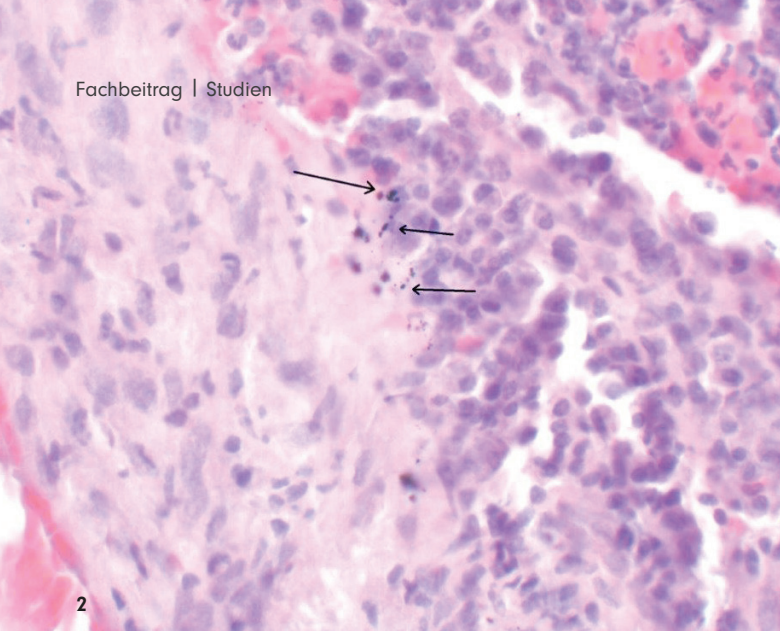

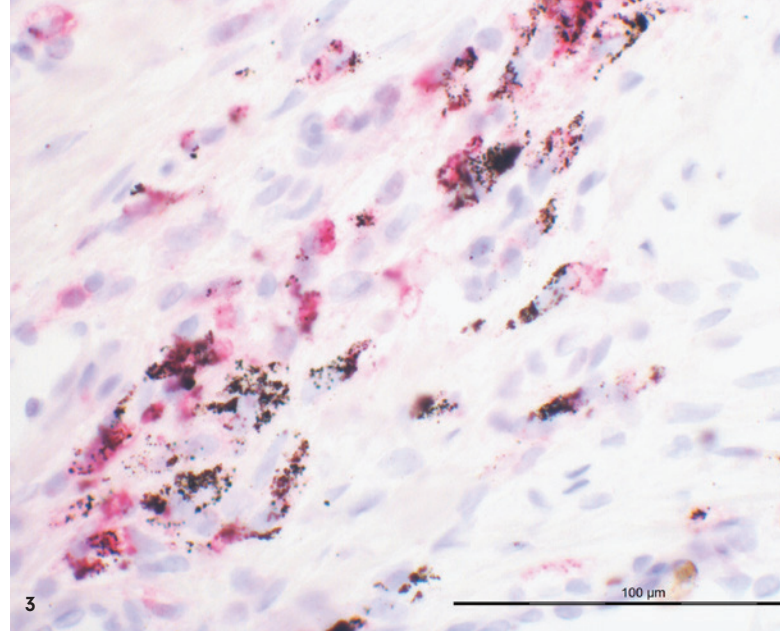

Abb. 2: Titanpartikel im periimplantären Weichgewebe, HE-Färbung, Mag. $\times 200$. – **Abb. 3:** Aktivierte Makrophagen (rot) um Titanpartikel im periimplantären Weichgewebe, Histoimmunfärbung CD 68, Mag. $\times 200$.

Immunologische Reaktionen und Entzündung

Die Freisetzung metallischer Partikel aus Titanimplantaten stellt einen zentralen Mechanismus in der Entstehung immunologischer Reaktionen im periimplantären Gewebe dar. Zahlreiche Studien belegen, dass Titanpartikel Immunzellen aktivieren und so entzündliche Prozesse auslösen können. In vitro wurde nachgewiesen, dass Titanpartikel die Sekretion proinflammatorischer Zytokine wie Interleukin-1 β (IL-1 β), Tumornekrosefaktor- α (TNF- α) und Interleukin-6 (IL-6) durch Makrophagen signifikant erhöhen.³ Diese Befunde deuten auf eine immunvermittelte Reaktion auf freigesetzte Titanpartikel hin. Ein systematischer Review von Noronha Oliveira et al. (2018)⁵ bestätigte diese

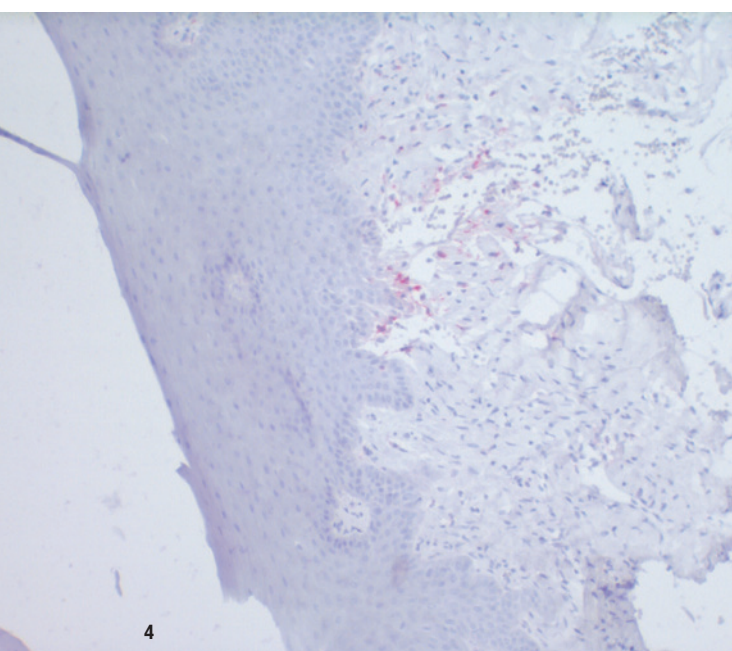

Abb. 4: Histologie der periimplantären entzündungsfreien Mukosa um Keramikimplantat, Mag. $\times 100$.

„Detaillierte Einblicke in die Gewebereaktionen lieferte eine retrospektive histopathologische Studie von Paparella et al. (2021). Dabei wurden periimplantäre Gewebeproben analysiert, in denen Titanimplantate zu klinischen Komplikationen geführt hatten. Die Autoren identifizierten sowohl intra- als auch extrazellulär lokalisierte Metallpartikel, die mit entzündlichen Zellinfiltraten, fibrotischen Umbauprozessen und vaskulären Veränderungen assoziiert waren.“

3Shape-Scanner
jetzt ab **8.999,- €**
zzgl. MwSt.

SCHNELLER. PRÄZISER. SMARTER. DER TRIOS 6 SCANNER VON 3Shape



TRIOS 6



TRIOS 5



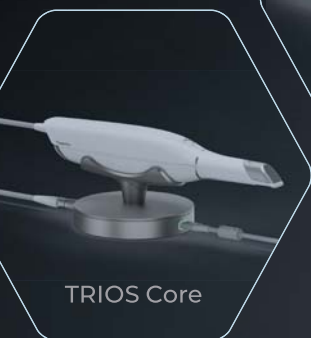

TRIOS Core

DIE NEUE ÄRA:
TRIOS-Scanner zum
Bestpreis von den
Fachleuten für
digitale Workflows



**3Shape Preiswunder bei
Permamental!**

Nur für Zahnarztpraxen



**Inkl. 1 kostenlosen monolithischen
Zirkonkrone auf Implantat**

Mit Implantatteilen – egal, welches Implantatsystem



Vom Highend-Komplettanbieter



www.permadental.de/trios-bestpreis

Mit wenigen Klicks persönlichen **Bestpreis** für
Wunsch-Scanner **inkl. Implantatkrone** anfordern.

Ihr Ansprechpartner für digitale Workflows

permamental.de
02822-71330

permamental®
Modern Dental Group



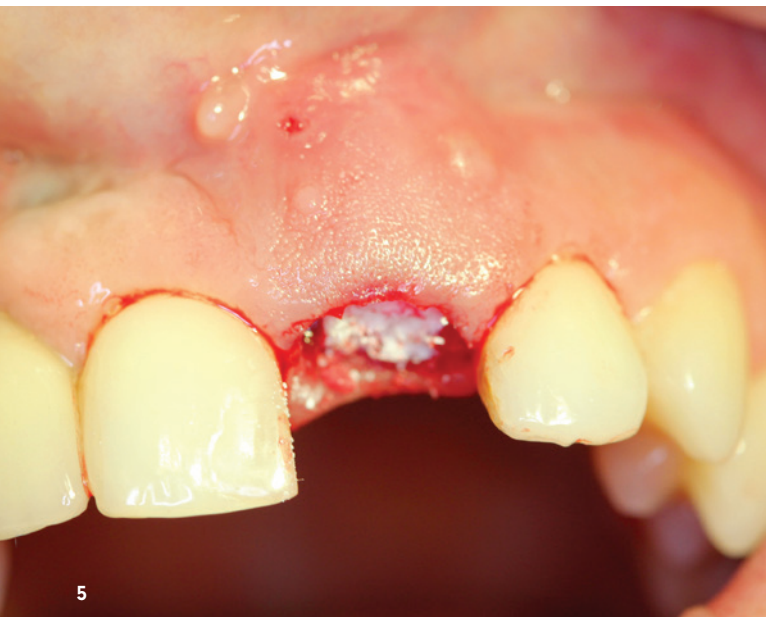

5



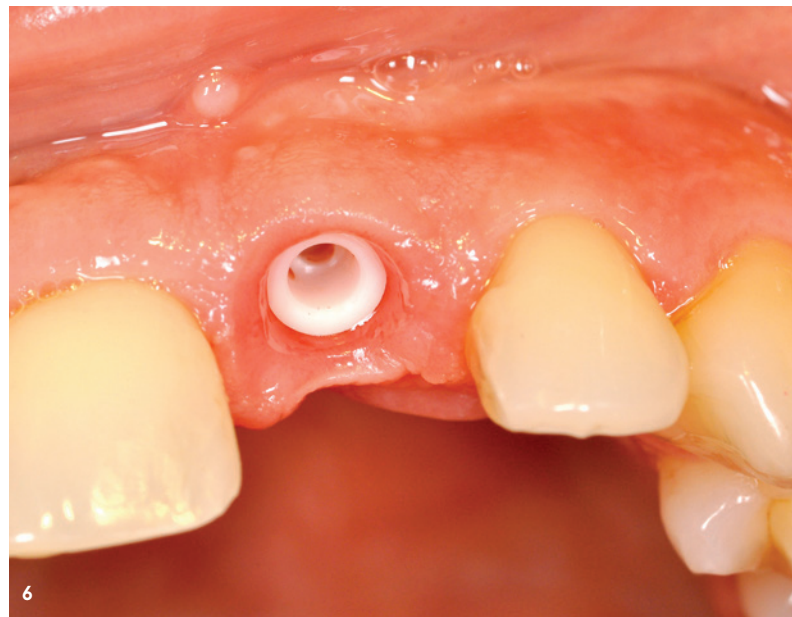

6

Ergebnisse auf zellulärer Ebene. Die Autoren zeigten, dass durch Korrosion und mechanischen Abrieb freigesetzte Titanionen und -partikel von Immunzellen phagozytiert werden. Infolge dieser Aufnahmevorgänge entstehen oxidativer Stress, Zellschädigung und die Freisetzung proinflammatorischer Mediatoren, was letztlich zur Gewebedestruktion beitragen kann. Die Autoren betonen, dass sowohl Korrosionsvorgänge als auch tribologische Belastungen entscheidend zur Immunaktivierung rund um Titanimplantate beitragen. Auf molekularer Ebene belegten Pettersson et al. (2017),⁶ dass Titanionen in biologischen Umgebungen zu Partikeln aggregieren, die in lipopolysaccharid-aktivierten Makrophagen das NLRP3-Inflammasom aktivieren. Dies führt zu einer starken Freisetzung von IL-1 β , einem zentralen Entzündungsmediator, der maßgeblich an der Pathogenese der Periimplantitis beteiligt ist.

Im Gegensatz dazu zeigen keramische Werkstoffe eine deutlich geringere immunologische Reaktivität. Porporati et al. (2023)⁷ konnten nachweisen, dass Zirkonoxid-verstärkte Alumina-Keramik (ZTA) keine nennenswerte Aktivierung von humanen Makrophagen hervorruft. Auch auf transkriptioneller Ebene bestehen klare Unterschiede: Proteom- und Transkriptomanalysen belegen ein weniger proinflammatorisches zelluläres Antwortmuster bei Keramikoberflächen. In einer vergleichenden Analyse zeigten Elangovan et al. (2022),⁸ dass neutrophile Granulozyten auf Titanoberflächen eine deutlich stärkere Entzündungsantwort entfalten als auf Zirkonoxid, einschließlich der vermehrten Produktion reaktiver Sauerstoffspezies. Diese reaktiven Moleküle fördern chronisch-entzündliche Prozesse und können bestehende Gewebeschädigungen zusätzlich verschärfen.

Auf Grundlage dieser Erkenntnisse empfiehlt die deutsche S3-Leitlinie (Müller-Heupt et al., 2022)⁹ bei klinischem Verdacht auf Titanunverträglichkeit eine strukturierte immuno-

logische Diagnostik. In entsprechenden Fällen sollte der Einsatz metallfreier keramischer Implantate bevorzugt werden, um potenzielle immunologische Komplikationen zu minimieren.

Weichgewebeintegration und bakterielle Interaktion

Die transmukosale Zone ist entscheidend für die langfristige Gesundheit und Stabilität periimplantärer Strukturen. Keramische Implantate fördern eine enge Weichgewebeanlage und zeigen in Studien eine geringere Plaqueakkumulation als Titanimplantate.¹⁰ Die glatte Oberfläche von Keramik reduziert die bakterielle Adhäsion signifikant. In einer randomisierten klinischen Studie verglichen Bienz et al. (2021)¹¹ Titan- und Zirkonimplantate bei gesunden wie auch bei entzündlichen Verhältnissen. Zirkonoxid zeigte eine bessere Epithelanlagerung und geringere Entzündungszeichen. Die mikrorauhe Struktur von Titan hingegen erhöht die Affinität für orale Pathogene, was das Risiko für Periimplantitis steigert.

Langzeitverhalten und Alterung

Titanimplantate unterliegen Degradationsprozessen wie Korrosion oder galvanischen Effekten, insbesondere bei Kontakt mit anderen Metallen.¹² Freigesetzte Ionen können zelltoxisch wirken und chronische Entzündungen fördern. Zirkonoxidkeramiken sind weitgehend inert, allerdings kann es unter Hydrothermalbedingungen zu einer sogenannten low-temperature degradation (LTD) kommen. Moderne Materialmodifikationen wie ZTA/ATZ minimieren dieses Risiko erheblich.⁷ Borges et al. (2020)¹³ zeigten in einer Metaanalyse, dass Zirkonimplantate vergleichbar geringe marginale Knochenverluste wie Titan aufweisen.



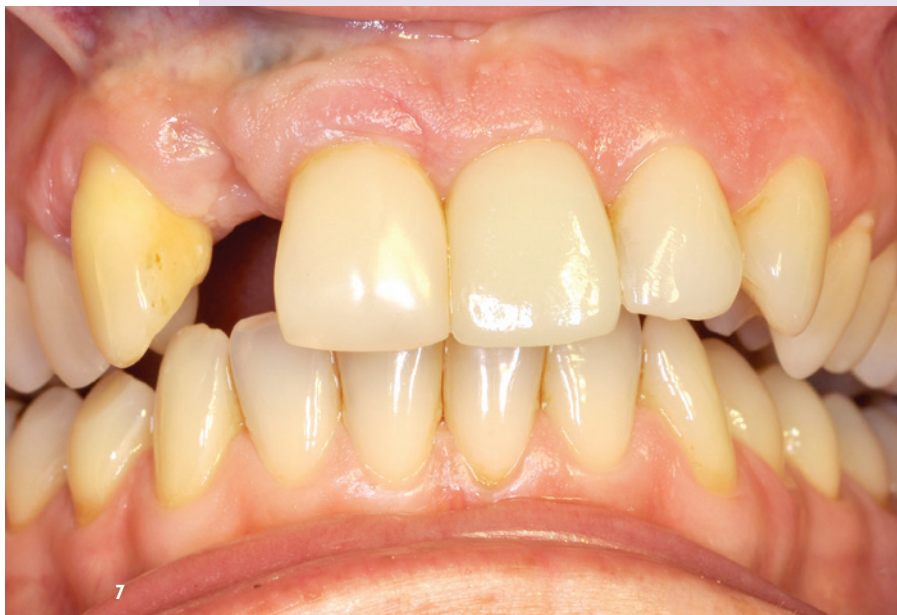

Abb. 5: Zahntfernung 21 mit Alveolenstabilisierung 2011.

Abb. 6: Implantation 2012, Situs nach Implantatfreilegung.

Abb. 7: Stabiles periimplantäres Gewebe an 21 im Jahr 2016.

Abb. 8: Periimplantäre Gewebesituation an 21 nach zwölf Jahren, geringer vertikaler Mukosaverlust am natürlichen Nachbarzahn 11, während kein Gewebeverlust am Keramikimplantat zu verzeichnen ist. Regio 12 vor Implantatversorgung.

„Zirkonoxidimplantate weisen in

aktuellen Metaanalysen eine Zehnjahresüberlebensrate von über 95 Prozent auf.“

Klinische Relevanz und Indikationen

Zirkonoxidimplantate weisen in aktuellen Metaanalysen eine Zehnjahresüberlebensrate von über 95 Prozent auf.¹⁴ Auch bei dünnem Gingivabiotyp sind sie ästhetisch vorteilhaft, da sie nicht grau durchschimmern. Die internationale sowie die deutsche S3-Leitlinie^{9,15} empfehlen ihren Einsatz bei nachgewiesener Titanunverträglichkeit, genetischer Entzündungsprädisposition oder auf ausdrücklichen Patientenwunsch nach einer metallfreien Lösung. Die systematische Übersicht von Comisso et al. (2021)¹⁶ bestätigt ebenfalls die Eignung von Zirkonoxid als gleichwertige Alternative zu Titan.

Fazit

Keramische Implantate bieten gegenüber Titan eine immunologisch und biologisch verträglichere Alternative. Die sehr geringe Partikelfreisetzung, die ausgezeichnete Weichgewebeintegration, die reduzierte bakterielle Besiedelung sowie die hohe Alterungsresistenz sprechen für ihren Einsatz – insbesondere bei immunologisch vorbelasteten oder ästhetisch anspruchsvollen Patienten. Die klinische Erfolgsrate ist inzwischen gut dokumentiert und vergleichbar mit Titanimplantaten. Der Einsatz keramischer Implantate sollte deshalb auf Grundlage individueller Risikofaktoren verstärkt in die zahnärztliche Implantologie integriert werden.



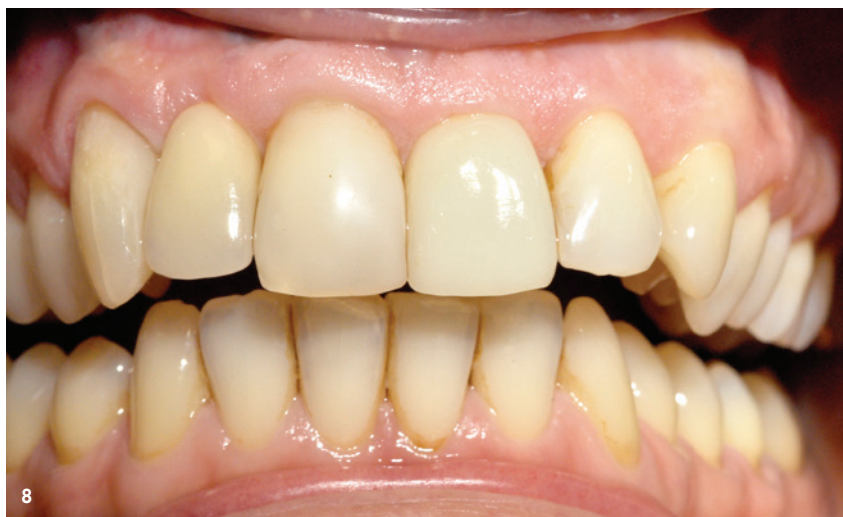

Abb. 1, 5–8: © Dr. Elisabeth Jacobi-Gresser

Abb. 2–4: © Histologie Dr. W. Esinger, Darmstadt

kontakt.



Dr. Elisabeth Jacobi-Gresser
ZÄ-Oralchirurgie, Umweltzahnmedizin, funktionelle Medizin
Privatpraxis
Heidesheimer Straße 20
55124 Mainz

Infos zur
Autorin



Literatur

