Gemeinsam zum ästhetisch funktionellen Ergebnis

Ein Beitrag von Dr. Michael Visse und Dr. Alexander Dietzel.

Die „Macht der Schönheit“ ist keine bloße Floskel, sondern gilt seit Langem als erwiesen. Schon 1972 entdeckten Karen Dion, Ellen Berscheid und Elaine Hatfield, was noch heute als „Nimbuseffekt“ bekannt ist.¹ Demnach haben schöne Menschen nicht nur den Vorteil der Schönheit selbst. Die Schönheit scheint sie zudem mit einem Nimbus zahlreicher guter Eigenschaften wie Stärke, Ausgeglichenheit, Leidenschaftlichkeit, Erfolg, Glück oder Vertrauenswürdigkeit zu umgeben. Wer gut aussieht, wird in vielen Situationen besser behandelt und ist erfolgreicher.

Abb. 1: Schema zur Wirkung von Schönheit auf die Einschätzung bei Menschen.¹ **Abb. 2a–c:** Ausgangssituation der Patientin.



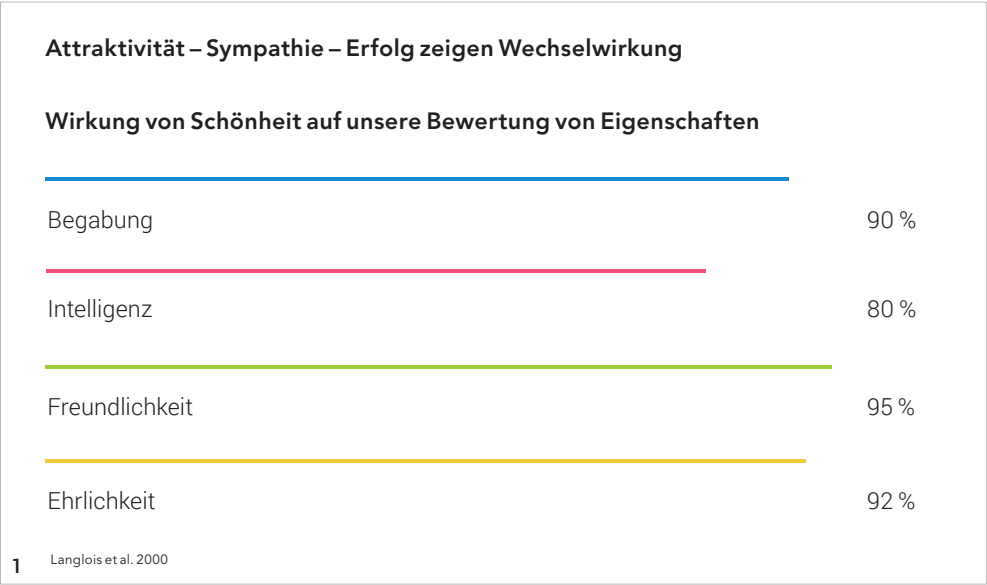

morphologie war außergewöhnlich gut, sodass die anatomischen Bedingungen zur Schaffung eines idealen Lächelns hier eindeutig vorhanden waren.

Kieferorthopädische Therapie

Im Rahmen der kieferorthopädischen Behandlungsplanung wurde eine Auflösung der frontalen Engstände mit Lückenöffnung für Zahn 23 und anschließender Einstellung des verlagerten Zahns 23 als ästhetisch und funktional bestes Therapieziel befunden. Nach erfolgreicher Öffnung der Lücke sowie anschließender chirurgischer Anschlingung von Zahn 23 zeigte sich jedoch bedauerlicherweise, dass sich die orthodontische Einstellung als unmöglich erwies (Abb. 3). Vermutet wurde eine Ankylose des Zahns. Der ursprünglich ange dachte Therapieplan mit Einstellung von 23 musste daher geändert werden. Als alternative Lösung galt die Transpositionierung des Zahns in die geöffnete Lücke oder die Extraktion. Der Oralchirurg entschied sich für die Extraktion. In der Folge war eine interdisziplinäre Neuplanung mit Implantatversorgung in Regio 23 indiziert.

Dass Schönheit ein immenser Vorteil ist und beim Gegenüber wertvolle Eigenschaften assoziiert, zeigten auch Judith Langlois et al. 2000 in ihrer Veröffentlichung *Maxims or myths of beauty?*². Als Zahnärzte, Kieferorthopäden und Zahntechniker können wir unseren Patienten zu besserer Ästhetik bei gleichzeitig optimaler Funktion verhelfen und damit nicht unerheblich zu einer Steigerung von Lebensgefühl und Wohlbefinden beitragen (Abb. 1).

Fallanalyse

Eine 24-jährige Patientin stellte sich in der kieferorthopädischen Praxis zur Beratung vor. Es bestanden ausge-

prägte Engstände im Ober- wie Unterkiefer. Aufgrund des totalen Platzverlustes für 23 war es zu einer sichtbaren Mittellinierverschiebung gekommen, die die Patientin vor allem beim Lachen sehr störte (Abb. 2a–c). Die Smile-Linie mit Lippenkonfiguration, Zahnfarbe und Zahn-

„Als Zahnärzte, Kieferorthopäden und Zahntechniker können wir unseren Patienten zu besserer Ästhetik bei gleichzeitig optimaler Funktion verhelfen und damit nicht unerheblich zu einer Steigerung von Lebensgefühl und Wohlbefinden beitragen (Abb. 1).“



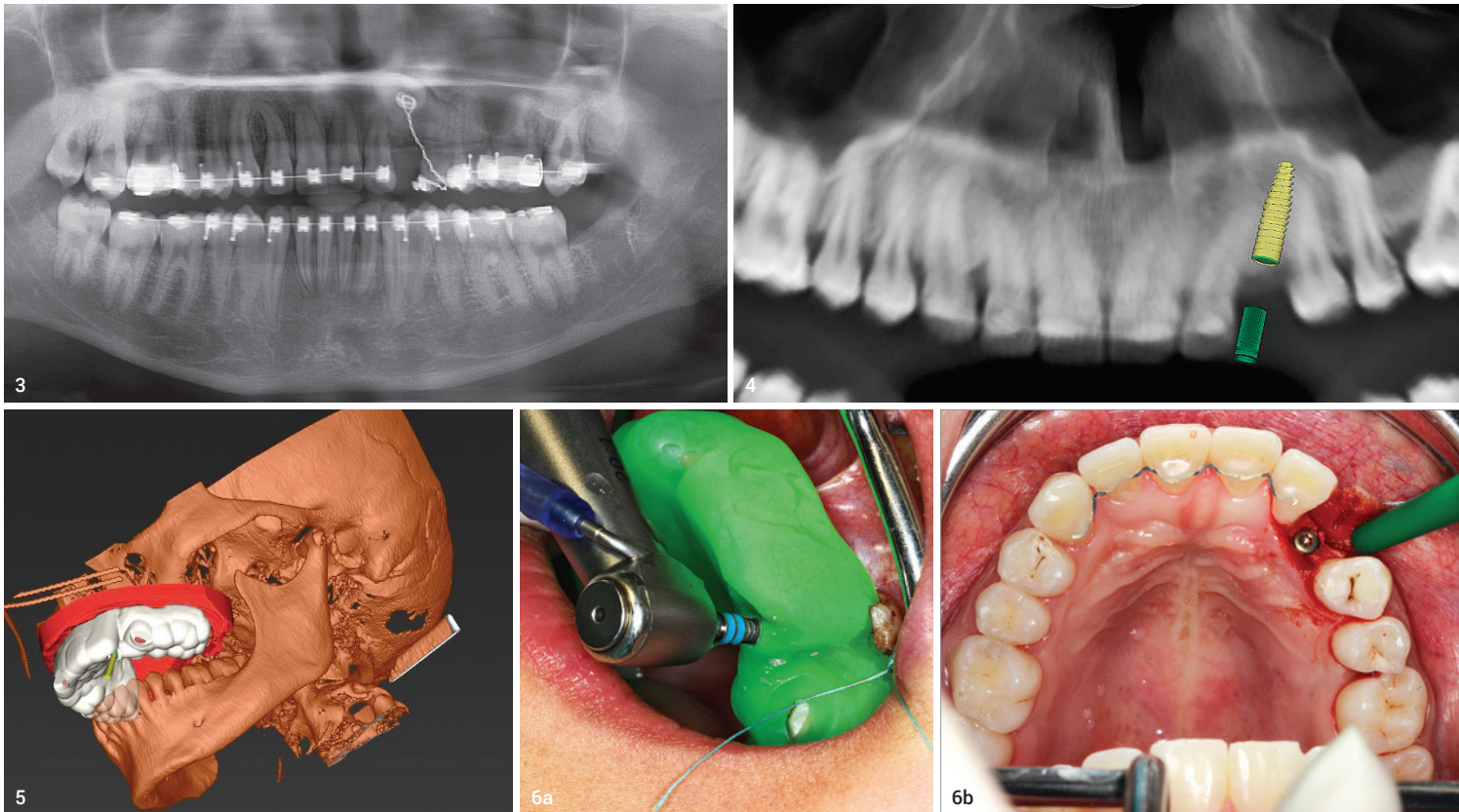

Abb. 3: Röntgen-OPT mit chirurgischer Anschlingung von Zahn 23. **Abb. 4:** Röntgenbild mit Planung der Implantatposition. **Abb. 5:** 3D-Modell des Kiefers. **Abb. 6a und b:** Implantation in Regio 23.

Chirurgischer und prothetischer Ablauf

Der Alveolarknochen Regio 23 zeigte im CT transversal und vertikal ein ausreichendes Knochenangebot. Insofern waren in diesem Fall keine augmentativen präimplantologischen Maßnahmen indiziert. Vielmehr bestand die

Komplexität einerseits in der Stellung der lückenbegrenzenden Zähne 22 und 24, andererseits in der Wurzelanatomie dieser beiden kieferorthopädisch austherapierten Zähne. In der präoperativen Bildgebung stellte sich Zahn 22 mit einem nach distal ausgeprägten Wurzelmerkmal dar. Zahn 24 zeigte eine palatomesiale Drehung (Abb. 4).

Auf Basis der präoperativen digitalen 3D-Diagnostik bestand die absolute Indikation zur Operation mit einer 3D-Bohrschablone. Dem Oberkiefer-Alveolarfortsatz folgend wählten wir hier eine bukkopalatinale Angulation der Achsrichtung des Implantats. Aufgrund der starken Distalkrümmung der Wurzel von Zahn 22 angulierten wir das Implantat im Backward Planning zusätz-

ANZEIGE

3M Science.
Applied to Life.™

Starke Lösungen.
Effiziente Abläufe.
Zuverlässiger Partner.

**3M™ präsentiert:
The NEW way of bonding!**



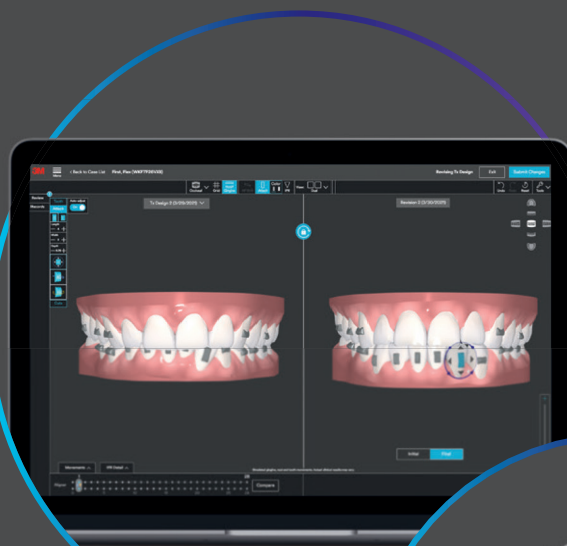

**coming
soon**

**3M™ Oral Care Portal
3M™ Digital Bonding**



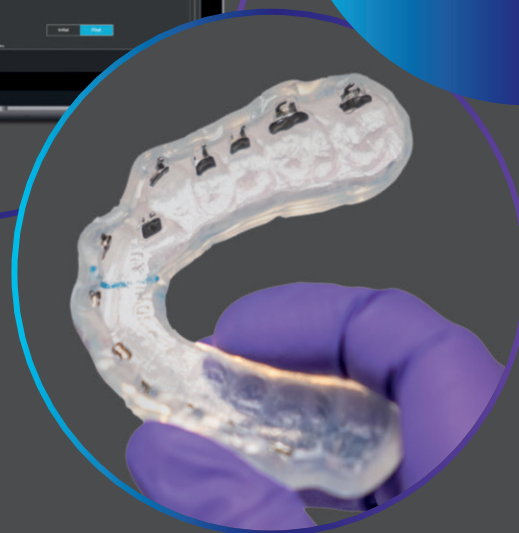

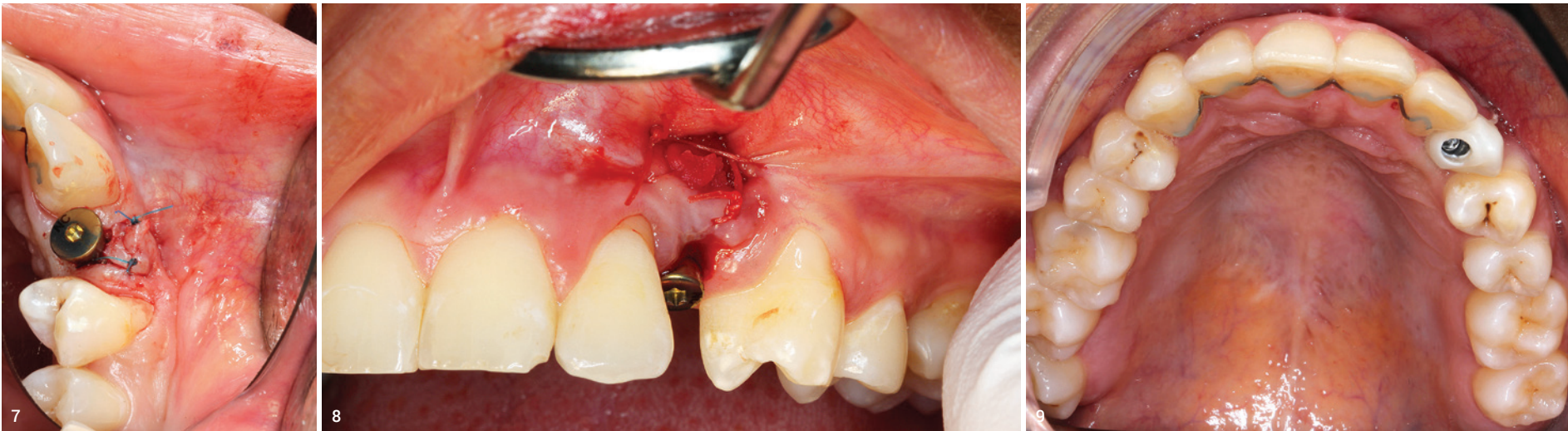

Abb. 7: Zustand nach Einbringen des Healing Abutments. Abb. 8: Situation nach Weichgewebsoperation. Abb. 9: Zustand mit verschraubter Zirkoniumdioxidkrone. Abb. 10a–c: Finales Ergebnis.

(Bilder: © Dr. Michael Visse und Dr. Alexander Dietzel)



„Nicht immer kann eine Behandlung exakt so durchgeführt werden, wie zunächst geplant. Gerade dann gibt ein gut abgestimmtes Expertenteam den Beteiligten – allem voran den Patienten – größtmögliche Sicherheit für einen erfolgreichen Therapieverlauf und ein ideales Endergebnis.“

lich entsprechend nach distal. So konnten die Mindestabstände zwischen dem Implantat und dem Parodont der Nachbarzähne eingehalten werden. Die Entscheidung fiel hier zugunsten einer gedeckten Implantateinheilung (Abb. 6a und b). Nach Abschluss der ca. dreimonatigen Einheilphase erfolgte die Freilegung mit einer krestalen Inzision und trapezförmiger Schnittführung unter Schonung der Papillen und Einbringung eines Healing Abutments (Abb. 7). Für ein ausreichendes Angebot an Attached Gingiva wurde mikrochirurgisch bukkal mit einem apikalen Verschiebelappen und einer Kollagenmembran gearbeitet (Abb. 8). Der prothetische Behandlungsabschnitt stützte sich auf ein analoges Behandlungskonzept mit Abdruckpfosten und offenem Abdrucklöffel. Im Anschluss der Nahtentfernung nach der Weichgewebsoperation und der Sicherstellung einer physiologischen Gingivaausformung konnte mit Eingliederung einer individualisierten verschraubten Zirkoniumdioxidkrone (Abb. 9) die Behandlung mit

einer sehr zufriedenen Patientin abgeschlossen werden.

Fazit

Nicht immer kann eine Behandlung exakt so durchgeführt werden, wie zunächst geplant. Gerade dann gibt ein gut abgestimmtes Expertenteam den Beteiligten – allem voran den Patienten – größtmögliche Sicherheit für einen erfolgreichen Therapieverlauf und ein ideales Endergebnis. Ziel der Behandlung im Kompetenznetzwerk ist in jedem Falle die Kombination einer optimalen Funktion bei gleichzeitig herausragender Ästhetik. Jeder Therapieschritt wird gemeinsam geplant und besprochen. Das macht die Arbeit im Team so wertvoll, sinnstiftend und nicht zuletzt so erfolgreich.

Denn nur geballte Kompetenz garantiert solche Erfolge. Am Ende stehen glückliche Patienten, die sich über das ideale Lächeln freuen, ein neues Lebensgefühl genießen und von den Vorteilen einer optimierten Ästhetik profitieren (Abb. 10a–c).



Dr. Michael Visse
info@iie-systems.de
www.iie-systems.com



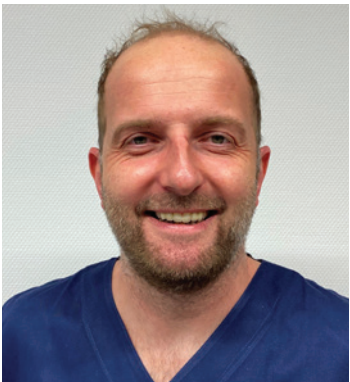

Dr. med. dent. Alexander Dietzel
info@drdietzel.com
www.drdietzel.com



ULTRADENT

DIE MANUFAKTUR FÜR BEHANDLUNGSEINHEITEN

INDIVIDUALITÄT GEFERTIGT IN DEUTSCHLAND



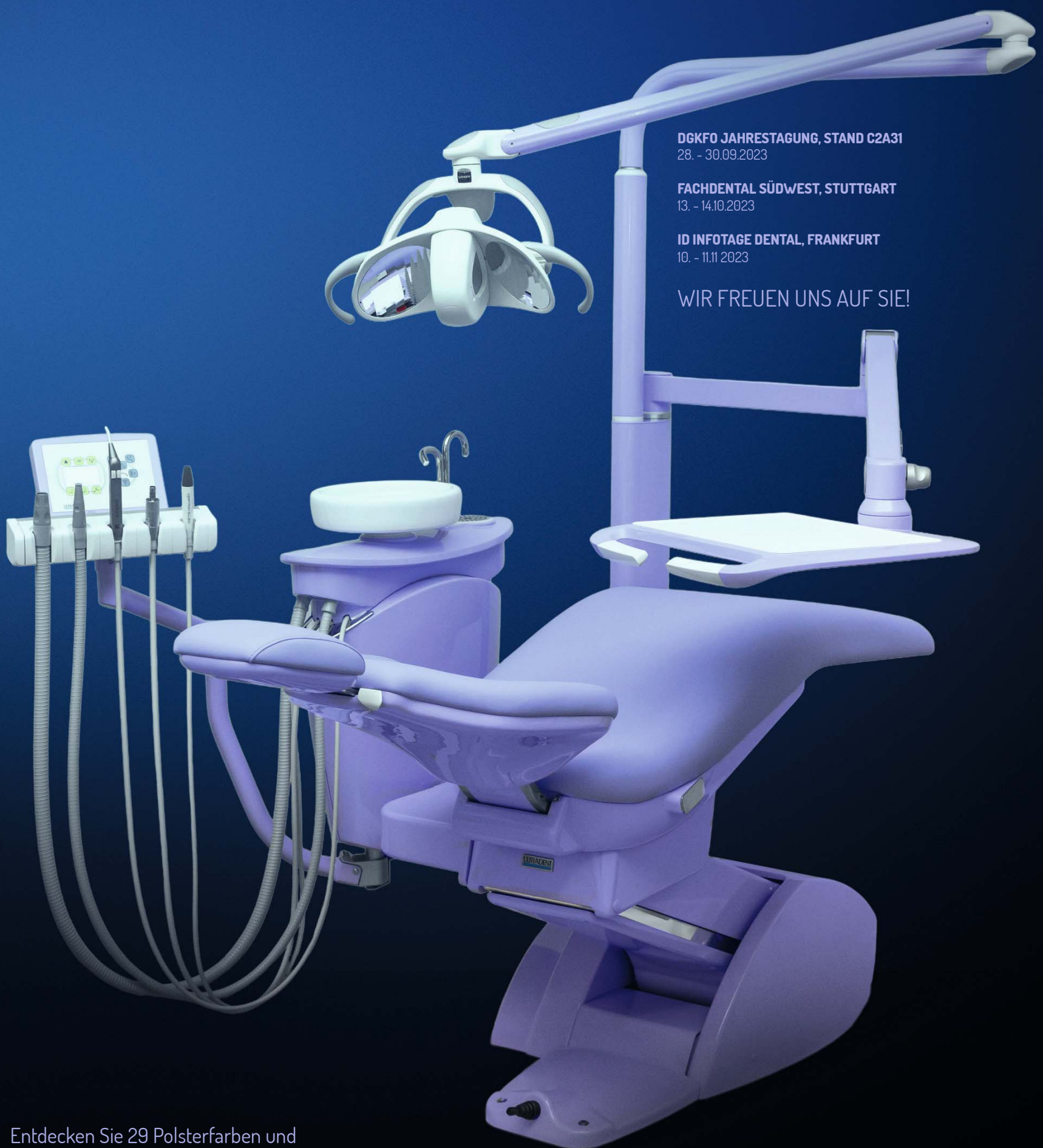

DGKFO JAHRESTAGUNG, STAND C2A31
28. - 30.09.2023

FACHDENTAL SÜDWEST, STUTTGART
13. - 14.10.2023

ID INFOTAGE DENTAL, FRANKFURT
10. - 11.11.2023

WIR FREUEN UNS AUF SIE!

Entdecken Sie 29 Polsterfarben und
Lackierungen in allen RAL-Classic-Farben.

Easy KF0 1, Lackierung/Polsterfarbe: Digital Lavender



www.ultradent.de



[ultradent.de](https://www.instagram.com/ultradent.de)

Besuchen Sie uns in unserer Manufaktur im Münchner Süden und erleben Sie unsere Behandlungseinheiten live in
unserem ULTRADENT Showroom oder unter www.ultradent.de | Termine unter Tel.: +49 89 420 992-71
ULTRADENT Dental-Medizinische Geräte GmbH & Co. KG | Eugen-Sänger-Ring 10 | 85649 Brunnthal | info@ultradent.de

