

Nicht ohne mein Gaumen- implantat – die Lösung auch für lange Wege (Teil 1)

Von Dr. Roland Männchen und Dr. Thomas Lietz.

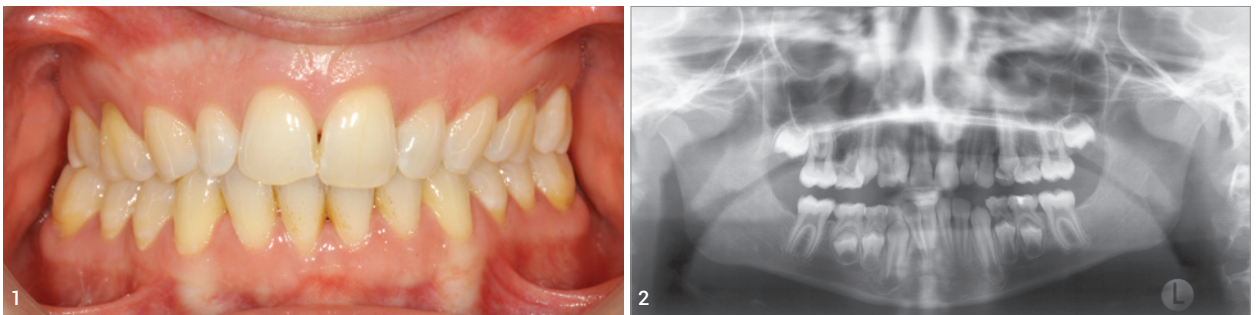

Abb. 1: Zustand elf Jahre nach Behandlungsabschluss. **Abb. 2:** Ausgangsbefund.

Beim Betrachten des Eingangsbildes (Abb. 1) fällt bei genauer Beobachtung auf, dass die ersten Molaren im Oberkiefer direkt distal der Eckzähne stehen. Wie es zu dieser ungewöhnlichen Konstellation kam, wird in diesem Fallbericht dargestellt. Welche Rolle das Gaumenimplantat hier und generell als erfolgreiche skelettale Verankerung spielt, ist Gegenstand des zweiten Teils dieses Artikels.

Einleitung

Das erste Gaumenimplantat wurde 1992 vorgestellt,⁸ etablierte sich in der heutigen Grundform in der zweiten Hälfte der 1990er-Jahre als skelettale Verankerung in der Kieferorthopädie⁹ und ist damit das am längsten bewährte TAD. Es ist eine bis heute sehr erfolgreiche Möglichkeit, eine solide Verankerung, gepaart mit hoher Vielseitigkeit, zu schaffen. Die klinische Erfolgsrate liegt bei ca. 95 Prozent.^{1-4, 6, 7} Angesichts des weiten Verbreitungsgrades von kieferorthopädischen Mini-Implantaten (Mini-Schrauben) und einer Vielzahl von Publikationen scheint das riesige Potenzial des Gaumenimplantats bei der Lösung viel-

fältiger Behandlungsaufgaben etwas in Vergessenheit geraten zu sein; dies völlig zu Unrecht. Mit dem nachfolgenden Fallbericht, den Schritten zur Insertion und einigen technischen Informationen sollen das Gaumenimplantat und seine Vorteile wieder mehr ins Gedächtnis ge-

rufen werden. Die Autoren sehen das Gaumenimplantat und Mini-Implantate nicht als Konkurrenz, sondern als zwei Möglichkeiten der skelettalen Verankerung im Oberkiefer an. Damit kann fallbezogen das beste Therapiemittel ausgewählt werden.



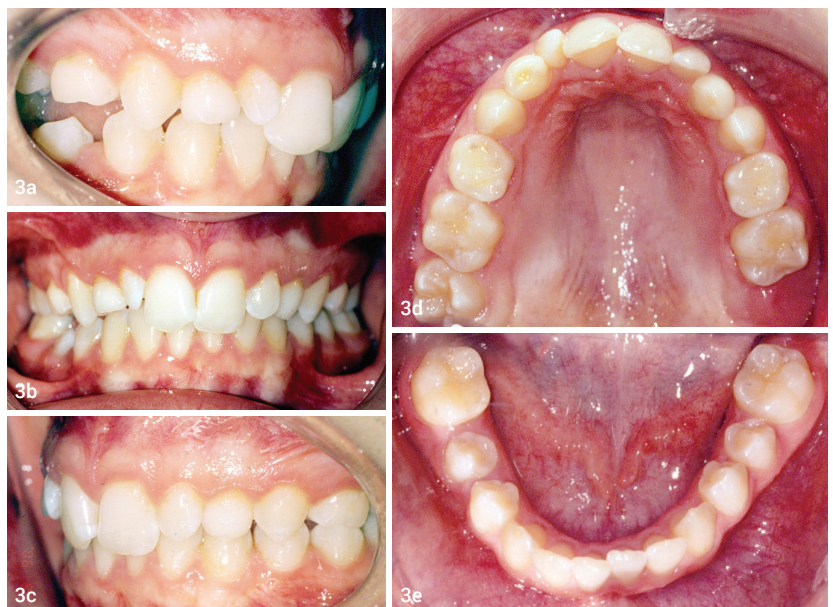

Abb. 3a-e: Befund nach Abschluss der Gaumennahterweiterung.

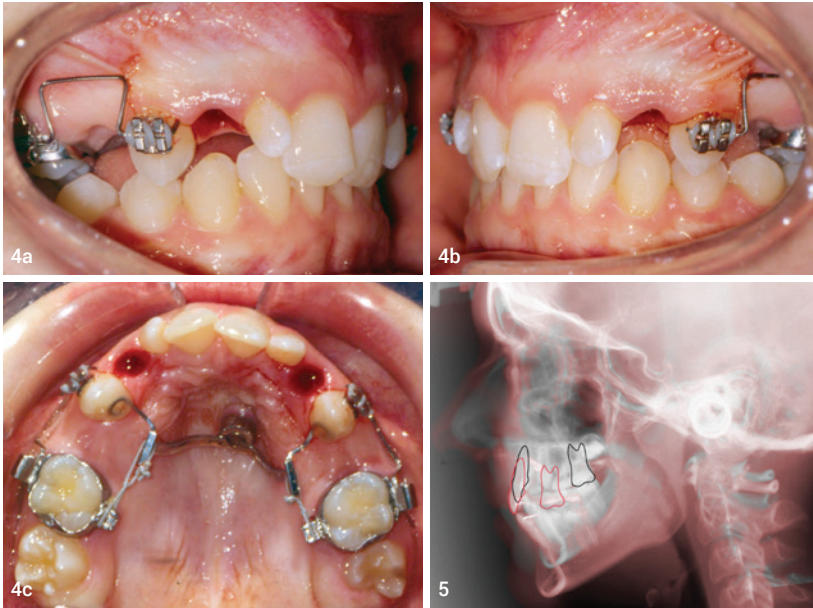

Abb. 4a–c: Die am Gaumenimplantat verankerte Apparatur zum Lückenschluss durch die Mesialisierung der Molaren bis zu den Eckzähnen. **Abb. 5:** Vergleich der Ausgangssituation (schwarz) mit der Situation nach Abschluss der Behandlung (rot).

Klinischer Befund, Diagnose, Behandlungsplanung

Im Oktober 2002 stellte sich das damals acht Jahre und sieben Monate alte Mädchen vor. Sie wurde aufgrund eines funktionellen Kreuzbisses auf der rechten Seite überwiesen.

Bei der Befunderhebung zeigten sich Nichtanlagen aller Prämolaren im Oberkiefer und im Unterkiefer der zweiten Molaren (Abb. 2). Sagittal lag eine Klasse II rechts und eine halbe Klasse II links bei skelettaler Klasse I und bimaxillärer Retrognathie vor. Die vertikale Situation war dental wie skelettal unauffällig. Im Klasse I-Zielbiss war der Oberkiefer zu schmal, bei den ersten Molaren um 6 mm. Die Oberkieferfront war steil und die oberen zweiten Schneidezähne nur als Zapfenzähne ausgebildet.

In dieser Situation gab es eine breite Palette von Therapieoptionen. Allen gemeinsam war ein Start mit einer Gaumenhafterweiterung (GNE), um die transversale Situation im Oberkiefer zu verbessern. Die oberen seitlichen Schneidezähne sollten aus Bolton-Gründen aufgebaut werden. Nach der GNE wurden verschiedene Therapievarianten in Erwägung gezogen:

Die Teuerste

Proklination der Oberkieferfront, danach skelettaler Ausgleich mit einer funktionskieferorthopädischen Apparatur. Vier Implantate im Oberkiefer zum Ersatz der vier fehlenden Prämolaren. Diese Variante wäre die teuerste gewesen, hätte aber das beste Profil ergeben. Die vier prothetischen Rekonstruktionen waren bei einer jungen Patientin aber nicht wünschenswert.

„Die Autoren sehen das Gaumenimplantat und Mini-Implantate nicht als Konkurrenz, sondern als zwei Möglichkeiten der skelettalen Verankerung im Oberkiefer an. Damit kann fallbezogen das beste Therapiemittel ausgewählt werden.“

Der Kompromiss

Lückenschluss im Oberkiefer um eine Prämolareneinheit pro Seite. Einstellung einer Klasse II-Verzahnung bei den ersten Molaren und Klasse I bei den Eckzähnen. Beidseits je eine prothetische Einheit. Diese Variante ergibt ein weniger gefälliges Profil und benötigt trotzdem zwei prothetische Rekonstruktionen.

Die medizinisch Sinnvollste

Versuch einer Protraktion der Molaren gegen skelettale Verankerung um je zwei Prämolareneinheiten, Aufrücken der oberen ersten Molaren zu den Eckzähnen, Einstellung einer doppelten Klasse II der Molaren. Dies ergäbe wie die zweite Variante ein weniger gefälliges Profil, vermeidet aber jegliche prothetischen Rekonstruktionen. Aufgrund der Nichtanlage der unteren zweiten Molaren wären alle Zähne abgestützt. Allerdings war zu diesem Zeitpunkt unsicher, ob durch die lange Strecke beim Lückenschluss an den Wurzeln der ersten oberen Molaren Resorptionen auftreten könnten.

Die Familie entschied sich für die dritte Variante. Sie wollten möglichst keine prothetischen Rekonstruktionen und lehnte auch den Aufbau der seitlichen oberen Schneidezähne ab. Die Patientin und die Eltern wurden aber informiert, dass eine vollständige Mesialisierung der ersten oberen Molaren nicht garantiert werden könne. Notfalls müsse eine Prämolaren-Lücke beidseits offengehalten werden, welche dann später doch prothetisch geschlossen werden müsste.

Die Vorbehandlung

Im Februar 2003 wurde mit der Erweiterung des Gaumens begonnen. Die GNE-Apparatur mit hyrax® wurde mit Bän-

dern auf den ersten Molaren verankert und an die Milcheckzähne geklebt. Die Dehnung betrug 8 mm (0,5 mm pro Tag) und die Apparatur verblieb danach drei Monate zur Retention. Die Abbildungen 3a–e zeigen den Zustand nach der Expansion des Oberkiefers. In den darauffolgenden drei Jahren gab es keine aktive Behandlung, um den kompletten Durchbruch

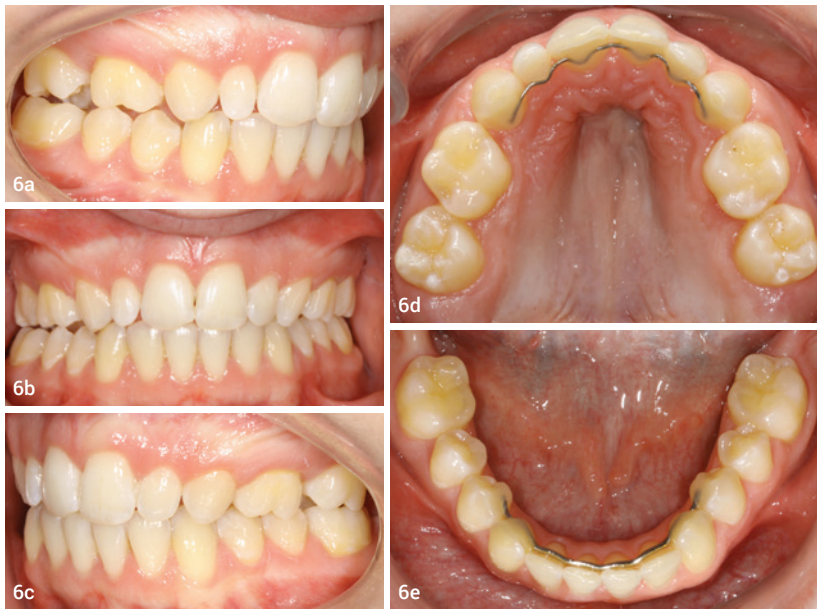

Abb. 6a–e: Zustand nach Abschluss der aktiven Behandlung und mit den eingegliederten Retainern. Das Gaumenimplantat wurde explantiert und die Wunde ist verheilt.

der bleibenden Zähne abzuwarten und das Wachstumsmuster zu überwachen. Im August 2006 erfolgte eine Re-Evaluation der Situation. Die y-Achse war leicht aufgegangen. Die Molaren standen beidseits in einer vollen Klasse II, die Eckzähne in Klasse I. Die unteren zweiten Molaren erwiesen sich definitiv als Nichtanlage. Somit war ein kompletter Lückenschluss im Oberkiefer aus okklusofunktioneller Sicht denkbar.

Das Gaumenimplantat als zentrales Element

Nicht nur in Anbetracht der wenigen Zähne, die für eine Verankerung zur Verfügung standen, war von Anfang an die Nutzung eines Gaumenimplantats geplant. Für die Mesialisierung der beiden ersten Molaren um eine weitere Prämolarenbreite ist eine stabile Verankerung erforderlich. Im Januar 2007 wurde ein Gaumenimplantat paramedian links inseriert. Zu diesem Zeitpunkt war die Patientin fast 13 Jahre alt. Nach drei Monaten Einheilzeit erfolgte die Eingliederung der Suprastruktur. Diese hatte zwei Aufgaben zu erfüllen: die Stabilisierung der Eckzähne und die Protraktion der Molaren (Abb. 4). Die beiden im Oberkiefer noch vorhandenen Milchzähne wurden extrahiert. Die Protraktion der Molaren

erfolgte auf der Bukkalseite mit geloopen Teilbögen von den Eckzähnen auf die Molaren. Um der mesialen Einrotation aufgrund des Lückenschlusses entgegenzuwirken, wurden auf der Palatinalseite Power tubes zur Rotationskontrolle eingesetzt.

Der Behandlungsablauf

Erst 14 Monate später (Juni 2008) wurden alle Zähne mit Brackets versehen,

im Oberkiefer die restlichen Lücken geschlossen und das Finish der Zahnbögen vorgenommen. Im Januar 2009

„Nicht nur in Anbetracht der wenigen Zähne, die für eine Verankerung zur Verfügung standen, war von Anfang an die Nutzung eines Gaumenimplantats geplant.“

konnte die Suprastruktur vom Gaumenimplantat und im Februar 2010 die Brackets entfernt werden. Die gesamte Behandlungszeit betrug 34 Monate, abgesehen von der initialen GNE. Davon trug die Patientin nur für 23 Monate die Multi-bracket-Apparatur.

Der Lückenschluss lief erstaunlich schnell. Die Molaren konnten um einen guten Zentimeter körperlich mesialisiert (Abb. 5) und beidseitig in doppelter Klasse II eingestellt werden. Aufgrund des nicht erfolgten Aufbaus der zweiten Schneidezähne hatten die Eckzähne eine leichte Tendenz zur Klasse II. Die oberen Frontzähne waren trotz des großen Lückenschlusses nicht weiter aufgerichtet worden.



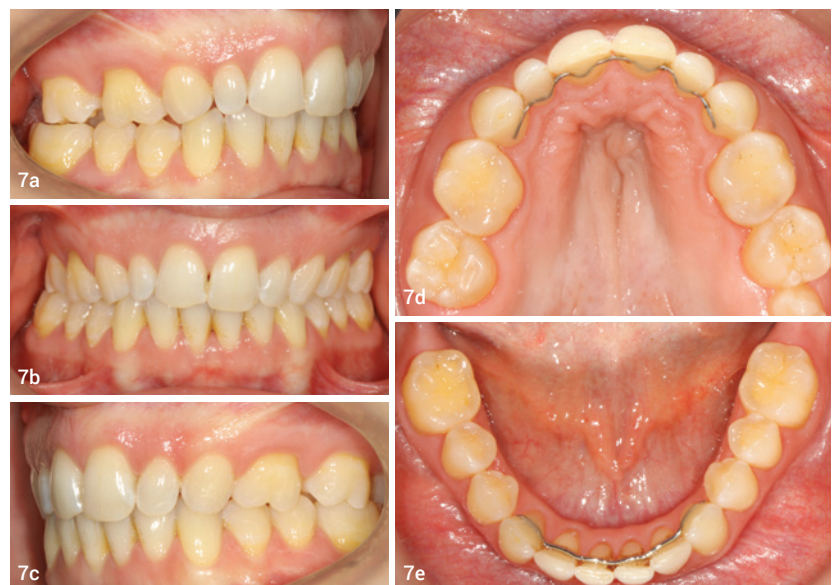

Abb. 7a–e: Zustand im Jahr 2022, elf Jahre nach Abschluss der aktiven Behandlung.

Zur Retention kamen Drahtretainer zum Einsatz. Im Oberkiefer war dies ein 16" x 16" Edelstahldraht, der von Eckzahn zu Eckzahn an alle Zähne geklebt wurde. Zusätzlich erfolgte die Eingliederung einer Retentionsplatte. Im Unterkiefer bestand der Retainer aus einem Runddraht (0,9 mm), der von 4 nach 4 reichte und nur dort sowie an den Eckzähnen geklebt wurde. Das Entfernen des Gaumenimplantats erfolgte acht Monate später, als klar war, dass keine weitere aktive Nachbehandlung erforderlich und damit diese Verankerungsmöglichkeit nicht mehr notwendig war. Diesen Zustand zeigen die Abbildungen 6a–e. Die Retentionsplatte wurde an der Explantationsstelle unterfüttert, um eine Gingivareizung zu verhindern. Die Retentionsplatte trug die Patientin bis sechs Monate nach dem Entfernen der Brackets permanent. Danach wurden die Trageintervalle und die jeweilige Tragezeit der Retentionsplatte immer mehr reduziert und schließlich ein Jahr nach dem De-bonding im Februar 2012 ganz abgesetzt.

Der Langzeiterfolg

Die Patientin kam in regelmäßigen Abständen zur Nachkontrolle. Die letzten Bilder (Abb. 7a–e) zeigen den Zustand elf Jahre nach Abschluss der aktiven Behandlung. Die Patientin war inzwischen 28 Jahre alt. Die Lücken sind zugeblieben und die Okklusion ist zirkulär abgestützt. Auf der rechten Seite sind einige Schliffacetten infolge von Parafunktionen sichtbar. Auch nach mehr als einer Dekade hat sich die Entscheidung für die medizinisch sinnvollste Therapievariante als richtig erwiesen.

kontakt



Dr. Roland Männchen, PhD

Technikumstraße 61
8400 Winterthur
Schweiz
Tel.: +41 52 2036565
Fax: +41 52 2036566
termine@maennchen.ch
maennchen.ch



ANZEIGE



Sie können schreiben?
Kontaktieren Sie uns.

  dentalautoren.de

Dentale Schreibtalente gesucht!