Einstellung verlagerter Zähne

Von Dr. Tamina Pasin.



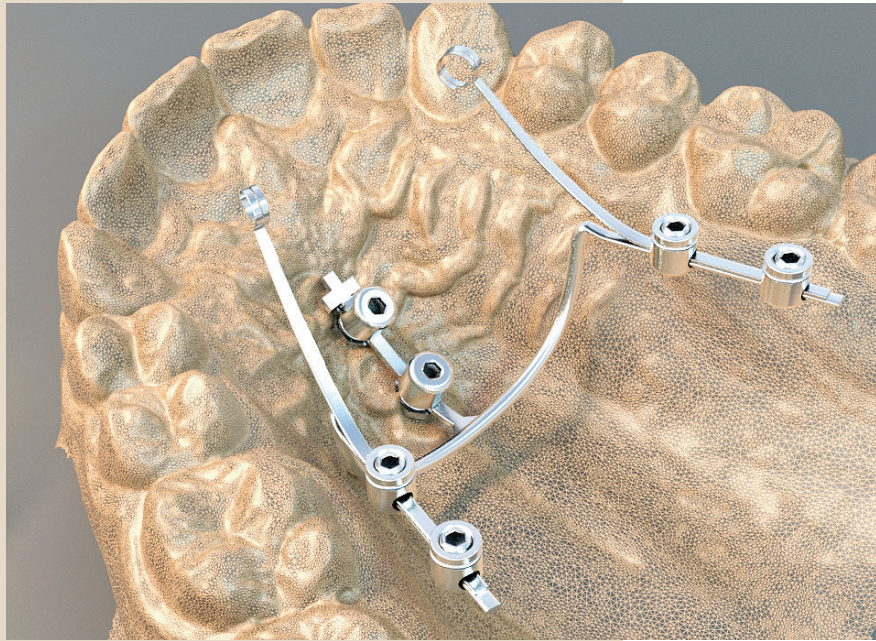

In unserem klinischen Praxisalltag stehen wir häufig vor der Herausforderung, retinierte und verlagerte obere Eckzähne orthodontisch in die Zahnreihe einordnen zu müssen.

Die Prävalenz von Eckzahnretentionen liegt bei ca. 0,8 bis 5,2 Prozent der Gesamtbevölkerung (Thilander und Jakobsson 1968, Brin et al. 1986, Chu et al. 2003). Von Retentionen sind im Oberkiefer häufiger palatinal verlagerte Eckzähne (85 Prozent) als vestibulär (15 Prozent) verlagerte Eckzähne betroffen (Ericson und Kurol 1988). Signifikant häufiger kommt dieser Befund bei weiblichen als bei männlichen Patienten vor (Ericson und Kurol 1987, Thilander und Jakobsson 1968).

Mit Eckzahnretentionen und Verlagerungen häufig assoziierte Befunde sind Nichtanlagen der lateralen Inzisivi oder hypoplastische laterale Inzisivi. Ursächlich hierfür ist die fehlende Führung (Guidance-Theorie) bei der Eckzahneinstellung durch die lateralen Inzisivi (Barateri et al. 2011, Becker et al. 1981, Becker et al. 1999, Bishara et al. 1976). Weitere Ursachen können genetische Faktoren (Becker 1984, Peck et al. 1994), der weite Eruptionspfad (Broadbent 1941, Becker 2012) so-

wie Klasse II/2-Anomalien (Basdra et al. 2000, Harzer et al. 1994) sein.

Hinsichtlich des Behandlungserfolgs ist ein frühzeitiges Erkennen der Durchbruchstörung entscheidend. Eckzähne sind normalerweise ca. eineinhalb Jahre vor dem Durchbruch (also im Alter von etwa zehn Jahren) vestibulär palpierbar (Ericson und Kurol 1986). Somit ist ein klinischer Hinweis auf eine Eckzahnverlagerung, wenn die oberen Eckzähne im Alter von ca. zehn Jahren vestibulär nicht palpierbar sind (Becker et al. 1981). Die häufigsten Komplikationen bei der Eckzahneinordnung sind ein Verankerungsverlust bei Verankerung an der restlichen Dentition (48,6 Prozent), eine falsche Positionsbestimmung und falsche Zugrichtung (40,5 Prozent) sowie eine Ankylose des einzuordnenden Zahns (32,4 Prozent) (Becker et al. 2010). Das Problem des Verankerungsverlusts kann mittels skelettaler Verankerung, wie im folgenden Artikel gezeigt, umgangen werden.

BioDisplacementSpring.
(Foto: © BBC-Orthotec
GmbH, Bad Reichenhall)



Abb. 1a und b: BioDisplacementSpring.

Die Prognose der Eckzahneinordnung hängt von mehreren Faktoren ab, wie beispielsweise dem Alter des Patienten, der Inklination des Eckzahns in Relation zur Mittellinie, der Distanz zur Mittellinie und dem Ausmaß der notwendigen Bewegung. Auch ein optimales Timing bei Extraktion der Milcheckzähne ist eine Möglichkeit, den Durchbruch des Eckzahns zu steuern. Diese sollte bei ca. zwei Drittel bis drei Viertel der Wurzelentwicklung des bleibenden Eckzahns durchgeführt werden.

Wir möchten uns im Folgenden auf stark verlagerte Eckzähne fokussieren, deren Einstellung auch nach durchgeführter Milcheckzahnextraktion nicht spontan erfolgt und bei denen sich das Risiko für Resorptionen an den Wurzeln der Nachbarzähne damit entsprechend erhöht. Denn häufig sind bei Eckzahnretentionen und -verlagerungen Resorptionen an den lateralen Inzisivi zu finden (Ericson und Kurol 1987). In einer Studie mit konventionellem Röntgen lag diese bei 12,5 Prozent (Ericson und Kurol 1987). In einer Neuauflage der Studie mit dreidimensionaler Bildgebung (CT) konnten bei 38 Prozent der lateralen Inzisivi Resorptionen ermittelt werden (Ericson und Kurol 2000).

Mögliche Therapieoptionen bei verlagerten Eckzähnen sind:

- Lückenöffnung (bzw. -erhalt) mit aktiver Einordnung des verlagerten Eckzahns
- Lückenschlusstherapie mit Extraktion des verlagerten Eckzahns (ggf. mit einer kontralateralen Ausgleichsextraktion) und Einstellung des ersten Prämolaren in Regio des Eckzahns
- Lückenöffnung (bzw. -erhalt) mit Extraktion des verlagerten Eckzahns und



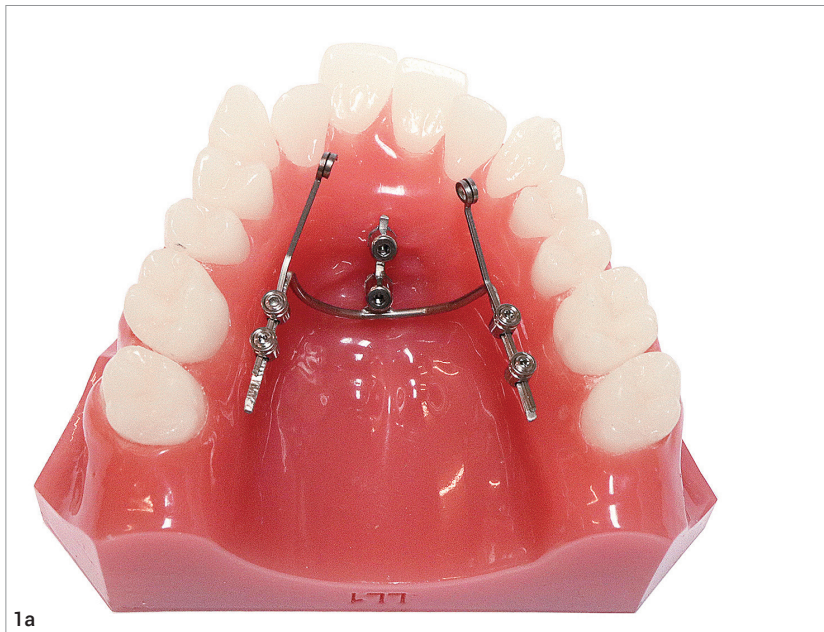

1a



1b

anschließender prothetischer Versorgung

- Belassen des Milcheckzahns als temporären Platzhalter
- Transalveoläre Transplantation des Eckzahns als rein chirurgische Maßnahme zur Eckzahneinstellung.

„Bei der Therapie verlagelter (Eck-)Zähne sind die frühzeitige Diagnose der Durchbruchstörung und die rechtzeitige und durchdachte aktive Einordnung entscheidend.“

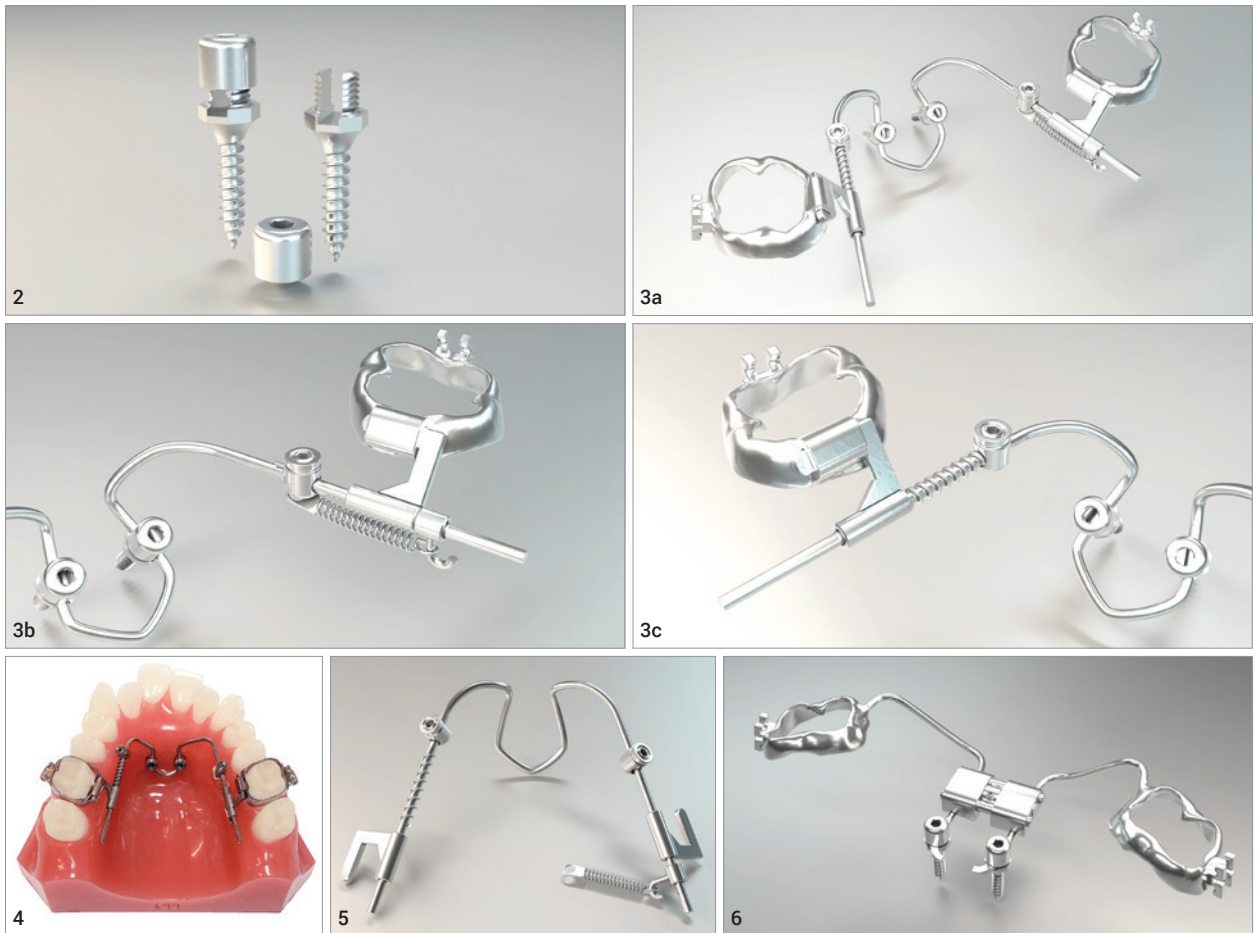

Abb. 2: Pasin-Pin mit Fixierkappe. **Abb. 3a:** Distal-mesial-Mechanik aus 1,1 mm Runddraht. **Abb. 3b:** Mesialisierungsmechanik mit Jet-Hook. **Abb. 3c:** Distalisierungsmechanik am 1,1 mm Runddraht ohne Verwendung einer Plate. **Abb. 4:** Paramediane Insertion. **Abb. 5:** Führungsbogen aus 1,1 mm Runddraht. **Abb. 6:** Hybrid-GNE ohne Schweißprozesse.

Entscheidet man sich bei der Therapieplanung für eine Lückenöffnung mit Einstellung des verlagerten Eckzahns, wird in der Regel die Behandlung mit einer Multibracketapparatur zum Nivellieren und Ausrichten der Nachbarzähne begonnen. Anschließend wird der verlagerte Eckzahn beispielsweise mittels einer Doppelbogen-Technik (Piggy-Back-Technik) eingeordnet. Hierbei wird ein stabiler Vierkantstahlbogen zur Verankerung der restlichen Dentition des Oberkiefers in Kombination mit einem dünnen, superelastischen Rundbogen, der durch das Bracket am einzuordnenden Zahn geführt wird, verwendet.

Eine Alternative stellt eine TMA-Feder (Cantilever) dar. Die Zeit, die das Nivellieren und Ausrichten benötigt, wirkt sich negativ auf das wachsende Risiko von Resorptionen an den Nachbarzähnen aus.

Gleichzeitig schreitet in dieser Phase die Wurzelentwicklung des verlagerten Zahns fort, sodass sich hierdurch die Einordnungsprognose reduziert.

Displacement-First-Konzept

Unser Vorgehen bei verlagerten Eckzähnen mit fraglicher Prognose ist der direkte Versuch einer aktiven Extrusion. Ohne Umwege einer orthodontischen Ausformung des Zahnbogens und Lückenöffnung erfolgt direkt der Einordnungsversuch. Ziele sind hierbei eine gezielte Kraftapplikation, kontrollierte Steuerung der Krafrichtung und möglichst wenige dentale Nebenwirkungen. Die aktive Eckzahneinordnung erfolgt also vor dem Nivellieren und Ausrichten der Zähne. Wir nennen dieses Vorgehen Displacement-First-Konzept.

Durch die Strategie, den Eckzahn direkt einzustellen, kann das Risiko eventueller Resorptionen an den Nachbarzäh-



Abb. 7: Vollständig skelettal getragene GNE-Schraube.

nen reduziert werden. Gleichzeitig kann frühzeitig erkannt werden, ob die Einstellung des verlagerten Zahns erfolgreich sein wird. Ein weiterer Vorteil ist, dass durch das Displacement-First-Konzept die Brackettragezeit deutlich verkürzt wird. Es gibt verschiedene orthodontische Mechaniken, die nach dem Displacement-First-Konzept funktionieren. Die Extrusionsmechanik kann dental oder skelettal verankert werden. Ein Beispiel für eine initiale, dental verankerte Extrusion des Eckzahns ist die Ballista-Spring (Jacoby 1979), eine TMA-Feder, welche an den Molarenschlössern fixiert wird und entsprechend der gewünschten Zugrichtung individualisiert werden kann. Zur Erhöhung der Verankerung wird zusätzlich ein Transpalatinalbogen eingesetzt.

„Der direkte Versuch der aktiven Einordnung vor dem Nivellieren und Ausrichten kann das Risiko von Resorptionen der Nachbarzähne reduzieren.“

Ein weiteres Beispiel für eine dental verankerte Eckzahnextrusionsapparatur ist eine mit einem Galgen modifizierte herausnehmbare Zahnspange (aktive Platte). An dem Galgen kann eine aktive Kraft für die Extrusion des Eckzahns gerichtet appliziert werden. Diese Konstruktionsprinzipien können auf eine skelettal verankerte Apparatur übertragen werden. Wir favorisieren eine flexibel modifizierbare skelettal getragene Behandlungsapparatur mit dem Pasin-Pin-System (BBC-Orthotec GmbH, Bad Reichenhall) in Kombination mit einer BioDisplacement-Spring, welche wir später näher erläutern werden (Abb. 1a und b).

Das Pasin-Pin® System ist ein flexibles und variables Minipin-System. Dessen Besonderheit ist, dass der Minipin einen 1,2 mm breiten Slot besitzt (Abb. 2). Dadurch können alle Formen von Rund- und Vierkantdrähten bis zu einer Dimension von 1,2 mm direkt, ohne Umwege

über ein zwischengeschaltetes Abutment oder einer Plate mit dem Minipin verbunden werden. Der Rund- und Vierkantdraht wird dabei mittels einer aufschraubbaren Kappe (Fix-Cap) sicher und stabil befestigt (Abb. 2). Das System wird häufig zur Mesialisierung und Distalisierung (Mesialslider/Distalslider; Abb. 3a–c) von Zähnen eingesetzt oder zur skelettal verankerten Gaumennaht-

erweiterung (Hybrid-Hyrax-GNE; Abb. 6) verwendet.

Die Vorteile dieses Systems werden auch in den Abbildungen 3a bis c bei der paramedianen Minipininserion deutlich: Ein einfacher Runddraht mit einem Durchmesser von 1,1 mm (Abb. 5) kann als Führungsbogen rotations- und kippstabil im Slot der Minipins befestigt werden. Diese Konstruktion ist die Grund-

Fall 1 (Abb. 8a–10b)

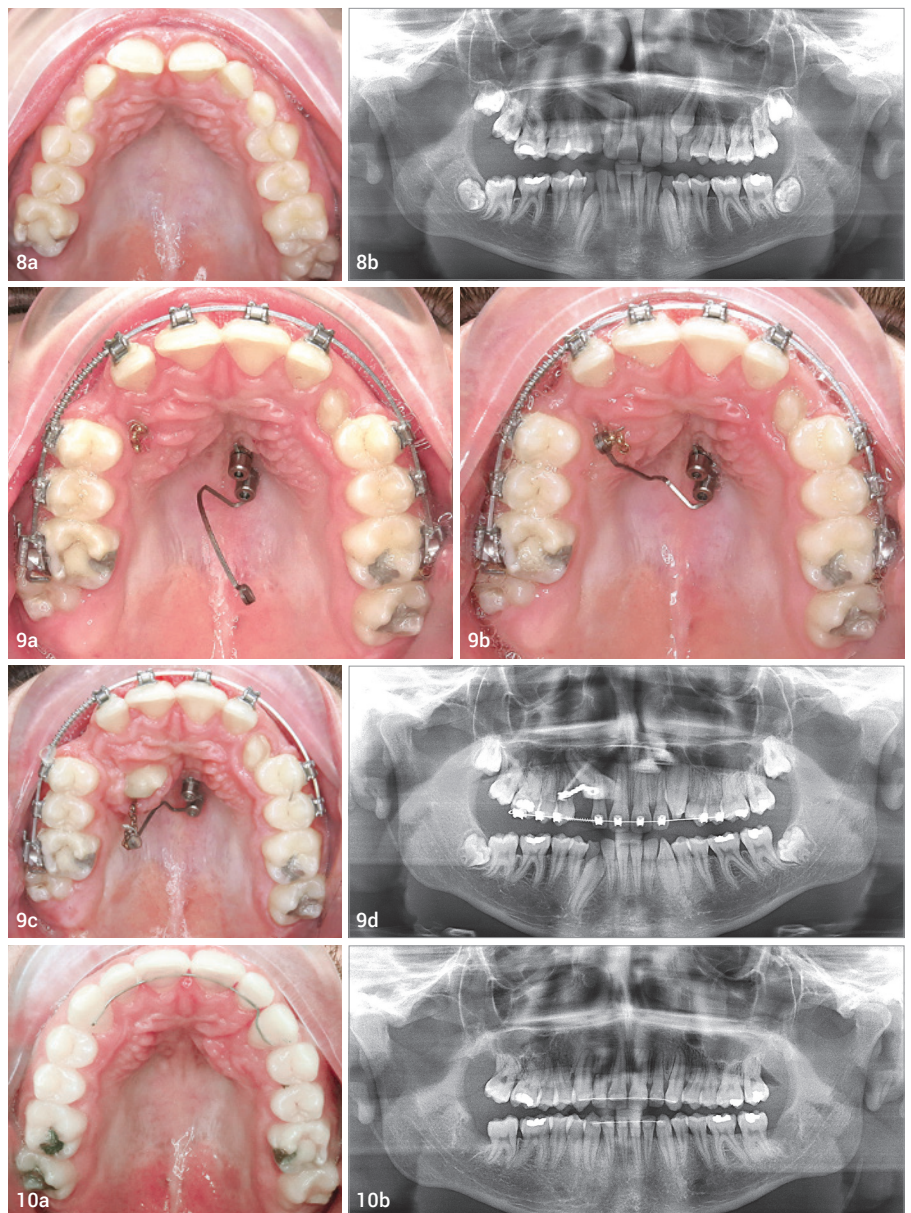

Abb. 8a: Anfangsbefund okklusale Ansicht. **Abb. 8b:** Anfangsbefund OPG. **Abb. 9a:** Zwischenbefund: eingelegter .017 x .025 TMA-Draht. **Abb. 9b:** Zwischenbefund: fixierter .017 x .025 TMA-Draht. **Abb. 9c:** Zwischenbefund: extrudierter Zahn mittels TMA-Draht. **Abb. 9d:** Zwischenbefund: OPG. **Abb. 10a:** Endbefund. **Abb. 10b:** Endbefund: OPG.



Abb. 11: Detailsicht BioDisplacementSpring.

lage für die Herstellung einer Distalisierungs- oder Mesialisierungsmechanik in Form eines Mesial- oder Distalsliders. Ein weiterer Vorteil des Pasin-Pin Systems ist, dass beispielsweise die Arme einer Hyraxschraube ohne Schweißprozesse einfach in den Pin-Slot gelegt werden können. Dies ist die Basis für eine Hybrid-Hyrax-Gaumennahterweiterungsapparatur (Abb. 6) oder eine rein minipin-getragene Hyrax-GNE-Apparatur (Abb. 7). Nach abgeschlossener transversaler Nachentwicklung kann die unkomfortable Hyrax-Schraube entfernt und zur Stabilisierung des Ergebnisses ein Drahtstück in U-Bogenform passiv in die Slots der Minipins gelegt werden, wodurch sich der Tragekomfort für den Patienten deutlich erhöht.

Das Pasin-Pin System ist vielfältig einsetz- und umbaubar und zeichnet sich auch bei der Einstellung verlagelter Zähne durch eine enorme Flexibilität aus. Bei unilateral verlagerten Zähnen werden die Minipins auf der kontralateralen Seite des verlagerten Zahns paramedian, jedoch parallel zur Sutura palatina mediana in sagittaler Richtung inseriert.

Klinisches Fallbeispiel 1

Die Abbildungen 8a und b zeigen klinisch und röntgenologisch den Anfangsbefund eines 15-jährigen Patienten mit einem fast horizontal verlagerten Zahn 13 und einer moderaten Durchbruchstörung mit Mesioangulation von Zahn 23. Aufgrund der guten Prognose von Zahn 23 wurde der Milchzahn 63 extrahiert,

und anschließend erfolgte der spontane Durchbruch von Zahn 23.

Nach Freilegung von Zahn 13 mit Anbringung eines Attachments durch einen Oralchirurgen wurde der Zahn aktiv in die Zahnreihe eingeordnet. Unter anderem aufgrund der unsicheren Prognose, den Zahn 13 erfolgreich einstellen

„Das Displacement-First-Konzept kann mit einer skelettal verankerten BioDisplacementSpring einfach realisiert werden.“

zu können, entschieden wir uns für eine skelettal getragene Verankerung. Für den Fall, dass sich Zahn 13 nicht in die Zahnreihe einstellen lässt, können die Minipins als Verankerung für eine Lückenschlussmechanik (Mesialslider) verwendet werden.

Die Abbildungen 9a bis d zeigen den Zwischenbefund und den individuell gebogenen TMA-Teilbogen (.017" x .025"), welcher in den 1,2 mm breiten Slot der zwei Minipins inseriert und mit Fixierkappen (Fix Caps) befestigt wurde. Diese Konstruktion ist sehr einfach im Handling, besitzt jedoch einen relativ hohen Biegeaufwand für die TMA-Feder. Soll die Zurichtung verändert werden, wird jedes Mal eine neu gebogene TMA-Feder benötigt. Mit dieser Konstruktion ist es nicht möglich, zwei verlagerte Eckzähne gleichzeitig einzustellen. Die Abbildungen 10a und b zeigen den Abschlussbefund des erfolgreich eingestellten Eckzahns.

BioDisplacementSpring

Für die effektive Umsetzung des Displacement-First-Konzepts haben wir eine spezielle und flexible Konstruktion entwickelt, die sogenannte BioDisplacementSpring (Abb. 1a und b). Bei beidseits verlagerten Eckzähnen werden die Minipins median in die Sutura palatina mediana inseriert. Die Insertion der Pins kann dabei mit oder ohne Bohrschablone erfolgen. Anschließend wird eine T-Plate (BBC-Orthotec GmbH, Bad Reichenhall) verwendet. Diese T-Plate wird nicht wie bei einer Distalisierungs- oder Mesialisierungsmechanik angeordnet, sondern um 180 Grad gedreht. Der an der T-Plate angeschweißte Runddraht (Durchmesser 1,1 mm) wird mittels einer Fräse abgeflacht und anschließend poliert (Abb. 11). Im Folgenden kann ein TMA-Draht (.017" x .025") mit zwei Activation-Locks an dem Führungsbogen befestigt werden.

Einer der Vorteile dieser Konstruktion ist, dass die TMA-Feder durch die Activation-Locks jederzeit in mesialer und distaler Richtung verschoben werden kann. Somit kann die Zugrichtung der Feder einfach angepasst werden. Durch die beiden fixierten Activation-Locks ist die Feder stabil mit dem Führungsbogen verbunden, löst man die Verschraubung, kann auch der Austausch der TMA-Feder in kürzester Zeit realisiert werden.

Der Biegeaufwand zur Anpassung der TMA-Feder ist somit gering und schnell am Behandlungsstuhl realisierbar. Sollte sich während der Behandlung herausstellen, dass eine Einordnung des Eckzahns wie beispielsweise bei einer Ankylose nicht möglich ist und der Eckzahn muss stattdessen entfernt werden, so kann die Apparatur einfach und schnell zu einer Lückenschluss-Apparatur (Mesialslider; Abb. 3b) umgebaut werden.

Fall 2 (Abb. 12a–15b)

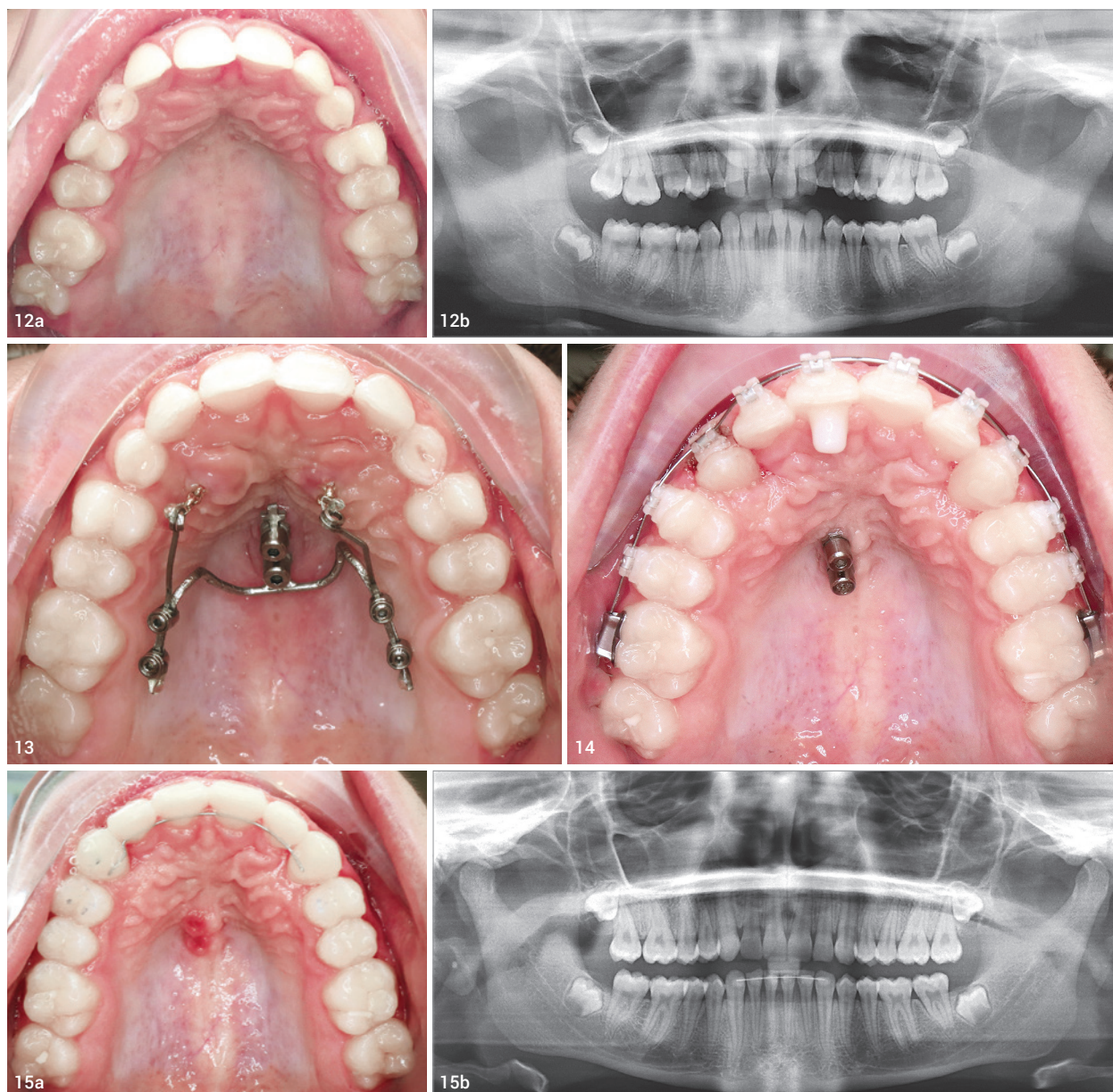

Abb. 12a: Anfangsbefund okklusale Ansicht. **Abb. 12b:** Anfangsbefund OPG. **Abb. 13:** Eingesetzte BioDisplacementSpring. **Abb. 14:** Zwischenbefund eingestellter Zahn. **Abb. 15a:** Endbefund okklusale Ansicht. **Abb. 15b:** Endbefund OPG.

Klinisches Fallbeispiel 2

Der in den Abbildungen 12a und b dargestellte Fall zeigt eine Patientin mit beidseits verlagerten Eckzähnen im Oberkiefer. Die Panoramaröntgenschnittaufnahme zeigt stark mesioangulierte Anlagen bei abgeschlossenem Wurzelwachstum.

Therapeutisch wurde entsprechend des beschriebenen Displacement-First-Kon-

zepts direkt die chirurgische Freilegung der Zähne 13 und 23 und das Kleben von Attachments mit Kettchen angeordnet. Anschließend wurde nach Insertion der beiden Minipins die BioDisplacementSpring eingesetzt. Die Abbildung 13 zeigt die median platzierten Minipins und die BioDisplacementSpring (T-Plate mit individualisierten TMA-Federn). Beide Eckzähne können mit dieser Konstruktion gleichzeitig aktiv, mit gewünschter Zug-

richtung und ohne dentale Nebenwirkungen extrudiert werden.

Die Milcheckzähne wurden zunächst als Platzhalter belassen. Erst nach erfolgter Extrusion der Zähne 13 und 23 erfolgte im Anschluss das Nivellieren und Ausrichten mit einer Multibracketapparatur (Abb. 14). Die Zähne 13, 23 konnten erfolgreich in die Zahnreihe eingeordnet werden und wurden abschließend mit einem Retainer stabilisiert (Abb. 15a und b).

Fall 3 (Abb. 16a–19)

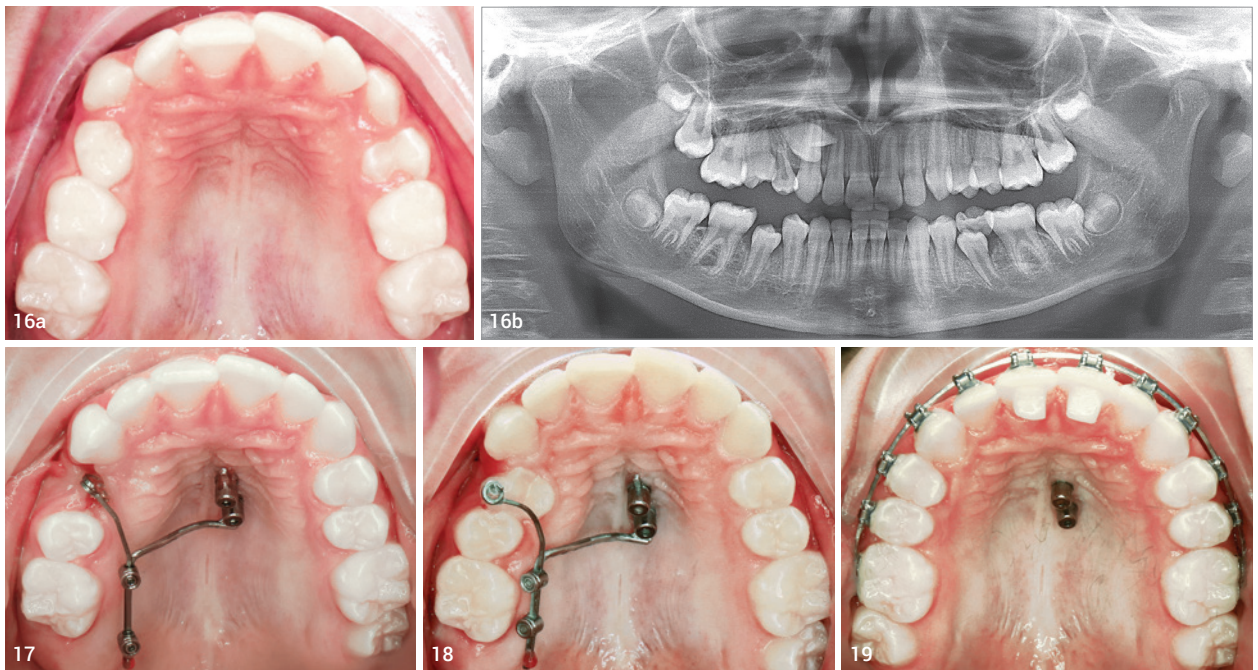

Abb. 16a: Anfangsbefund okklusale Ansicht. **Abb. 16b:** Anfangsbefund OPG. **Abb. 17:** Eingesetzte BioDisplacementSpring. **Abb. 18:** Zwischenbefund extrudierter Prämolare mittels BioDisplacementSpring. **Abb. 19:** Zwischenbefund ausgeformter Zahnbogen.

Klinisches Fallbeispiel 3

Ein weiterer Patientenfall (Abb. 16a) demonstriert den Einsatz einer einseitigen BioDisplacementSpring (Abb. 17). Die Panoramaraöntgensichtaufnahme zeigt einen verlagerten Prämolaren (Zahn 14; Abb. 16b). Auch hier wurde entsprechend des Displacement-First-Konzepts initial die Entfernung des Zahns 54 mit anschließender chirurgischer Freilegung des Zahns 14 angeordnet. Nachfolgend wurde die BioDisplacementSpring zur Extrusion des Zahns eingesetzt. Der verlagerte Prämolare konnte durch die optimale Zugrichtung der TMA-Feder fast vollständig in die Zahnreihe eingeordnet werden (Abb. 18). Abbildung 19 zeigt die Patientin mit Multibracketapparat in situ, da zum jetzigen Zeitpunkt die Behandlung noch nicht abgeschlossen ist.

Zusammenfassung

Bei der Therapie verlagerter (Eck-)Zähne sind die frühzeitige Diagnose der Durchbruchstörung und die rechtzeitige und durchdachte aktive Einordnung entscheidend. Der direkte Versuch der aktiven Einordnung vor dem Nivellieren und Ausrichten kann das Risiko von Resorptionen der Nachbarzähne reduzieren. Das Displacement-First-Konzept kann mit einer skelettal verankerten BioDisplacementSpring einfach realisiert werden. Die Zugrichtung der TMA-Feder kann hierbei durch die beiden aufschraubbaren Activation-Locks, die in mesialer und distaler Richtung verschiebbar sind, optimal angepasst werden. Durch das einfache Handling wird der Biegeaufwand am Patienten reduziert und der verlagerte Zahn kann direkt und ohne dentale Nebenwirkungen in die Zahnreihe eingeordnet werden.

kontakt

**Dr. Tamina Pasin**

bioBite Kieferorthopädie
Richard-Strauss-Straße 82
81679 München
Tel.: +49 89 92091910
muc@bio-bite.com
www.bio-bite.com

„Durch das einfache Handling wird der Biegeaufwand am Patienten reduziert und der verlagerte Zahn kann direkt und ohne dentale Nebenwirkungen in die Zahnreihe eingeordnet werden.“



ZWP DESIGNPREIS

DEUTSCHLANDS SCHÖNSTE ZAHNARZTPRAXIS

23



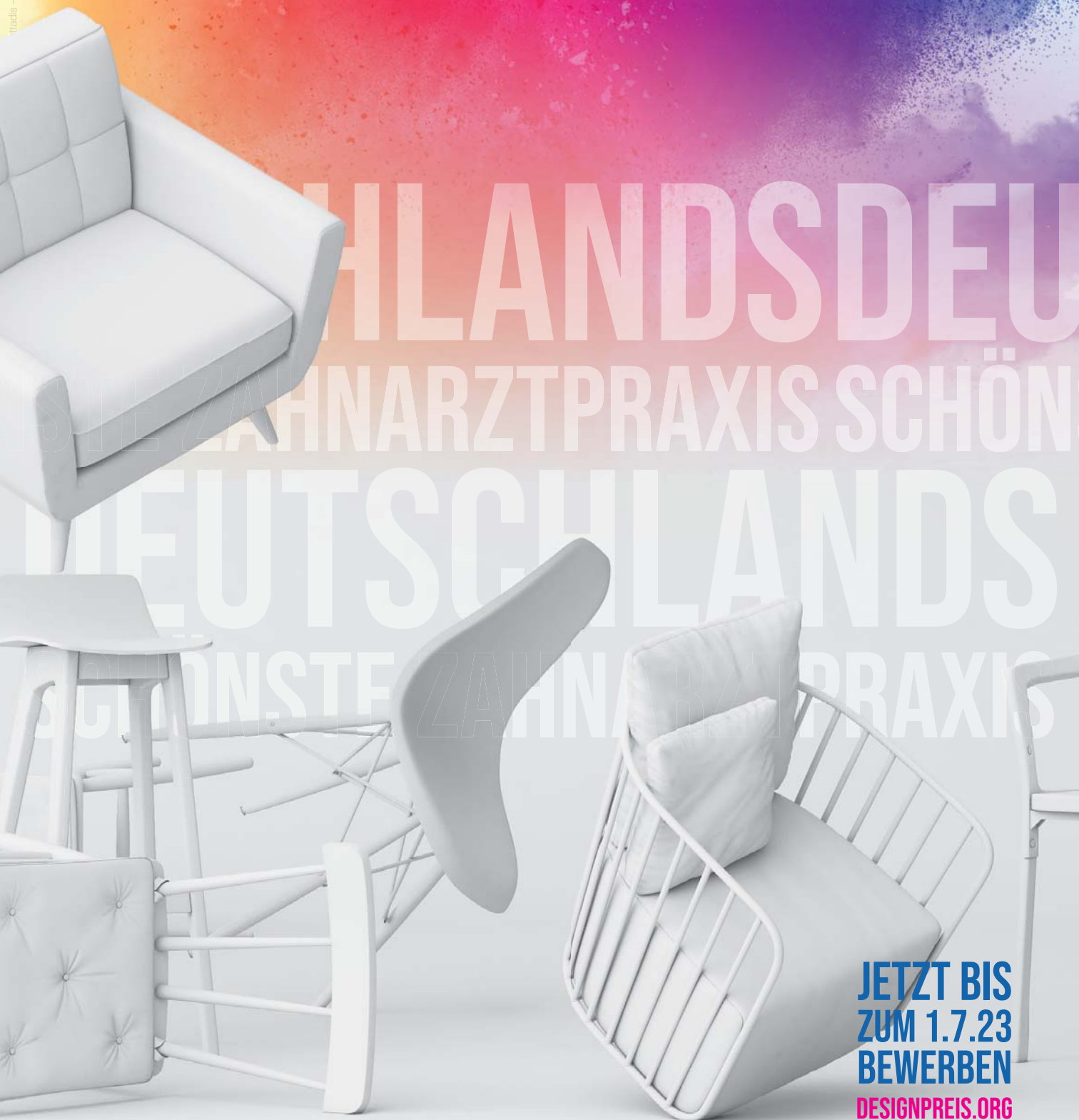

**JETZT BIS
ZUM 1.7.23
BEWERBEN**
[DESIGNPREIS.ORG](https://designpreis.org)