

Keimreduktion mit einem 970-nm-Laser

Der vorliegende Fall beschreibt die endodontische Behandlung eines Zwillingszahns 12 bei apikaler Parodontitis und partieller Pulponekrose. Eine mikrobiologische Keimanalyse zeigt die adjunktive antimikrobielle Wirkung des 970-nm-Lasers. Durch die zusätzliche Keimreduktion kann von einer verbesserten Prognose zum Erhalt des Zahns ausgegangen werden. Ein im Rahmen der Therapieplanung angedachter chirurgischer Eingriff zur Verbesserung der morphologischen Ausgangssituation für die Ausheilung könnte damit möglicherweise umgangen werden.

Prof. Dr. Andreas Braun, Dr. Matthias Johannes Roggendorf, Prof. Dr. Roland Frankenberger

■ Eine effektive Keimabtötung im Rahmen der endodontischen Therapie ist unabdingbar,^{1,2} da Misserfolge bei der Behandlung oftmals auf eine nicht ausreichende Keimreduktion zurückgeführt werden können. Die Bakterienflora im infizierten Endodont steht dabei in Zusammenhang mit der Flora der Mundhöhle und weist zwischen 10^2 und 10^7 Bakterien pro infiziertem Wurzelkanal auf.³ Da die alleinige mechanische Aufbereitung der Wurzelkanäle in der Regel nicht zu einer ausreichenden Keimelimination führt, ist die zusätzliche chemische Wurzelkanal desinfektion ein essenzieller Bestandteil des vor der Wurzelkanalfüllung erfolgenden Arbeitsabschnitts, der in seiner Gesamtheit als chemomechanische Wurzelkanalaufbereitung bezeichnet wird. Dabei können über 95 % der Mikroorganismen im Endodont eliminiert werden.⁴ Obwohl zahlreiche Methoden und Spüllösungen für die chemische Aufbereitung zur Verfügung stehen, wird bis heute Natriumhypochlorit in einer Konzentration von 0,5–5 % als Spüllösung der ersten Wahl empfohlen. Um die Keimreduktion im Wurzelkanal noch zu verbessern, können auch adjuvante antimikrobielle Verfahren Anwendung finden. Dazu gehört die Verwendung von Laserenergie, die sowohl athermisch (z.B. im Rahmen der photodynamischen Therapie) oder thermisch erfolgen kann. Bei Lasersystemen wie dem Diodenlaser beruhen antimikrobielle Eigenschaften überwiegend auf thermischen Effekten. In diesem Zusammenhang wird einem 980-nm-Laser ein antibakterieller Effekt zugeschrieben, der bis in die Tiefe von Zahnhartgeweben nachgewiesen werden kann.⁵

Fallbericht

Am 6. Mai 2013 stellte sich eine zwölfjährige Patientin in der Abteilung für Zahnerhaltungskunde des Medizinischen Zentrums für Zahn-, Mund- und Kieferheilkunde des Universitätsklinikums Gießen und Marburg, Standort Marburg, vor. Sie beklagte eine seit vier Wochen bestehende Schwellung der rechten Gesichtshälfte, die nach systemischer antibiotischer Behandlung durch den Hauszahnarzt abgeklungen war. In der Überweisung berichtet der



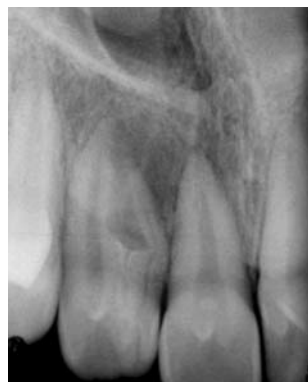

Abb. 1: Röntgenbild von Zahn 12 vor der Behandlung. Es zeigte sich eine Zwillingszahnbildung mit zwei deutlich ausgeprägten Wurzelstrukturen. Ferner bestand der Verdacht auf eine interne Resorption.

Zahnarzt ferner, dass der Zahn 12 einen Lockerungsgrad II und eine distale Sondierungstiefe von 7 mm mit Sekretabfluss aufwies. Das in der Praxis angefertigte Röntgenbild zeigte eine Zwillingszahnbildung bei Zahn 12 mit zwei deutlich ausgeprägten Wurzelstrukturen (Abb. 1). Ferner bestand der Verdacht auf eine interne Resorption. Anamnestisch war kein Hinweis auf ein in der Vergangenheit durchgemachtes Trauma vorhanden, allerdings berichtet der Hauszahnarzt von der Entfernung eines Mesiodens im Jahr 2007, ohne genauer auf den erfolgten Eingriff einzugehen. Ein Kontrolltermin am 9. April 2013 ergab ein beschwerdefreies klinisches Bild ohne Lockerung von Zahn 12 (Abb. 2 und 3).

Da trotz positiver Sensibilitätsprobe auf dem Röntgenbild eine apikale Aufhellung im apikalen Bereich des mesialen Wurzelanteils erkennbar war, wurde die Diagnose einer Pulponekrose mesial in Kombination mit einer Pulpitis chronica des distalen Anteils gestellt, da davon auszugehen war, dass die Pulpakammern des mesialen und



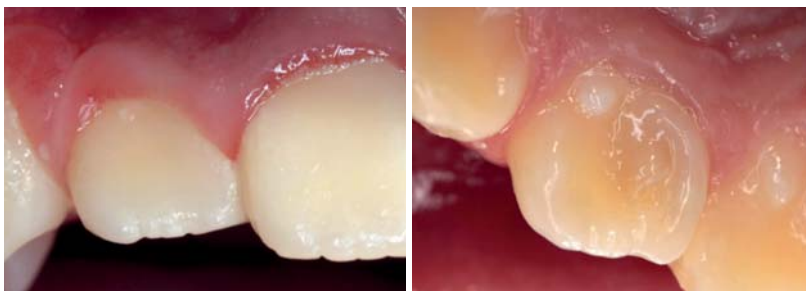

Abb. 2: Klinisches Bild von Zahn 12 nach systemischer Antibiose durch den Vorbehandler. Die vestibuläre Ansicht zeigt keine Anzeichen eines endodontisch bedingten akuten Entzündungsgeschehens. – **Abb. 3:** Klinisches Bild des Zahns 12 palatinal. Die teilweise irreguläre Morphologie der Zahnkrone deutet die Zwillingszahnbildung an.



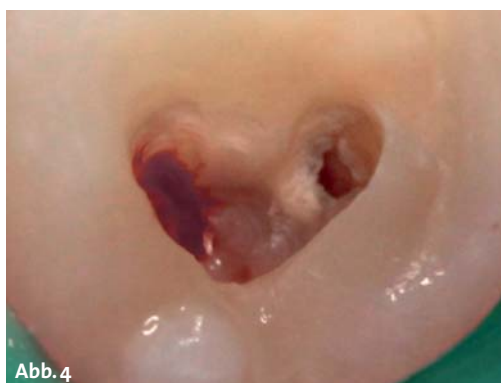

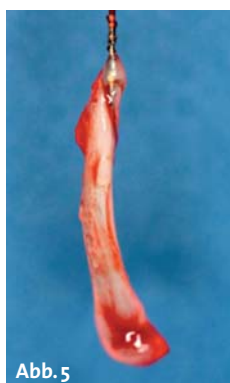

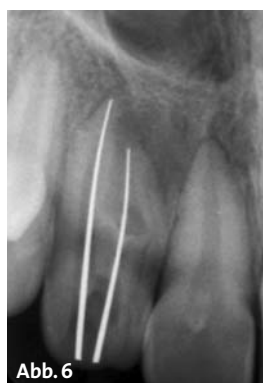

Abb. 4: Trepanationsbefund nach Eröffnung des Pulpenkavums. Stark durchblutetes Gewebe im distalen und nekrotisches Gewebe im mesialen Wurzelkanal. – **Abb. 5:** Exstirpiertes Pulpagewebe aus dem sensiblen distalen Wurzelkanal des Zahns 12. – **Abb. 6:** Silberstiftaufnahme zur röntgenologisch gestützten Bestimmung von Wurzellänge und Kanalverlauf.

distalen Wurzelkanals in eine gemeinsame koronale Pulpakammer mündeten.

Vor der Behandlung wurden die Behandlungsmöglichkeiten mit der jungen Patientin und ihren Eltern besprochen. Aufgrund des Verdachts auf interne Resorptionserscheinungen und der apikalen Läsion an der mesialen Wurzel wurde die Prognose nach konventioneller Wurzelkanalbehandlung als eingeschränkt erfolgreich eingeschätzt. Eine Wurzelkanalbehandlung mit anschließender chirurgischer Resektion des mesialen Wurzelanteils und Kürettage des apikalen Granulationsgewebes⁶ wurde als klassische Behandlungsempfehlung ausgesprochen, um dem zu diesem Zeitpunkt chronischen Entzündungsgeschehen zu begegnen. Darüber hinaus wurde die klassische Wurzelkanalbehandlung mit adjuktiver Laserbestrahlung der Kanalinnenwände angesprochen. Im Rahmen der thermischen Wirkung des Lasers könnte auch ein Effekt auf die ausgedehnte apikale Läsion mesial eintreten, sodass vielleicht auf den sekundären chirurgischen Eingriff verzichtet werden könnte. Da mit diesem Behandlungsansatz keine Beeinträchtigung einer vielleicht doch später noch durchzuführenden Resektion der mesialen Wurzel zu erwarten war, haben sich die Eltern mit ihrer Tochter zusammen für diesen Weg entschieden.

Nach Infiltrationsanästhesie des Zahns 12 mit Ultracain D-S 1: 200.000 (Sanofi-Aventis, Frankfurt am Main) erfolgte die Trepanation und Darstellung des koronalen Pulpenkavums unter Trockenlegung mit Kofferdam. Als Trepanationsbefund konnte stark durchblutetes Gewebe im distalen und nekrotischen Gewebe im mesialen Wurzelkanal festgestellt werden (Abb. 4).

Somit wurde die klinische Verdachtsdiagnose bestätigt. Nach Exstirpation der Wurzelkanäle (Abb. 5) erfolgte eine koronale Erweiterung der Kanaleingänge mit Gates-Glidden-Bohrern in der Step-down-Technik und eine endometrische Bestimmung der Kanallängen.

Aufgrund des Verdachts eines irregulären Kanalverlaufs wurde eine Silberstiftaufnahme mit den vorher elektronisch ermittelten Längen angefertigt (Abb. 6).

Es folgte eine chemomechanische Aufbereitung der Wurzelkanäle mit Handinstrumenten bis zur ISO-Größe 35 und anschließender Step-back-Technik mit 1-mm-Stufen bis ISO-Größe 50 unter regelmäßiger Spülung mit 2,65 % Natriumhypochloritlösung. Im Anschluss wurden die Kanäle mit einer Glukokortikoid und Antibiotikum enthaltenden Paste (Ledermix, Riemser,

Greifswald) beschickt, da diesem Präparat antiresorptive Eigenschaften zugeschrieben werden.⁷

Beim nächsten Behandlungstermin traten die zwei behandelten Wurzelkanäle nach Entfernung der provisorischen Deckfüllung unterschiedlich in Erscheinung. Während distal keine Auffälligkeiten vorhanden waren, bestand mesial ein dezenter Blut- und Sekretabfluss. Nach Spülung des Kanalsystems mit einer 2,65-%-Natriumhypochloritlösung erfolgte eine mikrobiologische Probenentnahme unter Verwendung steriler Papierspitzen. Nun wurde die Laserbestrahlung der Kanalinnenwände für jeweils eine Minute mit einer von apikal nach koronal bewegten Laserfaser durchgeführt. Dazu wurde der SIRO-Laser Advance (Sirona, Bensheim), ein 970-nm-Diodenlaser der Klasse IV, mit der Software-Version 2.0.6 verwendet und das Behandlungsteam mit für die Wellenlänge 970 nm geeigneten Laserschutzbrillen ausgestattet. Der Behandlungsraum war als Laserarbeitsplatz von außen gekennzeichnet. Zusätzlich wurde noch eine Warn-

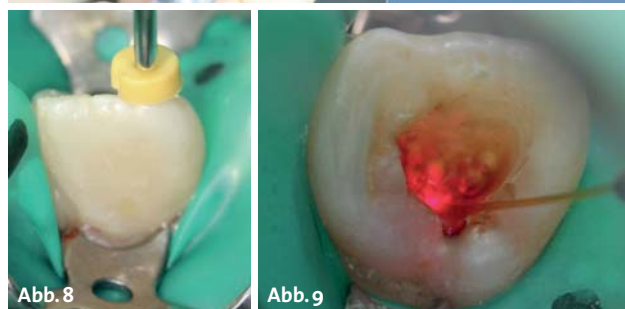

Abb. 7: Verwendung eines Silikonstoppers zur Markierung der Arbeitslänge der Laserfaser im Wurzelkanal. – **Abb. 8:** Klinisches Bild der auf volle Arbeitslänge in den Wurzelkanal vorgeschobenen Laserfaser. – **Abb. 9:** Laserbestrahlung der Kanalinnenwände für jeweils eine Minute pro Kanal bei von apikal nach koronal bewegter Laserfaser.

leuchte aktiviert, die sich an der Eingangstür zum Behandlungsbereich befand. Für eine Keimreduktion im Wurzelkanal werden vom Hersteller eine Einstellung von 1,5 W bei gepulster Frequenz (PF), ein Tastverhältnis von 50 % und eine Frequenz von 15 Hz empfohlen. Da im vorliegenden Fall allerdings eine adjunktive Wirkung auf die Ausheilung der apikalen Läsion beabsichtigt war, wurde die Voreinstellung „Gangränbehandlung“ gewählt, die eine Einstellung von 3 W bei gepulster Frequenz (PF), einem Tastverhältnis von 50 % und einer Frequenz von 20 Hz vorsieht. Das Arbeitshandstück wurde mit einer 200-µm (Kerndurchmesser)-Faser und einer Aktivierung über den Fingerschalter verwendet (Abb. 7–9). Im Anschluss an eine abschließende Spülung mit steriler physiologischer Kochsalzlösung erfolgte eine erneute mikrobiologische Probenentnahme mit sterilen Papierspitzen (Abb. 10 und 11) und der erneute provisorische Verschluss nach Beschickung der Kanalwände mit der Glucokortikoid-/Antibiotikumpaste und Auffüllen der Kanallumina mit einer $\text{Ca}(\text{OH})_2$ -Paste (UltraCal, Ultradent, Köln). Die mikrobiologische Analyse der Kanäle unter Verwendung eines Real-time-PCR-Verfahrens ergab nach der Spülung mit Natriumhypochlorit eine Gesamtbakterienzahl von $7,3 \times 10^3$ mesial und $4,2 \times 10^3$ distal. Nach anschließender Laserbestrahlung waren in beiden Kanälen keine Bakterien mehr nachweisbar. Im Rahmen des abschließenden Behandlungstermins wurde nach Entfernung der medikamentösen Einlagen kein Blut- oder Sekretabfluss aus den Kanalsystemen beobachtet. Eine aufgrund der röntgenologischen Darstellung vermutete Resorptionslakune im mittleren Bereich des mesialen Kanals wurde klinisch bei Sondierung der Kanalwände nicht ersichtlich. Daher erfolgte eine Guttapercha-Wurzelkanalfüllung mit vertikaler und horizontaler Kondensation unter Verwendung des auf Mineral-Trioxid-Aggregat basierenden Sealers MTA Fillapex (Angelus, Londrina, Brasilien) unter Verzicht einer thermoplastischen Wurzelfülltechnik. Nach röntgenologischer Kontrolle der Wurzelfüllung (Abb. 12) wurden die Wurzelkanaleingänge adhäsiv (AdheSE, Ivoclar Vivadent, Schaan, Liechtenstein) verschlossen (SDR, DENTSPLY DeTrey, Konstanz) und die Trepanationskavität adhäsiv aufgefüllt (GrandioSO, VOCO, Cuxhaven). Ein unphysiologischer Lockerungsgrad und erhöhte Sondierungstiefe waren zu diesem Zeitpunkt nicht mehr feststellbar. Ein Vergleich des Ausgangsröntgenbildes mit der Kontrollaufnahme nach der Wurzelkanalfüllung zeigte eine tendenzielle Verkleinerung der apikalen Veränderung mesial. Es bleibt allerdings weiteren Kontrollen vorbehalten, einen langfristigen Erfolg der endodontischen Behandlung zu beurteilen. Sollten sich klinische Symptome einer chronischen oder akuten Entzündung zeigen oder die röntgenologisch erkennbare Veränderung im Laufe der Kontrollsitzen vergrößern, ist über die Umsetzung des anfänglichen Therapieplans mit chirurgischer Resektion des mesialen

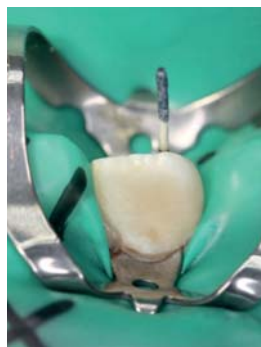

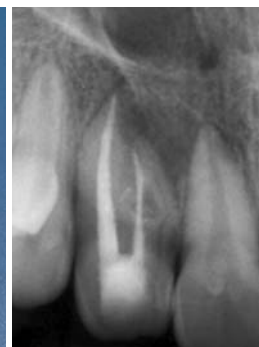

Abb. 10: Mikrobiologische Probenentnahme nach erfolgter Laserbestrahlung der Kanalinnenwände mit einer sterilen Papierspitze. – **Abb. 11:** Für den Transport zur Analyse vorbereitete Papierspitze nach der Entnahme aus dem behandelten Wurzelkanalsystem. – **Abb. 12:** Röntgenkontrollaufnahme nach erfolgter Wurzelkanalfüllung. Im Vergleich zum Ausgangsbild ist eine tendenzielle Verkleinerung der apikalen Veränderung erkennbar.

Wurzelanteils nachzudenken. Die nächste Kontrolle erfolgt regulär in drei Monaten.

Bewertung

Das Ziel der chemomechanischen Wurzelkanalaufbereitung ist neben der Formgebung des Wurzelkanals eine weitreichende Keimelimination aus dem Kanalsystem. Konventionelle Spülprotokolle sind effektiv, doch die Keimelimination kann durch die Hinzunahme eines Diodenlasers noch gesteigert werden.⁸ Ausgehend von dieser Beobachtung wurde im vorliegenden Fall der Versuch unternommen, durch eine adjunktive Diodenlaserbestrahlung des Wurzelkanalsystems eine weitreichende Desinfektion des Kanalsystems und möglicherweise auch der beteiligten Nachbarstrukturen zu erreichen, sodass auf einen chirurgischen Eingriff verzichtet werden kann. Die zusätzliche Keimreduktion konnte in diesem Zusammenhang durch die mikrobiologische Analyse bestätigt werden. Das bisherige Ausbleiben von Anzeichen chronischer oder akuter Entzündungszeichen sowie der dezente Rückgang der röntgenologisch erkennbaren apikalen Läsion bestätigen den gewählten Therapieansatz. Allerdings bleibt es den Befunden der nachfolgenden Kontrollen vorbehalten, den Therapieerfolg langfristig einzuschätzen. ■

Anm. d. Red.: Dieser Artikel erschien erstmalig im Sonderdruck „laser – international magazin of laser dentistry by Sirona“ (OEMUS MEDIA AG, 2013).

KONTAKT

Prof. Dr. Andreas Braun

Abt. für Zahnerhaltungskunde des Medizinischen Zentrums für Zahn-, Mund- und Kieferheilkunde der Universität Marburg
Georg-Voigt-Str. 3
35039 Marburg
Tel.: 06421 5863240
andreas.braun@staff.uni-marburg.de



Herbstaktion

Gültig bis zum 30.11.

Preis pro DVD
statt 99 €

75€

zzgl. MwSt. und
Versandkosten

DVDs helfen up to date zu bleiben! Jetzt bestellen!



AUCH IM **PRAXIS-ONLINE SHOP** –
www.oemus-shop.de erhältlich!

3 DVDs* für
199€
statt 225 €

zzgl. MwSt. und
Versandkosten

* 3 DVDs unterschiedlicher Kurse!

Bitte Zutreffendes ankreuzen bzw. ausfüllen!



DVD-Vorschau
via QR-Code ▶



**DVD Minimalinvasive Augmentations-
techniken – Sinuslift, Sinuslifttechniken***
| Prof. Dr. Klaus-U. Benner/Germeling |
| Dr. Dr. Karl-Heinz Heuckmann/Chieming |



DVD-Vorschau
via QR-Code ▶



DVD Veneers von A-Z*
| Dr. Jürgen Wahlmann/Edewecht |



DVD-Vorschau
via QR-Code ▶



DVD Implantate und Sinus maxillaris*
| Prof. Dr. Hans Behrbohm/Berlin |
| Priv.-Doz. Dr. Dr. Steffen G. Köhler/Berlin |



DVD-Vorschau
via QR-Code ▶



**DVD Chirurgische Aspekte der
rot-weißen Ästhetik***
| Prof. Dr. Marcel Wainwright/Kaiserswerth |



DVD-Vorschau
via QR-Code ▶



DVD Endodontie praxisnah*
| Dr. Tomas Lang/Essen |



DVD-Vorschau
via QR-Code ▶



DVD Unterspritzungstechniken*
| Dr. med. Andreas Britz/Hamburg |


☐ Anzahl

☐ Anzahl

☐ Anzahl

☐ Anzahl

☐ Anzahl

☐ Anzahl

Kontakt
OEMUS MEDIA AG
Holbeinstraße 29 | 04229 Leipzig
Tel.: 0341 48474-201 | Fax: 0341 48474-290
E-Mail: grasse@oemus-media.de
www.oemus.com

Die Ware ist vom Umtausch ausgeschlossen!

Praxisstempel

Name/Vorname

Datum/Unterschrift