

Piezoelektrisches Bone Splitting und Implantation

Horizontale Alveolarkammaugmentation

Der atrophe Alveolarkamm ist für den Behandler nach wie vor eine Herausforderung. Große Knochenaufbauverfahren sind invasiv, mit einer höheren Patientenmorbidity verbunden, zeitintensiv und kostspielig. Die Vorhersagbarkeit der Behandlungsergebnisse ist geringer und das Misserfolgsrisiko höher. Die Verbreiterung des Alveolarkammes in horizontaler Dimension mittels piezoelektrischer Bone-Splitting-Technik hat diesbezüglich diverse Vorteile: Sehr dünne Alveolarkämme (2 bis 3mm) mit einer Knochenqualität des Typs 1 bis 2 können mittels einzeitigem chirurgischen Vorgehen behandelt werden.

Dr. med. dent. Renzo Bassetti¹, Dr. med. dent. Mario Bassetti², Prof. Dr. med. dent. Regina Mericske-Stern¹,
Priv.-Doz. Dr. med. dent. Norbert Enkling¹

■ Das Ziel dieses Fallberichtes ist es, die zum Thema Kammspreizung vorhandene Literatur aufzuarbeiten und das schrittweise Vorgehen einer piezoelektrischen Alveolarkammspreizung (Piezon Master Surgery®, EMS, Schweiz) mit simultaner Implantation im Unterkiefer und die klinische und radiologische Situation ein und zwei Jahre nach Belastung der Implantate zu zeigen.

Einleitung

Ein Knochendefizit in horizontaler Dimension ist für den Einsatz von Standardimplantaten ein häufig auftretender limitierender Faktor. Der Verlauf der Knochenresorption nach Zahnextraktion ist hinlänglich bekannt.^{4–6,11} Über einen Zeitraum von vier bis zwölf Monaten nach Zahnextraktion vermindert sich die bukkolinguale krestale Knochendimension um circa 3,1 bis 5,9 mm.^{10,23,25,26,35} Die Veränderungen in horizontaler Dimension sind in der Molarenregion ausgeprägter als in der Prämolarenregion und im Unterkiefer deutlicher als im Oberkiefer.³⁵ Um ein Implantat mit einem Durchmesser von 3,5 bis 4,0 mm ohne augmentative Verfahren setzen zu können, ist eine minimale Knochenbreite von 6 bis 7 mm notwendig.^{1,11,12,29} Mindestens 1 bis 1,5 mm Knochen braucht es sowohl bukkal als auch lingual/palatal eines Implantates, um vorhersagbare Resultate zu erzielen.^{36,37,41} Ist das horizontale Knochenangebot des Alveolarkammes koronal sowie apikal deutlich reduziert (<5 mm), muss ein zweizeitiges Vorgehen mittels gesteuerter Knochenregeneration (GBR) zur Anwendung kommen.^{13,19,27,39,50} Ein Gemisch aus autogenem Knochen und allogenen Knochenmaterial,^{9,21,45,49} intraoral oder extraoral (Beckenkamm, Tibia, Schädelkallotte) gewonnene autogene Knochenblöcke^{18,28,32,33} oder horizontale Distraktionsosteogenese können zur An-

wendung kommen.⁴³ Bevor die Implantate schließlich inseriert werden können, ist jedoch eine Abheilungszeit von mehreren Monaten unumgänglich. Derartige Verfahren sind kostspielig und zeitintensiv und beeinträchtigen die Patientenmorbidity negativ.^{18,24,30,40,51}

Beim Vorhandensein eines massiven Knochendefizites in horizontaler Dimension empfehlen einige Autoren die Anwendung der piezoelektrischen Bone-Splitting-Technik mit simultaner Implantatinserion. Die Alveolarkammexpansionstechnik mithilfe von Osteotomen wurde durch Tatum eingeführt und durch Summers modifiziert.^{42,44} Andere Behandler bevorzugen Meißel anstelle von Osteotomen, um den Alveolarkamm zu verbreitern.^{36,37} Beide Verfahren werden bei weicher Knochenqualität (Typ 3 oder 4) empfohlen und erlauben es, die Implantate simultan zu inserieren. Allerdings ist eine Minimalbreite des Alveolarkammes von 3 bis 4 mm die Voraussetzung.^{41,46} An die Grenzen dieser Techniken stößt man beim Vorhandensein stark mineralisierten Restknochens und beim Fehlen einer spongiösen Schicht zwischen der oralen und bukkalen kortikalen Knochenplatte.

In der Literatur sind zwei unterschiedliche Geräte beschrieben, um harten Alveolarknochen kontrolliert schneiden zu können: die Mikrosäge⁴¹ und piezoelektrische Geräte.⁴⁶ Beide Techniken sind traumaarm und können unabhängig der vorhandenen Knochenqualität mit vorhersagbarem Resultat angewendet werden.^{41,46} Darüber hinaus erlauben es diese Geräte, dünnere Schnitte zu präparieren als mit konventionellen Bohrern.⁴¹ Die Anwendung piezoelektrischer Geräte (Piezosurgery) scheint zudem den Knochenheilungs- und Remodelingprozess positiv zu beeinflussen.^{16,22,34,48}

Die Philosophie der Piezochirurgie basiert auf zwei Konzepten:⁴⁷

- Minimalinvasive Chirurgie verbessert und beschleunigt die Gewebeheilung.
- Aufgrund der sicheren intraoperativen Handhabung resultieren vorhersagbare Ergebnisse.

1 Klinik für Zahnärztliche Prothetik, Zahnmedizinische Kliniken der Universität Bern

2 Klinik für Parodontologie der Universität Bern

SOPIRA® Citocartin

Vertrauen Sie auf Wissen
und Erfahrung.



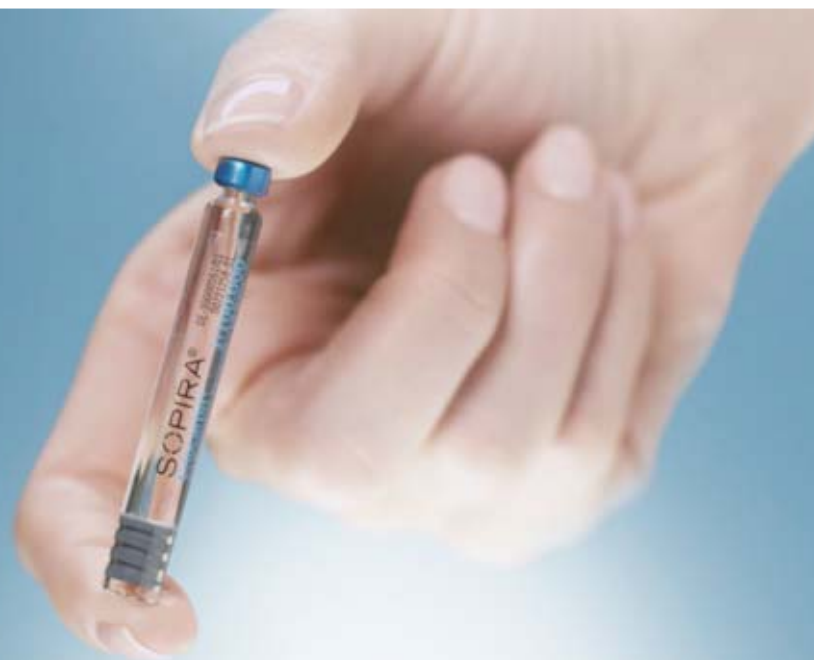

SOPIRA®

Besuchen Sie uns auf der IDS!

**IDS
2013**

12. – 16.03.2013,
Stand-Nr.: A-008 – C-019,
Halle 10.1

SOPIRA® – Citocartin: Das Articain von Heraeus

- **Für Ihre Sicherheit:** Der klassische Wirkstoff Articain vereint alle Vorteile einer bewährten Substanz mit einem optimalen Wirkungsprofil – damit Sie sich auf die Behandlung konzentrieren können.
- **Für Ihren Komfort:** Profitieren Sie von der schnellen, zuverlässigen Wirkung für alle Anästhesiemethoden. Und von unserer Komplettlösung: zusammen mit SOPIRA Carpule, SOPIRA Citoject und SOPIRA Ject als System aus einer Hand.
- **Für Ihren guten Ruf:** Wir richten unser Augenmerk auch auf den Komfort Ihrer Patienten. Die Wirkdauer von SOPIRA Citocartin ist den Patientenbedürfnissen und Indikationen angepasst.

Heraeus Dental. Mundgesundheits in besten Händen.

heraeus-dental.com

Deutschland: SOPIRA® Citocartin mit Epinephrin 40 mg/ml + 10 Mikrogramm/ml Injektionslösung; SOPIRA® Citocartin mit Epinephrin 40 mg/ml + 5 Mikrogramm/ml Injektionslösung • Österreich: SOPIRA® Citocartin 40 mg/ml + 10 Mikrogramm/ml Injektionslösung; SOPIRA® Citocartin 40 mg/ml + 5 Mikrogramm/ml Injektionslösung • **ZUSAMMENSETZUNG:** SOPIRA Citocartin mit Epinephrin 40 mg/ml + 10 Mikrogramm/ml Injektionslösung: 1 ml Injektionslösung enthält 40 mg Articainhydrochlorid u. 10 Mikrogramm Epinephrin (als Epinephrinhydrogentartrat). 1 Patrone mit 1,7 ml Injektionslösung enthält 68 mg Articainhydrochlorid und 17 Mikrogramm Epinephrin. SOPIRA Citocartin mit Epinephrin 40 mg/ml + 5 Mikrogramm/ml Injektionslösung: 1 ml Injektionslösung enthält 40 mg Articainhydrochlorid u. 5 Mikrogramm Epinephrin (als Epinephrinhydrogentartrat). 1 Patrone mit 1,7 ml Injektionslösung enthält 68 mg Articainhydrochlorid und 8,5 Mikrogramm Epinephrin. Sonst. Bestandt.: Natriummetabisulfit 0,5 mg/ml (Ph.Eur.) (E223), Natriumchlorid, Wasser für Injektionszwecke, Salzsäure 2% (E507) z. pH-Anpassung; 1 ml Lösung enthält 0,39 mg Natrium. • **Anwendungsgebiete:** Lokalanästhesie (Infiltrations- u. Leitungsanästhesie) in der Zahnheilkunde; SOPIRA Citocartin mit Epinephrin 40 mg/ml + 10 Mikrogramm/ml Injektionslösung; SOPIRA Citocartin 40 mg/ml + 10 Mikrogramm/ml Injektionslösung: Zahnärztl. Behandlungen, die verlängerte Schmerzfähigkeit und starke Verminderung der (Durch-)Blutung erfordern, z. B.: Schleimhaut- und knochenchirurgische Eingriffe, pulpenchirurgische Eingriffe (Amputation und Exstirpation), Extraktion von Zähnen mit Desmodontitis oder frakturierten Zähnen (Osteotomie), perkutane Osteosynthese, Zystektomie, mukogingivale Eingriffe, Apektomie (Wurzelspitzenresektion); SOPIRA Citocartin mit Epinephrin 40 mg/ml + 5 Mikrogramm/ml Injektionslösung; SOPIRA Citocartin 40 mg/ml + 5 Mikrogramm/ml Injektionslösung: Zahnärztliche Routinebehandlungen wie z. B. unkomplizierte Einzel- und Reihenextraktionen, Kavitäten- und Kronenstumpfpräparationen. • **Gegenanzeigen:** Überempfindlichkeit gegen die Wirkstoffe oder einen der sonstigen Bestandteile. Aufgrund des lokalnästhetischen Wirkstoffs Articain darf das Arzneimittel nicht angewendet werden bei: bekannter Allergie oder Überempfindlichkeit gegen andere Lokalanästhetika vom Amid-Typ, schweren Störungen des Reizbildungs- oder Reizleitungssystems am Herzen (z. B. AV-Block 2. und 3. Grades, ausgeprägte Bradykardie), akuter dekompensierter Herzinsuffizienz (akutes Versagen der Herzleistung), schwerer Hypotonie, Myasthenia gravis. Aufgrund des Epinephrin-Gehalts darf das Arzneimittel nicht angewendet werden bei: Patienten mit paroxysmaler Tachykardie, Patienten mit einem kürzlich erlittenen Myokardinfarkt, Patienten mit einer kürzlich durchgeführten Koronararterien-Bypass-Operation, Patienten mit hochfrequenter absoluter Arrhythmie, Patienten mit Engwinkelglaukom, Patienten, die nicht-kardioselektive β -Blocker wie Propranolol einnehmen (Risiko einer hypertonen Krise oder schweren Bradykardie), Patienten mit Hyperthyreose, Patienten mit Phäochromozytom, Patienten mit schwerer Hypertonie, Koronarinsuffizienz, Begleittherapie mit Monoaminooxidase(MAO)-Hemmern oder trizyklischen Antidepressiva und anderen Arzneimitteln, die den Blutdruck beeinflussen, sowie mit halogenierten Inhalationsnarkotika, Anästhesien der terminalen Nervenendigungen. Aufgrund des Sulfidgehalts darf SOPIRA Citocartin nicht angewendet werden bei Patienten mit: Allergie oder Überempfindlichkeit gegen Sulfid, schwerem Bronchialasthma. SOPIRA Citocartin kann akute allergische Reaktionen mit anaphylaktischen Symptomen (z. B. Bronchospasmen) hervorrufen. Die intravenöse Anwendung und die Injektion in entzündetes Gewebe sind kontraindiziert. • **Nebenwirkungen: Selten:** verlangsamter Herzschlag (Bradykardie); unregelm. Herzschlag (Arrhythmie); Erregung (exzitatorische Reaktionen), Zittern (Tremor), Orientierungsprobleme, metall. Geschmack, Schwindelgefühl (Vertigo), Ohrenklingen/Öhrgeräusche (Tinnitus), Pupillenerweiterung (Mydriasis), „Ameisenlaufen“ (Parästhesie), Kieferkrämpfe/Krampfanfälle (Konvulsionen); vorübergehende Augenbeschwerden (z. B. Doppelsehen); beschleunigte Atmung (Tachypnoe), Erweiterung d. Luftwege (Bronchodilatation); Übelkeit/Erbrechen; beschleunigter Stoffwechsel; niedriger od. hoher Blutdruck (Hypotonie od. Hypertonie); Anstieg d. Körpertemperatur; Nervosität (Angustzustände), Schmerzen i. Rachen od. hinter dem Brustbein, Hitzegefühl, Schweißausbrüche, Kopfschmerzen; schwere allerg. Rkt. u. Bronchialkrämpfe (Bronchospasmen). • **Sehr selten:** Hautausschlag, Juckreiz (Pruritus), juckender Hautausschlag – oftmals m. Blasenbildung (Urtikaria); Überempfindlichkeitsreaktionen (Atembeschwerden, Anschwellen von Kehlkopf u. Luftröhre bis z. Herz- u. Atemversagen [kardiorespiratorischer Kollaps] aufgr. eines anaphylakt. Schocks); bei versehentl. Injektion in ein Blutgefäß: Blockierung d. Durchblutung a.d. Injektionsstelle bis z. Absterben des Gewebes (Gewebsnekrose). • **Ausführliche Informationen zu Warnhinweisen und Vorsichtsmaßnahmen, Wechselwirkungen, Schwangerschaft/Stillzeit, Nebenwirkungen:** s. Angaben in der Fachinformation • **Wirkstoffgruppe:** Pharmakotherapeutische Gruppe: Lokalanästhetika; Amide; Articain, Kombinationen, ATC-Code: N01BB58 • **Abgabestatus:** DEUTSCHLAND: Verschreibungspflichtig; ÖSTERREICH: Rezept- und apothekenpflichtig • **Pharmazeutischer Unternehmer:** Heraeus Kulzer GmbH, Grüner Weg 11, 63450 Hanau • **STAND DER INFORMATION:** 02/2010

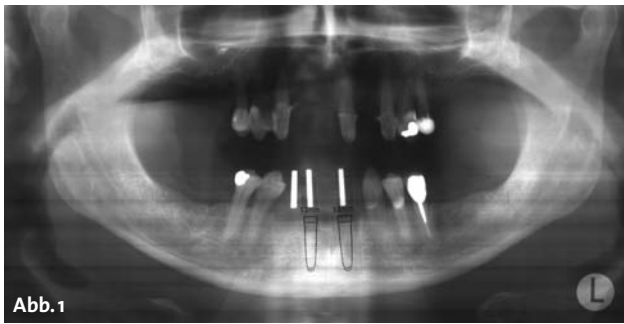

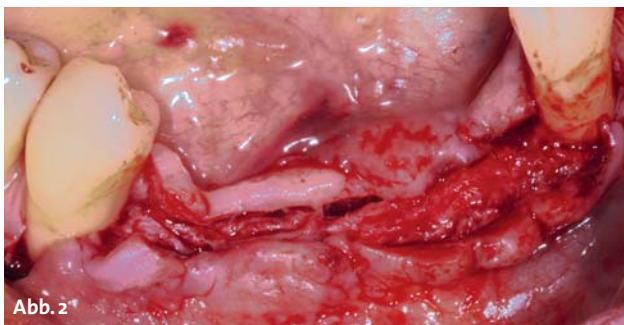

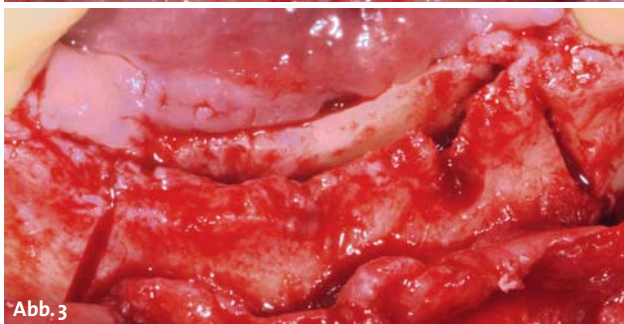

Abb. 1: Das Orthopantomogramm zeigt eine adäquate Knochenhöhe im Unterkieferfrontzahnbereich mit der entsprechenden Implantatplanung. – **Abb. 2:** Situation nach Aufklappung mittels initialem Mukoperiostallappen und anschließendem Mukosalappen (Spaltlappen). – **Abb. 3:** Situation nach Osteotomie mit dem piezoelektrischen Gerät (horizontaler Schnitt mit zwei lateral angelegten vertikalen Entlastungsschnitten).

Die Vorteile dieser Technologie sind: Hohe Präzision der Schnitte ohne Druckanwendung, Kavitationseffekt und sicher in Bezug auf Weichgewebe (selektives Schneiden aufgrund der reduzierten Schlagamplitude der Schneidinstrumente). Minimales Bluten erlaubt eine optimale Kontrolle des Operationsgebietes, zudem wird ein Überhitzen des Knochens vermieden. Ein Nachteil ist der langsamere Schneidevorgang. Das Ziel des vorliegenden Fallberichtes ist es, das systematische Vorgehen eines piezoelektrischen Bone Splittings (PBS) (Piezon Master Surgery®, EMS, Schweiz) mit simultaner Implantation im Unterkiefer und die klinische und radiologische Situation ein und zwei Jahre nach Belastung der Implantate aufzuzeigen und zu diskutieren.

Anamnese und Patientenwunsch

Es handelt sich um eine gesunde Patientin mit Jahrgang 1959. Die Unterkieferzähne 43 bis 32 mussten aufgrund fortgeschrittener Parodontitis sechs Monate zuvor extrahiert werden. Die Patientin wünschte eine festsitzende Versorgung dieser Lücke im Unterkiefer. Das zahnlose Unterkieferfrontsegment zeigte eine relativ ausgeprägte Alveolarkammatrophie in horizontaler Dimension, währenddessen radiologisch (OPT) eine für implantologische Zwecke adäquate Kammhöhe vorhanden war (Abb. 1). Unter Anwendung des Bone Soundings wurde die Breite des Alveolarkamms ermittelt: 2,5 bis 3,5 mm. Es bestand eine Knochenqualität des Typs 1 bis 2 (Abb. 1).

Chirurgisches Vorgehen

Der chirurgische Eingriff wurde unter Lokalanästhesie (Ubistesin™ forte mit Adrenalin 1:100.000, 3M ESPE, See-

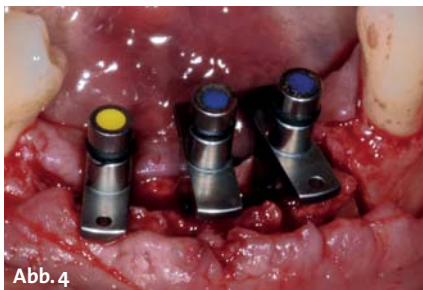

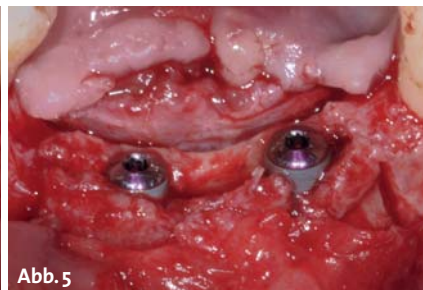

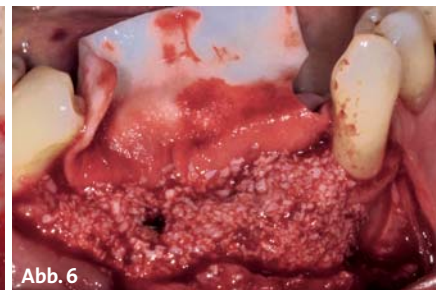

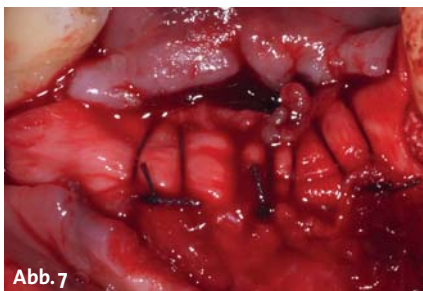

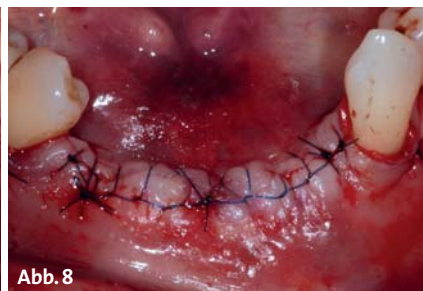

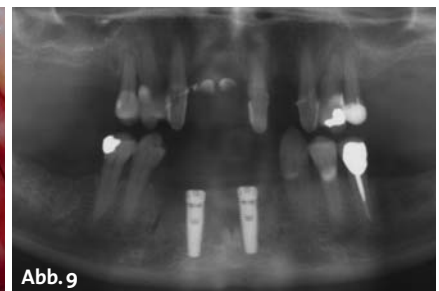

Abb. 4: Expansion des präparierten Schlitzes mithilfe von Keilen. – **Abb. 5:** Situation nach Insertion der Implantate Regio 31, 42. – **Abb. 6:** Applikation von Bio-Oss Spongiosa (Geistlich Pharma AG, Wolhusen, Schweiz) zwischen den Knochenplatten und auf die vestibuläre Fläche der bukkalen Knochenplatte. – **Abb. 7:** Zur Fixierung der Membran wurde das Periost mittels horizontalen Matratzennähten aus resorbierbarem Nahtmaterial adaptiert. – **Abb. 8:** Ein spannungsfreier Weichgewebeverschluss konnte mittels Matratzen- und Einzelknopf- und fortlaufender Naht erzielt werden. – **Abb. 9:** Orthopantomogramm unmittelbar nach dem chirurgischen Eingriff.

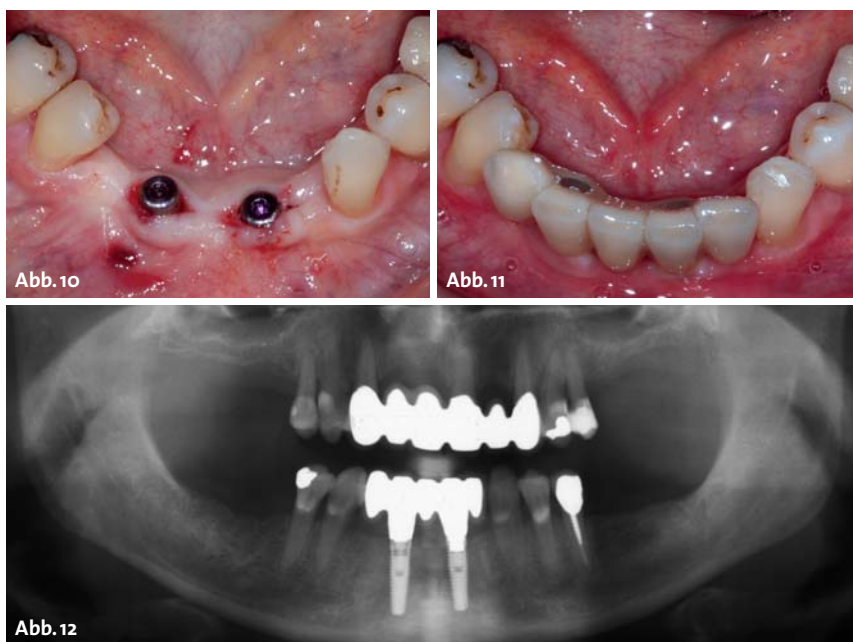

Abb. 10: Freilegung der zwei Implantate im Unterkiefer. – **Abb. 11:** Intraorale Situation nach Eingliederung der Rekonstruktion (VMK-Brücke). – **Abb. 12:** Orthopantomogramm: Schlussituation mit inserierter Rekonstruktion im Unterkiefer.

feld) durchgeführt. Gemäß Standardprotokoll bei geplanten größeren Knochenaugmentationen an der Klinik für Zahnärztliche Prothetik wurde der Patientin eine Stunde präoperativ 3 x 750 mg Amoxicillin (Clamoxyl®) verabreicht.

Nach einem krestalen Kammschnitt, welcher bukkal und lingual intrasulkulär der Nachbarzähne nach distal extendiert, und nachdem zwei Entlastungsinzisionen ins Vestibulum angelegt wurden, konnte ein Mukoperiostallappen abgehoben werden, der nach circa 3 mm als Spaltlappen (Mukosalappen) ins Vestibulum weitergeführt wurde (Abb. 2). Auf diese Weise konnte das Periost im bukkalen Bereich des Alveolarkammes geschont werden, um eine adäquate Blutversorgung der bukkalen Knochenplatte zu gewährleisten, währenddessen der kraniale Anteil des Kammes vollständig entblößt wurde, um einen optimalen Zugang für die Präparation am Knochen zu erlauben. Mithilfe des piezoelektrischen Gerätes (Piezon Master Surgery®, EMS, Schweiz) wurden am kranialen Rand des Alveolarkammes ein horizontaler Schnitt und lateral zwei vertikale Entlastungsinzisionen angelegt (Abb. 3). Durch das Einbringen von Keilen zunehmender Größe in den präparierten Spalt zwischen bukkaler und lingualer Knochenplatte wurde dieser vorsichtig aufgedehnt (Abb. 4). Nach der entsprechenden Vorbohrung erfolgte die Insertion zweier Implantate Regio 31 und 42 (NobelReplace® Tapered Groovy, Ø3,5x13 mm, Nobel Biocare, Göteborg, Schweden) (Abb. 5). Der Spalt zwischen bukkaler und lingualer Knochenwand und die vestibuläre periostfreie Fläche der bukkalen Knochenwand wurden mit Bio-Oss Spongiosa 0,25 bis 1 mm (Geistlich Pharma AG, Wolhusen, Schweiz) versehen (Abb. 6) und anschließend mit einer Bio-Gide-Membran (Geistlich Pharma AG, Wolhusen, Schweiz) abgedeckt. Zuerst wurde das Periost mit resorbierbarem Nahtmaterial (Vicryl 4-0, Ethicon, Gohnson+Gohnson, St-Stevens-Woluwe, Belgien) adaptiert, um die Membran zu fixieren (Abb. 7). Nachfolgend konnte mit den Mukosalappen ein spannungsfreier Primärverschluss erzielt werden (Ethilon 4-0, Ethicon, Gohnson+Gohnson, St-Stevens-Woluwe, Belgien) (Abb. 8). Das Orthopantomogramm zeigt die Situation unmittelbar nach dem Eingriff (Abb. 9). Im Anschluss an den chirurgischen Eingriff wurde eine postoperative Antibiose von 750 mg Amoxicillin (Clamoxyl®) während zehn Tagen (1-1-1) und Chlorhexidinspülung (meridol®perio 0,2 %, GABA, Therwil, Schweiz) 3 x/Tag verordnet. Die postoperative Schmerzbehandlung erfolgte durch 500 mg Mefenaminsäure (Spiralgin 500, Spirig Pharma, Egerkingen, Schweiz) während zwei Tagen (1-1-1). Die Nähte wurden nach 14 Tagen entfernt.

BIOHORIZONS®

GLOBAL SYMPOSIUM 2013



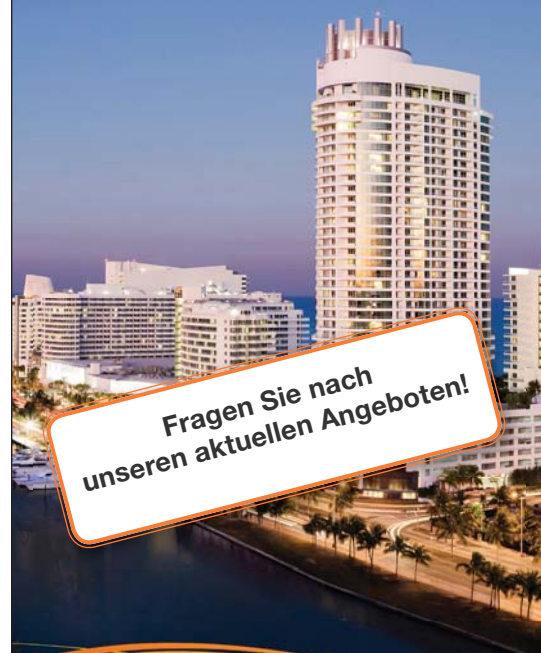

**Fragen Sie nach
unseren aktuellen Angeboten!**

Solutions to Clinical Controversies

April 25-27, 2013

Miami Beach, Florida

Fontainebleau Miami Beach Hotel

BioHorizons Global Symposium
Miami Beach 2013

**Zu den Referenten zählen hochkarätige
renommierte Spezialisten:**

Dr. Pikos, Dr. Craig Misch, Dr. Le,
Dr. Spagnoli, Dr. Ricci, Dr. Reddy,
Dr. Nevins, Dr. Cooper, Dr. Wang, Dr. Salama,
Dr. Garber, Dr. Tuminelli, Dr. Schwarz,
Dr. Shapoff, Dr. Iglhaut, Dr. Neiva,
Dr. Linkevicius, Dr. Allen, Dr. Setter,
Dr. Wong, Dr. Reznick, Dr. Russo,
Dr. Steigmann, Dr. Moody, Dr. E. P. Allen,
Dr. Romanos, Dr. Novaes, Dr. Troncoso,
Dr. Miller, Dr. Gazzotti, Dr. Cummings,
Dr. Leziy, Dr. Carl Misch

Zur Anforderung weiterführender Informationen über unser **Symposium Miami 2013** nutzen Sie bitte unsere Kontaktdaten.

BioHorizons GmbH
Bismarckallee 9
79098 Freiburg
Tel. 0761 55 63 28-0
Fax 0761 55 63 28-20
info@biohorizons.com
www.biohorizons.com



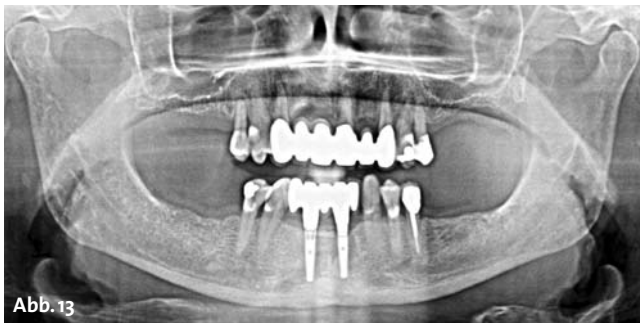

Abb. 13



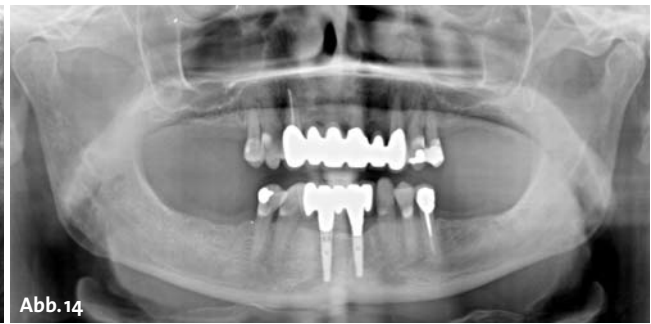

Abb. 14

Abb. 13: Orthopantomogramm: Situation ein Jahr nach Belastung. – **Abb. 14:** Orthopantomogramm: Situation zwei Jahre nach Belastung.

Definitive Rekonstruktion

Nach einer Abheilungszeit von drei Monaten wurde die Implantatfreilegung durchgeführt und Gingivaformer inseriert (Abb. 10). Die Implantate waren stabil und osseointegriert. Vier Monate nach dem piezoelektrischen Bone Splitting mit gleichzeitiger Implantatinserterion erfolgte die Eingliederung der definitiven implantatgetragenen prothetischen Arbeit (direkt verschraubte VMK-Brücke; Abb. 11 und 12).

Klinischer und radiologischer Verlauf

Die Patientin wurde in einem sechsmonatigen Recall-System weiterbetreut, wobei an den Implantaten jährlich die folgenden Parameter aufgenommen wurden: o'Leary (mesial, distal, bukkal, lingual),³¹ Bluten auf Sondieren (BOP-positive Stellen)² sowie Sondierungstiefen (mesial, distal, bukkal, lingual). Zur radiologischen Kontrolle wurde jährlich ein Orthopantomogramm angefertigt (Abb. 13 und 14).

Resultate

Beide Implantate waren nach zwei Jahren Belastungszeit stabil und osseointegriert und zeigten keine Probleme.

Klinische Parameter

Ein Jahr nach Belastung zeigte eine Implantatfläche Plaque und zwei Implantatflächen waren BOP-positiv. Zwei Jahre nach Implantatbelastung konnte an einer Implantatfläche Plaque identifiziert werden und eine war BOP-positiv. Zu jedem Untersuchungszeitpunkt zeigten alle Implantate Sondierungswerte ≤ 3 mm.

Radiologische Untersuchung

Die Abnahme der periimplantären Knochenhöhe zwischen chirurgischem Eingriff (T_0) und Eingliederung der definitiven Rekonstruktion (T_1) ist in Tabelle 1 aufgelistet. Die Veränderungen im marginalen Knochenniveau zwischen Belastung (T_1) und einem Jahr nach Belastung (T_2)

zeigt Tabelle 2. Nach Abschluss des zweiten Jahres nach Belastung (T_3) konnte zwischen T_2 und T_3 kein wesentlicher Knochenverlust mehr festgestellt werden (Tab. 3).

Diskussion

In der Literatur gibt es nur wenige klinische Studien, welche sich mit der sogenannten Kieferkammspreizung (Bone Spreading/Bone Splitting) befassen. Eine Untersuchung mit 54 Patienten und einer Beobachtungszeit von vier Jahren zeigte eine kumulative Überlebensrate von 93,7 Prozent.¹⁵ Eine andere klinische Studie mit einer Beobachtungszeit von fünf Jahren und 329 mittels Kammspreizung inserierten Implantaten zeigte, abhängig vom verwendeten Implantatsystem, eine Überlebensrate von 88,5 bis 99 Prozent.³⁶ Eine Überlebensrate von 86,2 Prozent nach fünf Jahren Beobachtungszeit mit 121 mittels Bone Splitting gesetzten Implantaten wurde

	bone level change <i>mesial</i>	bone level change <i>distal</i>
Implantat Regio 31	–0,8 mm	–1,14 mm
Implantat Regio 42	–0,43 mm	–0,49 mm

Tab. 1: Marginale Knochenniveauveränderungen zwischen T_0 und T_1

	bone level change <i>mesial</i>	bone level change <i>distal</i>
Implantat Regio 31	–0,91 mm	–0,65 mm
Implantat Regio 42	–0,53 mm	–0,11 mm

Tab. 2: Marginale Knochenniveauveränderungen zwischen T_1 und T_2

	bone level change <i>mesial</i>	bone level change <i>distal</i>
Implantat Regio 31	–0,03 mm	–0,08 mm
Implantat Regio 42	–0,07 mm	–0,06 mm

Tab. 3: Marginale Knochenniveauveränderungen zwischen T_2 und T_3

in einer klinischen Studie dokumentiert.¹⁷ Sethi und Kaus 2000 zeigten eine mittlere Überlebenswahrscheinlichkeit nach fünf Jahren von über 97 Prozent. In dieser prospektiven Studie wurden 150 Patienten mit 449 Implantaten unter Anwendung der Bone-Spreading-Technik mittels Osteotomen untersucht.³⁸ In einer neueren Studie mit 230 Implantaten, gesetzt mithilfe piezoelektrischer Bone-Splitting-Technik, zeigte sich eine Überlebensrate nach drei Jahren von 96,5 Prozent.⁷ Eine andere Untersuchung mit einer Beobachtungszeit von drei Jahren und 180 Implantaten zeigte eine Erfolgsrate von 97,2 Prozent.⁸ Eine weitere Studie verglich mittels piezoelektrischem Bone Splitting gesetzte Implantate mit Implantaten, welche ohne Bone Splitting gesetzt wurden: Es konnte kein statistisch signifikanter Unterschied in der Überlebensrate und dem klinischen Erfolg festgestellt werden.¹⁴ Die beiden in diesem Fallbericht beschriebenen Implantate waren nach zwei Jahren Belastungszeit nach wie vor in Funktion und scheinen gemäß der bestehenden Literatur dieselbe Überlebenswahrscheinlichkeit aufzuweisen wie Implantate, welche nicht mittels Bone-Splitting-Technik gesetzt worden sind. In Übereinstimmung mit den Erfolgskriterien von Albrektsson und Isidor 1994 ist eine Implantattherapie erfolgreich, wenn der periimplantäre Knochenverlust im ersten Jahr nach Insertion der Rekonstruktion 1,5 mm oder weniger beträgt und in den folgenden Jahren kein Knochenabbau von > 0,2 mm pro Jahr stattfindet.³ Der gesamte Knochenabbau schwankt zwischen -0,66 bis -1,87 mm und scheint damit die Erfolgskriterien sicherlich teilweise nicht zu erfüllen. Aber im Gegensatz zu den Erfolgskriterien von Albrektsson und Isidor 1994 diente in diesem Fallbericht der Zeitpunkt der Implantatinserktion als Basis für die Messungen und nicht der Belastungszeitpunkt. Im ersten Jahr nach Belastung liegt der Bereich des Knochenabbaus zwischen -0,11 und -0,91 mm. Im zweiten Jahr nach Insertion der Rekonstruktion stabilisierte sich das periimplantäre Knochenniveau und zeigte nur noch unwesentliche Veränderungen (-0,03 bis -0,08 mm). Die Messwerte stimmen somit mit den Erfolgskriterien von Albrektsson und Isidor 1994 überein.³ Die klinischen Untersuchungen zeigten ebenfalls gesunde periimplantäre Verhältnisse. Im hier beschriebenen Fall wurde der Spalt zwischen der lingualen und bukkalen Kortikalis mittels Bio-Oss Spongiosa 0,25 bis 1 mm gefüllt und mittels Kollagenmembran (Bio-Gide) abgedeckt. Diese Vorgehensweise wird durch eine jüngst veröffentlichte histologische Untersuchung an Hunden unterstützt, welche unter Anwendung dieser Vorgehensweise eine höhere prozentuale Knochen-Implantat-Kontaktrate und zwölf Wochen nach dem Eingriff weniger Veränderungen im periimplantären marginalen Knochenniveau zeigte.²⁰ Bei Anwendung der piezoelektrischen Bone-Splitting-Technik können die Implantate in der gleichen Sitzung inseriert werden, und im Gegensatz zu anderen Kammspreizungsmethoden erlauben die piezoelektrischen Geräte (Piezon Master Surgery®, EMS, Schweiz) eine optimale Kontrolle und gute Sicht während der Präparation. Zusätzlich können diese Geräte auch bei äußerst kortikalem Knochen (Knochenqualitätstyp 1 und 2) und sehr schmalen Alveolarkämmen angewendet werden. Ein limitierender Faktor ist, dass der Alveolarkamm eine Mindesthöhe von 10 mm aufweisen sollte, da mit dieser Technik keine vertikalen Augmentationen möglich sind. Abschließend deutet vieles darauf hin, dass mithilfe der hier gezeigten Technik vorhersagbare Resultate erzielt werden können. ■



KONTAKT

Dr. med. dent. Renzo Bassetti

Klinik für Zahnärztliche Prothetik
Zahnmedizinische Kliniken der Universität Bern
Freiburgstr. 7, 3010 Bern, Schweiz
Tel.: +41 31 6324926, Fax: +41 31 6324933
renzo.bassetti@zmk.unibe.ch



Blöcke – Späne – Granulate

1

Osteograft®

Allogene Transplantate für das Hart- und Weich-Gewebemanagement

- ermöglicht neues Knochenwachstum via Osteoinduktion und Osteokonduktion
- OsteoGraft-Produkte sind nach AMG zugelassen



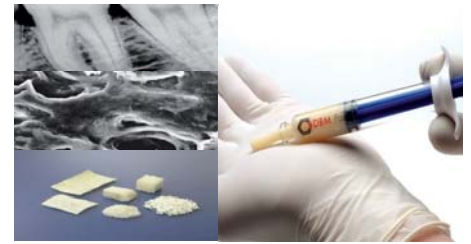

2

CortiFlex®

flexibler Kortikal-Span

formbar/biegsam und lange Standzeit für:

- Schalentechnik
- Auflagerungsplastik
- vertikale und horizontale Knochenaugmentation
- Parodontaltherapien
- exponierte Implantate



3

Demineralisierte Knochenmatrix (DBM)



ARGON DENTAL

Mainzer Str. 346 | 55411 Bingen | Deutschland
Fon: 06721 3096-0 | Fax: 06721 3096-29
info@osteograft.de | www.osteograft.de

Fax: 06721 3096-29

☐ Bitte senden Sie mir Informationsmaterial zu.

E-Mail

Stempel

Datum/Unterschrift