Die Diagnostik von Erkrankungen der großen Speicheldrüsen ist ein spezielles Feld in der HNO, welches dem Arzt zuweilen eine „harte Nuss“ zu knacken gibt. Einerseits begegnen uns die Speicheldrüsenerkrankungen per se, z. B. in Form von lokalen Veränderungen wie Entzündungen, Tumoren oder Zysten, andererseits sind Speicheldrüsen ein empfindlicher Indikator für eine Reihe verschiedener Veränderungen und Erkrankungen des Gesamtorganismus.

Prof. Dr. Behrbohm
[Infos zur Person]



Erkrankungen der Speicheldrüsen – ein Buch mit 7 Siegeln?

Teil 1 – Medizin zwischen Befunden und Symptomen

Prof. Dr. Hans Behrbohm

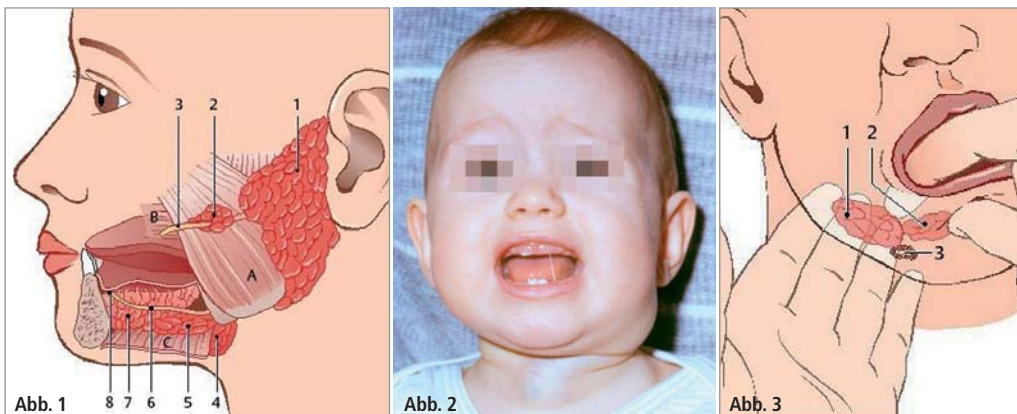

Abb. 1: Die großen Kopfspeicheldrüsen. 1 Glandula parotis, 2 akzessorische Drüse, 3 Stenon-Gang, 4 Glandula submandibularis, 5 Proc. uncinatus, 6 Wharton-Gang, 7 Glandula sublingualis, 8 Caruncula sublingualis, A: M. masseter, B: M. buccinator, C: M. mylohyoideus. – **Abb. 2:** Hämangiom der Parotisregion links bei einem Säugling. – **Abb. 3:** Technik der bimanuellen Palpation der Speicheldrüsen. Beispiel Gl. submandibularis et sublingualis.

Die Steuerung der Speichelsekretion und des Funktionszustandes des Parenchyms erfolgt über das vegetative Nervensystem. Je nach Überwiegen einer adrenergen oder cholinergen Stimulation der Azinuszellen werden mehr Proteine bzw. Elektrolyte und Wasser sezerniert. Bei der Sialadenose beispielsweise führt eine überwiegend adrenerge Stimulation durch eine verlängerte Lagerungsphase der Sekretgranula zur Schwellung der Azinuszellen und damit zu einer weichen, meist indolenten

Schwellung der Ohrspeicheldrüse. Leitsymptome der Speicheldrüsenerkrankungen sind die ein- oder doppelseitige Schwellung, Schmerzen und Veränderungen des Speichels.

Der Ausgangspunkt jeder Speicheldrüsendiagnostik ist eine gezielte Anamnese, die das Ziel hat, Zusammenhänge mit endokrinen Funktionsstörungen, Immunerkrankungen oder Arzneimitteln aufzuklären.

Die Anamnese ist bei Erkrankungen der Speicheldrüsen wegweisend. Hier erge-

ben sich bereits die Hinweise darüber, ob eine Speicheldrüsenerkrankung per se oder eine symptomatische Mitbeteiligung im Rahmen einer Stoffwechselerkrankung, z. B. bei einem Diabetes mellitus, einer rheumatischen Erkrankung, einem Eiweißmangel, einer Medikamentennebenwirkung oder z. B. bei einer Bulämie vorliegt. Schwellungen der Speicheldrüsen in Kombination mit Gelenksbeschwerden weisen auf ein Sjögren-Syndrom hin. Fieber und Schmerzen sind Zeichen

akuter Entzündungen. Zudem gibt es ein Prädispositionsalter für verschiedene Erkrankungen der Speicheldrüsen (Abb. 2):

- Neugeborene: Lymph- oder Hämangiome
- Schulalter: Mumps, akut-rezidivierende Parotitis
- Mittleres Lebensalter: Adenome, benigne und maligne Tumoren, Sialadenosen
- Höheres Lebensalter: steigender Anteil von Malignomen

Anamnese

- Schwellungen: wann, wie oft, nach dem Essen?
- Mundtrockenheit: seit wann, wechselnd?
- Andere (systemische) Erkrankungen: z. B. Rheuma, Gelenk- und Augenkrankungen?
- Arzneimittel: Alkohol, Kontrazeptiva, Antihypertensiva, Sympatho- und Parasympatholytika bzw. Parasympathomimetika, β -Rezeptorenblocker, Psychopharmaka, Kardiaka

Basisdiagnostik

Bei dem Verdacht auf eine Speicheldrüsenerkrankung sollte der Arzt eine genaue Inspektion und Palpation durchführen und sich dabei die Fragen stellen:

- Bestehen allgemeine Entzündungszeichen (Rubor, Dolor, Tumor, Calor)?
- Besteht eine einseitige, beidseitige, diffuse, umgrenzte, schmerzhaft, weiche, harte, verschiebliche, nicht verschiebliche Schwellung?
- Sind vergrößerte Lymphknoten zu tasten?

Inspektion und Palpation haben im Seitenvergleich stattzufinden. Bei der Palpation ist bimanuell vorzugehen. Die Palpation ist deshalb so wichtig, weil etliche Erkrankungen einen charakteristischen Tastbefund bieten. So findet

sich z. B. bei der Sialadenose eine diffuse, weiche Schwellung der gesamten Drüse. Für das pleomorphe Adenom z. B. ist die indolente, derbe umschriebene Schwellung mit höckriger Oberfläche charakteristisch.

Das Zystadenolymphom bietet im Gegensatz dazu einen weicheren, manchmal zystischen Widerstand bei der Palpation. Mit einiger Erfahrung ist eine genaue, bimanuale Palpation mit entspannten Halsfaszien, d. h. zum Untersucher gebeugten Kopf nach eigenen Erfahrungen kaum ungenauer als die Sonografie (Abb. 3).

Leitsymptome

Die genannten Leitsymptome weisen auf eine Speicheldrüsenerkrankung hin. Aus ihnen lässt sich jedoch nur bedingt auf deren Ursache schließen.

Schwellung

- einseitig (z. B. Tumor) oder doppelseitig (z. B. Systemerkrankung)?
- ganze Drüse (z. B. Sialadenose) oder Anteile geschwollen (z. B. Misch-tumor)?
- Wachstumsgeschwindigkeit? schnell (z. B. maligner Tumor) oder langsam (z. B. benigner Tumor, aber auch adenoid-zystisches Karzinom)



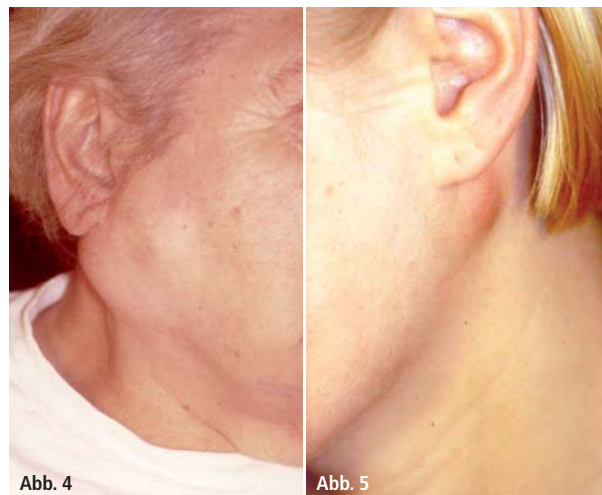

Abb. 4

Abb. 5

Abb. 4: Pleomorphes Adenom der Gl. parotis rechts bei einer 69-jährigen Patientin. – **Abb. 5:** Zyste der Gl. parotis bei einer 24-jährigen Patientin.

Schmerz

- meist bei akuten, chronisch-rezidivierenden Entzündungen, weniger bei Tumoren, Heerfordt-Syndrom, Sialadenosen und Tumoren

Speichel

- klar
- trüb (Sialadenitis)
- eitrig (akute Entzündung)
- flockig, milchig (chronisch-rezidivierende Entzündung)

Xerostomie

- Hyposalie bei Störungen des autonomen Nervensystems, Autoimmunerkrankungen,
- Dehydratation, Medikamentennebenwirkungen



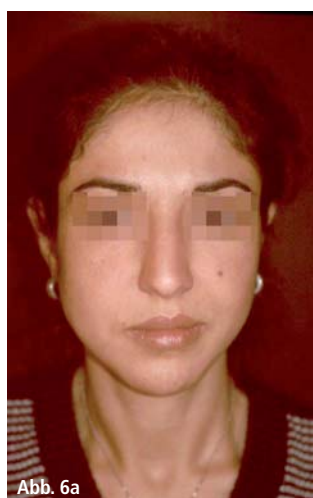

Abb. 6a

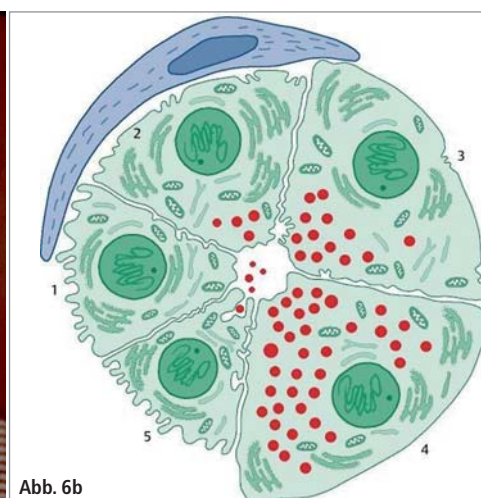

Abb. 6b



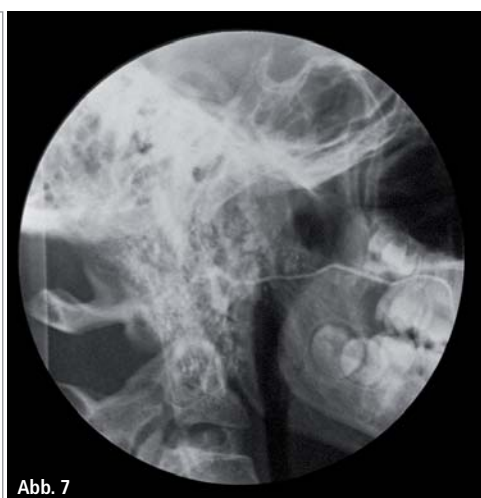

Abb. 7

Abb. 6a: Sialadenose bei einer 31-jährigen Patientin mit Bulämie. – **Abb. 6b:** Pathomechanismus der Gl. parotis bei adrenerger Stimulation. 1 Start der Speichelsynthese und Bildung von endoplasmatischem Reticulum, 2 und 3 Proliferation und Einlagerung der Sekretgranula, 4 „Aufblähen“ der Azinuszelle durch vermehrte Einlagerung von Sekretgranula bei verminderter Proteinsynthese, 5 Ende der Stimulation. – **Abb. 7:** Chronische nonobstruktive Sialadenitis der Gl. parotis rechts mit dem Bild des „blühenden Apfelbäumchens“.

Fazialisparese

- Malignome, auch beim Heerfordt-Syndrom

Ergibt sich aus der Palpation der Verdacht auf eine Tumorerkrankung, sollten ergänzend zur B-Scan-Sonografie weitere bildgebende Diagnostik erfolgen (Abb. 4–6b).

Bildgebende Diagnostik

Sonografie

Die B-Scan-Sonografie ist wegen ihrer einfachen Anwendung, geringen Kosten und guten differenzialdiagnostischen Ausbeute die Methode der ersten Wahl. Die Qualität der Untersuchung hängt allerdings sehr von der Erfahrung des Untersuchers ab. Es werden Größe und Form der Drüse bzw. der intraglandulären Raumforderung, scharfe oder unscharfe Begrenzung, ihr Reflexverhalten, z. B. echoreich, echoarm, echoleer, und die Textur der Binnenechos z. B. homogen oder irregulär, bewertet. Aussagen zur Dignität sind dennoch vage und müssen bei Malignitätsverdacht durch eine Feinnadelaspirationszytologie geklärt werden. Deren Aussagefähigkeit ist an eine dauerhafte Kooperation mit einem erfahrenen Zytologen/Pathologen gebunden.

Feinnadelaspirationszytologie (FNAZ)

Die FNAZ dient der histologischen Diagnosesicherung bei unklarer Dignität und besitzt eine hohe Sensibilität und Spezifität. Es besteht keine Gefahr der Fazialischädigung oder der Tumoraus-saat (im Gegensatz zur Stanzbiopsie). Die FNAZ erfolgt sonografisch gestützt.

CT und MRT

Als weiterführende Untersuchung, besonders bei Tumorverdacht, kommen beide Verfahren in Betracht.

Mit der CT können vor allem Tumoren aus Lymphknotenstationen adäquat dargestellt werden. Wichtig ist die Differenzierung zwischen benignen und malignen Tumoren. Unscharfe Begrenzung, infiltratives Wachstum und die Anreicherung des Kontrastmittels (Enhancement) sind Zeichen für Malignität.

Die MRT ist hinsichtlich des Weichteilkontrastes allen anderen bildgebenden Verfahren überlegen. Der Vorteil zeigt sich besonders bei speziellen Fragestellungen, z. B. der Differenzierung unterschiedlicher Tumorentitäten, Differenzierung zwischen Narbengewebe, radiogener Fibrose oder Tumorreizidiv. Benigne Tumoren, z. B. Adenome, kommen in der T1-Wichtung glatt begrenzt und hypodens zur Darstellung. Flüssigkeit, z. B. Zysten, besitzen ein hohes Signal in der T2-Wichtung. Es ist möglich, Tumorgewebe von Begleitödemem zu differenzieren und sogar vitale von nekrotischen Tumorkomponenten abzugrenzen. Kriterien der Malignität sind auch hier unscharfe Tumorrandkonturen, infiltratives Wachstum und inhomogenes Kontrastmittel-Enhancement.

Sialografie

Bei der Sialografie wird das Ausführungsgangsystem der großen Speicheldrüsen mit ca. 1,5 ml eines Kontrastmittels aufgefüllt und danach Röntgenaufnahmen angefertigt. Im dargestellten Bild des Gangsystems können Zeichen der Obstruktion, z. B. durch Speichelsteine, Gangektasien, chronische Ent-

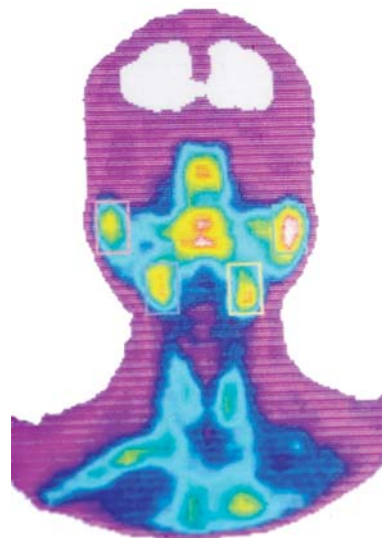

Abb. 8: Funktionsszintigrafie der Speicheldrüsen. Hyposalivation in der rechten Gl. parotis bei chronischer nonobstruktiver Entzündung.

zündungen, gut- oder bösartige Tumore, gefunden werden.

Schwerpunkt sind entzündliche Erkrankungen der Speicheldrüsen. Die Sialografie kann den morphologischen Zustand des Ausführungsgangsystems bzw. der entzündlich veränderten Azinuszellen bildgebend darstellen. Sie ist kontraindiziert bei akuter Entzündung. Die Sialografie ist heute eine fast schon vergessene Untersuchungsmethode. Nach eigener Erfahrung zu Unrecht. Typisch sialografisch zu differenzierende Krankheitsbilder sind die chronisch-rezidivierende Parotitis mit dem Bild des belaubten Baumes (nonobstruktive Sialadenitis) durch entzündliche Veränderungen der Azini und Drüsenendstücke, Ektasien der Drüsengänge (obstruktive Sialadenitis) sowie das Sjögren-Syndrom mit dem Bild des beraubten und entlaubten Baumes aufgrund von Gangrarefizierungen und Parenchymatrophien (Abb. 7).

Die Sialografie wird auch als MR-Sialografie ohne Injektion von Kontrastmittel durchgeführt. So sind exakte Aussagen zum Ausführungsgangsystem, insbesondere bei den verschiedenen Formen chronischer Entzündungen, mit recht unterschiedlichen therapeutischen Konsequenzen möglich.



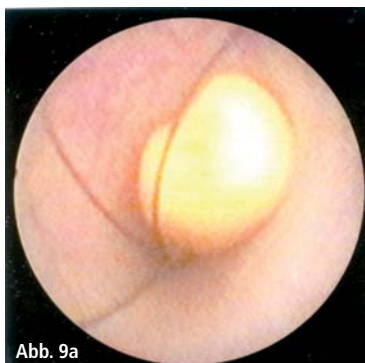

Abb. 9a

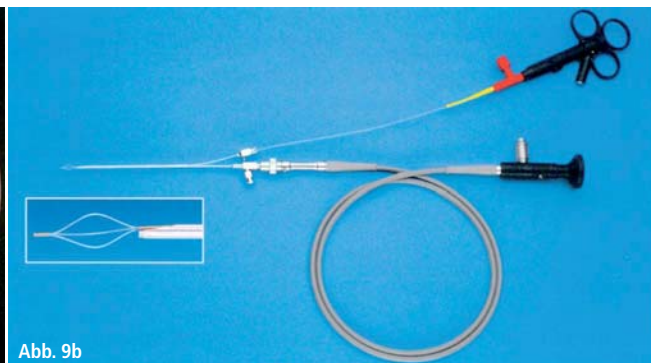

Abb. 9b

Abb. 9a: Sialogoskopie mit Extraktion eines Speichelsteins mit dem „wire basket“ (Bild: F. Marchal) aus*. – **Abb. 9b:** Karl Storz-Instrumentarium für die Sialogoskopie.

Funktionsdiagnostik

Sialometrie

Die Sialometrie dient der Beurteilung des Funktionszustandes des Drüsenparenchyms. Es kann rasch zwischen einer Asialie, Hypo- oder Normosialie differenziert werden. Mithilfe von dünnen Sili-konkathedern können die Ausführungsgänge der Drüsen sondiert werden, um Speichel vor und nach einer Stimulation, z. B. mit Zitronensäure, zu gewinnen. Der Speichel kann chemisch, mikrobiologisch, immunologisch und genetisch untersucht werden.

Szintigrafie

Das Radioisotop (Tc99) wird in das Drüsenparenchym aufgenommen und über das Ausführungsgangsystem ausgeschieden. Durch die Erstellung von Zeitaktivitätskurven über verschiedenen „Regions of interest“ kann die Sekretionsleistung absolut und im Seitenvergleich bestimmt werden. Eine verzögerte Ausscheidung findet sich z. B.

bei chronischer Sialadenitis und Sialadenose (Abb. 8).

Positronen-Emissions-Tomografie

Die PET ist ein Verfahren mit relativ hoher Sensibilität zur Detektion von Läsionen mit pathologisch gesteigertem Stoffwechsel. Sie erfolgt kombiniert mit einem morphologiebasierten Schnittbildverfahren, derzeit der CT. Es handelt sich um ein funktionelles Verfahren zur Detektion von malignen Tumoren, Metastasen und zur Differenzierung von Narbengewebe und Rezidiven.

Die Methode basiert auf der gesteigerten Glykolyse und der vermehrten Expression von Glukosetransportern in pathologischem Gewebe. Das meist verwendete Nuklid ist das radioaktive Isotop des Fluor (18F, Fluordesoxyglukose).

Zwei häufige Erkrankungen

Sialolithiasis

Die Sialolithiasis findet sich weitaus häufiger in der Glandula submandibularis (seromuköse Drüse – 80 % –) als in der Glandula parotis (seröse Drüse). Ätiologisch wird die Steinbildung durch Dyschilie, Viskositäts- und pH-Veränderungen und die damit veränderte Löslichkeit für Kalziumphosphatverbindungen sowie die Bildung von Kalzium und Muzinkomplexen erklärt. Typisch ist der Kolikschmerz, postprandial und die nach gustatorischer Reizung auftretende Drüsenanschwellung (Abb. 9a und b).

Als Therapie wurden die Laserlithotripsie und die extra-korporale Stoßwellenlithotripsie heute weitgehend von der

eleganten Sialendoskopie abgelöst. Allerdings erfordert die Methode mit der endoskopischen Extraktion von Speichelsteinen mit dem Fangkörbchen viel Erfahrung. Wir verwenden dazu das Sialendoskopie-Set von Karl Storz nach F. Marchal. Indikationen bestehen bei drüsennahen und intraglandulären Steinen unabhängig von der Größe. Je deutlicher die postprandiale Drüenschwellung als Antwort auf die Obstruktion ist, desto besser sind die Aussichten auf einen Therapieerfolg. Eine nur noch schwache Schwellung deutet auf eine beginnende Sklerosierung der Drüse mit eingeschränkter Funktion (Funktions-szintigrafie) hin. Immer erfolgt parallel die Gangschlitzung, Papillotomie und Marsupialisation. Ein Steinleiden ist eine Stoffwechselerkrankung, die oft ausgeprägte irreversible Veränderungen der Drüse auslöst. Daher ist die Lithotripsie eine Methode der Frühphase der Erkrankung (Abb. 10a–c).

Das Sjögren-Syndrom: viele Organe betroffen

Das Sjögren-Syndrom ist eine myoepitheliale Sialadenitis autoimmuner Genese. Man findet histologisch eine interstitielle lymphozytäre Zellinfiltration, eine Parenchymatrophie und myoepitheliale Zellinseln sowie klinisch Xerostomie, Xerophthalmie, Keratokonjunktivitis, Rhinopharyngitis sicca, rezidivierende Gelenkentzündungen und Schwellungen der Speicheldrüsen. Im Lippenbiopsat lassen sich Antikörper gegen Speicheldrüsenepithel nachweisen. Der Nachweis gelingt mit spezifi-



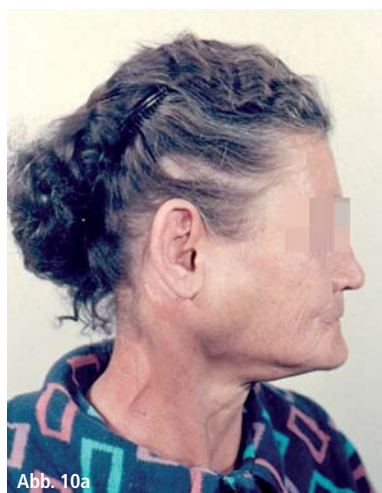

Abb. 10a



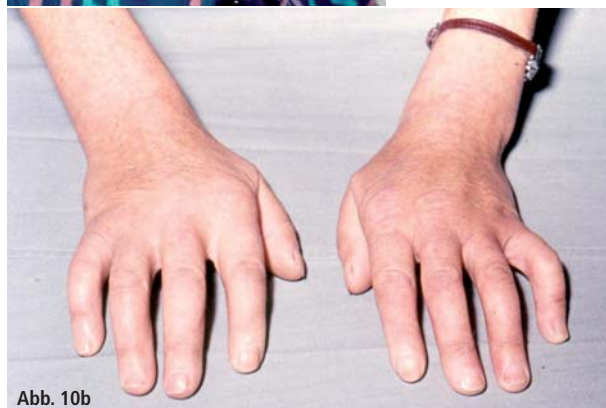

Abb. 10b

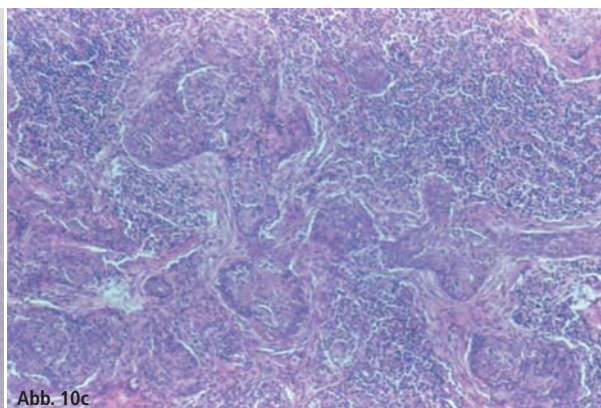

Abb. 10c

Abb. 10a: Sjögren-Syndrom bei einer 68-jährigen Patientin mit Schwellung der Gl. parotis rechts. – **Abb. 10b:** Deutliche Deformierungen der Fingergelenke bei der gleichen Patientin. – **Abb. 10c:** Durchsetzung des Parenchyms mit myoepithelialen Inseln und Rundzell-Infiltraten, HE-Färbung. 100-fache Vergrößerung.

Speicheldrüsenerkrankungen



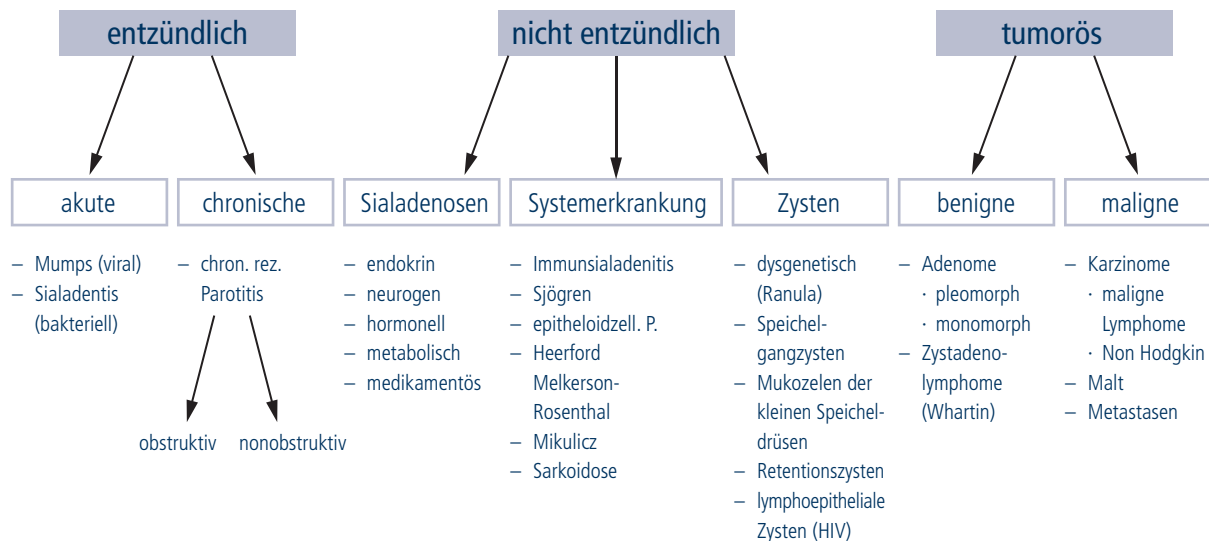

schen Autoantikörpern gegen das Speicheldrüsengewebe, z. B. Ro (SS-A) und La (SS-B). Die Therapie besteht aus Flüssigkeitssubstitution und der Gabe von Steroiden, Immunsuppressiva sowie ggf. Pilocarpin-Lösung. Ebenfalls zu diesem Formenkreis an Speicheldrüsenerkrankungen ist das Heerfordt-Syndrom zu

Info

Speicheldrüsen sind exokrine Drüsen, die den Speichel (Saliva) bilden. Unterschieden werden die großen paarigen Kopfspeicheldrüsen (Glandula parotis, submandibularis, sublingualis) von den ca. 1.000 kleinen solitären Speicheldrüsen in der Mund-, Pharynx-, Gaumen- und Lipenschleimhaut.

Veranstaltung

Im Rahmen des Pre-Congress der 9. Norddeutschen Implantologietage am 3. und 4. Juni in Warnemünde findet ein zweieinhalbstündiger Befundworkshop Zahnmedizin (Freitag 11.00–13.30 Uhr) statt. Die Leitung haben inne: Prof. Dr. Hans Behrbohm/Berlin, Dr. Theodor Thiele, M.Sc./Berlin, Prof. Dr. Torsten W. Remmerbach/Leipzig, Priv.-Doz. Dr. Dirk Ziebolz/Leipzig. **Anmeldung unter: www.ostseekongress.com**

zählen. Bei diesem chronisch progredienten Entzündungsprozess ist das Drüsenläppchen mit Granulomen, Epitheloidzellen, mehrkernigen Riesenzellen vom Langhans-Typ durchsetzt und wird letztlich zerstört. Man findet neben einer meist symmetrischen, knotig-derben Parotisschwellung, Xerostomie, Fieber und möglicherweise eine Fazialisparese. Nach Diagnosesicherung durch PE erfolgt eine symptomatische Behandlung, ggf. mit Anwendung von Kortikosteroiden.

Klonale B-Zell-Reaktionen beim Sjögren-Syndrom führen langfristig zu Prälymphomen, B-Zell-Lymphomen und Lymphomen vom Malt-Typ. Dies erklärt sich dadurch, dass das sekretorische Immunsystem der Speicheldrüsen Teil des Mucosa Associated Lymphatic Tissue ist.

Speichel:
hat zahlreiche Aufgaben

Pro Tag werden 500 bis 900 ml Speichel produziert – etwa 50 % davon als visköser Speichel von den Gl. submandibularis, 40 % als enzymreicher Speichel von den Gl. parotis bds. und 5 % als visköser Speichel von den Gl. sublingualis. Die Aufgabe des Speichels ist sehr vielfältig:

- Spülung und Reinigung von Mundhöhle und Zähnen,

- Schutz vor Infektionen (im Speichel befinden sich zahlreiche Immunglobuline, bakteriolytisch wirkendes Lysozym und adhäsionshemmende Proteine),
- Förderung der Schluck- und der Sprachfunktion
- Aufspaltung von Nahrungsmitteln (z. B. Kohlehydrate, Glukose)
- Bindung von Geschmacksstoffen

Abbildungen

Alle Abbildungen entstammen den beiden u.g. Werken. Mit freundlicher Genehmigung des Thieme-Verlags.

Literatur

* Behrbohm, Kaschke, Nawka, Swift (2009): *ENT diseases and Head and Neck surgery* Thieme New York, Stuttgart

Behrbohm, Kaschke, Nawka (2009) *Kurzlehrbuch HNO* Thieme, Stuttgart

Weitere Literatur beim Verfasser erhältlich.

Kontakt

Prof. Dr. Hans Behrbohm

Park-Klinik Weißensee
Akademisches Lehrkrankenhaus der Charité
Schönstraße 80, 13086 Berlin und
Privatinstitut für Medizinische Weiterbildung und Entwicklungen auf dem Gebiet der HNO Berlin e.V.
behrbohm@park-klinik.com

Chirurgische Aspekte der rot-weißen Ästhetik

Gingiva-Management in der Parodontologie und Implantologie

Ein kombinierter Theorie- und Demonstrationskurs

**MIT PAPILLEN-AUGMENTATION, LIPPENUNTER-
SPRITZUNG UND GUMMY-SMILE-KORREKTUR**

Online-Anmeldung/
Kursprogramm



www.rot-weiss-seminar.de

Dieser Kurs wird unterstützt |



Kursinhalte

THEORIE

- a Grundlagen rot-weiße Ästhetik (Anatomie, Funktion, Parodontalerkrankungen und ihre Folgen etc.)
- b Knochen als Grundlage eines perfekten ästhetischen Ergebnisses (augmentative Verfahren)
- c Chirurgische Techniken (Schnittführung, Lappentechnik, Kronenverlängerung, Gummy Smile, Transplantate)
- d Laser-Contouring, chirurgisches Contouring und adjuvante Therapien
- e Papillen-Augmentation
- f Lippenunterspritzung
- g Gummy-Smile-Korrektur
- h Besonderheiten des Gingiva-Managements in der Implantologie
- i Tipps, Tricks und Kniffe

PRAXIS

- a Chirurgische Techniken
- b Papillen-Augmentation
- c Lippenunterspritzung
- d Gummy-Smile-Korrektur
- e Laser-Contouring

inkl. DVD



Termine 2016

HAUPTKONGRESS

10.06.2016 14.00 – 18.00 Uhr	Berlin	2 nd Annual Meeting of ISMI
30.09.2016 14.00 – 18.00 Uhr	München	7. Münchener Forum

Organisatorisches

Kursgebühr inkl. DVD 195,- € zzgl. MwSt.
Tagungspauschale 35,- € zzgl. MwSt.
Bei der Teilnahme am Hauptkongress wird die Kursgebühr angerechnet.

Fortbildungspunkte

Die Veranstaltung entspricht den Leitsätzen und Empfehlungen der KZBV vom 23.09.05 einschließlich der Punktebewertungsempfehlung des Beirates Fortbildung der BZÄK vom 14.09.05 und der DGZMK vom 24.10.05, gültig ab 01.01.06. **Bis zu 4 Fortbildungspunkte.**

Veranstalter/Anmeldung

OEMUS MEDIA AG, Holbeinstraße 29, 04229 Leipzig
Tel.: 0341 48474-308, Fax: 0341 48474-290
event@oemus-media.de | www.oemus.com



www.rot-weiss-seminar.de

Nähere Informationen zu weiteren Terminen, den Kursinhalten und den Allgemeinen Geschäftsbedingungen finden Sie auf unserer Homepage www.oemus.com

Chirurgische Aspekte der rot-weißen Ästhetik

Anmeldeformular per Fax an

0341 48474-290

oder per Post an

OEMUS MEDIA AG
Holbeinstr. 29
04229 Leipzig

Für den Kurs „Chirurgische Aspekte der rot-weißen Ästhetik“ melde ich folgende Personen verbindlich an:

☐ 10.06.2016 | Berlin ☐ 30.09.2016 | München

☐ Bitte senden Sie mir das Programm zum Hauptkongress zu.

Titel | Vorname | Name

Praxisstempel

Die Allgemeinen Geschäftsbedingungen der OEMUS MEDIA AG
(abrufbar unter www.rot-weiss-seminar.de) erkenne ich an.

Datum/Unterschrift

E-Mail-Adresse (Bitte angeben!)