

Einsatz von Diodenlasern in der zahnärztlichen Chirurgie

Ein Rückblick über drei Jahrzehnte

Im Jahr 1995 wurde im Rahmen der IDS in Köln der erste Diodenlaser für den Einsatz in der Zahnmedizin präsentiert. Der Anstoß für die Einführung einer ganz neuen „dentalen“ Wellenlänge kam aus Deutschland: Bei dem präsentierten Gerät handelte es sich um einen 810-nm-Diodenlaser eines Herstellers aus Konstanz am Bodensee, in dessen Entwicklung die Ergebnisse der wissenschaftlichen Untersuchungen der Sektion Parodontologie der Universität Freiburg eingeflossen waren. Die damaligen Inauguratoren der Universität Freiburg, Krekeler und Bach, sahen den Einsatz des 810-nm-Diodenlasers vor allem in den Bereichen zahnärztliche Chirurgie und zur Dekontamination keimbesiedelter Oberflächen von Zähnen und Implantaten.

Dr. Georg Bach

Oralchirurgie Journal 2/25

Die anschließend einsetzende Entwicklung kann mit Fug und Recht als stürmisch bezeichnet werden, Diodenlasergeräte verdrängten die bis dato in der Zahnheilkunde dominanten Wellenlängen. Heute stellen Diodenlasergeräte verschiedener Wellenlängen ca. 80 Prozent der verkauften bzw. in den Praxen eingesetzten Geräte dar. Nach nunmehr drei Jahrzehnten des Einsatzes von Diodenlasergeräten in der Zahnheilkunde soll vorliegender Beitrag über die Indikationen dieser Wellenlängen und die hierbei gewonnenen gesicherten Erkenntnisse berichten.

Was war 1995 durch die Einführung dieser Wellenlänge neu?

Diodenlaser beschritten 1995 technisches Neuland. Durch das Anlegen von Strom an eine Laserdiode wurde im Rahmen einer kohärenten Kopplung monochromatisches Laserlicht erzeugt. Auf Kompressoren, Pulstechnik und andere aufwendige technische Gegebenheiten, die bei den bis dato verfügbaren Dentallasern zwingend erforderlich waren, konnte nunmehr verzichtet werden. Dies machte die Diodenlasergeräte kompakter, leichter und preiswerter. Dies und die vor allem im chirurgisch-implantologischen Bereich angesiedelte Indikation dieser Wellenlänge führten zu der bereits erwähnten hohen Verbreitung in den Praxen. Einige auf dem Markt befindliche Diodenlaser können leistungsmäßig so geregelt werden, dass diese auch als Softlaser eingesetzt werden können.

Physikalische Daten von Dental-Diodenlasern

Wellenlängen: 810–980 nm (verschiedene Wellenlängen)

Übertragung: fasergeführt/über Fasern

Betriebsarten: cw/gepulst/Digitalpuls

Abb. 1: Erstes Diodenlasergerät für den Einsatz in der Zahnheilkunde 1995: Oralial 01 IST.





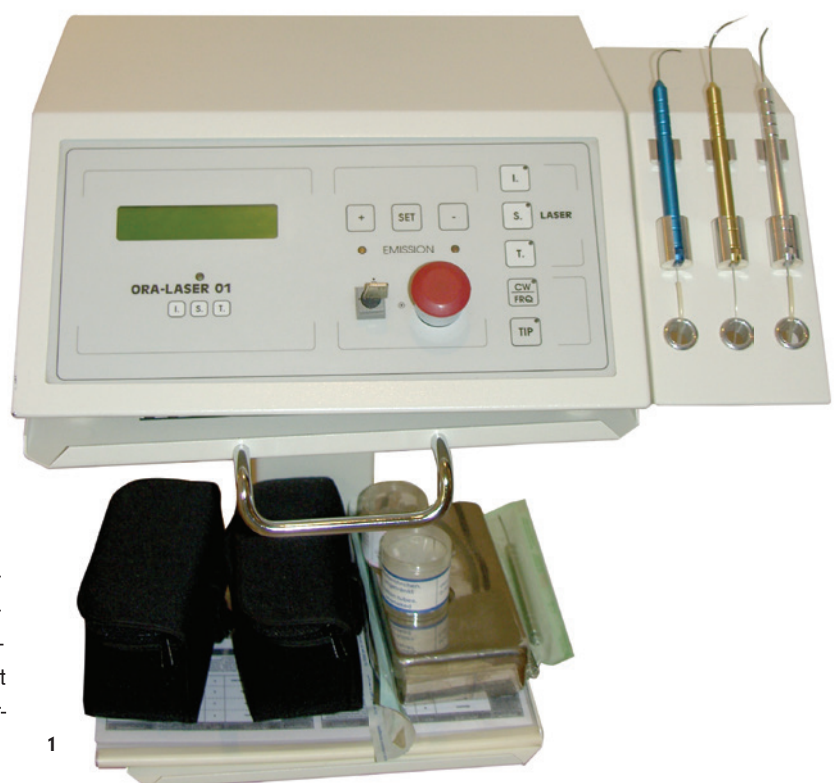

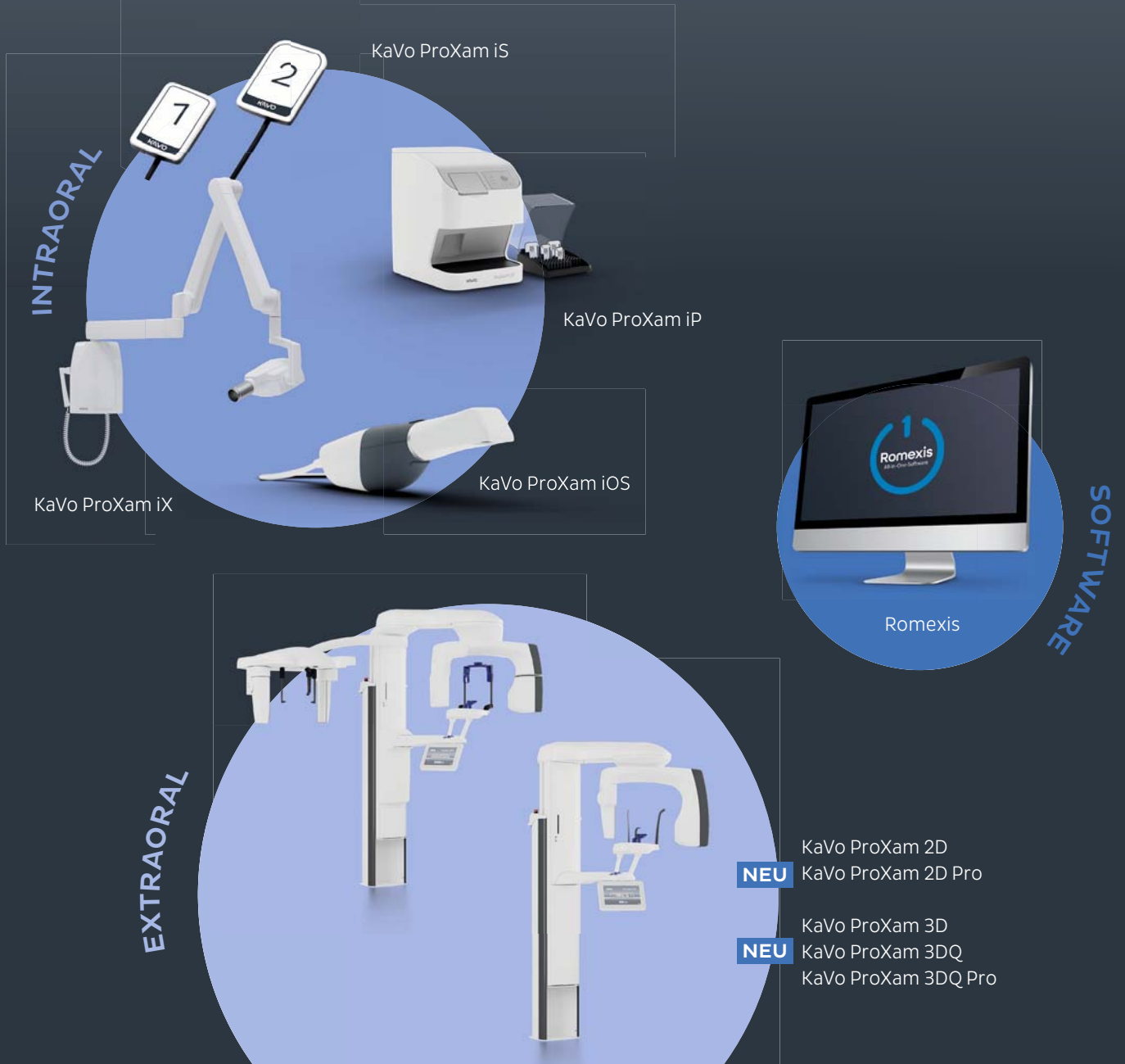

KaVo ProXam.

Die komplette Zukunft
der digitalen Diagnostik
in einem Portfolio.

Entscheiden Sie sich für die nächste Generation der „Dental Excellence“. KaVo bietet Ihnen ein vollständiges Portfolio für intra- und extraorale Bildgebung sowie intraorales Scannen. Das ist die Zukunft der digitalen Diagnostik.

Erfahren Sie mehr: www.kavo.com/de/imaging

THE
ELEMENTS
OF EXCELLENCE

KAVO
Dental Excellence

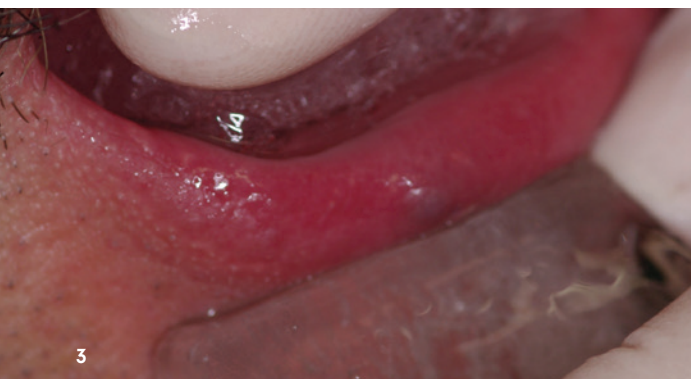

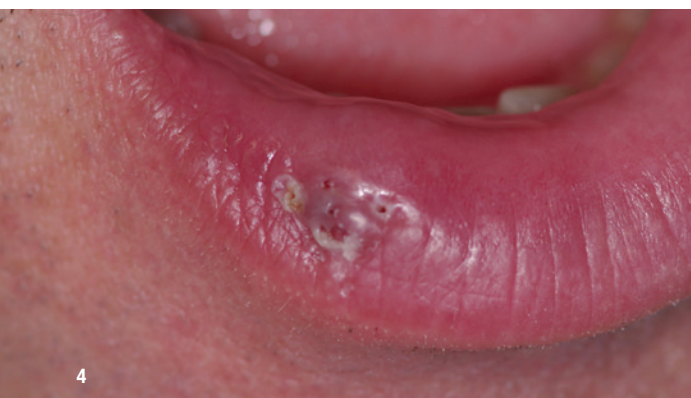

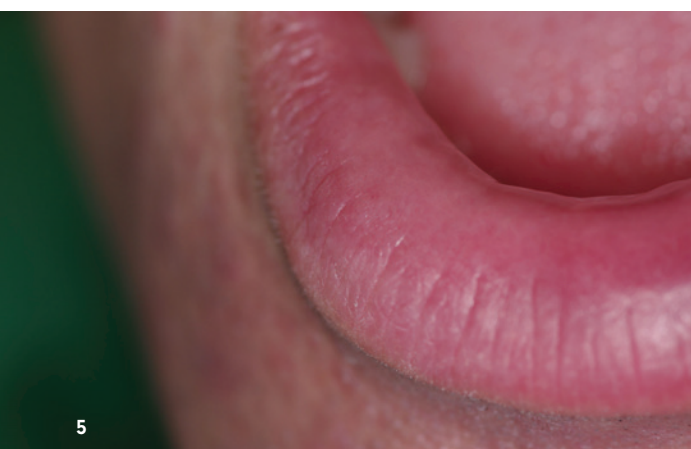

Abb. 2: Hämangiom-Laserexstirpation mit individualisierten Eisblöcken.

Abb. 3: Hämangiom-Laserexstirpation intraoperativ.

Abb. 4: Hämangiom-Laserexstirpation direkt postoperativ.

Abb. 5: Hämangiom-Laserexstirpation postoperativ: Ergebnis.

Dioden: „Hard- oder Softlaser“?

Die anfänglich übliche Unterscheidung zwischen sogenannten Hardlasern und Softlasern ist zwischenzeitlich zugunsten der Unterscheidung von Laseranwendungen mit hochenergetischem und niedrigerenergetischem Laserlicht aufgegeben worden, Letzteres wird auch als LLLT (Low-Level-Laser-Therapie) bezeichnet. Bei den Anwendungen mit hochenergetischem Laserlicht kann grundsätzlich zwischen zwei Arten unterschieden werden:

- Anwendungen, bei denen Laserlicht eine unterstützende Wirkung hat, oder aber konventionelle Verfahren ergänzt bzw. Teile dieser ersetzt.
- Anwendungen, die konventionell, also ohne Einsatz von Laserlicht, nicht möglich sind.

Diese Nomenklatur hat sich seit geraumer Zeit zur Unterscheidung von Dental-Diodenlasern etabliert.

Gesicherte Indikationen des Diodenlasers in der Zahnheilkunde

Folgende Indikationen können als gesichert für den Einsatz in der Zahnheilkunde angeführt werden:

1. Chirurgische Zahnheilkunde

Zusammengefasst: Es können zwei mit hochenergetischem Laserlicht arbeitende Lasertypen erfolgreich in der Oralchirurgie eingesetzt werden:

- a. Laser, die eine minimalinvasive Schnittführung ermöglichen, unter Vermeidung unerwünschter fotothermischer und fotoablativer Effekte.
- b. Laser, die für die Dekontamination geeignet sind und somit gute Voraussetzungen für ein Reattachment nach Laserlichtapplikation bieten.

In jedem Falle verlangt die Anwendung des Laserlichts in der Oralchirurgie auch vom geübten Operateur ein hohes Maß an Umdenken und Einarbeitung.

1.1 Diodenlaser als Skalpellersatz

Aufgrund der bekannten Wirkungen von Laserlicht auf intraorales Gewebe:

- fotochemischer,
- fotothermischer und
- ionisierender Natur.

ist bei der laserunterstützten Schnittführung in der Oralchirurgie besondere Aufmerksamkeit geboten. Denn hier steht vor allem die fotothermische Wirkung im Vordergrund. Wenn die Temperatur des Gewebes während der Laserwirkung ca. 150° Celsius erreicht, wird das Gewebe karbonisiert (verkohlt). Ein Effekt, der absolut unerwünscht ist. Die fotoablativ Wirkung kann auch Blutgefäße betreffen, die im Rahmen eines parodontalchirurgisch-regenerativen Eingriffs jedoch Aufgaben bei der Ernährung eines Lappens/Transplantats o. Ä. hätten. Auch hier wäre eine entsprechende Laserwirkung unerwünscht.

„Diodenlaserlicht absorbiert auf dunkle Oberflächen, somit auch auf das Hämoglobin des Bluts. Hieraus resultiert im Vergleich zum Skalpelleinsatz eine deutlich reduzierte Blutung der Weichteile im Rahmen einer Diodenlaserschnittführung.“

Angiogenetische Aspekte der Diodenlaserschnittführung

Hier muss großer Wert auf angiogenetische Aspekte gelegt werden; das Wiedereinsprossen von Blutgefäßen ist essenzieller Bestandteil der Wundheilung und der Regeneration. Aufgrund der erwähnten Gefahr unerwünschter Nebenwirkungen ist, gerade was die laserunterstützte Schnittführung bei oralchirurgischen Eingriffen betrifft, eine zentrale Forderung die nach einem Versorgungs- oder Angiosomenkonzept.

In diesem Zusammenhang können drei Konzepte der laserunterstützten Schnittführung formuliert werden:

- a. Ästhetisches Konzept: keine Narben, Platzierung in Übergangsbereichen, keine Kreuzung ästhetischer Zonen, Erhalt physiologischer Strukturen, Rekonstruktionen mit ortständigem Gewebe.
- b. Plastisch-geometrisches Konzept: z.B. Verschiebelappen; hier ist das Achten auf Geometrie wichtig.
- c. Versorgungsgebiete-/Angiosomenkonzept: beachtet die Endstromgebiete der Arterien, von Taylor wiedereingeführt (ursprünglich von 1880), im Mund-Kiefer-Gebiet modifiziert von Wetzel.

Nach Berücksichtigung dieser Gesichtspunkte sind folgende Diodenlaserschnittführungen empfehlenswert:

- UK: auf dem Alveolarfortsatz; Entlastungen median (frontal) bzw. senkrecht im Viererbereich (lateral).
- OK: teilbezahnt auf dem Alveolarfortsatz, nur frontale, keine dorsale Entlastung.
- Eine Alternative ist im zahnlosen OK/UK die absolut vestibuläre Schnittführung, bei der man tunnelierend arbeitet.
- Beim Einzelzahn: marginale Schnittführung, keine Entlastungen, hier sind auch Periostschlitzungen möglich.

Vorteile der Diodenlaserschnittführung

Diodenlaserlicht absorbiert auf dunklen Oberflächen, somit auch auf dem Hämoglobin des Bluts. Hieraus resultiert im Vergleich zum Skalpelleinsatz eine deutlich reduzierte Blutung der Weichteile im Rahmen einer Diodenlaserschnittführung. Mit der um die Jahrtausendwende eingeführten DPL- (Hochpuls-)Technik wurde ein weiterer Effekt der Diodenlaserschnittführung noch verstärkt: der der Schmerzreduktion. Somit können kleinere Eingriffe wie z.B. eine Lippenbandplastik auch unter Verzicht auf eine Lokalanästhesie durchgeführt werden. Um der Wahrheit die Ehre zu geben, muss angeführt werden, dass sich die erwähnten Vorteile der Blutungsreduktion und Schmerzreduktion auch nahezu auf alle anderen in der Zahnheilkunde eingesetzten Wellenlängen übertragen lässt.

1.2 Diodenlaser beim Einsatz von Malformationen der Lippe

Für die Behandlung solcher Malformationen/Hämangiome ist – gerade im zahnärztlichen Bereich – eine klare Differenzierung zwischen kongenitalen vaskulären Tumoren und vaskulären Malformationen geboten. Für die Therapie der vaskulären Malformation der Lippen wird eine Vielzahl von möglichen Therapieverfahren angegeben: Bei dem laserunterstützten Verfahren kommen vor allem Diodenlaser zur Anwendung.

Laserlicht hoher Energie wird mittels Fasern/Applikatoren in das Hämangiom eingebracht bei einer deutlich verringerten intra- und postoperativen Blutung. Auch bei diesem Verfahren werden (unerwünschte) Narbenbildungen beschrieben. Es handelt sich hierbei um ein Kombinationsverfahren aus Laserlichtapplikation und prä-, peri- und postoperativer Kühlung mit individualisierten Eisblöcken und eignet sich

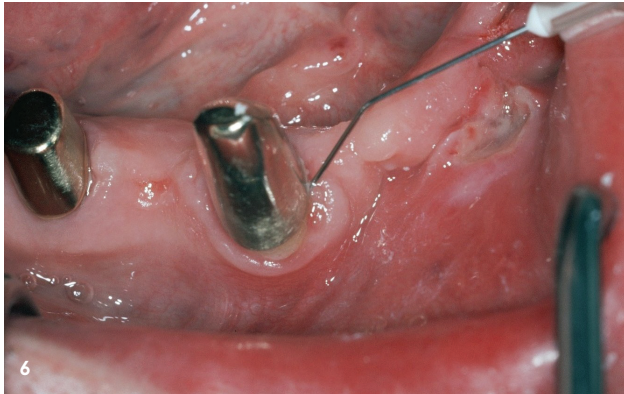

Abb. 6: PDT I: Marginale Parodontopathie an einem strategisch wichtigen Pfeilerzahn.

Abb. 7: PDT II: Applikation des Sensitizers.

Abb. 8: PDT III: Diodenlaserlichtapplikation.



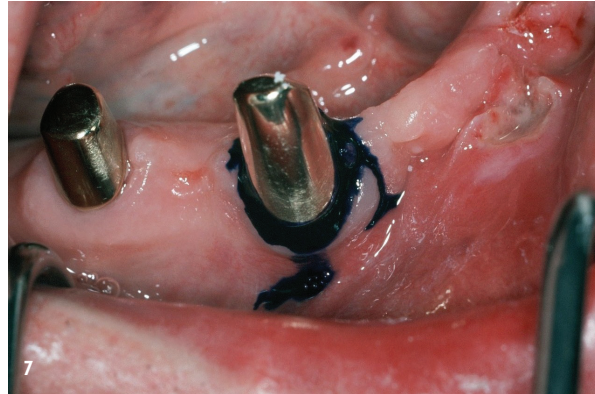

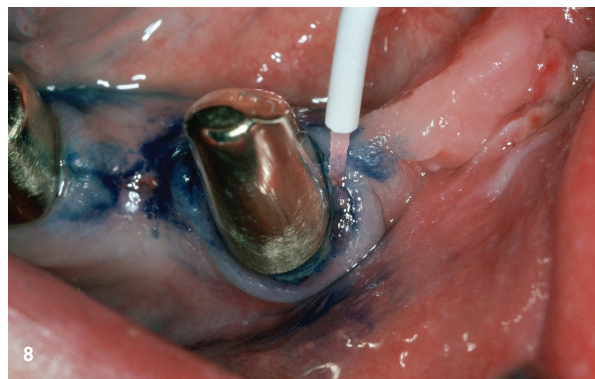

ausschließlich zur Behandlung kleiner bis mittelgroßer Hämangiome.

Die maximale Ausdehnung sollte eine Längen-Breiten-Ausdehnung von 2,5x2,5cm nicht überschreiten. Bei Hämangiomen mit diesen Ausdehnungen und darunter konnten sehr gute bis gute Ergebnisse erzielt werden. Die Behandlung größerer Hämangiome sollte meiner Erfahrung nach mit dem beschriebenen Verfahren nicht erfolgen, hier sollten alternative Verfahren zur Anwendung kommen.

1.3 Dekontamination keimbesiedelter Oberflächen

„Ziel muss es sein, den Biofilm zu vaporisieren.“ Mit diesem Zitat aus dem Mund des Münchener Hochschullehrers Prof. Dr. Herbert Deppe lässt sich der Einsatz des Diodenlasers trefflich beschreiben. Somit finden Diodenlaser schwerpunktmäßig ihren Einsatz als modularer Bestandteil der Therapie der Periimplantitis und der Parodontitis. Diodenlaser werden somit schwerpunktmäßig im Rahmen der Dekontamination keimbesiedelter Oberflächen (z. B. bei Therapie der Periimplantitis und der Parodontitis marginalis) eingesetzt.^{2,3,13} Durch einen photothermischen Diodenlasereffekt werden die schädlichen Keime abgetötet. Leistung und Applikationsdauer des Laserlichts werden so gewählt, dass es nicht zu thermischen Schäden an Pulpa und Knochen oder Hartsubstanz kommt.¹² Sowohl bei der Therapie marginaler Parodontopathien als auch bei der Periimplantitistherapie ist eine Reinigung und Dekontamination keimbesiedelter

Zahn- bzw. Implantatoberflächen Voraussetzung für einen Langzeiterfolg. Das primäre Ziel einer solchen parodontalen bzw. Periimplantitistherapie ist es, die erkrankte Wurzel- bzw. Implantatoberfläche biologisch für ein Reattachment kompatibel zu machen. Dies beinhaltet die Entfernung von Endotoxin, Bakterien und anderen Wirkstoffen, die in dem Zement auf der Wurzeloberfläche bzw. auf der zumeist rauen Implantatoberfläche angelagert werden.

Unterschiede unterschiedlicher Laser-Wellenlängen bei der Dekontamination keimbesiedelter Oberflächen

Er:YAG- und Er,Cr:YSGG-Laser sind in der Lage, sowohl Verschmutzungen auf der Zahn- bzw. Implantatoberfläche zu entfernen als auch zu dekontaminieren, quasi werden beide Schritte in einem Arbeitsgang erledigt. Um Beschädigungen und thermische Schäden an den mit Laserlicht bestrahlten Oberflächen zu vermeiden, ist auf die strikte Einhaltung von Parametern zu achten, welche sich als geeignet herausgestellt haben. Die Anwendung von Diodenlasern ist im Vergleich zu den beiden erstgenannten Wellenlängen mit weniger Komplikationsgefahr vergesellschaftet, diese Lasersysteme sind sehr sicher in der Anwendung. Allerdings sind Dioden- (und auch CO₂-) Laser reine Dekontaminationslaser und somit nicht in der Lage, vorgängig Verunreinigungen etc. von den Zahn- bzw. Implantatoberflächen zu entfernen. Dies

muss vor der Applikation von Laserlicht mittels geeigneter Verfahren (Küretten/Pulverstrahl/Ultraschall) erfolgen.

Die Laserlichtdekontamination keimbesiedelter Zahn- bzw. Implantatoberflächen ist ein gesichertes Verfahren, es liegen seit geraumer Zeit zahlreiche entsprechende Langzeitstudien^{3,5-7} vor. Bei korrekter Wahl von Leistungs- und Zeitparametern, bei denen die Wellenlängen abhängig teilweise erheblich differieren, kann eine Schädigung von parodontalen bzw. periimplantären Strukturen ausgeschlossen werden.

Evidenz zur Diodenlaser-Dekontamination

Als Durchbruch kann mit Fug und Recht die weltweit erste Langzeit-Dekontaminationsstudie³ gewertet werden, in der Bach, Neckel, Mall und Krekeler die Unterschiede im Patienten-Outcome zwischen konventionell behandelten und laserunterstützt behandelnden Patientengruppen darstellten.

Diese Studie wurde auch im Rahmen des ITI Weltkongresses 2000 in Luzern vorgestellt. Über einen Fünfjahreszeitraum wurden Patienten, die an einer fortgeschrittenen marginalen Parodontitis mit erheblichem Stützgewebsabbau oder an einer Periimplantitis litten, mit und ohne Laserunterstützung und mittels eines ansonsten identischen Behandlungsschemas behandelt.

Sowohl was die Rezidivquote als auch die klinisch-radiologischen Parameter betrifft, hatten die laserunterstützt behandelten Patientengruppen erhebliche Vorteile. Die Ergebnisse dieser Studien wurden nicht nur, nachdem der Untersuchungszeitraum auf einen Zehnjahreszeitraum fortgeführt wurde, untermauert, sondern auch übereinstimmend von einer Vielzahl weiterer Autoren bestätigt.



Für den vollständigen Beitrag scannen Sie bitte den QR-Code.

kontakt.

Dr. Georg Bach

Fachzahnarzt für Oralchirurgie
Rathausgasse 36
79098 Freiburg im Breisgau
doc.bach@t-online.de

Infos zum Autor



Literatur



Anzeige

Infektionen vorbeugen in der Chirurgie

Steriler OP-Bedarf – einzeln oder im Set

- ⊕ OP-Set für Ihre Bedürfnisse abgestimmt
- ⊕ Zuverlässiger Schutz bei operativen Eingriffen
- ⊕ Steril verpackt – sofort einsatzbereit!



Stellen Sie Ihr individuelles OP-Set aus über 200 Komponenten zusammen. Jetzt beraten lassen!

Euronda | Alle®

OP-Bedarf finden:
www.euronda.de

