

Kieferorthopädische Implantate für orthodontische und orthopädische Maßnahmen

Kieferorthopädische Miniimplantate sind temporäre Implantate, die zur skelettalen Verankerung in den Kieferknochen eingesetzt und nach ihrem Einsatz wieder entfernt werden. Sie bestehen üblicherweise aus Titan der Legierung Ti-6Al-4V (Grad V-Titan), haben einen Durchmesser von 1,0 bis 2,3 mm und eine Länge von 5 bis zu 14 mm. Ihre Oberfläche ist in der Regel maschinert und somit von geringer Rauheit, um eine problemlose Entfernung nach der Verwendung zu gewährleisten.

Univ.-Prof. Dr. Kathrin Becker, Dr. Lisa Langer, Dr. Katharina Mücke



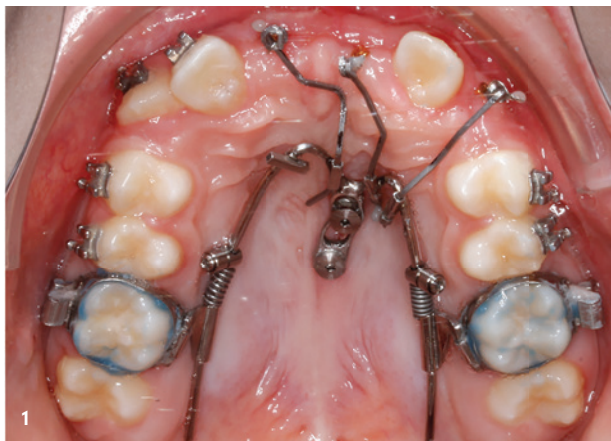

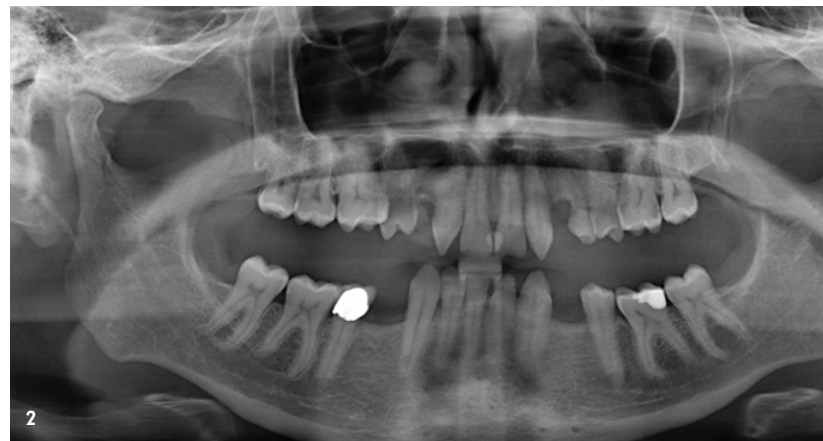

Abb. 1: Skelettal verankerte Apparatur zur simultanen Distalisierung von Molaren und Einordnung verlagelter Zähne. – **Abb. 2–4:** Eine Implantation ist bereits während der orthodontischen Therapie möglich. Gezeigt wird ein OPG der Ausgangssituation und der Zustand nach Implantation im Unterkiefer und Vorbereitung der Lücken zur Implantation im Oberkiefer. – **Abb. 5+6:** Aufrichtung eines nach mesial gekippten Molars mittels kieferorthopädischen Implantats zur Vorbereitung der Implantation und prothetischer Versorgung.

Für den kieferorthopädischen Behandlungserfolg ist die Wahl einer geeigneten Verankerung maßgeblich. Jede applizierte Kraft ist gemäß dem dritten Newtonschen Axiom mit einer im Betrag identischen reziproken Gegenkraft assoziiert. Im Falle einer ungenügenden Verankerung können verschiedene Nebenwirkungen auftreten. Diese umfassen einerseits ungewünschte Zahnbewegungen, die teilweise schwer zu korrigieren sind, aber auch Wurzelresorptionen sowie eine unzureichende Reaktionsweise der geplanten Zahnbewegung. Einige Zahnbewegungen lassen sich ohne entsprechende Verankerung kaum durchführen.

Wenn ein hoher Verankerungsbedarf besteht, kommen als Alternative zu kieferorthopädischen Miniimplantaten auch

extraorale Gerät wie z.B. ein Headgear infrage. Die tatsächliche Verankerungsqualität hängt jedoch von der Compliance der Patient/-innen ab. Neben subjektiv wahrgenommener Beeinträchtigung der Ästhetik durch einen Headgear wird dieses Gerät zudem mit einem erhöhten Verletzungsrisiko in Verbindung gebracht.¹ Die Akzeptanz und Zufriedenheit kieferorthopädischer Miniimplantate wurde im Rahmen einer klinischen Studie als hoch beschrieben² und das Schmerzempfinden als niedrig.³

Eine Alternative zu kieferorthopädischen Miniimplantaten sind Miniplattensysteme. Diese werden beispielsweise bei Kindern mit Spaltbildungen herangezogen, wenn keine Möglichkeit zur Insertion kieferorthopädischer Miniimplantate

im anterioren Gaumen besteht,^{4,5} aber in manchen Arbeitsgruppen werden Miniplatten auch als Alternative zu kieferorthopädischen Miniimplantaten genutzt.⁶ Im Unterkiefer kommt die Mentoplate als Form der skelettalen Verankerung zum Einsatz.⁷ Des Weiteren finden auch kurze Implantate mit rauer Oberfläche Einsatz.⁸

Indikationen für eine skelettale Verankerung

Es gibt vielfältige Indikationen für den Einsatz kieferorthopädischer Implantate: Diese umfassen einerseits orthodontische Maßnahmen wie den ein- oder beidseitigen Lückenschluss, die Öffnung von Lücken für eine spätere prothetische Lückenversorgung (z. B. mit dentalen Implantaten), das Distalisieren von Zähnen bei Platzmangel im Front- oder Seitenzahnggebiet sowie auch die Einordnung verlagelter Zähne (Abb. 1).⁹⁻¹¹

Bei Erwachsenen werden sie zudem für die Aufrichtung von Molaren, zur präprothetischen Pfeilerverteilung (Abb. 2+3), zur Verankerung einer Intrusion oder Extrusion von Zähnen sowie für die En-masse-Retraktion im Rahmen der Dekompensation vor einer Dysgnathie-Operation herangezogen.^{9, 12-16}

Bei wachsenden Patient/-innen können sie auch zur Verankerung von orthopädischen Behandlungsgeräten genutzt werden, z.B. bei der maxillären Protraktion sowie auch der transpalatinalen Distraction.¹⁷⁻²¹ Es wird auch ihre Verwendung bei Patient/-innen mit einem Distalbiss diskutiert, wobei die Krafteinleitung im Unterkiefer hier an den Miniimplantaten und nicht dentoalveolär erfolgt. Bei diesem Konzept schien eine skelettale Verankerung insbesondere dentoalveoläre Nebenwirkungen zu reduzieren.²²

Schließlich können sie als Verankerung für temporären Zahnersatz dienen sowie für die Einordnung ankylosierter Zähne herangezogen werden.^{23, 24}

Insertionsregionen

Zahlreiche Studien haben das Knochenangebot am anterioren Gaumen mittels DVT untersucht. Hierbei konnte bestätigt werden, dass im Bereich der Sutura palatina mediana und posterior des dritten Gaumenfaltenpaares ein besonders hohes Knochenangebot vorliegt.²⁵⁻³³ Dennoch weisen einige Autoren auf eine relevante Varianz der Knochenhöhe hin,^{27, 30, 34, 35} sodass insbesondere bei längeren Implantaten





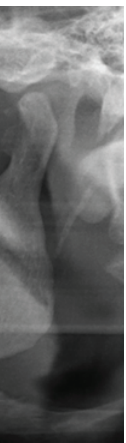

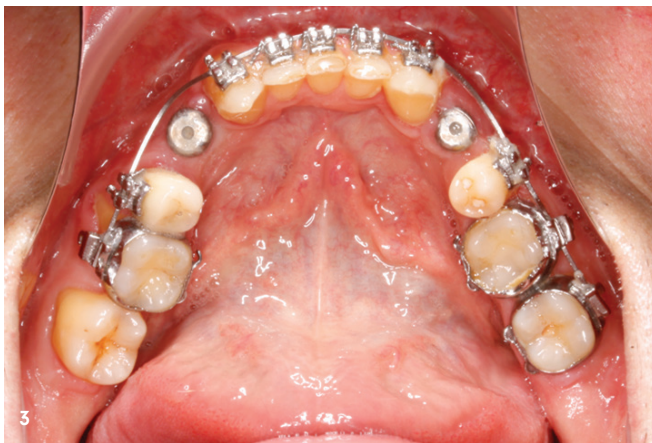

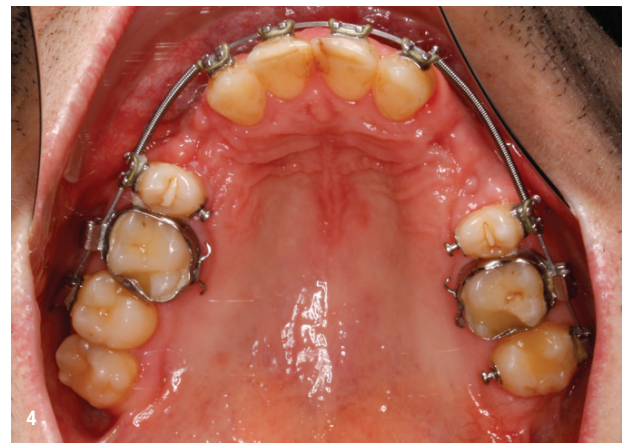

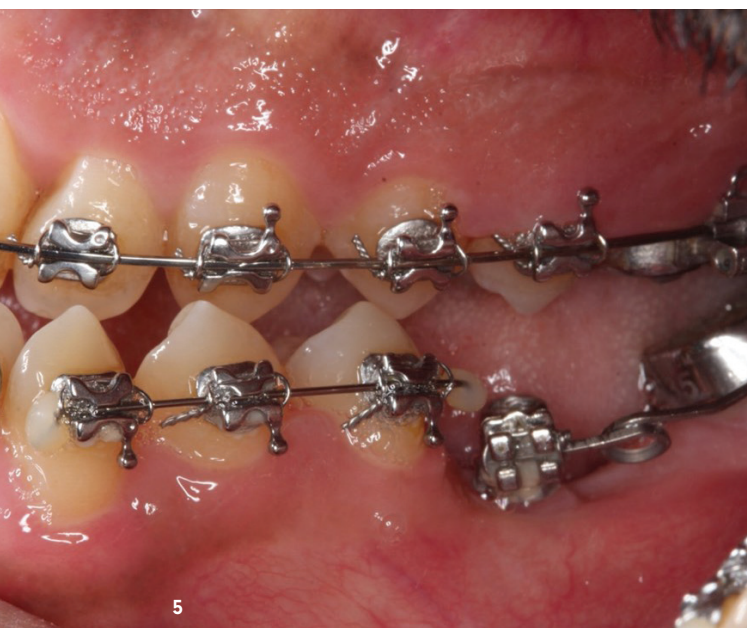

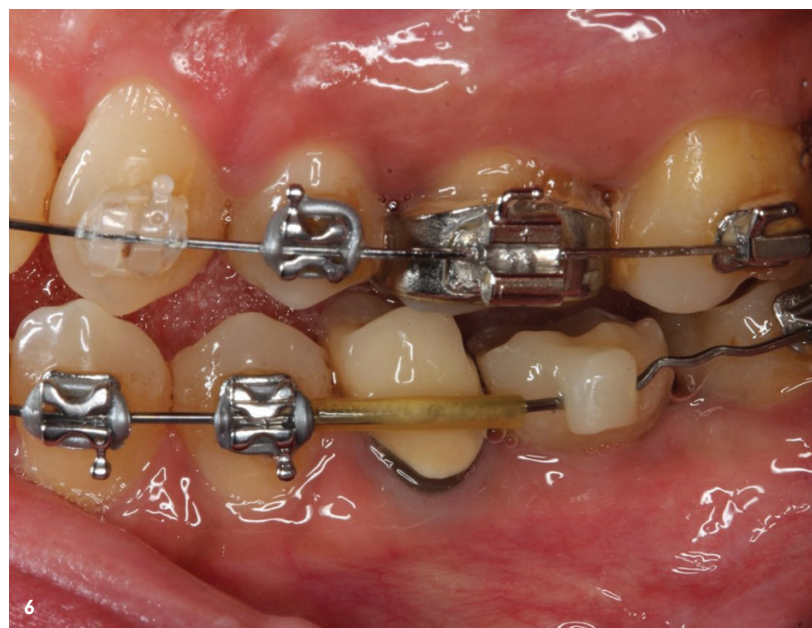

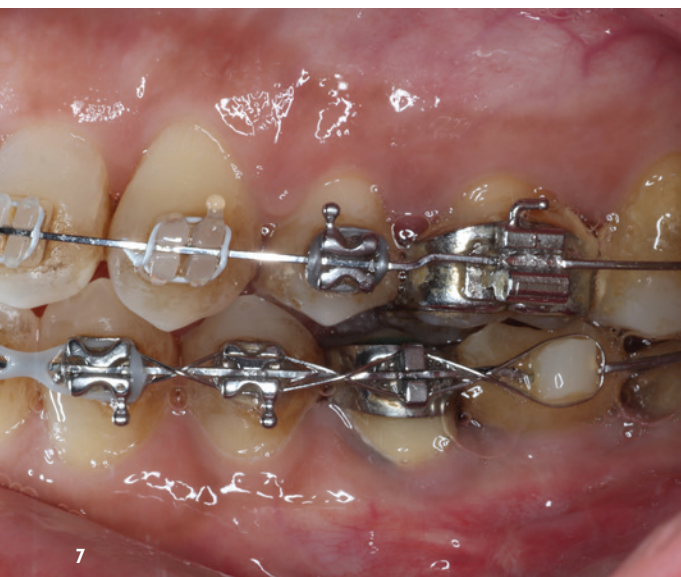

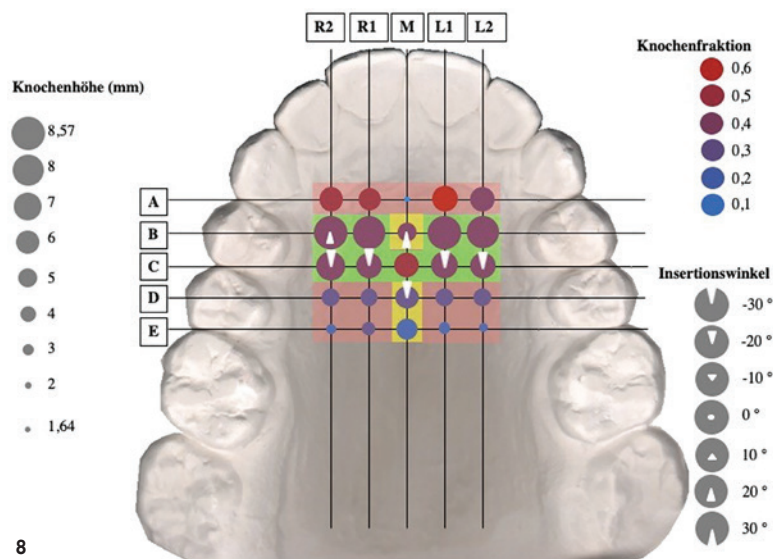

das Risiko einer Perforation des Nasenbodens besteht. Wenn zu weit anterior inseriert wird, besteht zudem das Risiko Frontzahnwurzeln oder auch den Canalis incisivus zu verletzen.^{36,37} Aus diesem Grund wird von vielen Autoren eine Insertion im Bereich der sogenannten T-Zone und senkrecht zur Gaumenkurvatur (10 bis 30 Grad zur Okklusionsebene) empfohlen.^{26,31,35,38-40}

Als Alternative kommen im Oberkiefer eine Insertion im posterioren Gaumen sowie eine interradiäre Insertion infrage.^{41,42} Im Unterkiefer besteht die Möglichkeit, Plattensysteme⁷ einzusetzen. Als Alternative kommen insbesondere bei Jugendlichen und Erwachsenen auch interradiär platzierte kieferorthopädische Miniimplantate infrage.⁴³ Weiterhin wird in der Literatur auch eine Insertion in der posterioren Mandibula lateral bzw. posterior der Molaren beschrieben (Linea obliqua externa mandibulae).⁴⁴⁻⁴⁶ Es ist allerdings zu beachten, dass in der beweglichen Schleimhaut Verluste deutlich häufiger beobachtet wurden als in der befestigten Gingiva.⁴⁷ Für Vorbohrungen gibt es bislang keine eindeutigen Empfehlungen.⁴⁸

Grundsätzlich kann die Planung der Insertion auf verschiedenen Wegen erfolgen. Im Fernröntgenseitenbild kann oftmals die verfügbare Knochenhöhe hinreichend genau abgeschätzt werden.⁴⁹ Wahlweise kommt der Einsatz eines digitalen Workflows infrage,⁷ der den Einsatz von Insertionsschablonen zur geführten Insertion erlaubt. Eine Autoklavierung schien hierbei keinen Einfluss auf die Dimensionstreu der Schablonen zu haben.⁵⁰

Komplikationen und Limitationen

Um Entzündungen des periimplantären Gewebes vorzubeugen, wird eine gründliche Reinigung der kieferorthopädischen Miniimplantate im Rahmen der häuslichen Mundhygiene empfohlen. Der Einsatz einer Zahnbürste scheint zu genügen.⁵¹ Bei Entzündungen an Miniimplantaten war in einigen Fällen eine Verbesserung der Mundhygiene sowie eine Unterbrechung der Implantatbelastung ausreichend, während im Falle einer Lockerung von Miniimplantaten eine Explantation durchgeführt werden sollte.⁵²⁻⁵⁴ Weiterhin besteht insbesondere bei der Verwendung von sehr dünnen Miniimplantaten ein erhöhtes Frakturrisiko.⁵⁵

Neuere Untersuchungen zeigen zudem, dass kieferorthopädische Miniimplantate sich in einem gewissen Umfang im Knochen bewegen könnten, ohne sich dabei jedoch zu lockern.⁵⁶⁻⁵⁸ Dies sollte bei der Planung der Verwendung von kieferorthopädischen Miniimplantaten berücksichtigt werden.

Abb. 7: Dentales Implantat nach Intrusion an Zahn 35 (Fall aus Abb. 6).

Abb. 8: Landkarte zur Knochenhöhe am anterioren Gaumen nach Becker et al. 2019.³⁵

kontakt.

Univ.-Prof. Dr. Kathrin Becker

Charité – Universitätsmedizin Berlin

Abteilung für Kieferorthopädie und Orthodontie

Aßmannshäuser Straße 4-6

14197 Berlin

Tel.: +49 30 450562521

kathrin.becker@charite.de

Infos zur
Autorin



Literatur



DER KÖNIG

UNTER DEN BEGO-IMPLANTATEN

BEGO Semados® RSX^{Pro}



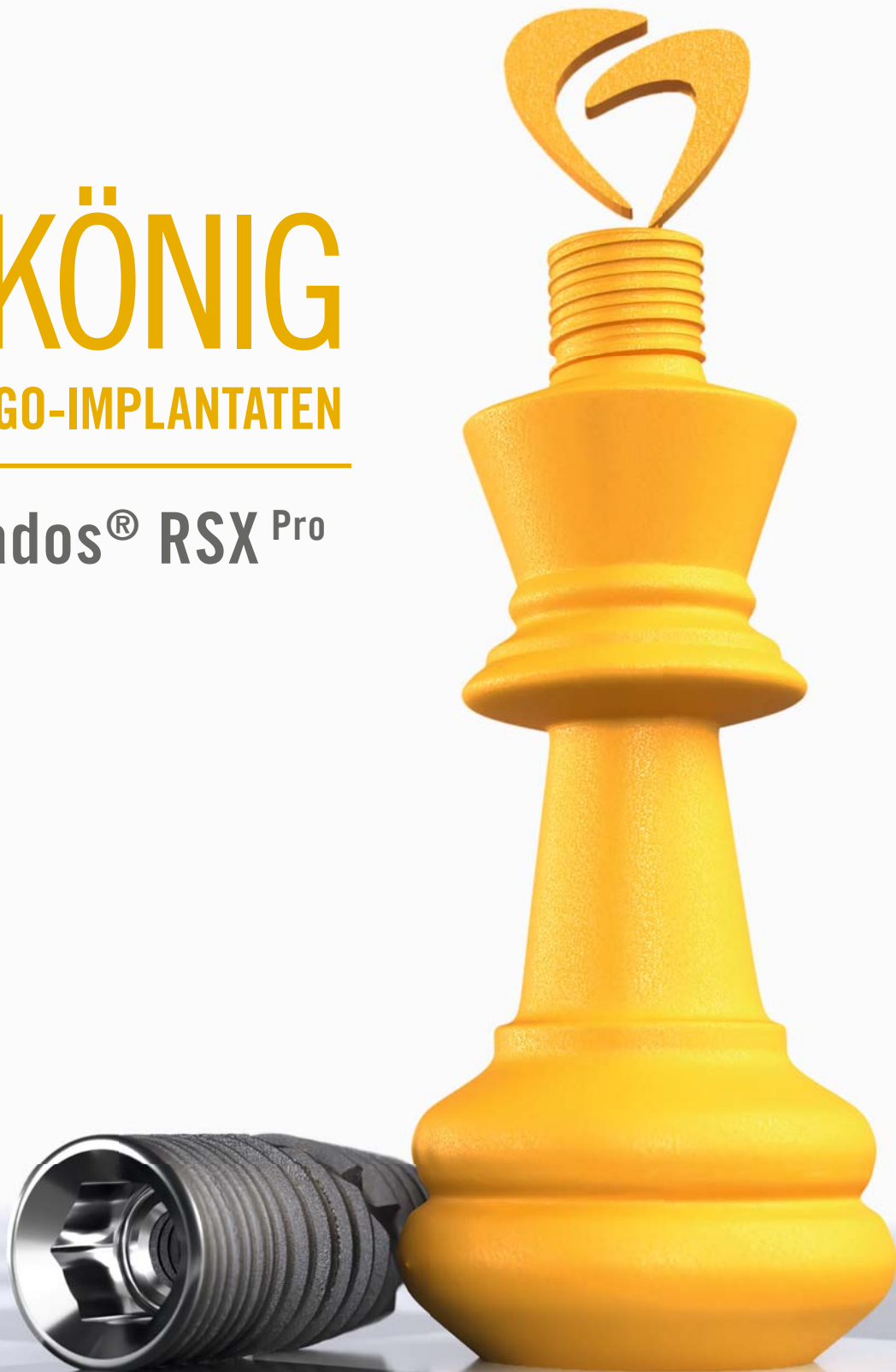

MACHEN SIE DEN ZUG IHRES LEBENS!

Das BEGO Semados® RSX^{Pro} Implantat ist mehr als nur ein Implantat. Es ist der Garant für Qualität, Zuverlässigkeit und erstklassige Ergebnisse. Mit seiner Vielseitigkeit und Anpassungsfähigkeit ist es die perfekte Lösung für eine Vielzahl von zahnmedizinischen Anwendungen. Entdecken Sie die Zukunft der Dentalimplantologie!



Neugierig?

<https://www.bego.com/de/koenig>

