

2

CME-Punkte

Parodontitis wird als eine multifaktorielle entzündliche Erkrankung beschrieben, die mit dysbiotischen Biofilmen einhergeht und gekennzeichnet ist durch eine fortschreitende Zerstörung des Parodontiums.¹ Eine adäquate aktive Parodontitistherapie, insbesondere an Molaren mit erhöhten Taschensondierungstiefen und Furkationsbeteiligung, kann die Biokompatibilität der zuvor erkrankten Wurzeloberflächen wiederherstellen^{2,3} und so eine parodontale Heilung ermöglichen.

Literatur



Dr. Miriam Cyris
[Infos zur Autorin]



Prof. Dr. Christian Graetz
[Infos zum Autor]



Mehrwurzelige Zähne in der UPT

Möglichkeiten und Grenzen der professionellen Biofilmentfernung im Furkationsbereich

Dr. Miriam Cyris, Prof. Dr. Christian Graetz

Entsprechend der aktuellen Leitlinie zur Therapie einer Parodontitis Stadium I bis III sind verschiedene Interventionen im Rahmen einer systematischen Parodontitistherapie⁴ zur Therapie von Molaren mit Furkationsbeteiligung von Grad II und III beschrieben. Der Umfang an Interventionen lässt sich teils durch die große Variabilität und Komplexität des Furkationsbereichs mehrwurzeliger Zähne mit schwer zugänglichen Nischen, Einziehungen oder auch Besonderheiten wie Schmelzperlen erklären. Da durch solche morphologischen Variationen, einen begrenzten Zugang, aber auch durch Messfehler beim konventionellen Sondieren bzw. Betrachten zweidimensionaler Röntgenaufnahmen eine genaue klinische Analyse der Furkationsbeteiligung nur bedingt möglich ist,^{5,6} kann eine zusätzliche Diagnostik mittels DVT z. B. vor weiterführenden, teils irreversiblen oder kostenintensiven Interventionen indiziert sein (Abb. 1).

So zeigen aktuelle systematische Übersichtsarbeiten^{7,8} auf, dass Molaren häufig nach der durchgeführten geschlossenen Parodontitistherapie (Stufe II) eine sich anschließende chirurgische Intervention (Stufe III) benötigen, um

die Furkationsbereiche effektiv instrumentieren zu können, der häuslichen Mundhygiene zugänglich zu machen (z. B. durch resektive Verfahren) oder auch durch regenerative Verfahren die bestehende Furkationsbeteiligung zu reduzieren.⁴ All diese Interventionen

werden in der aktuellen systematischen Analyse von Dommisch et al. (2020)⁷ hinsichtlich des Langzeiterhalts von Molaren mit Furkationsbeteiligung unter optimalen Bedingungen ähnlich gut bewertet, im Mittel überleben über 60 Prozent der Molaren zehn Jahre in

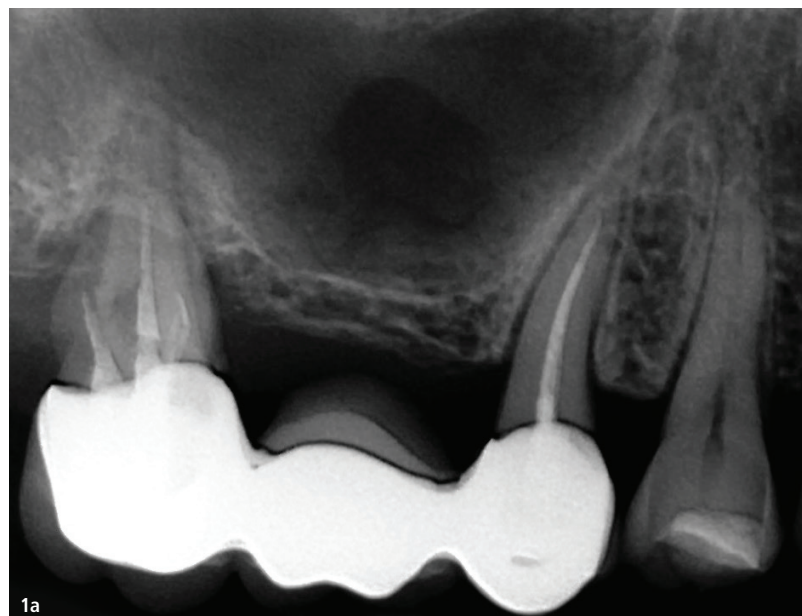

Abb. 1a: Einzelzahnfilm der Zähne 17–14 einer Patientin aus der UPT mit neu aufgetretenen erhöhten Werten bei der jährlichen Erhebung der Taschensondierungstiefen; klassische Röntgendiagnostik erlaubt hier keine sichere Beurteilung der bukkalen Wurzeln, um die Frage beantworten zu können, ob eine Revisionsbehandlung mit ggf. zusätzlicher Wurzelamputation möglich bzw. sinnvoll wäre.

der unterstützenden Parodontitistherapie (UPT). Patientenindividualisierte präventive und therapeutische Maßnahmen der UPT⁴ sind zwingend einer erfolgreichen aktiven Therapiephase anzuschließen (Abb. 2).⁹

Nur so können erneute parodontale Entzündungen verhindert und einer möglichen Progression der Erkrankung zuvorgekommen werden.¹⁰ Dabei können sowohl Handinstrumente oder maschinelle Schall- bzw. Ultraschallscaler zur Entfernung von mineralisierten und nicht mineralisierten Biofilmen als Methode des konventionellen mechanischen Debridements zum Einsatz kommen (Abb. 4a und b).^{11,12} Für nicht mineralisierte Biofilme nimmt das sogenannte Air-Polishing einen immer größer werdenden Stellenwert ein.¹³ Jedoch sind, um das umliegende Hart- und Weichgewebe nicht zu traumatisieren, nur niedrigabrasive Pulver zur Behandlung von Biofilmen auf Zahn- und Wurzeloberflächen geeignet (Abb. 4c und d).^{13,14} Dies können z.B. Glycin- oder Erythritpulver sein, die beide nachweislich eine schnelle und zuverlässige Entfernung supra-/subgingivaler Biofilme bei einem hohen Maß an Komfort bieten.^{14,15} Entsprechend aktueller Studien ermöglichen weiterentwickelte Pulver mit verringerter mittlerer Korngröße (z. B. bei Glycin ca. 25 µm bzw. Erythritol ca. 14 µm) eine maximale Schonung der Weich- und Hartgewebe bei gleichzeitigem maxi-

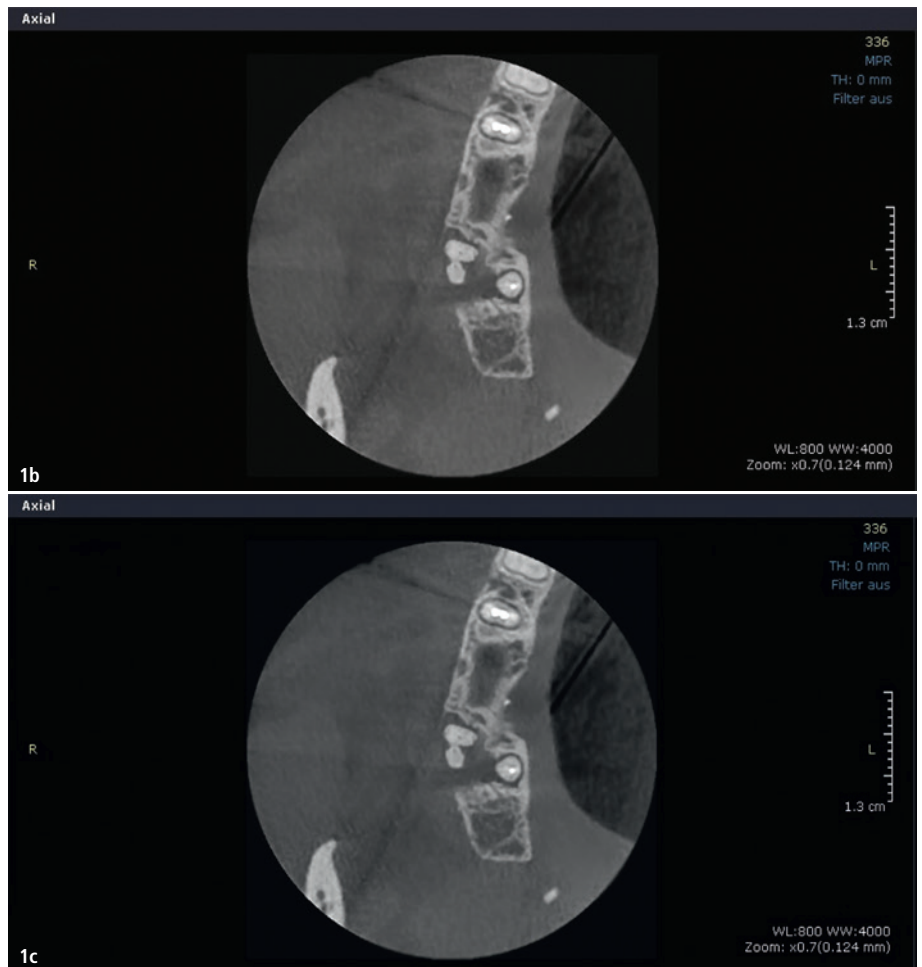

Abb. 1b und c: Niedrigvolumiges dreidimensionales Bild (DVT) der fraglichen Region. Dabei zeigte sich auf unterschiedlich hoher Schnittebene (b) ca. 5 mm vom Apex entfernt, dass die mesiobukale als auch distobukale Wurzel im apikalen Bereich (etwa 1 mm vom Apex entfernt) miteinander verschmelzen (c) und eine selektive Entfernung eine der Wurzeln nicht möglich ist.

malen Reinigungseffekt.^{16–18} Jedoch wird die Methode teils kontrovers in der Wissenschaft diskutiert, gerade auch, weil beispielsweise nur wenig

Erkenntnisse zu den klinischen Vor- und Nachteilen des Air-Polishing-Verfahrens in morphologisch komplexen Bereichen, wie der Furkation gegenüber

ANZEIGE

SUNSTAR

G·U·M®

Exklusiv in
Zahnarztpraxen
und Apotheken



GUM® PerioBalance®

FÜR DAS ZAHNFLEISCH

- ✓ Enthält *Limosilactobacillus* reuteri* Prodentis®, ein einzigartiges Probiotikum für die Gesunderhaltung des Zahnfleisches.¹
- ✓ Fördert das Gleichgewicht der Mundflora.
- ✓ Geeignet für Patienten mit chronischer Parodontitis und immer wieder auftretender Gingivitis.²
- ✓ Um den Nutzen professioneller Zahnreinigung langfristig zu erhalten.

professional.SunstarGUM.com/de

¹ L. reuteri DSM 17938 und L. reuteri ATCC PTA 5289
² Martin-Cabezas et al. 2016

**ehemals Lactobacillus* (Umbenennung wegen Neuklassifizierung)

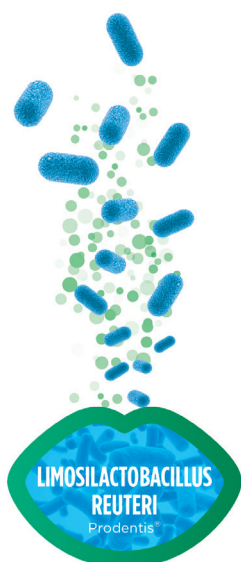

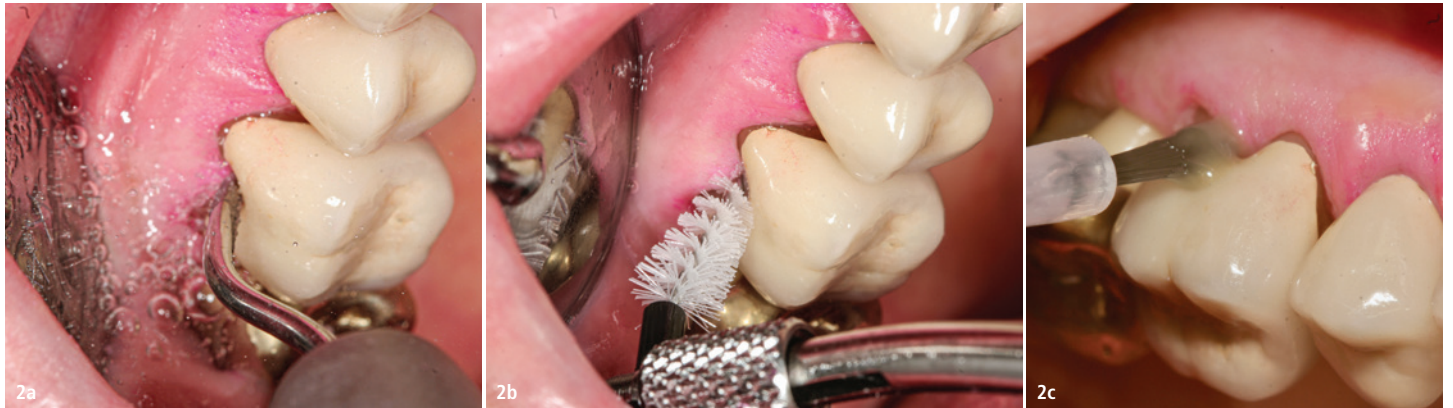

Abb. 2: Beispielhafte Illustration einer nichtchirurgischen Therapie im Rahmen der UPT bei Furkationsbeteiligung Grad II an Zahn 16; a: professionelle Entfernung von harten und weichen Auflagerungen in der Furkationsnische von bukkal mittels Schallscaler und knospenförmiger Arbeitsspitze (3AP, Proxeo, W&H); b: Anpassung individueller Hilfsmittel zur häuslichen Reinigung der Furkation von bukkal (CURAPROX CPS 15, Curaden); c: abschließende lokale Fluoridierung (elmex fluid 1 % Dentallösung, CP GABA).

dem konventionellen Instrumentieren mit Handküretten/maschinellen Scalern und klassischer Politur im Rahmen der UPT, vorliegen.¹⁹ Verschiedene aktuelle klinische Studien griffen das Thema auf. So zeigten Petersilka et al. (2021) über einen mittleren Beobachtungszeitraum von fünf Jahren, dass Molaren mit Furkationsbeteiligung einen Trend zur Verschlechterung des Furkationsstatus aufwiesen, wenn sie in der UPT ausschließlich mit einem supragingivalen Düsenkopf im Vergleich zur konventionellen Reinigung mit Küretten und maschinellen Scalern gereinigt wurden.¹² Ein möglicher Grund für diesen negativen Trend könnte darin bestehen, dass in der Studie ausschließlich supragingivale Düsen verwendet

wurden und kein Aufsatz speziell für tiefere Taschen. Eine andere Studie von Ulvik et al. (2021) untersuchte die Veränderung klinischer Parameter bei Verwendung von Erythritolpulver gegenüber Kürette und Ultraschallscaler bei der Behandlung von Unterkiefermolaren mit Furkationsgrad II in der UPT.²⁰ Die Autoren fanden trotz der Verwendung einer speziellen subgingivalen Düse während des Air-Polishing nach sechs Monaten Beobachtungszeit einen signifikanten Unterschied im klinischen Attachmentlevel zugunsten der Kürette und Ultraschallscalergruppe. Auf Basis dieser eher ernüchternden klinischen Behandlungsergebnisse stellte sich eine Kieler Arbeitsgruppe²¹ die Frage nach möglichen Ursachen dafür

und entwickelte ein In-vitro-Modell, um unter reproduzierbaren Versuchsbedingungen die Effektivität der subgingivalen Biofilamentfernung mit zwei verschiedenen maschinellen Scalern (Schall- und Ultraschall) im Vergleich zu zwei verschiedenen Air-Polishing-Geräten mit und ohne subgingivale Düsenansätze an Molaren mit durchgehenden Furkationen zu untersuchen.²² Auch die Kieler Arbeitsgruppe konnte in der experimentellen Untersuchung zeigen, dass mittels maschineller Scaler eine bis zu 1,7-fach höhere Reinigungsrate des Furkationsbereichs gegenüber der Air-Polishing-Methode möglich ist, wobei der Schallscaler mit einer filigranen Parospitze (1AP, W&H) rund 46 Prozent aller Flächen des Fur-

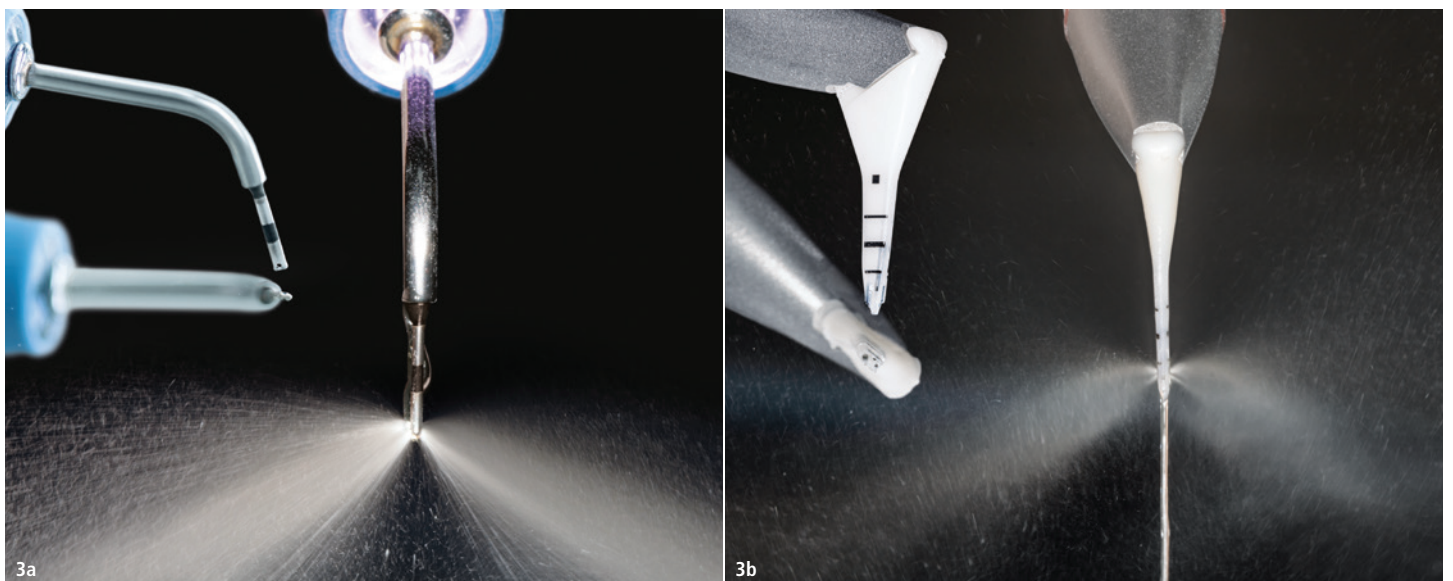

Abb. 3: Aufbau und Abstrahlverhalten in Detailbildern; a: subgingivale Instrumentenspitze mit Glycinpulver in Partikelgröße von 25 µm (LM-Glycin Neutral, LM-Instruments Oy); b: subgingivale Instrumentenspitze mit Erythritpulver in Partikelgröße von 14 µm (PERIOFLOW®-Handstück, EMS) unter dem Operationsmikroskop (Leica TP 12, Leica Microsystems GmbH) bei 40-facher Vergrößerung (Originalabbildung aus Seidel et al. 2021).²¹

kationsbereichs suffizient zu reinigen vermag.²¹ Nur ein Air-Polishing-Gerät mit starrer subgingivaler Düse unter Verwendung von Glycinpulver (LM-ProPower™, LM-Instruments Oy; Abb. 3a) zeigte eine vergleichbar hohe Reinigungsleistung bei gleichzeitig 1,3-fach verkürzter Behandlungszeit. Jedoch musste auch festgestellt werden, dass die Air-Polishing-Methode im Vergleich zum konventionellen Instrumentieren mit maschinellen Scalern bei Molaren mit Furkationsbeteiligung weitgehend schlechter abschnitt und somit den zitierten klinischen Behandlungsergebnissen entsprach.^{11,20}

Eine mögliche Ursache dafür wurde im Design einer der getesteten Düsen zur subgingivalen Reinigung gefunden. Diese zerstäubt den Pulver-Wasser-Strahl großflächiger auf der Wurzeloberfläche bei gleichzeitigem vertikalem Wasserstrahl, um den sogenannten „Fließdruck“ zu reduzieren (Abb. 3b), wodurch eine besonders schonende Entfernung für Hart- und Weichgewebe des subgingivalen Biofilms im Zahnfleischsulkus ermöglicht wird. Dies scheint sehr vorteilhaft im entzündeten Weichgewebe (z. B. Vorbeugung von Emphysemen), jedoch entsteht dadurch auch ein reduzierter Druck des Reinigungsstrahls, der nun womöglich nicht mehr ausreichend „Kraft“ besitzt, um alle Bereiche der Furkation zu erreichen bzw. den etablierten Biofilm vollständig zu entfernen.^{18,21} Möglicherweise schneiden deshalb speziell für die subgingivale Instrumentierung entwickelte Düsen im Bereich des Furkationsdachs schlechter ab, als es deren Design mit Zugang in tiefere Bereiche des Zahnfleischsulkus erwarten lassen. Jedoch sei angemerkt, dass diese Düsen primär für tiefe schmale Knochentaschen und nicht für den Furkationsbereich entwickelt worden sind.²³ Die Anwendung dieser subgingivalen Düsen im engen Furkationsbereich gestaltete sich umständlich, teils verbogen die flexiblen Düsen bei der Arbeit in der Furkation schnell, was eine genaue „Ansteuerung“ der Wurzeloberfläche nahezu unmöglich machte und als weiterer Erklärungsansatz für die geringe Reinigungseffektivität interpretiert wurde (Abb. 3).

Allerdings kam bei der experimentellen Untersuchung eine eng anliegende Gingivamaske erschwerend hinzu, wodurch mitunter die subgingivale Instrumentierung mit den subgingivalen Düsen deutlich behindert wurde. Jedoch betraf dies auch die Handhabung der maschinellen Scaler, deren Schwingungsfrequenz und -amplitude ebenfalls gehemmt wird.²⁴ Es sollte aber auch bedacht werden, dass eine ebensolche straffe Gingiva häufig im Rahmen der UPT vorhanden ist. Gemäß der aktuellen S3-Leitlinie⁹ können Parodontitispatienten mit reduziertem, aber gesundem Parodont oder mit gingivaler Entzündung in der UPT unterschieden werden, was in beiden Fällen jedoch auch in der Praxis eine ausreichende Penetration der subgingivalen Düse von Air-Polishing-Geräten in die Furkation voraussetzt (Abb. 4).

AJONA®

Medizinisches Zahncremekonzentrat
für Zähne, Zahnfleisch und Zunge

Ajona wirkt – das fühlt und schmeckt man.



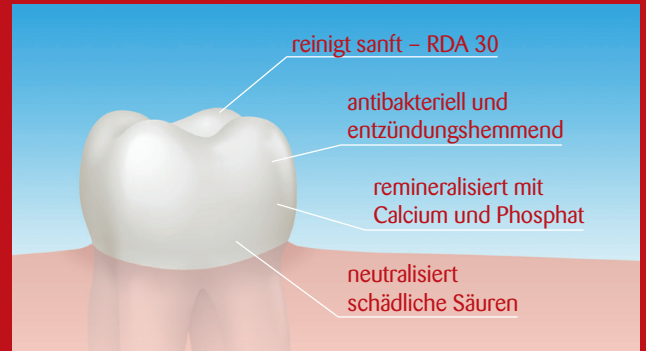

Das 4-stufige Wirkprinzip

Das Ergebnis der Zahnpflege mit Ajona:
Gesunde, saubere Zähne, kräftiges
Zahnfleisch, reiner Atem und
eine lang anhaltende, sehr
angenehme Frische
im Mund.



Jetzt kostenlose Proben anfordern:

Fax: 0711-75 85 779 64 • E-Mail: bestellung@ajona.de

Praxisstempel/Anschrift

Datum/Unterschrift

Prophylaxe Journal Feb. 22

Dr. Liebe Nachf.



D-70746 Leinfelden



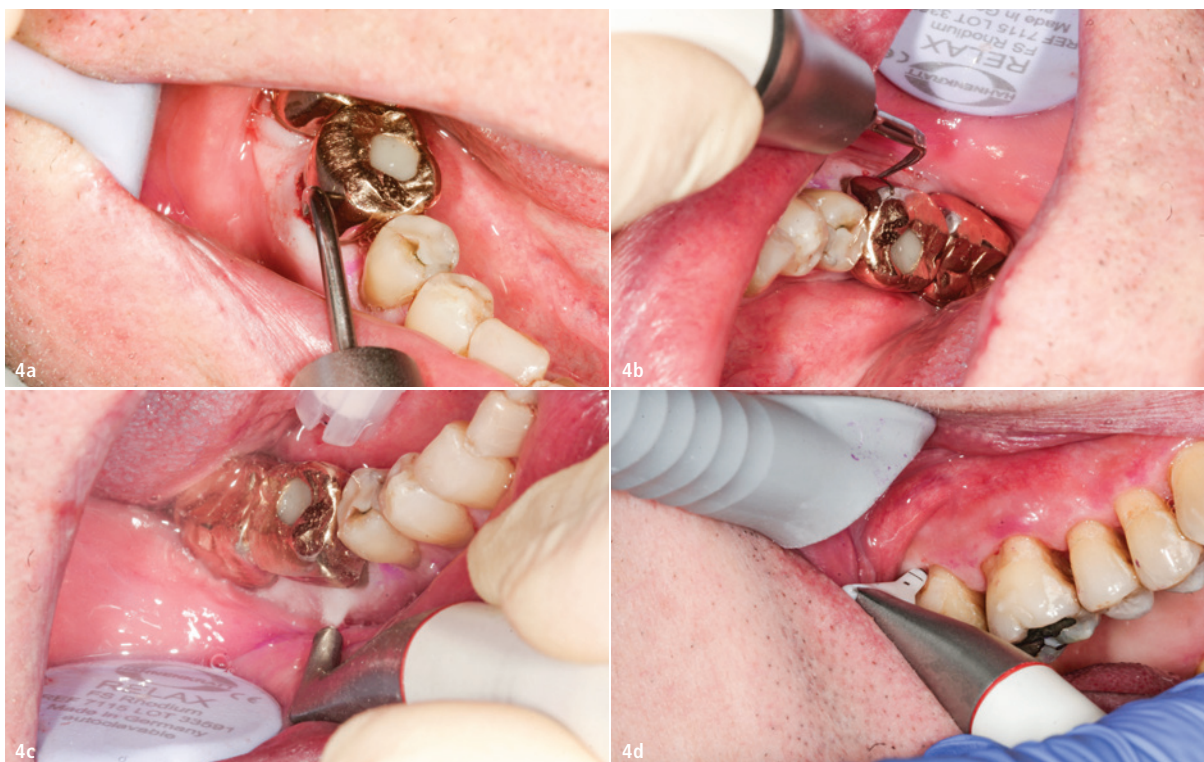

Abb. 4: Gegenüberstellende Illustrationen verschiedener professioneller Interventionen im Rahmen der UPT bei rezidierend erhöhten Sondierungstiefen im Furkationsbereich einzelner Molaren im Ober- und Unterkiefer. a: klinische Anwendung eines Schallscalars mit filigraner Parospitze (1AP, W&H); b: klinische Anwendung eines Ultraschallscalars (Proxeo Ultra, W&H) bukkal an Zahn 46 bei Furkationsgrad II; c: anschließendes Air-Polishing mit supragingivaler Düse unter Nutzung eines niedrigabrasiven Erythritolpulvers (AIRFLOW® PROPHYLAXIS MASTER, EMS); d: Instrumentierung des subgingivalen Biofilms an Zahn 17 mit FG II von bukkal mittels subgingivalem Nozzle (AIRFLOW® PROPHYLAXIS MASTER, EMS).



CME-Fortbildung

Mehrwurzelige Zähne in der UPT

Dr. Miriam Cyrus
Prof. Dr. Christian Graetz

CME-Fragebogen unter:
www.zwp-online.info/cme/wissenstests

ID: 94084



Informationen zur
CME-Fortbildung



Alle Wissenstests
auf einen Blick

Fazit

Die Reinigungsleistung hängt von vielen verschiedenen Faktoren, einschließlich der technischen Art ab, weshalb die Air-Polishing-Methode Vorteile gegenüber den konventionellen mechanischen Schall- und Ultraschallgeräten bietet. Zu nennen wären hier z. B. die hohe Weichgewebsschonung, eine reduzierte Behandlungszeit, hohe Patientenakzeptanz gerade bei Hypersensibilitäten, adjuvante antibakterielle Wirkung (pulverabhängig) und reduzierte Geräusentwicklung.¹¹ Dennoch müssen auch die Nachteile, wie das potenzielle Risiko eines Emphysems, eine erhöhte Aerosolproduktion und die Begrenzung der Reinigung rein auf nicht mineralisierte Beläge berücksichtigt werden¹² und bei der Auswahl der jeweiligen Methode Erwähnung finden.²⁵ Gerade die professionelle Instrumentierung des Furkationsbereichs bleibt eine komplexe Aufgabe im Rahmen der UPT. Einige Bereiche werden mit keinem der genannten Instrumente

zu 100 Prozent sicher zu reinigen sein, was zwar teils ernüchternd ist, aber auch umso mehr den Fokus auf eine fundierte Diagnostik möglicher früher Furkationsbeteiligungen legt und sicher helfen wird, den Langzeiterhalt von Molaren bei Parodontitis zu verbessern.

Kontakt



Dr. Miriam Cyrus
Prof. Dr. Christian Graetz

Funktionsbereich Parodontologie in der Klinik
für Zahnerhaltung und Parodontologie
Universitätsklinikum Schleswig-Holstein
Campus Kiel
Arnold-Heller-Straße 3 (Haus B)
24105 Kiel

RUNDUM GUT VERSORGT!

Jetzt attraktive
Angebote sichern!
duerrdental.com/das-beste



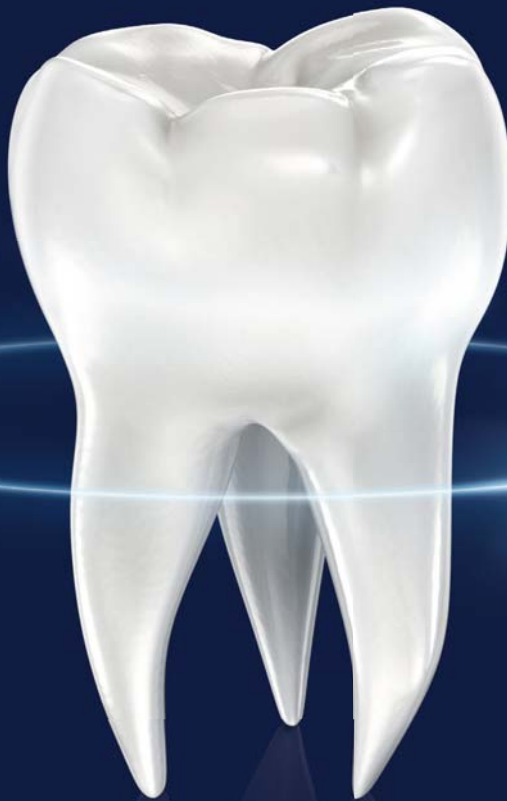

Video Lunos®
Prophylaxesystem



Die Überlegenheit eines Systems zeigt sich in der Qualität all seiner Komponenten und deren Zusammenspiel. Anwendungsorientierte und ergonomische Produkte, ein sicheres Aufbereitungskonzept sowie ein zuverlässiger Service sind die Hauptkomponenten des Lunos® Prophylaxesystems. Mit Lunos® entscheiden Sie selbst, welche Therapieform für Ihren Patienten die Beste ist! Mehr unter www.lunos-dental.com