

Alt, aber genial: Herbst-Scharnier gewinnt wieder an Bedeutung

Der Erfinder Dr. Emil Herbst veröffentlichte 1909 seine Idee, eine Klasse II-Distalbilsslage mit einer festsitzenden Apparatur zu korrigieren. Die Methode mit der damals noch sehr reparaturanfälligen Konstruktion geriet jedoch für lange Zeit in Vergessenheit. Erst durch die verbesserte Herstellungstechnik gewann das Herbst-Scharnier wieder an Bedeutung.

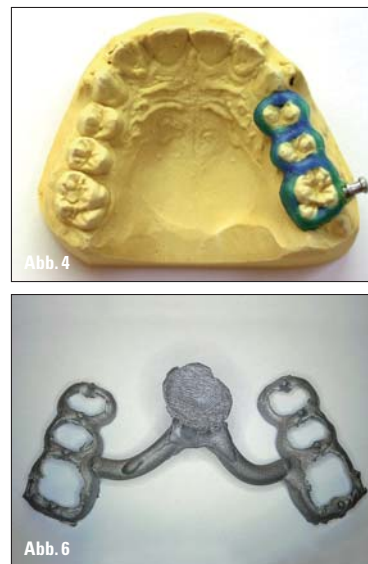

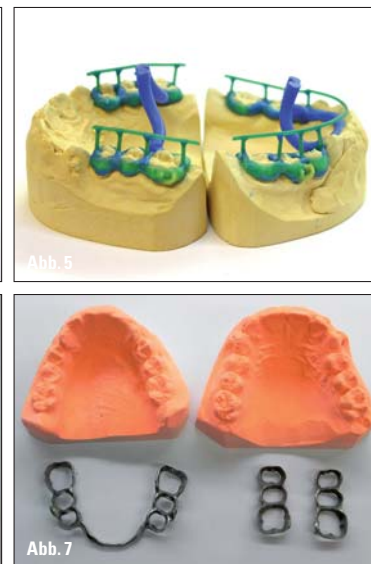

Abb. 1: Anzeichnen des prothetischen Äquators (Modellgussverfahren). – Abb. 2: Herstellung der Dublierform aus Silikon. – Abb. 3: Silikonform, Anfangsmodelle, Einbettmassemodelle (gelb). – Abb. 4: Wachmodellation mit Gewinde Regio 26. – Abb. 5: Fertige Wachmodellation in beiden Kiefern, angestiftet. – Abb. 6: Oberkieferguss, abgestrahlt. – Abb. 7: Aufgepasster Modellguss OK/UK.

Der Erfinder Dr. Emil Herbst veröffentlichte erstmals anlässlich des Berliner Zahnärztekongresses 1909 seine Idee, eine Klasse II-Distalbilsslage mit einer festsitzenden Apparatur zu korrigieren. Das Ziel war es, den Unterkiefer dauerhaft und kompromisslos in einer stabilen Vorschublage (einer therapeutischen Position) zu halten und gleichzeitig das Gesichtprofil zu harmonisieren. Nach 1934 geriet diese Methode in Vergessenheit und wurde erst seit 1977

von Prof. Hans Panzerz wieder aufgegriffen und klinisch-experimentell untersucht. Panzerz zeigte, dass mit dem Herbst-Scharnier eine Stimulierung des Unterkieferwachstums möglich ist. Die Apparatur weist eine kombiniert dentoalveoläre und skelettale Wirkungsweise auf und führt zuverlässig zu einer Normalisierung der Okklusion. Durch die heutigen Herstellungstechniken hat man die anfängliche Reparaturanfälligkeit, die immer auch mit großem

finanziellem und technischem Aufwand geschieht, sicher im Griff. Dadurch ist diese Apparatur wieder etabliert und aus der modernen kieferorthopädischen Praxis nicht mehr wegzudenken.

Das Herbst-Scharnier gleicht einem künstlichen Gelenk, das Ober- und Unterkiefer miteinander verbindet. Doppelseitige Teleskope, die aus einem Führungsrohr und einer Gleitstange bestehen und über kieferorthopädische Bänder oder besser

gegossene Metallschienen an den Zahnreihen befestigt werden, führen den Unterkiefer in eine mesiale Lage und erlauben in Klasse I-Relation Öffnungs- und Schließbewegungen sowie leichte Seitwärtsbewegungen. Die Länge der Führungsrohre (Außenteleskop) bestimmt dabei das Ausmaß der Unterkiefervorverlagerung und verhindert ein Zurückgleiten des Unterkiefers in die ursprüngliche distale Position. Der Patientenkomfort sowie die kosmetischen und hy-

gienischen Bedingungen bei eingegliedertem Apparat sind akzeptabel. Insgesamt wird das gegossene Herbst-Scharnier nach einer gewissen Eingewöhnungszeit gut toleriert.

Die Apparatur kann im weiteren Sinne als festsitzendes funktionskieferorthopädisches Gerät bezeichnet werden. Die Vorteile liegen hierbei klar auf der Hand. Mit dem Moment der Eingliederung setzt die Wirkung sofort und ununterbrochen, das heißt 24 Stunden pro Tag, ein. Das Therapieziel kann somit unabhängig von der Compliance des Patienten in einer kurzen Behandlungszeit von sechs bis neun Monaten erreicht werden. Behandlungsindikationen sind skelettale Klasse II-Dysgnathien mit Rücklage des Unterkiefers. Der ideale Zeitpunkt zur Eingliederung des Herbst-Scharniers ist erreicht, wenn der Zahnwechsel in den Stützonen abgeschlossen und das pubertäre Wachstumsmaximum erreicht oder sogar überschritten ist. Neben dem klassischen Behandlungsspektrum der herausnehmbaren FKO-Geräte können bei der Therapie mit der Herbst-Apparatur auch unkooperative Patienten, Mundatmer und Patienten in der postadoleszenten Wachstumsphase erfolgreich behandelt werden.

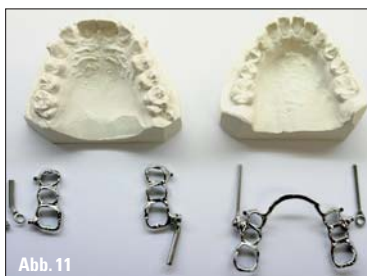

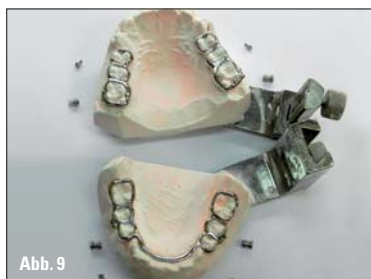

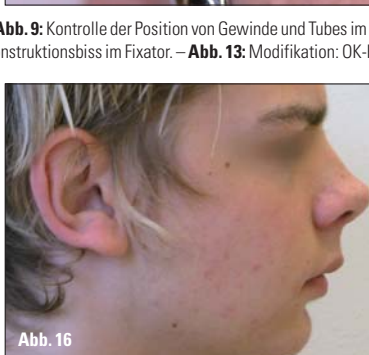

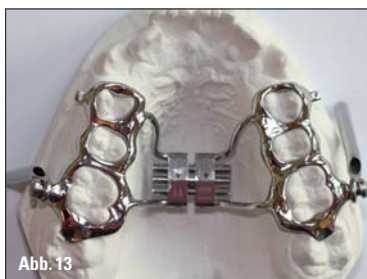

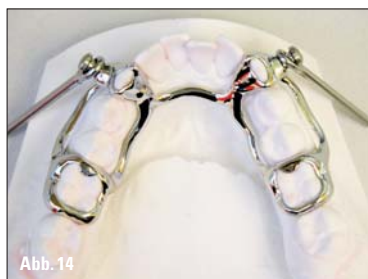

Abb. 8: Fertig hochglanzpolierter Modellguss OK/UK. – Abb. 9: Kontrolle der Position von Gewinde und Tubes im Fixator. – Abb. 10: Eingepasstes konfektioniertes Gewinde vor dem Lasern. – Abb. 11: Fertiges Herbst-Scharnier in der Aufsicht. – Abb. 12: Eingepasste Scharniere nach Konstruktionsbiss im Fixator. – Abb. 13: Modifikation: OK-Herbst mit Hyraxschraube. – Abb. 14: Modifikation: UK-Herbst nach Dres. Richter: Prämolaren nicht gefasst.

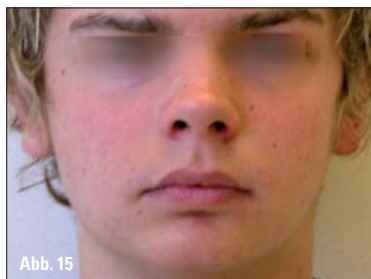

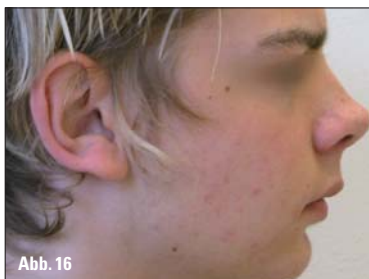

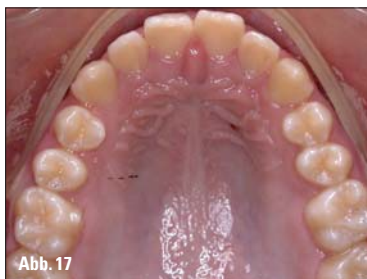

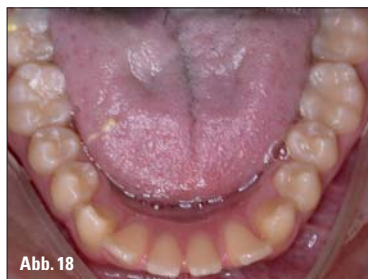

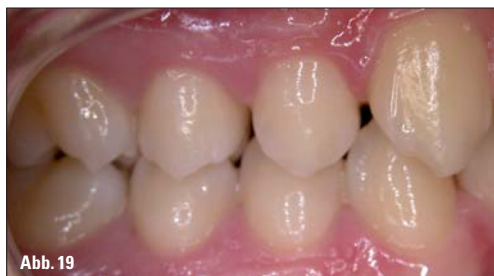

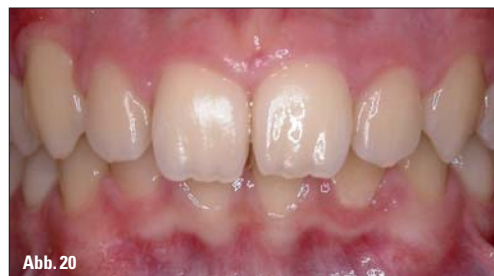

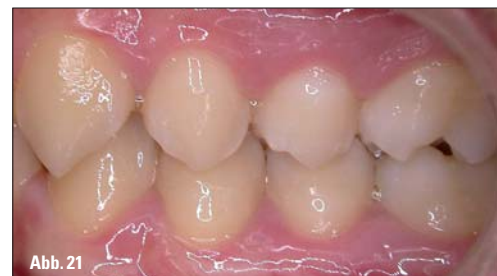

Abb. 15–21: Anfangsbefund, Distalbilsslage.

Das gegossene Herbst-Scharnier

Bei der klassischen Konstruktion der Apparatur werden die Teleskope an kieferorthopädischen Bändern befestigt und mit Drahtelementen transversal verbunden. Trotz extra dicken Bändern ist diese Variante sehr bruch- und reparaturanfällig. Darüber hinaus ist die Vorbereitung in der kieferorthopädischen Praxis (Separation und Bandanprobe) bei dieser Vor-

phaser

Mikroimpulsschweißgeräte

innovations
by primotec



punktgenaues Schweißen in feinsten Qualität

noch einfacher, noch vielseitiger und
– gerade bei kritischen Legierungen –
noch materialschonender

as2

Lernen direkt
am Gerät mit
Videosupport

Das besondere Rückkauf- angebot zum Jahresende

Sie arbeiten seit Jahren erfolgreich mit Ihrem primotec phaser Schweißgerät, möchten aber trotzdem gerne die Vorteile der neuesten Gerätegeneration nutzen – kein Problem!

Rufen Sie uns an – wir machen Ihnen bei Neube-
stellung eines primotec phaser as2 oder mx2 ein
besonders attraktives Rückkaufangebot für Ihr
Altgerät.



primotec®

Joachim Mosch e.K.
Tannenwaldallee 4
D-61348 Bad Homburg
Fon +49 (0) 6172 - 99 770 - 0
Fax +49 (0) 6172 - 99 770 - 99
www.primogroup.de
primotec@primogroup.de



ZT Fortsetzung von Seite 12

gehensweise relativ zeitaufwendig. Moderne Herstellungstechniken wie Lasertechnik und NEM-Guss ermöglichen dagegen ein stabiles und dennoch graziles sowie in seiner Gestaltung sehr flexibles gegossenes Gerät. Der Kostenaufwand der Laborarbeit liegt hierbei etwas höher, dafür ist jedoch der Zeitaufwand in der Praxis geringer,

es erfolgt ausschließlich ein Abdruck in beiden Kiefern inklusive Konstruktionsbissnahme. Insgesamt ist die Kostenkalkulation bei beiden Versionen etwa gleich hoch anzusetzen. Bei dem Bänder-Herbst ist allerdings mit Reparaturen und unkalkulierbaren Zusatzkosten sowie zusätzlicher Behandlungszeit aufgrund der Therapieunterbrechung zu rechnen. Um einen reibungslosen Verlauf der

Unterkiefervervorlagerung zu gewährleisten, ist daher heutzutage eindeutig dem gegossenen Herbst-Scharnier der Vorzug zu geben. Mittlerweile gibt es eine Vielzahl an Modifikationen der klassischen Herbst-Apparatur. Dadurch haben sich neue Anwendungsgebiete im klinischen Bereich ergeben. Im Folgenden wollen wir kurz auf die Idee von Emil Herbst mit der oben beschriebenen Indikation ein-

gehen und einen Einblick in die zahntechnische Herstellung im kieferorthopädischen Fachlabor gewähren (Abb. 1–14).

Ein besonderer Patientenfall

Der folgende Fall zeigt die Besonderheit, dass das Herbst-Gerät mit einer selbstligierenden Lingualapparatur im Ober-

kiefer kombiniert wurde. Der Patient stellte sich zu einer Zweitbehandlung mit 15 Jahren und elf Monaten vor. Im Anfangsbefund zeigt sich extroral deutlich die Rücklage des Unterkiefers, die Supramental-falte ist ausgeprägt. Intraoral dominiert eine vergrößerte sagittale Frontzahnstufe von 7 mm bei retroinklinaler Oberkieferfront und ausgeprägt anteinklinaler und lückiger Unterkieferfront. Es besteht eine Distalbisslage (Klasse II/1), die rekonstruierte Frontzahnstufe beträgt 14 mm. Der Biss ist tief bei horizontalem Wachstumsmuster, das untere Gesichtsdrittel erscheint verkürzt (Abb. 15–21). Aufgrund der stark anteinklinalen Unterkieferfront sowie des deutlichen Klasse II-Profiles wurde neben der Therapie mit dem Herbst-Scharnier eine kombiniert kieferorthopädisch-kieferchirurgische Therapie diskutiert. Der Patient sprach sich jedoch deutlich gegen ein operatives Vorgehen aus.

Zu Beginn der kieferorthopädischen Behandlung wurde eine gegossene Herbst-Schiene in beiden Kiefern eingegliedert. Im Oberkiefer wurde eine Konstruktion mit Palatinalbügel und Tubes Regio 14 und 24 palatinal gewählt. Die Unterkieferschiene wurde mit Lingualbügel und Tubes Regio 33 und 43 bukkal gestaltet. Um einen ausreichenden Vorschub des Unterkiefers in eine Klasse I-Relation zu ermöglichen, sollten zunächst die Fronten aufgerichtet werden. Hierfür wurde im Oberkiefer eine selbstligierende Lingual-

Get the initial smile

„Ich verwende Initial, weil die natürliche Brillanz und die Reproduktionsvielfalt bei ästhetisch schwierigen Fällen mit dieser modernen Dentalkeramik möglich ist.“

Borchard Dentallabor, Münster

„Eine einfache Verarbeitung, geringe Schrumpfung und das durchgängige WAK-übergreifende Schichtsystem sind ein Garant für eine perfekte Optik und einen optimalen Workflow.“

Dentallabor Gewissen, Dresden

„Diese Keramik hat eine außergewöhnliche Standfestigkeit beim Schichten, Homogenität, Farb- und Brennbarkeit.“

Dental-Studio Thie, Berlin

„Wir verwenden Initial, weil wir nur mit einem starken Partner auch eine starke Leistung erbringen können!“

Dentaltechnik Brockmann, Dortmund

„Das Initial-System bietet auf einfachste Weise alle Möglichkeiten einer natürlichen Farbgestaltung und eine perfekte Oberfläche.“

Zahntechnik Matthias Amann, Weinstadt

„Initial ist ein in sich geschlossenes System und bietet auch nach mehreren Bränden eine sehr hohe Farb- und Brennbarkeit.“

Canini Dentallabor, Bonn

Das GC Initial System besteht aus sechs spezialisierten Keramiklinien für alle Metall- und Vollkeramiken – für jede Indikation und alle Gerüstmaterialien.

Ich möchte dazugehören!

☐ Bitte nehmen Sie Kontakt mit mir auf.

Name

Firma

Telefon

Fax

E-Mail



GC GERMANY GmbH
Tel. +49.6172.99.59.60
Fax +49.6172.99.59.66.6
info@germany.gceurope.com
www.germany.gceurope.com

**Bänder-Herbst****Vorteile:**

- im eigenen Labor herstellbar
- geringere Laborkosten
- evtl. besserer Halt bei sehr konischen Zähnen, da interdental Verankerung

Nachteile:

- aufwendige Vorbereitungszeit in der Praxis (Sep, Bandanprobe)
- Lot
- hohe Bruchgefahr
- Instabilität
- Position der Gewinde und Zusatzelemente ist direkt von der Zahnposition abhängig
- zeitaufwendige und schwierige Laborherstellung
- ggfs. Behandlungsunterbrechung wegen Reparatur

gegossenes Herbst**Vorteile:**

- geringer Zeitaufwand in der Praxis
- sehr hohe Passgenauigkeit
- flexible Gestaltung/Modellierung (z. B. nach Dres. Richter)
- Kombination mit diversen Zusatzelementen möglich (Hyraxschraube, Knöpfchen, Brackets ...)
- Position der Gewinde frei wählbar
- kein Lot; Lasertechnik

Nachteile:

- höhere Laborkosten (Fremdlabor)
- evtl. schlechterer Halt bei sehr konischen Zahnkronen



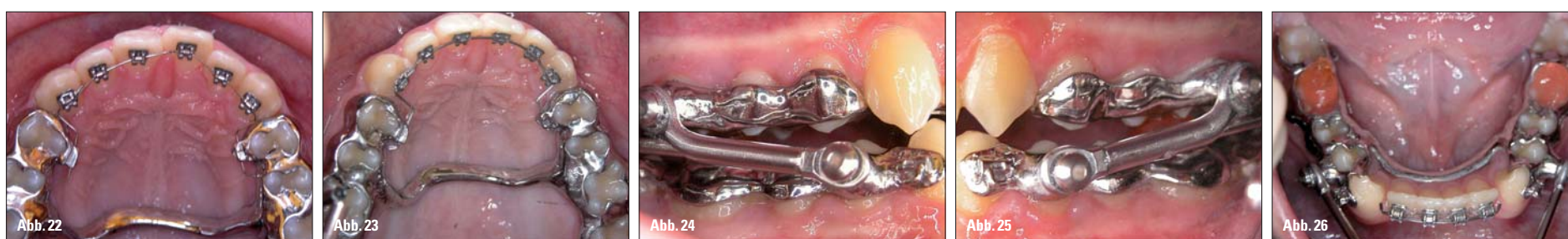

Abb. 22, 23: Ausformung der Oberkieferfront mit In-Ovation L-Brackets und Verankerung über die gegossene Herbst-Schiene. – Abb. 24, 25: Eingegliederte Herbst-Schaniere. – Abb. 26: Ausgeformte UK-Front.



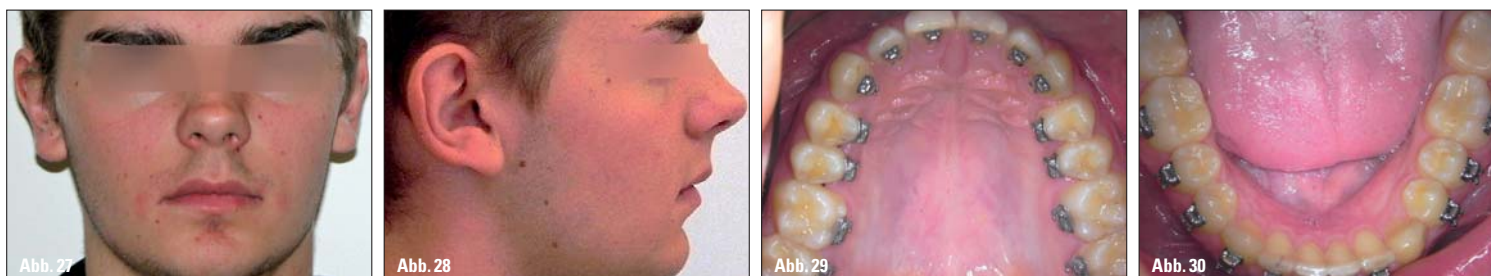

Abb. 27–28: Extraoraler Zustand nach Entfernung der Herbst-Schaniere. – Abb. 29–33: Aktueller intraoraler Zustand, Neutralokklusion.



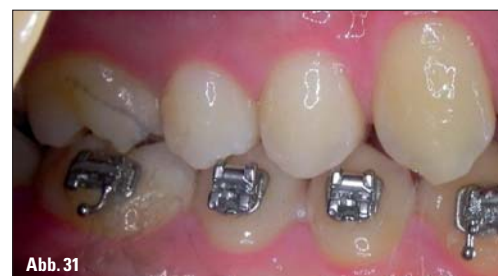

apparatur (In-Ovation® L) mit der gegossenen Schiene verbunden. Die Unterkieferfront wurde mit dem In-Ovation® R-System von labial beklebt, die Front wurde aufgerichtet und die Lücken

wurden geschlossen (Abb. 22, 23, 26). Im Anschluss wurden die Herbst-Schaniere eingesetzt und für neun Monate belassen (Abb. 24, 25). Durch das Herbst-Scharnier konnte eine Neutral-

okklusion sowie eine deutliche Verbesserung des Profils erreicht werden. Neben einer Beeinflussung der sagittalen Ebene konnte auch eine wesentliche Harmonisierung der Vertikalen erreicht werden (Abb. 27, 28). Für die weitere Therapie wurden hierauf die restlichen Zähne – im Oberkiefer von lingual, im Unterkiefer von labial – mit einem selbstligierenden System beklebt. Inzwischen befindet sich der Patient in der Endphase der Multibracketbehandlung. Der restliche Lückenschluss im Oberkiefer sowie die Feineinstellung der Okklusion stehen noch aus (Abb. 29–33).

durch einen Orthopäden oder Physiotherapeuten ist eine physiotherapeutische Einschätzung von Halteapparat und Muskulatur vor der Eingliederung des Herbst-Schaniere besonders zu empfehlen. Zu Beginn einer jeden kieferorthopädischen Therapie wird in unserer Praxis die manuelle Strukturanalyse nach Prof. Dr. Axel Bumann durchgeführt. Wenn eine Herbst-Apparatur geplant ist, wird dabei besonders auf mögliche Restriktionen der suprahyoidealen Muskulatur geachtet. Zu einem einfachen Test wird der Patient in sitzender Position aufgefordert, die Schneidekanten in Kantenstellung zu bringen, die Lippen locker zu schließen und in diesem Zustand den Kopf so weit wie möglich nach hinten zu neigen. In maximaler Dorsalextension des Kopfes wird nun überprüft, ob sich die Inzisiven noch in Kopfbissposition befinden. Ein ver-

tikaler oder sagittaler Spalt zwischen den Schneidekanten gibt Hinweise auf eine unzureichende Länge der suprahyoidealen Muskulatur. Bei solch einem Befund sollte auf jeden Fall die entsprechende Muskulatur gedehnt und auf die Unterkieferverlagerung vorbereitet werden, da es ansonsten zu einem überdimensionalen reziproken Zug und somit zu einem zusätzlichen Therapiehindernis kommt.

Physiotherapeutisch sollte der Patient auf eine Anteroposition des Kopfes untersucht und eine der möglichen Ursachen (Steilstellung der unteren HWS, Extensionsposition der oberen HWS, Cranialposition des Os hyoideums, kompensatorische Haltung aufgrund BWS-Kypnose, Mundatmung ...) abgeklärt bzw. behandelt werden. Da während der Physiotherapieausbildung das Kiefergelenk nur randständig oder gar nicht abgehandelt wird, sollte ein geeigneter Therapeut für eine reibungslose Zusammenarbeit mit dem Kieferorthopäden im Bereich CMD/Kiefergelenk entsprechend weitergebildet sein. Weitere Informationen und eine Liste mit Therapeuten finden sich unter anderem unter www.cranioconcept.de. Nähere Informationen und Kurstermine unter angegebener Adresse. **ZT**

ZT Kurzvita



Dr. Johanna Franke

- 1997–2002 Studium der Zahnheilkunde an der Eberhard Karls Universität Tübingen
- 2003–2005 Promotion an der Eberhard Karls Universität Tübingen
- 2004–2005 kieferorthopädische Weiterbildungsassistentin in Bensheim im Rahmen des kieferorthopädischen Weiterbildungsprogramms der Landesärztekammer Hessen in Zusammenarbeit mit der Poliklinik für Kieferorthopädie des Zahnärztlichen Universitäts-Instituts Carolinum der Johann Wolfgang Goethe-Universität, Frankfurt am Main
- 2006–2007 kieferorthopädische Weiterbildungsassistentin in Herborn (Hessen)
- seit 2006 Referentin für life-dental im In- und Ausland
- seit 2008 Kieferorthopädin in Herborn (Hessen)
- seit 7/2010 niedergelassen in Herborn (Gemeinschaftspraxis)

ZT Michael Schön

- 1989–1991 Ausbildung zum Zahntechniker in Frankfurt am Main
- 1991–1998 Techniker für Edelmetall, Titan und Kombiarbeiten

- 1998 Spezialisierung auf kieferorthopädische Technik
- seit 1999 Laborleiter in einer kieferorthopädischen Praxis in Herborn (Hessen)
- 2004 kieferorthopädische Prüfung und Eintragung in die Handwerksrolle
- 2005 Gründung des eigenen zertifizierten kieferorthopädischen Fachlabors „life-dental“ in Herborn (Hessen)
- Veranstalter verschiedener zahnärztlicher/zahntechnischer Fortbildungen
- Kursreferent im In- und Ausland

Dr. Torsten Krey

- 1989–1995 Studium der Zahnheilkunde an der Justus-Liebig-Universität Gießen
- 1995–1997 kieferorthopädischer Weiterbildungsassistent in Kronberg im Taunus
- 1997–1999 kieferorthopädischer Weiterbildungsassistent in der Zahnklinik in Frankfurt am Main (Carolinum)
- 1999 Praxisgründung in Herborn (Hessen)
- seit 2003 Referent für life-dental im In- und Ausland
- 2006 Praxisgründung in Westerborg
- 7/2010 Gründung einer Gemeinschaftspraxis in Herborn

Begleitende Physiotherapie

Neben der allgemeinen Indikation einer Statikkontrolle des Patienten am Anfang einer kieferorthopädischen Behandlung



Sattelfest –

Auf Sattelstühlen für einen großen Arbeitsradius. Einfach mit den Beinen dirigieren und von A nach B rollen. Dabei gesund aufrecht sitzen, den Rücken schonen und die Durchblutung fördern.

Hotline für Testanforderung:
0800-5639 000

14 TAGE
GRATIS
TESTEN



LÖW ERGO
Die Arbeitsplatzergonomen

Bahnhofstraße 34
D-64720 Michelstadt i. Odw.
Tel.: +49 (0) 6061 2741
Fax: +49 (0) 6061 2742
info@loew-ergo.com
www.loew-ergo.com



ANZEIGE