



Dr. Julian Füllerer



Prof. Dr. Sebastian Hahnel

3D-gefertigte Provisorien als Hilfsmittel zur Simulation und Kommunikation

Ein Beitrag von Dr. Julian Füllerer, Priv.-Doz. Dr. Angelika Rauch, Dr. Alois Schmid, ZT Martin Pytlik und Prof. Dr. Sebastian Hahnel

Die Anfertigung von provisorischen Versorgungen im Vorfeld der späteren Aufnahme eines festsitzenden Zahnersatzes gehört zum Alltag der zahnärztlichen Praxis. Nichtsdestoweniger ist die Bedeutung der provisorischen Versorgung in den letzten Jahren stetig gestiegen – ermöglicht sie doch, das Behandlungsergebnis vorab zu simulieren. Gerade bei umfangreichen Rehabilitationen, etwa bei extendiertem festsitzendem Zahnersatz oder im Rahmen der Behandlung des Abrasionsgebisses, ist dieser Behandlungsschritt essenziell, wie der folgende Fachbeitrag unter anderem anhand eines Fallbeispiels zeigt.

Abb. 1 bis 3: Intraoralstatus vor Behandlungsbeginn, Frontansicht bei geschlossener Zahnreihe sowie okklusale Aufsicht Ober- und Unterkiefer. Man erkennt den längs frakturierten Zahn 15. **Abb. 4 und 5:** Situation und Scan in okklusaler Aufsicht nach Präparation der Zähne 14 und 16 sowie X 15. Um die Pfeilerzähne wurde ein Retraktionsfaden gelegt.



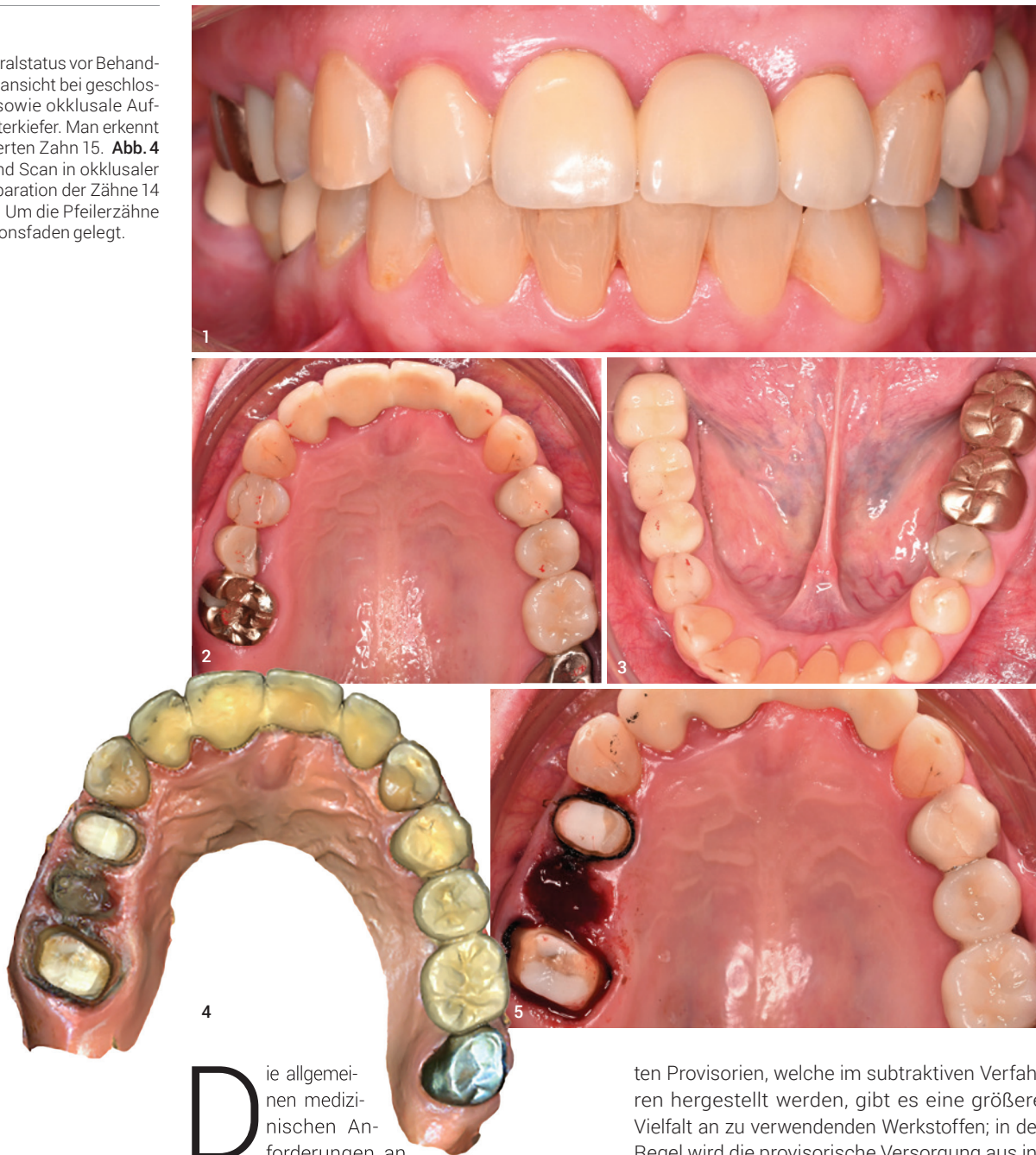

Die allgemeinen medizinischen Anforderungen an die provisorische Versorgung beinhalten eine ausreichende Stabilität, suffiziente Passung und Funktion, Biokompatibilität, gute Ästhetik sowie eine einfache und schnelle Verarbeitung. Grundlage ist in aller Regel ein prädiagnostisches, funktionelles Wax-up der zu restaurierenden Zähne. Früher durch den Zahntechniker per Hand modelliert, wird heute zunehmend ein digitales Wax-up nach intraoraler Abformung durchgeführt. Vor diesem Hintergrund differenziert man direkte Provisorien, welche unmittelbar am Behandlungsstuhl nach Vorabformung bzw. mittels Formteilen nach Wax-up hergestellt werden, von solchen, die im Labor mittels subtraktiver oder additiver Verfahren angefertigt werden. Direkte Provisorien werden meist aus Kompositen auf Bis-Acrylat-Basis hergestellt. Das Material wird in der Regel in Kartuschenform verwendet und als Zweikomponentenmaterial über eine Mischkanüle verarbeitet. Das Material polymerisiert intraoral und wird schließlich nachbearbeitet und fertiggestellt. Bei laborgeferti-

ten Provisorien, welche im subtraktiven Verfahren hergestellt werden, gibt es eine größere Vielfalt an zu verwendenden Werkstoffen; in der Regel wird die provisorische Versorgung aus industriell vorgefertigten Ronden aus Polymethylmethacrylat, Polycarbonat oder Komposit gefertigt. Das nach digitaler Gestaltung anzufertigende Werkstück wird hier im CAD/CAM-Verfahren mittels Fräseinheit aus dem Materialblock gefräst, woraus ein nicht zu vernachlässigender Materialverlust resultiert.

Additive Fertigungsverfahren im 3D-Druck

Heutzutage rücken zunehmend die Aspekte der Wirtschaftlichkeit und Nachhaltigkeit in den Fokus. Vermehrt werden daher additive Fertigungsverfahren auf dem Markt etabliert und angeboten, welche eine kostengünstige, materialsparende, nachhaltige und individuelle Herstellung von zahnmedizinischen Apparaturen und Hilfsmitteln ermöglicht. Sowohl Modelle, Schienen, (individuelle) Abformlöffel als auch provisorischer und zum Teil definitiver Zahnersatz können additiv im 3D-Druckverfahren hergestellt

werden.¹ Anhand des Vorgehens bei der Schichtung des gedruckten Objektes lassen sich verschiedene Verfahren unterscheiden. Die gedruckten Objekte können durch Polymerisation, Extrusion, Pulversinterung oder Folienlaminiierung entstehen.²

Materialien für extraoralen und intraoralen Einsatz

Im zahnmedizinischen Gebrauch lassen sich Materialien für die extraorale Anwendung, z.B. für die Erstellung von Modellen, von Materialien mit intraoraler Zulassung unterscheiden. Bei zuletzt genannten kann bei korrekter Verwendung der Materialien und korrektem Herstellungsprozess nach Herstellerangaben eine klinische akzeptable Zytotoxizität erwartet werden.³ Additiv gefertigte Provisorien werden momentan meist aus harzbasierten Photopolymeren auf Epoxid- oder Methacrylatbasis durch Stereolithografie (SLA) oder das Digital Light Processing (DLP) hergestellt, wobei sich vor allem das DLP-Druckverfahren durchzusetzen scheint.⁴⁻⁶

Die Zusammensetzung der verwendeten Werkstoffe ähnelt dabei stark denen von dentalen Kompositen. Grundlage bilden verschiedene Monomere wie Urethandimethacrylat (UDMA), welchen Füllstoffe, Photoinitiatoren (Trimethylbenzoyl-diphenyl-phosphine-oxide), niedrigviskose Monomere (TEGDMA) und Inhibitoren zur weiteren Modifikation beigefügt werden.^{2,7} Trotz aktuell noch geringer klinischer Datenlage scheinen additiv gefertigte Provisorien in ihren mechanischen Eigenschaften (Biege- bzw. Bruchfestigkeit) den mittels subtraktiver Herstellungsverfahren gefertigten Provisorien in nichts nachzustehen, überzeugen dabei aber mit einer deutlich höheren Passgenauigkeit und Präzision. Durch das Druckverfahren können so vor allem grazile Randbereiche mit geringer Gefahr eines Ausbrechens dieser Strukturen während des Fräsprozesses gestaltet werden.^{5,8-10} Klinische Langzeiterfahrung im Hinblick auf das Verschleißverhalten, Formstabilität oder eine etwaige Quellung gibt es bislang jedoch noch nicht. Bisher nicht veröffentlichte Daten unserer Arbeitsgruppe zeigen ein ähnliches, teilweise sogar geringeres Verschleißverhalten additiv gefertigter Restaurationen aus Komposit im Vergleich zu solchen, die im subtraktiven Verfahren gefertigt wurden. Zudem zeichneten sich die additiv gefertigten Werkstücke durch eine vergleichsweise höhere Oberflächengüte aus.

Hybridmaterialien für definitiven Zahnersatz

Immer mehr Hersteller bieten auch Werkstoffe für additive Fertigungsverfahren an, welche für die Herstellung von definitivem Zahnersatz zugelassen sind. Diese Hybridmaterialien sind mit anorganischen Füllkörpern versetzt und für die Herstellung von kleinen Restaurationen bis hin zu Einzelzahnkronen im Front- und Seitenzahngelände freigegeben. Vor diesem Hintergrund lassen sich für additiv gefertigten Zahnersatz zuneh-

Literatur



mend langlebige sowie form- und farbstabile Eigenschaften erwarten.

Großer Pluspunkt: „Okklusale Probefahrt“ der Versorgung

Im Hinblick auf das additiv gefertigte Provisorium erfüllt dieses nicht nur die Schutzfunktion der entstandenen Dentinwunde vor exogenen und endogenen Reizen, sondern hat auch eine kommunikative Funktion zwischen Zahnarzt, Patient und Dentallabor. Die digitale Gestaltung des Provisoriums ermöglicht eine „okklusale Probefahrt“ der Versorgung, simuliert sie doch Funktion und Ästhetik des später geplanten definitiven Zahnersatzes.¹¹ Da dieser aufgrund der digitalen Gestaltung gegebenenfalls möglichst exakt so wie die provisorische Versorgung umgesetzt werden kann, können durch das Provisorium mögliche störende funktionelle Kontakte identifiziert und dem Zahntechniker mitgeteilt werden, um so die spätere Versorgung gezielt in seiner Gestaltung zu verbessern. Des Weiteren simuliert das Provisorium das ästhetische Gesamtergebnis und legt zudem den Grundstein für eine erfolgreiche ästhetische Versorgung bezogen auf das Management des Weichgewebes. So kann durch gezielte Gestaltung des Brückengliedes nach Exaktion des zu ersetzenden Zahnes großer Einfluss auf das spätere ästhetische Ergebnis durch korrekte Ausformung mittels Ovale Pontic genommen werden.^{12–14}

Der folgende klinische Fall soll die beschriebenen Eigenschaften von additiven Werkstoffen für die Herstellung von provisorischen Restaurationen sowie den zugehörigen Workflow anhand der Herstellung einer dreigliedrigen Brücke illustrieren.

Ausgangssituation

Als Ausgangssituation zeigte sich ein prothetisch und konservierend festsitzend versorgtes Gebiss einer 62-jährigen Patientin ohne weitere allgemeine Erkrankungen. Die Patientin war in funktioneller und parodontaler Hinsicht unauffällig. Der palatinale Höcker des Zahnes 15 war in Längsrichtung nach apikal frakturiert und nicht erhaltungsfähig. Als Behandlungsalternative wäre eine implantatgetragene Versorgung der Schallücke mit Einzelzahnimplantat Regio 15 infrage gekommen, welche seitens der Patientin jedoch nicht gewünscht wurde.

Digitale Abformung, Entfernung alter Restaurationen, Präparation von Zähnen

In einem ersten Behandlungsschritt wurde die Ausgangssituation, der Ober- und der Unterkiefer sowie die Bissituation in habitueller Okklusion bei vorhandener anteriorer und posteriorer Abstützung mittels Intraoralscanner (Cerec Primescan, Dentsply Sirona) digital abgeformt. Daraufhin erfolgte die klinische Vorbereitung wie die Entfernung alter Restaurationen und kariöser Läsionen und der Ausgleich der Kavitäten durch Aufbaufüllungen (3M™ Scotchbond™ Universal Plus Adhäsiv, 3M; Rebuilda® DC white, VOCO) sowie die anschließende Präparation der Pfeilerzähne 16 und 14 zur Aufnahme des späteren definitiven vollkeramischen Zahnersatzes. Nach beendeter Präparation wurde der Zahn 15 schonend extrahiert; nach kurzer Zeit zeigte sich eine stabile blutgefüllte Alveole. Für die digitale Abformung der präparierten Zähne wurde ein Retraktionsfaden in den Sulkus der Zähne 14 und 16 eingebracht (Retraktionsfaden #0 Ultrapak™ CleanCut, Ultradent Products).

Herstellung des 3D-gedruckten Brückenprovisoriums im DLP-Verfahren

Nach der digitalen Abformung erfolgte die Gestaltung (inLab, Dentsply Sirona) sowie Her-



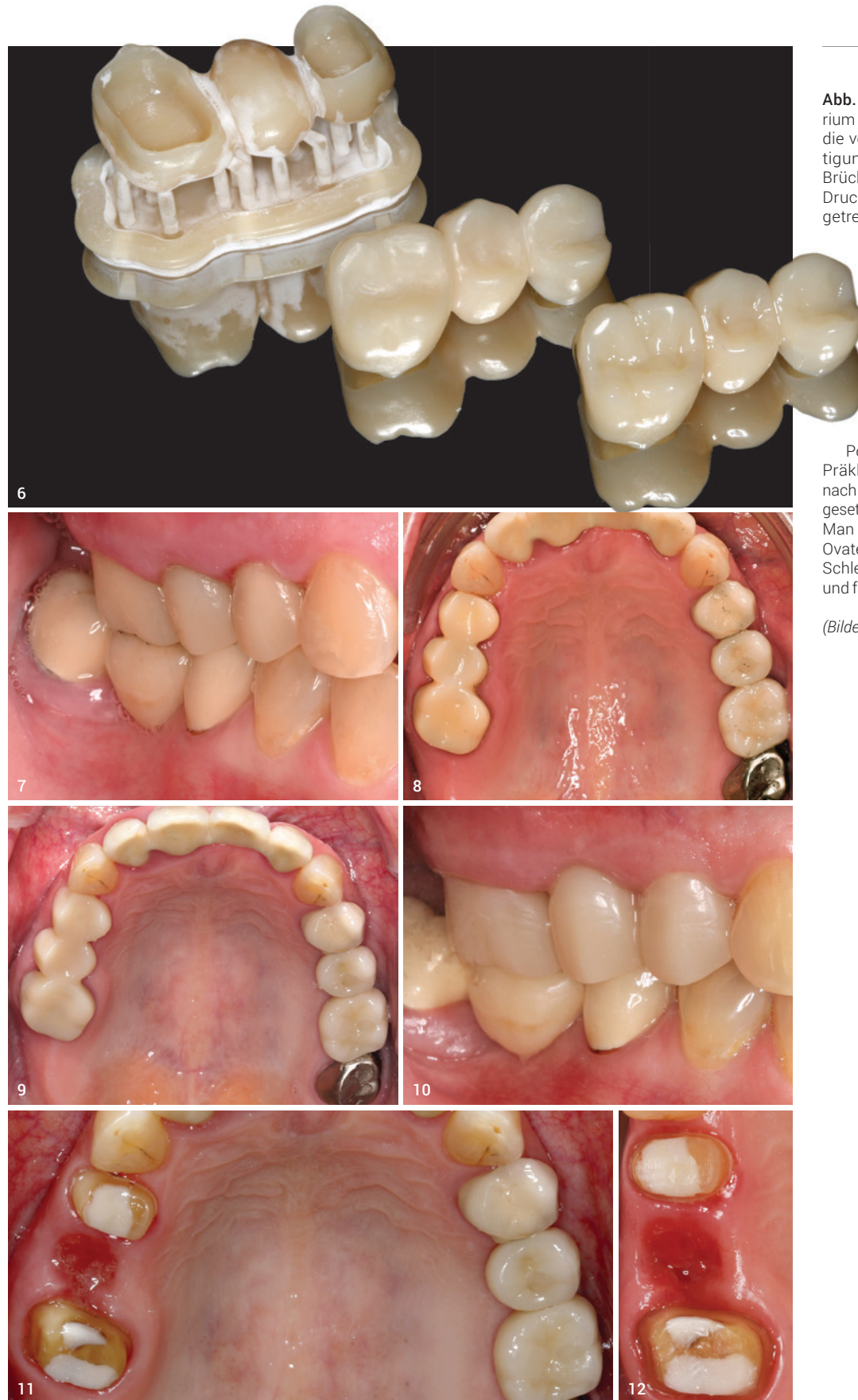

Abb. 6: 3D-gedrucktes Brückenprovisorium 14 – 16. Von links nach rechts sind die verschiedenen Stadien des Anfertigungsprozesses dargestellt. Links: Brücke mit Supports direkt nach dem Druckvorgang, Mittig: Brücke mit abgetrennten Supports und abgestrahlt, Rechts: fertig ausgearbeitetes Brückenprovisorium okklusal durch den Zahntechniker individualisiert, eine weitere Charakterisierung durch Bemalung ist möglich. **Abb. 7 und 8:** Provisorisch befestigtes Brückenprovisorium 14 – 16. Man erkennt den natürlichen Gingivaverlauf Regio 15, da das Weichgewebe durch das Ovale Pontic gestützt wird. **Abb. 9 – 12:** Präklinische Situation vier Wochen nach Exaktion des Zahnes 15 und eingesetzter provisorischer Brücke 14 – 16. Man erkennt ein schön ausgeformtes Ovale Pontic bei regelrecht verheilten Schleimhautsituation sowie ein form- und farbstabiles Provisorium.

(Bilder: © Dr. Julian Füllerer)

stellung des 3D-gedruckten Brückenprovisoriums im DLP-Verfahren (Formlabs 3B, Material: formlabs temporary CB A3, Formlabs, Gewicht PV mit Supports: 2,808 g). Da vor Behandlungsbeginn die Ausgangssituation mittels Vorabsan festgehalten und eine sogenannte Biokopie angefertigt wurde, konnten der natürliche Gingivaverlauf und das Emergenzprofil des Zahnes 15 an den Zahntechniker kommuniziert und durch entsprechende Gestaltung des Ovale Pontics die Ausformung eines natürlichen Schleimhautprofils unterstützt werden.

Nach der Kontrolle des Randschlusses, der Okklusion und des Approximalkontaktes wurde das Provisorium mit einem nicht eugenolhaltigen Zement temporär befestigt.

Kontrolluntersuchung

Vier Wochen nach erfolgter Exaktion des Zahnes 15 erfolgte eine Kontrolluntersuchung. Dabei zeigte sich eine stabile Alveole mit reizloser, regelrecht geheilter Schleimhaut sowie einem ausgeformten Pontic-Bereich. Eine Anpassung des Provisoriums zur weiteren Aus-

formung durch Antragen eines Komposits wäre zudem möglich.

Fazit

Der geschilderte Fall zeigt die Vorteile eines digital gestalteten und 3D-gedruckten Provisoriums. Durch einen Vorabsan der Ausgangssituation können dem Zahntechniker wichtige Informationen bezüglich des Weichgewebes mitgeteilt werden und gehen nicht verloren. Auf diese Weise ermöglicht der 3D-Druck eine schnelle, passgenaue und kostengünstige temporäre Versorgung des Patienten. Bei gleicher Brückenkonstruktion waren die Materialkosten inklusive der Supports mehr als 50 Prozent günstiger im Vergleich zur direkten Herstellung einer provisorischen Brücke (z. B. 3M™ Protemp™ 4, 3M). Des Weiteren kann nach abgeschlossener Ausheilphase des Weichgewebes die Okklusion und Funktion des Provisoriums im Hinblick auf Störkontakte oder Schliffacetten reevaluiert werden, um den definitiven Zahnersatz auf Grundlage des schon vorhandenen Datensatzes zu optimieren und anzufertigen.

Dr. Julian Füllerer
julian.fuellerer@ukr.de
Priv.-Doz. Dr. Angelika Rauch
Dr. Alois Schmid
ZT Martin Pytlik
Prof. Dr. Sebastian Hahnel
Poliklinik für Zahnärztliche Prothetik –
Universitätsklinikum Regensburg